

Giải Phẫu Cắt Lớp CT - MRI

Cuốn 3: Phần Cột Sống - Chân - Tay



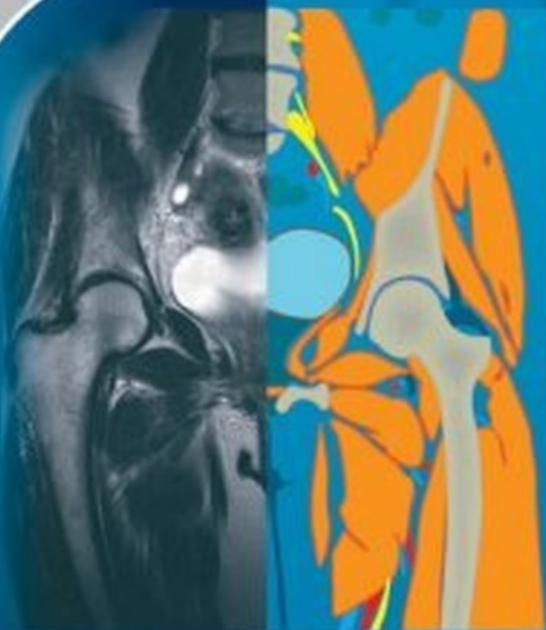

Thieme

Giải Phẫu Cắt Lốp: CT - MRI

Cuốn 3: Phần Cột Sống - Tay - Chân

Torsten B. Moeller, MD
Khoa chẩn đoán hình ảnh
Bệnh viện Caritas, Đức

Emil Reif, MD
Khoa chẩn đoán hình ảnh
Bệnh viện Caritas, Đức

Lời Nói Đầu Nhóm Dịch

Cuốn sách “**Giải Phẫu Cắt Lớp: CT - MRI**” được biên dịch từ cuốn Pocket Atlas of Sectional Anatomy 3rd. Đây là cuốn sách thứ trong series gồm 3 cuốn, nội dung **Cuốn 3: Phần Chân - Tay - Cột Sống**

Chương 1 Phần Chân

Chương 2 Phần Tay

Chương 3 Phần Cột Sống

Cuốn sách được ra đời nhờ sự cố gắng rất lớn của nhóm dịch “Chia sẻ Ca Lâm Sàng” với trưởng nhóm là Admin Fanpage : **Chia Sẻ Ca Lâm Sàng.**

Cuối cùng, dù đã rất cố gắng nhưng quá trình dịch và soạn không thể tránh khỏi những sai sót. Mọi kiến đóng góp xin gửi về:

Facebook: <<https://www.facebook.com/calamsanghay/>>

Email: chiasecalamsang@gmail.com

Xin trân trọng cảm ơn!

Ngày 25/07/2016

Nhóm Dịch

Trưởng nhóm: Admin Page Chia sẻ Ca lâm sàng
Facebook: <https://www.facebook.com/calamsanghay>

Tham gia biên dịch:

- | | |
|------------------------------|---------------------------|
| 1. Võ Thị Diễm Hà | Đại Học Y Phạm Ngọc Thạch |
| 2. Nguyễn Hưng Trường | ĐH Y Dược TP HCM |
| 3. Đào Thị Mai Ngọc | Đại Học Y Hà Nội |
| 4. Trịnh Thị Hồng Nhung | Đại Học Y Hà Nội |
| 5. Nguyễn Văn Thạch | Đại Học Y Phạm Ngọc Thạch |
| 6. Nguyễn Mạnh Thế | Đại học Y Hà Nội |
| 7. Bùi Thế Thắng | Học Viện Quân Y |
| 8. Trần Thị Dung | Đại Học Y Hà Nội |
| 9. Phạm Thị Hải Yến | Đại Học Y Dược Hải Phòng |
| 10. Vương Thị Hường | Đại Học Y Hà Nội |
| 11. Trần Thị Diễm Phương | Đại Học Y Dược TPHCM |
| 12. Nguyễn Phúc Tân | Đại Học Y Dược TPHCM |
| 13. Truyện Thiện Tấn Trí Tài | Đại Học Tân Tạo |

Mục Lục

Chi Trên	1
Cánh tay, ngang	2
Vai, đứng ngang	62
Vai, đứng dọc	74
Khuỷu tay, đứng ngang	84
Khuỷu tay, đứng dọc	90
Bàn tay, đứng ngang	98
Bàn tay, đứng dọc	106
Chi Dưới	115
Chân, ngang	116
Hông, đứng ngang	180
Hông, đứng dọc	190
Gối, đứng ngang	200
Gối, đứng dọc	212
Bàn chân, đứng ngang	232
Bàn chân, đứng dọc	254
Cột Sống	263
Cột sống, đứng dọc	264
Cột sống cổ, đứng dọc	266
Cột sống cổ, đứng ngang	272
Cột sống cổ, ngang	278
Cột sống ngực, đứng dọc	288
Cột sống ngực, ngang	294
Cột sống thắt lưng, đứng dọc	296
Cột sống thắt lưng, đứng ngang	304
Cột sống thắt lưng, ngang	310

-  Động mạch
-  Thần kinh
-  Tĩnh mạch
-  Xương
-  Mô mỡ
-  Sụn
-  Gân cơ
-  Đĩa sụn, sụn viền...
-  Chất dịch

Cơ thân mình:

- Cơ răng trước
- Cơ vai móng
- Cơ thang
- Cơ dưới đòn
- Cơ liên sườn

Cơ ở vai

- Cơ Del-ta
- Cơ dưới gai
- Cơ ngực bé và ngực lớn
- Cơ dưới vai
- Cơ quạ - cánh tay
- Cơ lưng rộng

Cơ mặt sau cẳng tay:

- Cơ giữa
- Cơ duỗi ngón cái dài/ngắn
- Cơ duỗi ngón trỏ

Cơ bàn tay:

- Cơ gian cốt mu - gan bàn tay
- Cơ giun

Cơ mặt trước cánh tay:

- Cơ nhị đầu
- Cơ cánh tay

Cơ mặt sau cánh tay:

- Cơ tam đầu
- Cơ khuỷu

Cơ mặt sau cẳng tay (lớp nông):

- Cơ duỗi các ngón
- Cơ duỗi ngón út
- Cơ duỗi cổ tay trụ

Cơ bên quay cẳng tay:

- Cơ cánh tay quay
- Cơ duỗi cổ tay quay dài/ngắn

Cơ mặt trước cẳng tay (lớp nông):

- Cơ sấp tròn
- Cơ gấp các ngón nông
- Cơ gấp cổ tay trụ/gấp cổ tay quay
- Cơ gan tay ngắn/dài

Cơ mặt trước cẳng tay (lớp sâu)

- Cơ gấp các ngón tay sâu
- Cơ gấp ngón cái dài
- Cơ sấp vuông

Cơ ngón út:

- Cơ dạng ngón út
- Cơ gấp ngón út ngắn
- Cơ đối ngón út

Cơ ngón cái:

- Cơ dạng ngón cái dài/ngắn
- Cơ đối ngón cái
- Cơ gấp ngón cái ngắn
- Cơ khép ngón cái



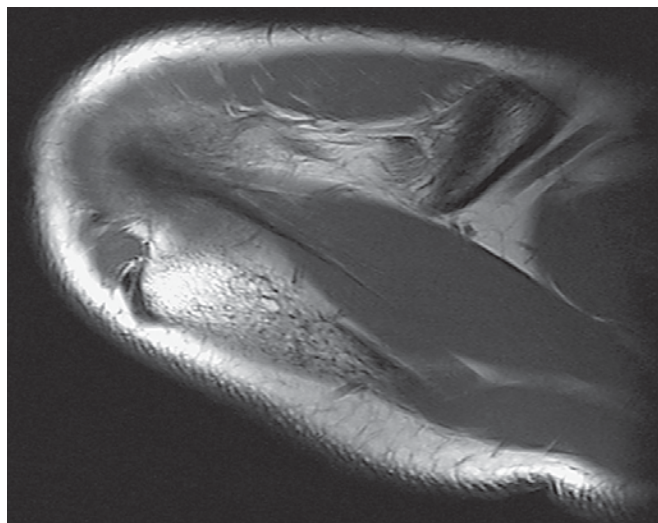

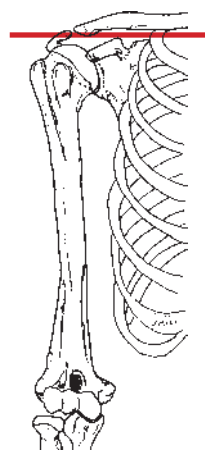

Trước
Bên Giữa
Sau



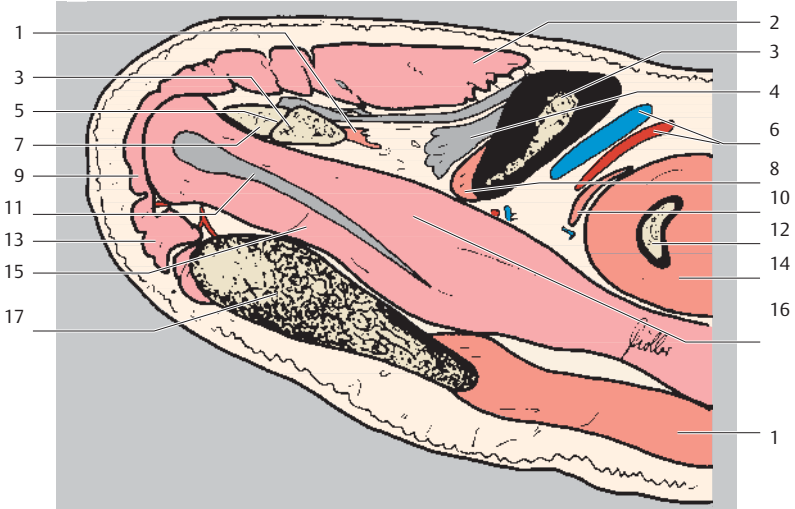

- | | |
|---------------------------------|---------------------------------|
| 1 Cơ thang | 11 Cơ dưới gai (gân trung tâm) |
| 2 Cơ Del-ta (phần đòn) | 12 Xương sườn |
| 3 Xương đòn | 13 Cơ Del-ta (phần gai vai) |
| 4 Dây chằng quạ - đòn | 14 Cơ răng trước |
| 5 Khớp cùng vai - đòn | 15 Cơ dưới gai (dây chằng lưng) |
| 6 ĐM - TM dưới vai | 16 Cơ dưới gai (dây chằng bụng) |
| 7 Môm cùng vai | 17 Gai vai |
| 8 Cơ dưới đòn | |
| 9 Cơ Del-ta (phần môm cùng vai) | |
| 10 Cơ vai móng | |



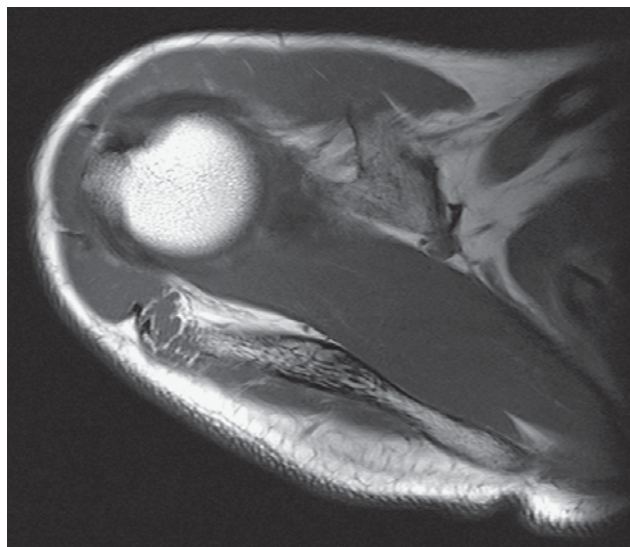

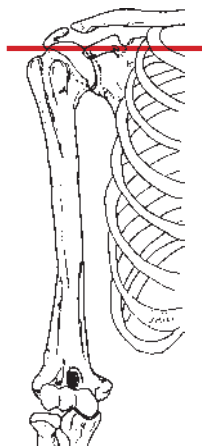

Trước
Bên Giữa
Sau



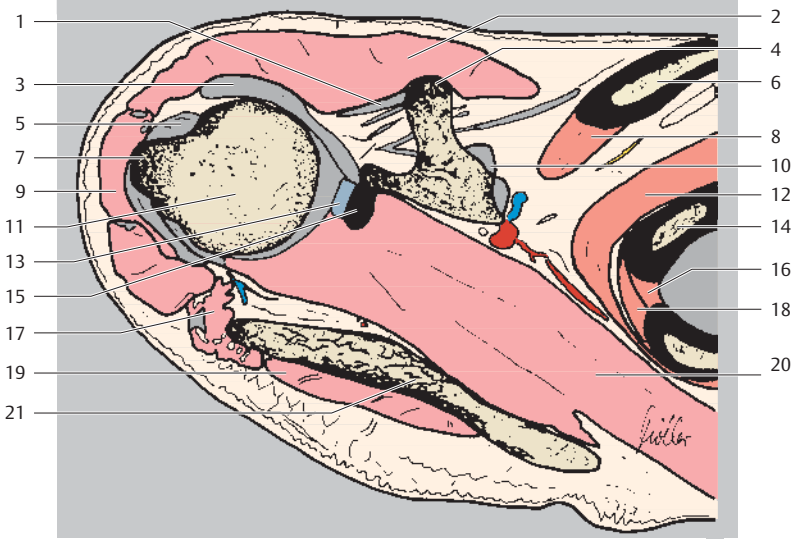

- | | |
|------------------------------------|-----------------------------|
| 1 Dây chằng quạ - cánh tay | 12 Cơ răng trước |
| 2 Cơ Del-ta (phần đòn) | 13 Sụn viền ổ chảo trên |
| 3 Dây chằng ổ chảo - cánh tay giữa | 14 Xương sườn |
| 4 Mỏm quạ | 15 Ổ chảo |
| 5 Gân cơ trên gai | 16 Cơ gian sườn trong |
| 6 Xương đòn | 17 Cơ Del-ta (phần gai vai) |
| 7 Xương cánh tay (cù lớn) | 18 Cơ gian sườn ngoài |
| 8 Cơ dưới đòn | 19 Cơ dưới gai |
| 9 Cơ Del-ta (phần mỏm cùng vai) | 20 Cơ trên gai |
| 10 Dây chằng quạ - đòn | 21 Gai vai |
| 11 Đầu xương cánh tay | |



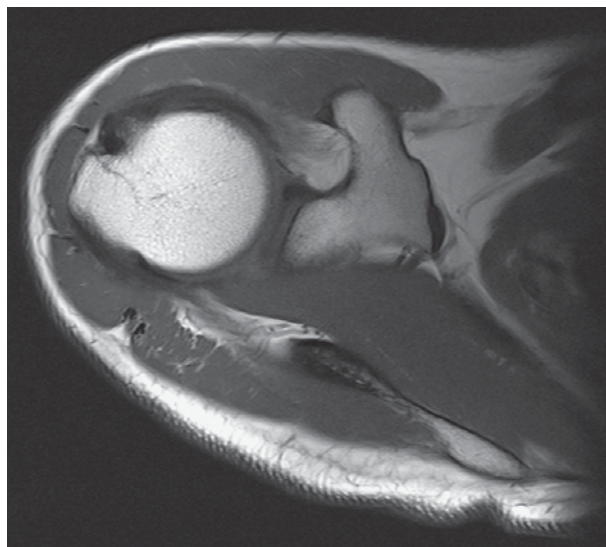

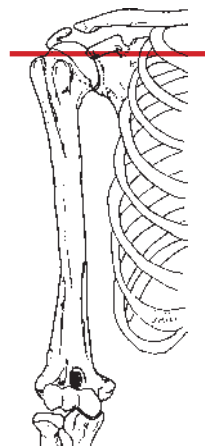

Trước
Bên Giữa
Sau



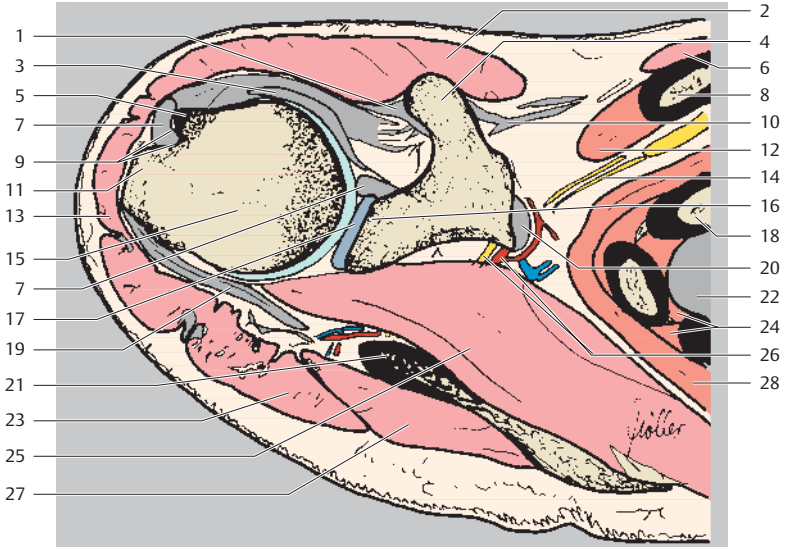

- | | |
|------------------------------------|------------------------------|
| 1 Dây chằng quạ - cánh tay | 15 Đầu xương cánh tay |
| 2 Cơ Del-ta (phần tròn) | 16 Ổ chảo |
| 3 Dây chằng ổ chảo - cánh tay giữa | 17 Sụn viền ổ chảo trên |
| 4 Môm quạ | 18 Xương sườn |
| 5 Xương cánh tay (cù bé) | 19 Cơ dưới gai (gân kết hợp) |
| 6 Cơ ngực lớn | 20 Dây chằng quạ - tròn |
| 7 Cơ nhị đầu (đầu dài, gân) | 21 Gai vai |
| 8 Xương đòn | 22 Phôi |
| 9 Rãnh gian củ (bao cơ nhị đầu) | 23 Cơ Del-ta (phần gai vai) |
| 10 Cơ ngực bé (gân) | 24 Cơ gian sườn trong/ngoài |
| 11 Xương cánh tay (cù lớn) | 25 Cơ trên gai |
| 12 Cơ dưới tròn | 26 ĐM - TM trên vai |
| 13 Cơ Del-ta (phần môm cùng vai) | 27 Cơ dưới gai |
| 14 Đám rối cánh tay | 28 Cơ răng trước |



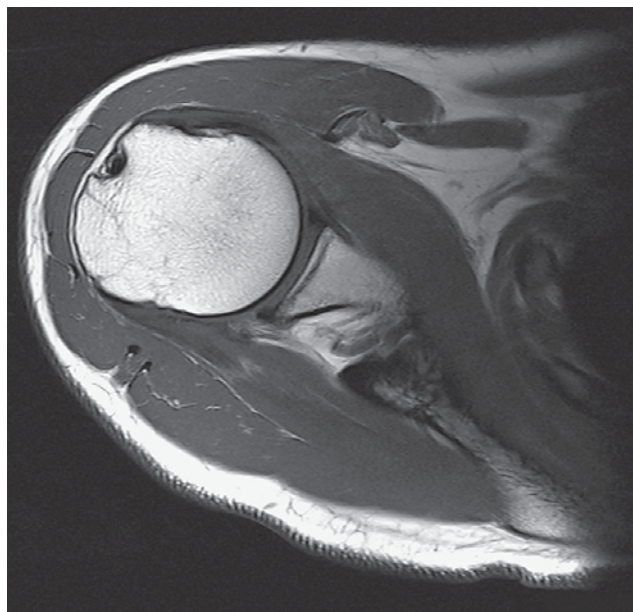

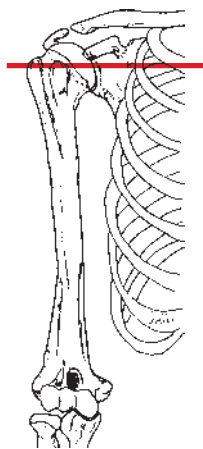

Trước
Bên □ Giữa
Sau



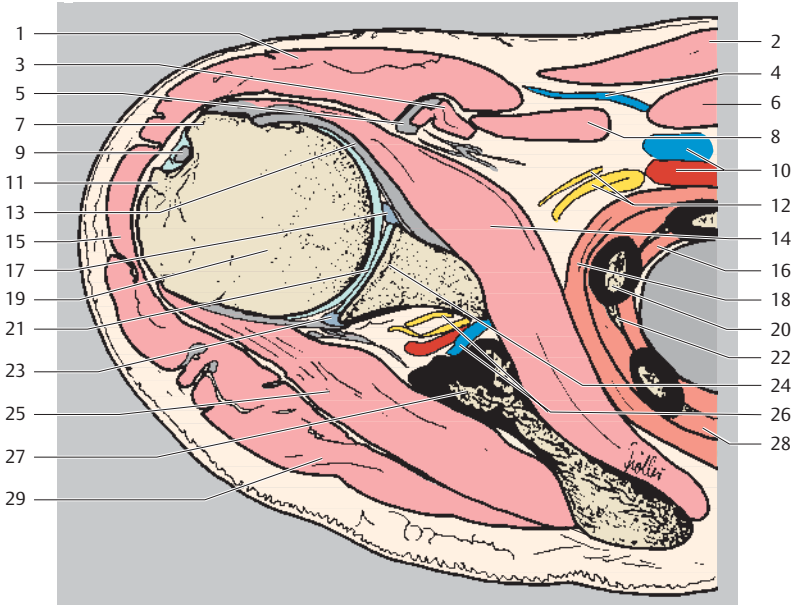

- | | | | |
|----|----------------------------------|----|-------------------------------|
| 1 | Cơ Del-ta (phần đòn) | 14 | Cơ dưới vai |
| 2 | Cơ ngực lớn | 15 | Cơ Del-ta (phần mỏm cùng vai) |
| 3 | Gân cơ quạ cánh tay | 16 | Cơ gian sườn trong |
| 4 | TM đầu | 17 | Sụn viền ổ chảo trước |
| 5 | Cơ nhị đầu (đầu ngắn, gân) | 18 | Cơ răng trước |
| 6 | Cơ dưới đòn | 19 | Đầu xương cánh tay |
| 7 | Xương cánh tay (củ bé) | 20 | Xương sườn |
| 8 | Cơ ngực bé | 21 | Khớp cánh tay - vai |
| 9 | Cơ nhị đầu (đầu dài, gân) | 22 | ĐM, TM, TK gian sườn |
| 10 | ĐM - TM nách | 23 | Sụn viền ổ chảo sau |
| 11 | Xương cánh tay (củ lớn) | 24 | Ổ chảo |
| 12 | Đám rối cánh tay và TK dưới vai | 25 | Cơ dưới gai |
| 13 | Dây chằng ổ chảo - cánh tay giữa | 26 | ĐM, TM, TK trên vai |
| | | 27 | Xương vai |
| | | 28 | Cơ gian sườn ngoài |
| | | 29 | Cơ Del-ta (phần gai vai) |



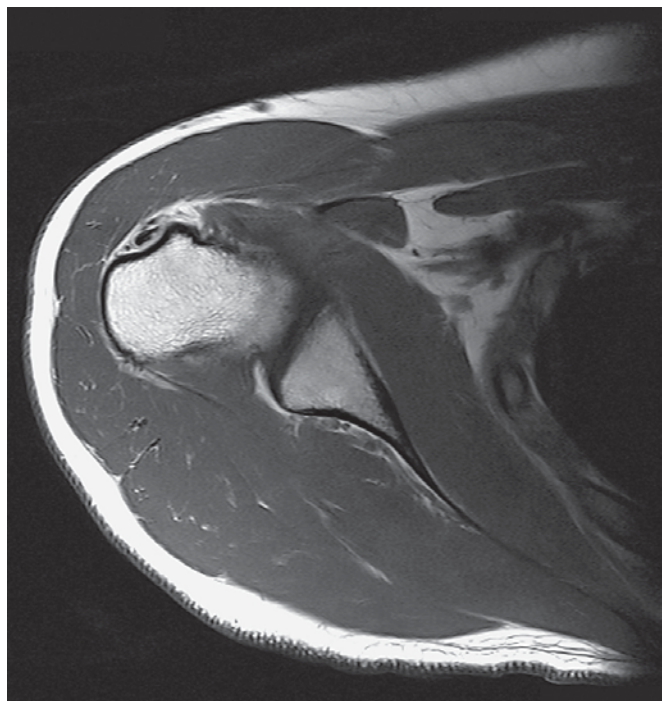

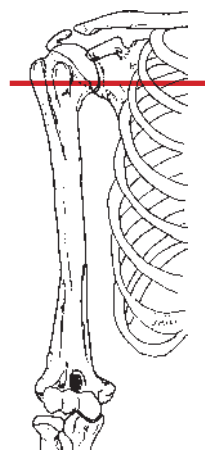

Trước
Bên Giữa
Sau



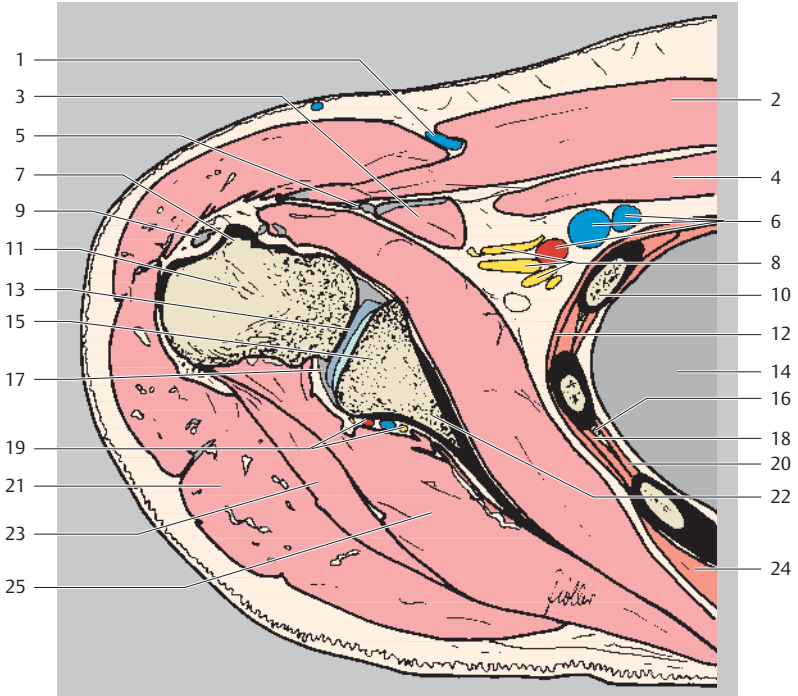

- | | | | |
|----|----------------------------|----|----------------------|
| 1 | TM đầu | 12 | Cơ răng trước |
| 2 | Cơ ngực lớn | 13 | Sụn viên ổ chảo dưới |
| 3 | Cơ quạ cánh tay (+ gân) | 14 | Phôi |
| 4 | Cơ ngực bé | 15 | Ổ chảo |
| 5 | Cơ nhị đầu (đầu ngắn, gân) | 16 | ĐM, TM, TK gian sườn |
| 6 | ĐM - TM nách | 17 | Bao khớp |
| 7 | Xương cánh tay (cù bé) | 18 | Cơ gian sườn ngoài |
| 8 | Đám rối cánh tay | 19 | ĐM, TM, TK trên vai |
| 9 | Cơ nhị đầu (đầu dài, gân) | 20 | Cơ gian sườn trong |
| 10 | Xương sườn | 21 | Cơ Del-ta |
| 11 | Xương cánh tay | 22 | Xương vai |
| | | 23 | Cơ tròn bé |
| | | 24 | Cơ răng sau |
| | | 25 | Cơ dưới gai |



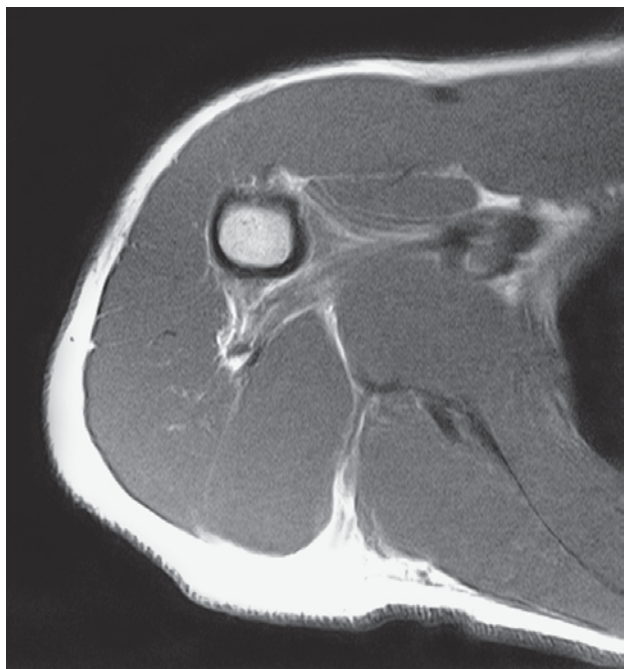

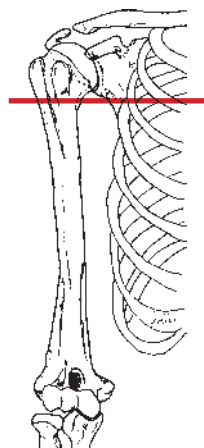

Trước
Bên Giữa
Sau



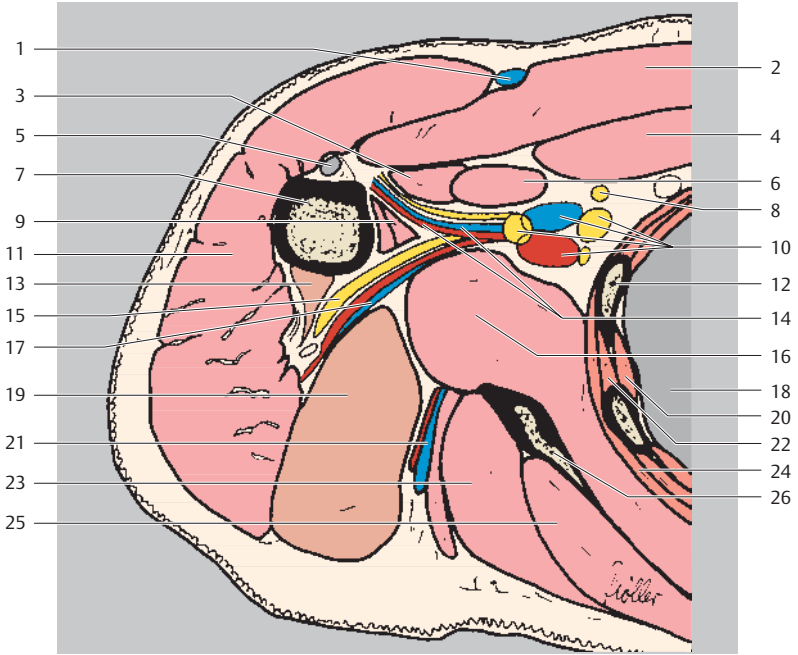

- | | |
|-------------------------------------|---|
| 1 TM đầu | 14 ĐM - TM mũ cánh tay trước |
| 2 Cơ ngực lớn | 15 TK nách |
| 3 Cơ nhị đầu (đầu ngắn, gân) | 16 Cơ dưới vai |
| 4 Cơ ngực bé | 17 ĐM - TM mũ cánh tay sau |
| 5 Cơ nhị đầu (Đầu dài, gân) | 18 Phổi |
| 6 Cơ quạ cánh tay | 19 Cơ tam đầu (đầu dài) |
| 7 Xương cánh tay | 20 Cơ gian sườn trong và đầu tận cùng của chúng |
| 8 TK ngực dài | 21 ĐM mũ vai |
| 9 Cơ lưng rộng và cơ tròn lớn | 22 Cơ gian sườn ngoài |
| 10 ĐM - TM nách và đám rối cánh tay | 23 Cơ tròn bé |
| 11 Cơ Del-ta | 24 Cơ răng trước |
| 12 Xương sườn | 25 Cơ dưới gai |
| 13 Cơ tam đầu (đầu ngoài) | 26 Xương vai |

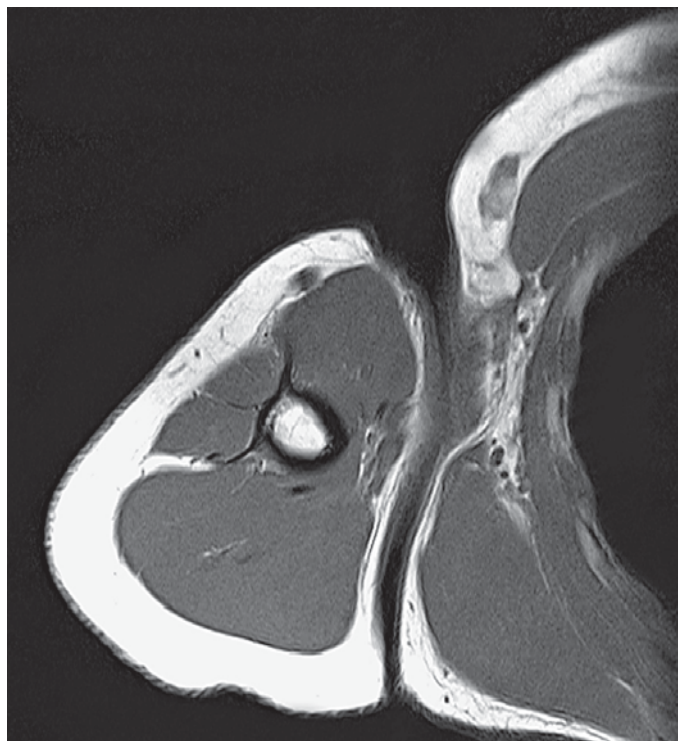

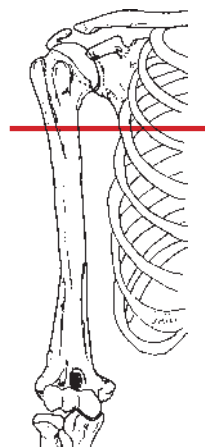

Trước
Bên Giữa
Sau

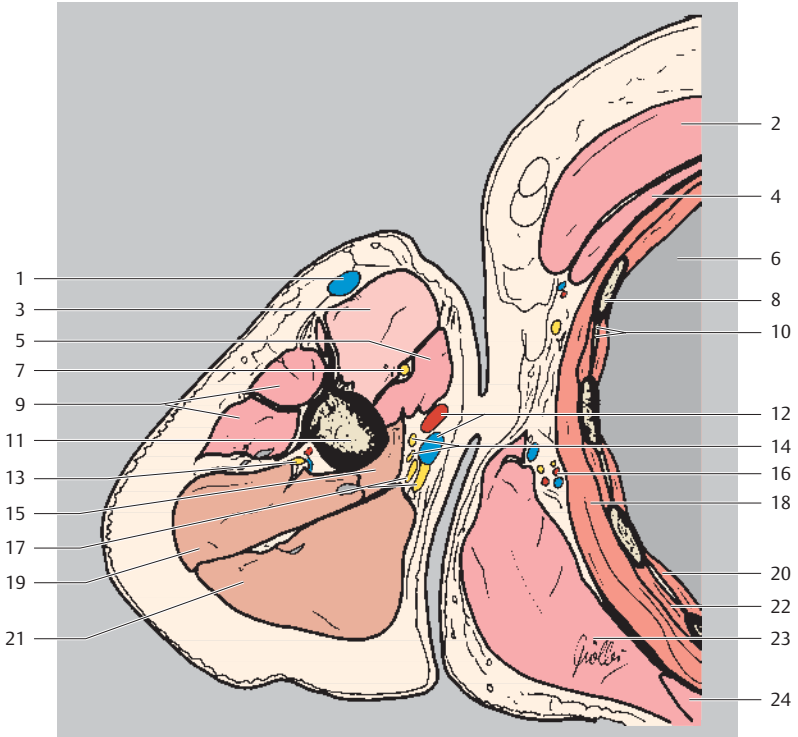

- 1 TM đầu
- 2 Cơ ngực lớn
- 3 Cơ nhị đầu
- 4 Cơ ngực bé
- 5 Cơ quạ cánh tay
- 6 Phôi
- 7 Dây TK cơ bì
- 8 Xương sườn
- 9 Cơ Del-ta
- 10 ĐM, TM, TK gian sườn
- 11 Xương xấp tay (thân)
- 12 ĐM - TM cánh tay
- 13 TK quay

- 14 TK giữa
- 15 Cơ tam đầu (đầu trong)
- 16 ĐM và TK ngực lưng
- 17 TK trụ
- 18 Cơ răng trước
- 19 Cơ tam đầu (đầu ngoài)
- 20 Cơ gian sườn trong và đầu tận của chúng
- 21 Cơ tam đầu (đầu ngoài)
- 22 Cơ gian sườn ngoài
- 23 Cơ tròn lớn và cơ lưng rộng
- 24 Cơ dưới gai

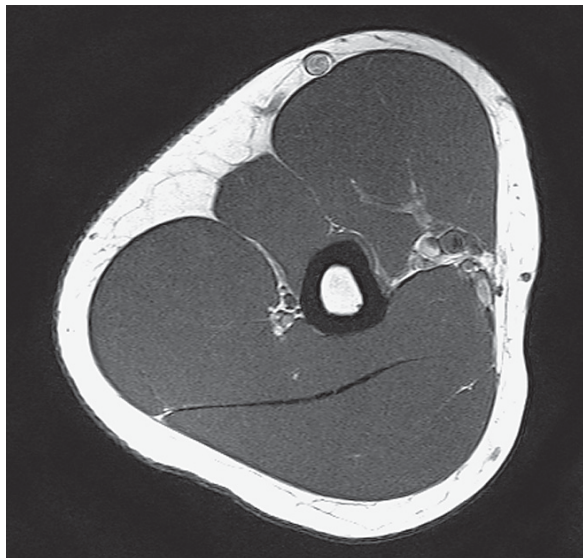

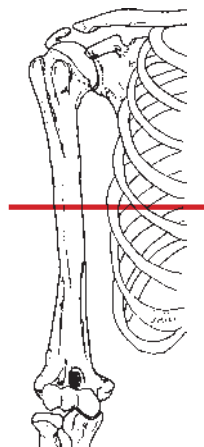

Trước
Bên □ Giữa
Sau

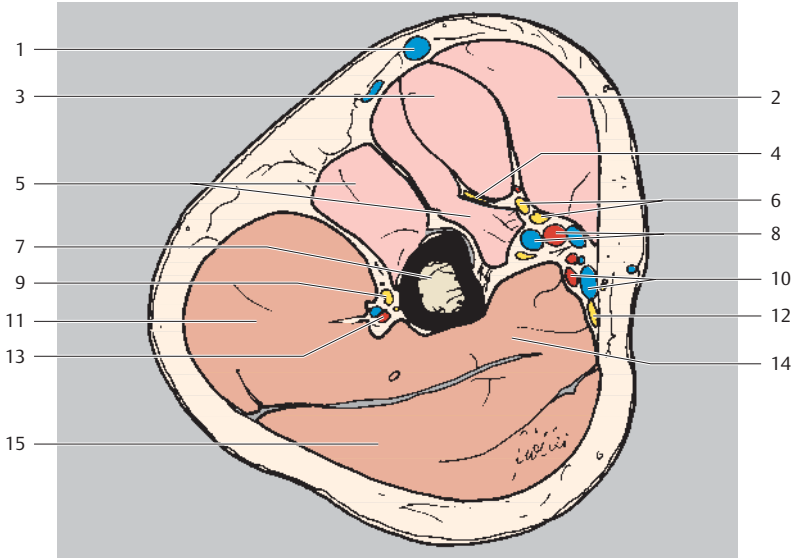

- 1 TM đầu
- 2 Cơ nhị đầu (đầu ngắn)
- 3 Cơ nhị đầu (đầu dài)
- 4 TK cơ bì
- 5 Cơ cánh tay
- 6 TK giữa
- 7 Xương cánh tay (thân)

- 8 ĐM - TM cánh tay
- 9 TK quay
- 10 TM nền
- 11 Cơ tam đầu (đầu ngoài)
- 12 TK trụ
- 13 ĐM - TM cánh tay sâu
- 14 Cơ tam đầu (đầu trong)
- 15 Cơ tam đầu (đầu dài)

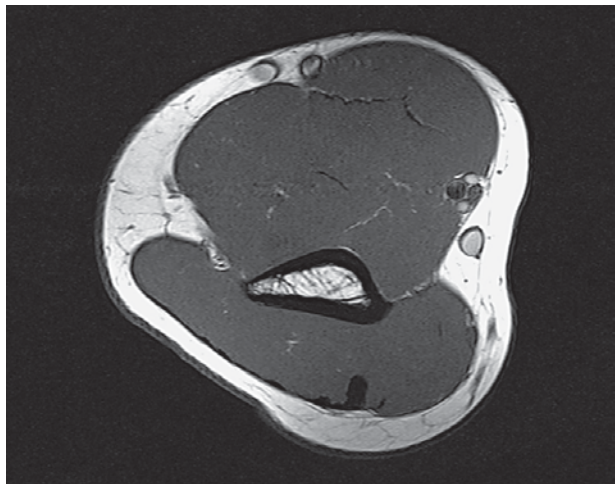

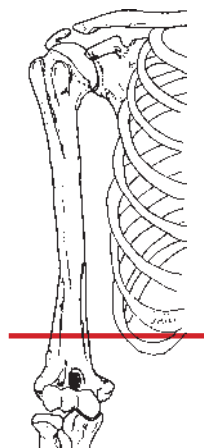

Trước
Bên Giữa
Sau

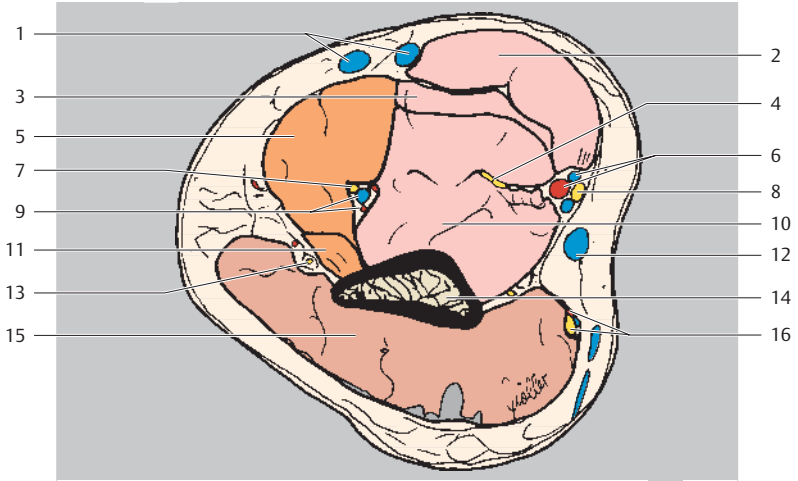

- 1 TM đầu
- 2 Cơ nhị đầu (đầu ngắn)
- 3 Cơ nhị đầu (đầu dài)
- 4 TK cơ bì
- 5 Cơ cánh tay quay
- 6 ĐM - TM cánh tay
- 7 TK quay

- 8 TK giữa
- 9 ĐM - TM cánh tay sâu
- 10 Cơ cánh tay
- 11 Cơ duỗi cổ tay quay dài
- 12 TM nền
- 13 TK bì căng tay sau
- 14 Xương cánh tay (thân)
- 15 Cơ tam đầu
- 16 ĐM, TM, TK trụ

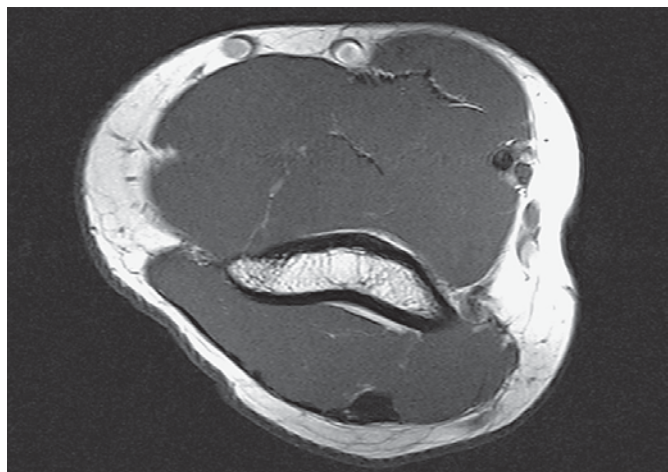

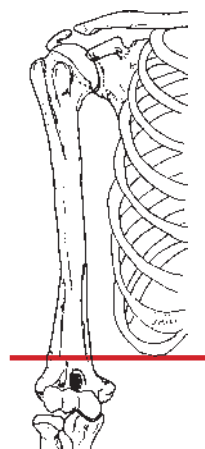

Trước
Bên □ Giữa
Sau

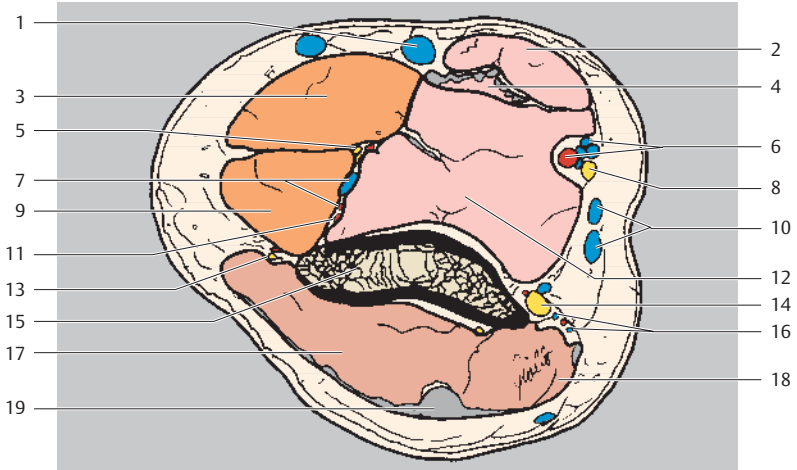

- 1 TM đầu
- 2 Cơ nhị đầu (đầu ngắn)
- 3 Cơ cánh tay quay
- 4 Cơ nhị đầu (đầu dài và gân)
- 5 TK quay
- 6 ĐM - TM cánh tay
- 7 ĐM, TK cánh tay sâu
- 8 TK giữa
- 9 Cơ duỗi cổ tay quay dài

- 10 TM nền
- 11 ĐM bên giữa
- 12 Cơ cánh tay
- 13 TK bì căng tay sau
- 14 TK trụ
- 15 Xương cánh tay (thân)
- 16 ĐM - TM trụ
- 17 Cơ tam đầu (đầu ngoài)
- 18 Cơ tam đầu (đầu trong)
- 19 Cơ tam đầu (gân)



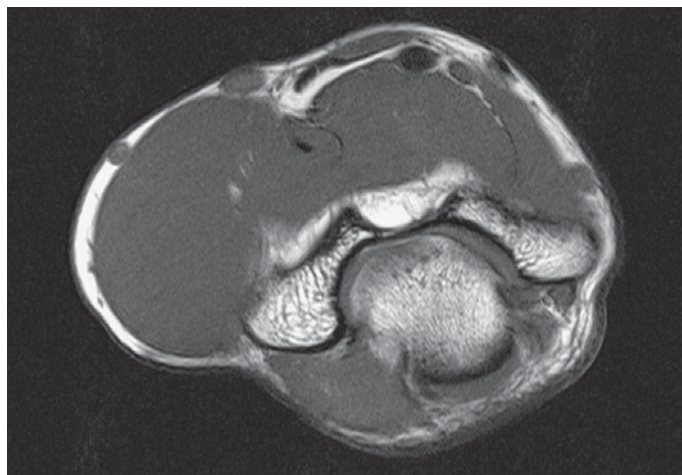

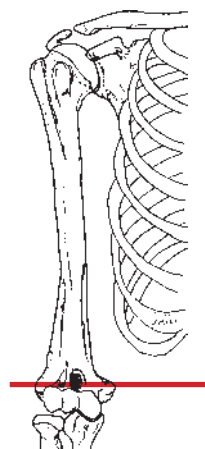

Trước
Bên □ Giữa
Sau



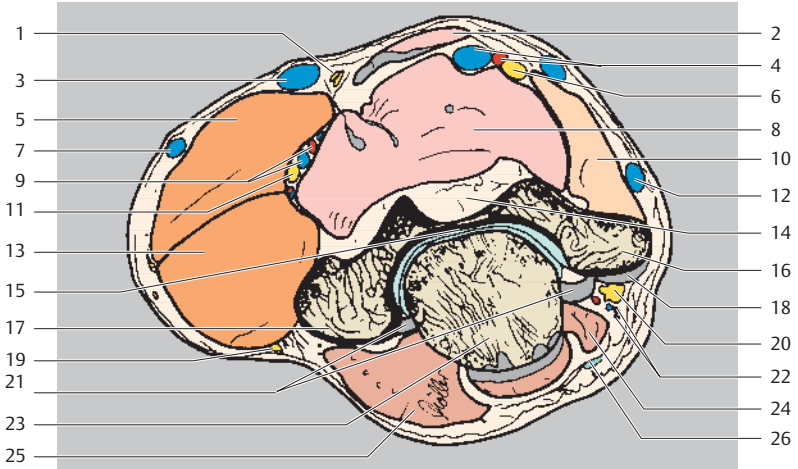

- | | |
|----------------------------|---|
| 1 TK bì căng tay | 15 Khớp cánh tay trụ |
| 2 Cơ nhị đầu + gân | 16 Mòm trên lồi cầu trong |
| 3 TM trụ giữa | 17 Mòm trên lồi cầu ngoài |
| 4 ĐM - TM cánh tay | 18 Gân kết hợp của cơ mặt
nông phía trước cẳng tay và
dây chằng bên |
| 5 Cơ cánh tay quay | 19 TK bì căng tay sau (TK quay) |
| 6 TK giữa | 20 TK trụ |
| 7 TM đầu | 21 Bao khớp |
| 8 Cơ cánh tay | 22 TK, ĐM bên trụ trên |
| 9 ĐM - TM bên quay | 23 Mòm khuỷu |
| 10 Cơ sấp tròn | 24 Cơ tam đầu + gân |
| 11 TK quay | 25 Cơ khuỷu |
| 12 TM nền | 26 Túi hoạt dịch mòm khuỷu |
| 13 Cơ duỗi cổ tay quay dài | |
| 14 Hồ mòm khuỷu | |



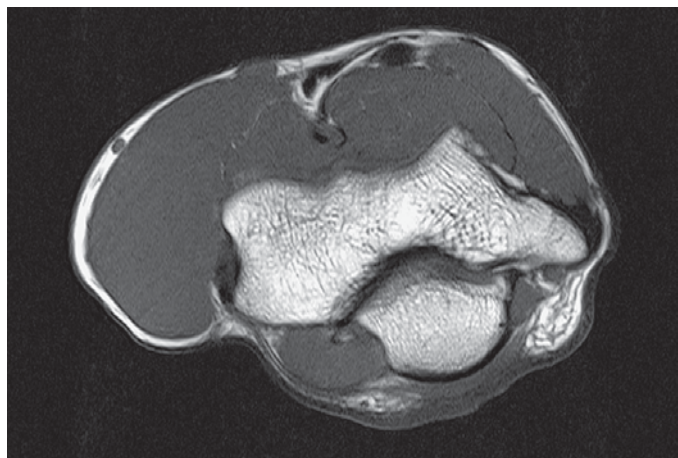

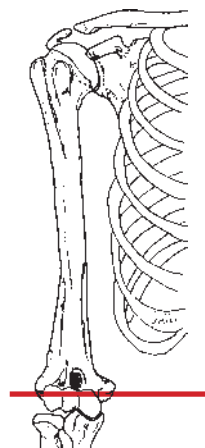

Trước
Bên Giữa
Sau



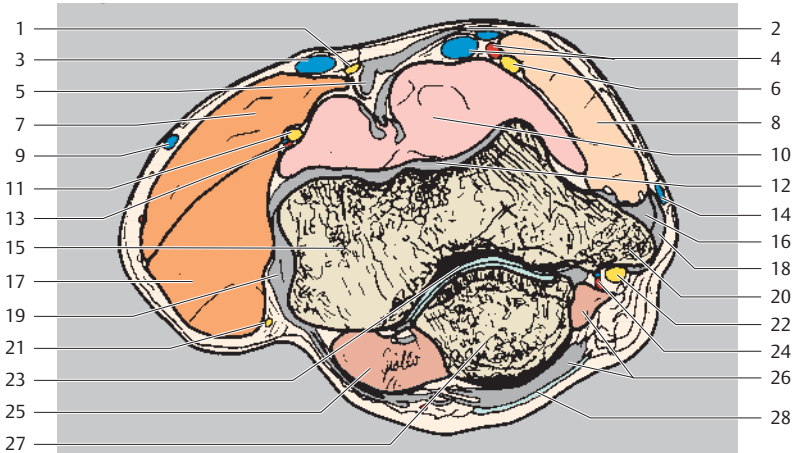

- | | |
|-------------------------------------|---------------------------------|
| 1 TK bì căng tay | 17 Cơ duỗi cổ tay quay dài |
| 2 Cân cơ nhị đầu | 18 Cơ gan tay dài (gân kết hợp) |
| 3 ĐM trụ giữa | 19 Dây chằng bên quay |
| 4 ĐM - TM cánh tay | 20 Môm trên lõi cầu trong |
| 5 Gân cơ nhị đầu | 21 TK bì căng tay sau (TK quay) |
| 6 TK giữa | 22 TK trụ |
| 7 Cơ cánh tay quay | 23 Khớp cánh tay trụ |
| 8 Cơ sấp tròn | 24 ĐM - TM bên trụ trên |
| 9 TM đầu | 25 Cơ khuỷu |
| 10 Cơ cánh tay + gân | 26 Cơ tam đầu + gân |
| 11 TK quay | 27 Môm khuỷu |
| 12 Bao khớp khuỷu | 28 Túi hoạt dịch môm khuỷu |
| 13 ĐM - TM bên quay | |
| 14 TM nền | |
| 15 Chòm con xương cánh tay | |
| 16 Cơ gấp cổ tay quay (gân kết hợp) | |



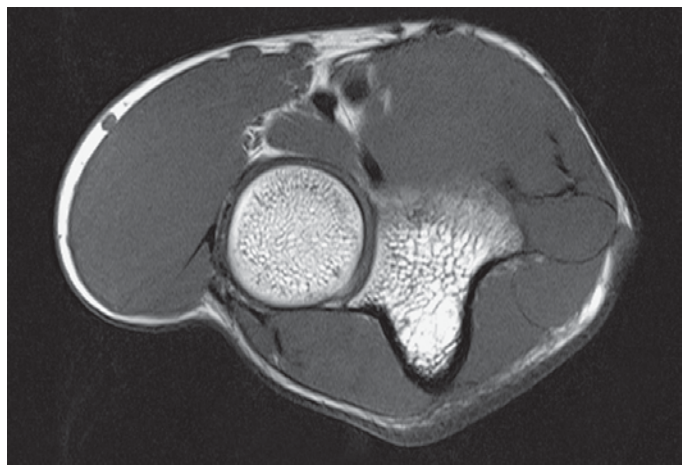

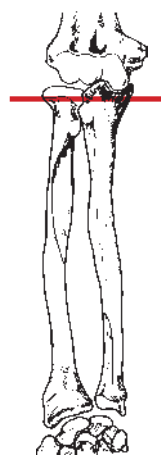

Trước
Quay Trụ
Sau



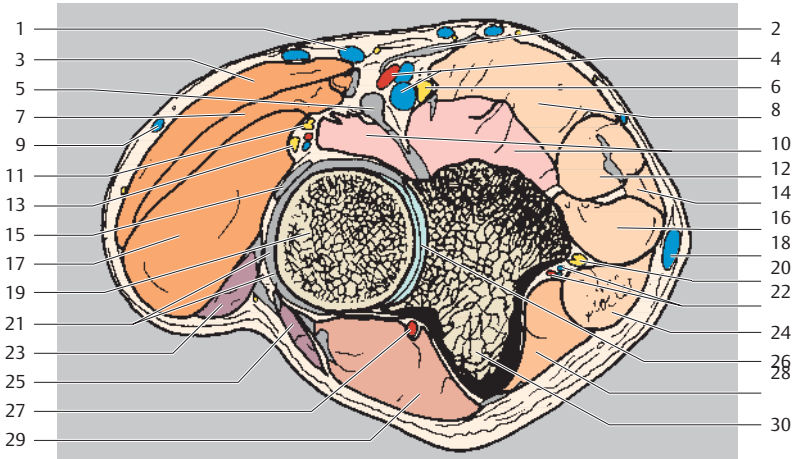

- | | | | |
|----|-------------------------|----|--------------------------|
| 1 | TM trụ giữa | 16 | Cơ gấp các ngón nông |
| 2 | Cân cơ nhị đầu | 17 | Cơ duỗi cổ tay quay ngắn |
| 3 | Cơ cánh tay quay | 18 | TM nền |
| 4 | ĐM - TM cánh tay | 19 | Đầu xương quay |
| 5 | Gân cơ nhị đầu | 20 | TK trụ |
| 6 | TK giữa | 21 | Dây chằng vòng |
| 7 | Cơ duỗi cổ tay quay dài | 22 | ĐM - TM bên trụ trên |
| 8 | Cơ sấp tròn | 23 | Cơ duỗi các ngón |
| 9 | TM đầu | 24 | Cơ gấp cổ tay trụ |
| 10 | Cơ cánh tay + gân | 25 | Cơ duỗi cổ tay trụ |
| 11 | Nhánh nông TK quay | 26 | Khớp quay trụ gần |
| 12 | Cơ gấp cổ tay quay | 27 | ĐM quặt ngược gian cốt |
| 13 | Nhánh sâu TK quay | 28 | Cơ gấp các ngón tay sâu |
| 14 | Cơ gan tay dài | 29 | Cơ khuỷu |
| 15 | Gân cơ giữa | 30 | Xương trụ |



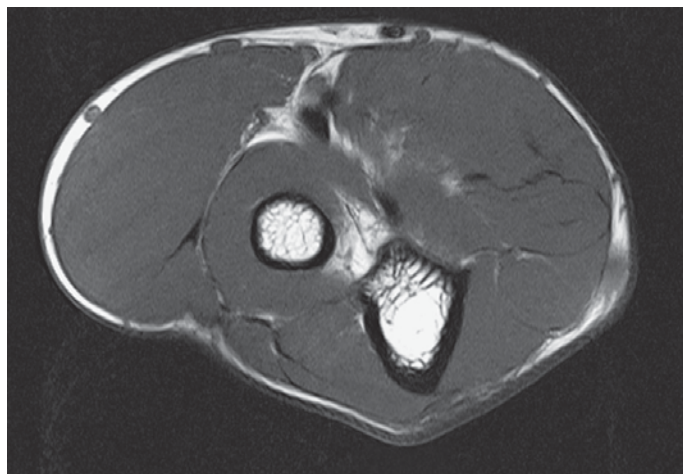

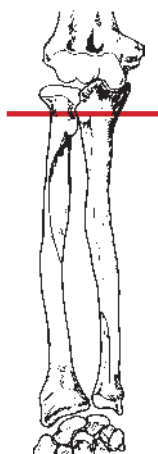

Trước
Quay Trụ
Sau



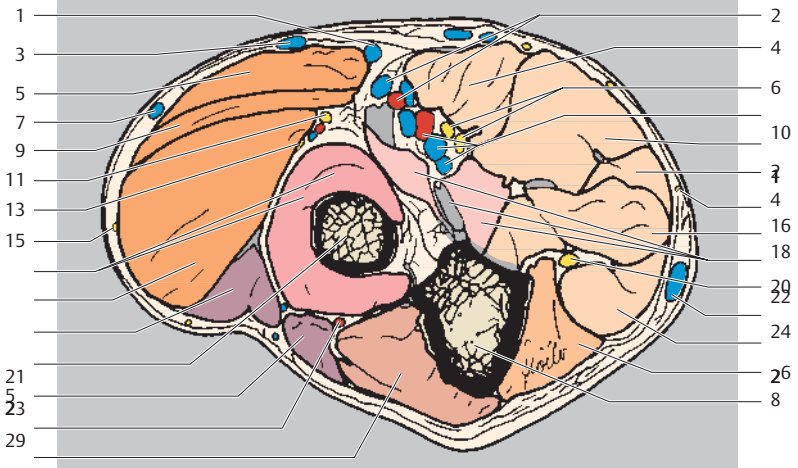

- | | | | |
|----|-------------------------|----|-----------------------------|
| 1 | TM trụ giữa sâu | 15 | TK bì căng tay sau |
| 2 | ĐM - TM quay | 16 | Cơ gấp các ngón nông |
| 3 | TM đầu phụ | 17 | Cơ ngựa |
| 4 | Cơ sấp tròn | 18 | Cơ cánh tay và gân kết hợp |
| 5 | Cơ cánh tay quay | 19 | Cơ duỗi cổ tay quay ngắn |
| 6 | TK giữa | 20 | TK trụ |
| 7 | TM đầu | 21 | Cơ duỗi các ngón |
| 8 | ĐM - TM trụ | 22 | TM nền |
| 9 | Cơ duỗi cổ tay quay dài | 23 | Xương quay |
| 10 | Cơ gấp cổ tay quay | 24 | Cơ gấp cổ tay trụ |
| 11 | Nhánh nông TK quay | 25 | Cơ duỗi cổ tay trụ |
| 12 | Cơ gan tay dài | 26 | Cơ gấp các ngón sâu |
| 13 | Nhánh sâu TK quay | 27 | ĐM - TM quặt ngược gian cốt |
| 14 | TK bì căng tay trong | 28 | Xương trụ |
| | | 29 | Cơ khuỷu |



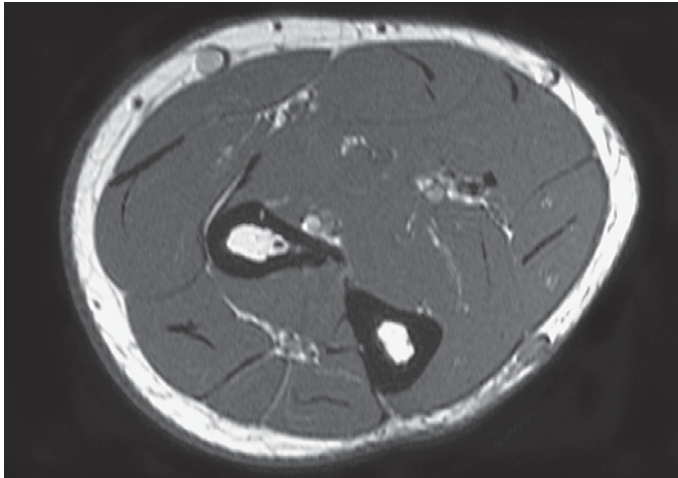

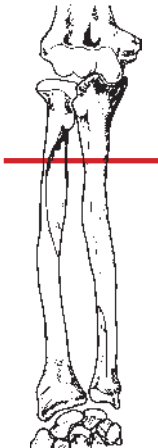

Trước
Quay Trụ
Sau



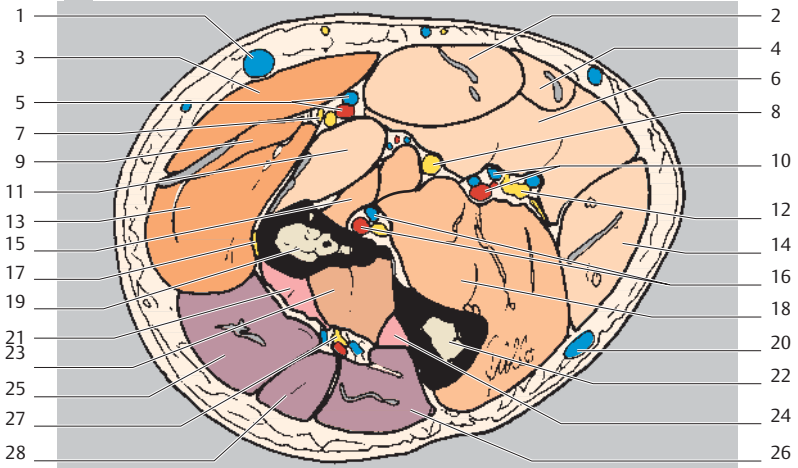

- | | | | |
|----|-------------------------------|----|--------------------------|
| 1 | TM trụ giữa | 14 | Cơ gấp cổ tay trụ |
| 2 | Cơ gấp cổ tay quay | 15 | Cơ gấp ngón cái dài |
| 3 | Cơ cánh tay quay | 16 | ĐM, TM, TK gian sườn sau |
| 4 | Cơ gan tay dài | 17 | Nhánh sâu TK quay |
| 5 | ĐM - TM quay | 18 | Cơ gấp các ngón sâu |
| 6 | Cơ gấp các ngón nông | 19 | Xương quay |
| 7 | Nhánh nông TK quay | 20 | TM đầu |
| 8 | TK giữa | 21 | Cơ ngửa |
| 9 | Cơ duỗi cổ tay quay dài + gân | 22 | Xương trụ |
| 10 | ĐM - TM trụ | 23 | Cơ dạng ngón cái dài |
| 11 | Cơ sấp tròn | 24 | Cơ duỗi ngón cái dài |
| 12 | TK trụ | 25 | Cơ duỗi các ngón |
| 13 | Cơ duỗi cổ tay quay ngắn | 26 | Cơ duỗi cổ tay trụ |
| | | 27 | ĐM, TM, TK gian sườn sau |
| | | 28 | Cơ duỗi ngón út |



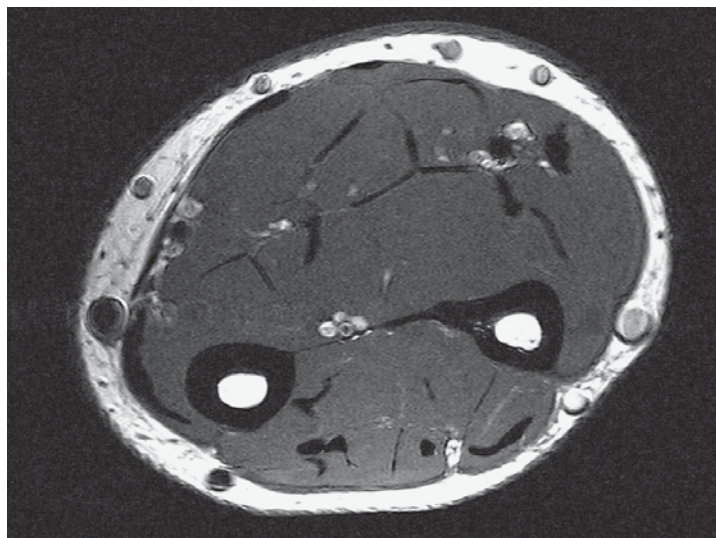

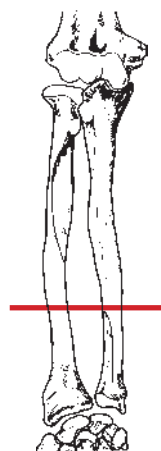

Trước
Quay Trụ
Sau



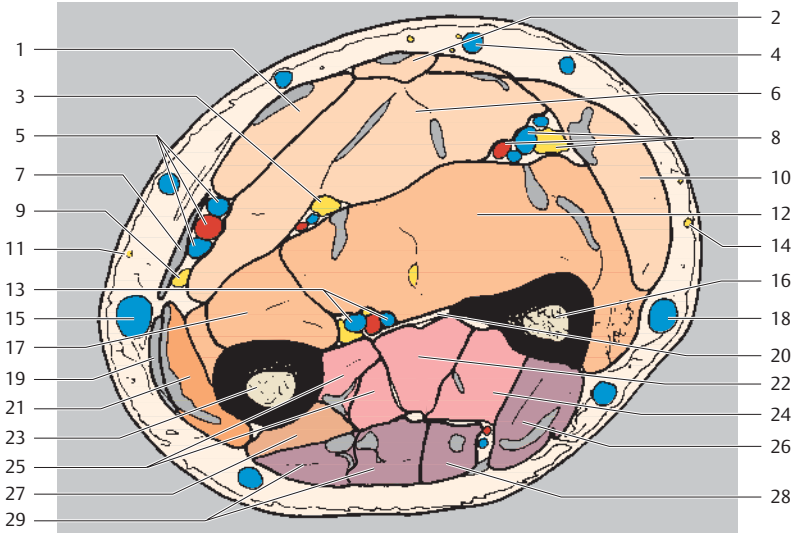

- | | |
|------------------------------|-----------------------------------|
| 1 Cơ gấp cổ tay quay | 14 TK bì căng tay bên |
| 2 Cơ gan tay dài | 15 TM đầu |
| 3 TK giữa | 16 Xương trụ |
| 4 TM giữa nền | 17 Cơ gấp ngón cái dài |
| 5 ĐM - TM quay | 18 TM nền |
| 6 Cơ gấp các ngón nông | 19 Gân cơ duỗi cổ tay quay dài |
| 7 Gân cơ cánh tay quay | 20 Màng gian cốt |
| 8 ĐM, TM, TK trụ | 21 Cơ duỗi cổ tay quay ngắn + gân |
| 9 Nhánh nông TK quay | 22 Cơ duỗi ngón cái dài |
| 10 Cơ gấp cổ tay trụ | 23 Xương quay |
| 11 TK bì căng tay sau | 24 Cơ duỗi ngón trỏ |
| 12 Cơ gấp các ngón sâu | 25 Cơ duỗi ngón cái ngắn |
| 13 ĐM, TM, TK gian cốt trước | 26 Cơ duỗi cổ tay trụ |
| | 27 Cơ dạng ngón cái dài |
| | 28 Cơ duỗi ngón út |
| | 29 Cơ duỗi các ngón |



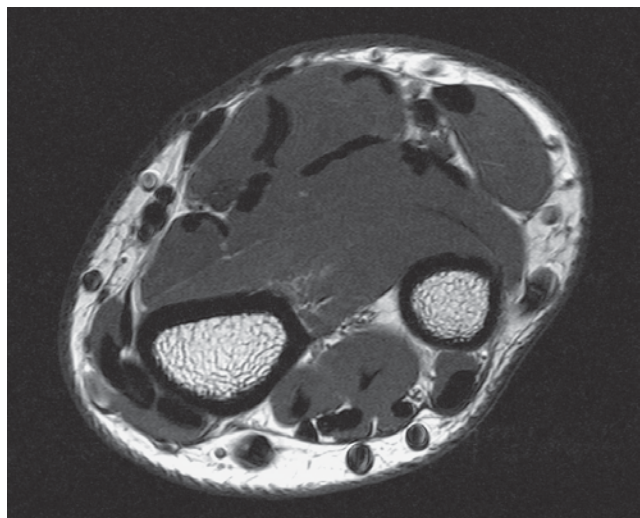

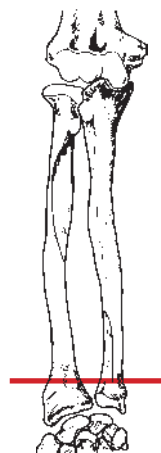

Trước
Quay Trụ
Sau



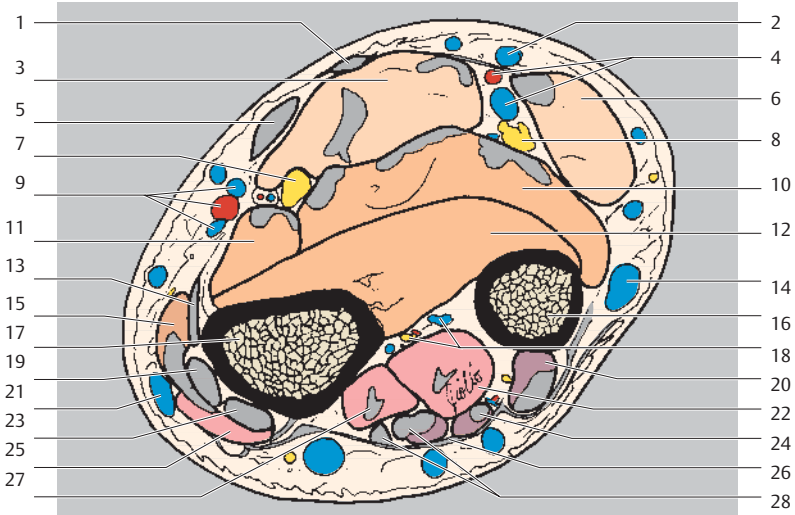

- | | | | |
|----|------------------------|----|------------------------------|
| 1 | Gân cơ gan tay dài | 15 | Cơ dạng ngón cái dài + gân |
| 2 | TM dưới da | 16 | Xương trụ |
| 3 | Cơ gấp các ngón nông | 17 | Xương quay |
| 4 | ĐM - TM trụ | 18 | ĐM, TM, TK gian cốt trước |
| 5 | Gân cơ gấp cổ tay quay | 19 | Gân cơ duỗi cổ tay quay dài |
| 6 | Cơ gấp cổ tay trụ | 20 | Cơ duỗi cổ tay trụ |
| 7 | TK giữa | 21 | TM đầu |
| 8 | TK trụ | 22 | Cơ duỗi ngón trỏ |
| 9 | ĐM - TM quay | 23 | Gân cơ duỗi cổ tay quay ngắn |
| 10 | Cơ gấp các ngón sâu | 24 | Cơ duỗi ngón út |
| 11 | Cơ gấp ngón cái dài | 25 | Cơ duỗi ngón cái ngắn |
| 12 | Cơ sấp vuông | 26 | Mạc giữ gân duỗi |
| 13 | Gân cơ cánh tay quay | 27 | Cơ duỗi ngón cái dài |
| 14 | TM nền | 28 | Cơ duỗi các ngón + gân |



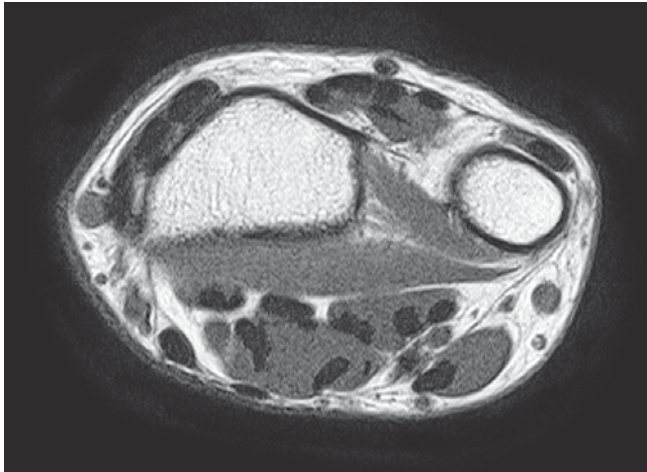

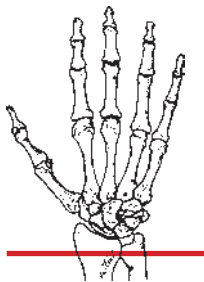

Mu tay
Quay Trụ
Gan tay



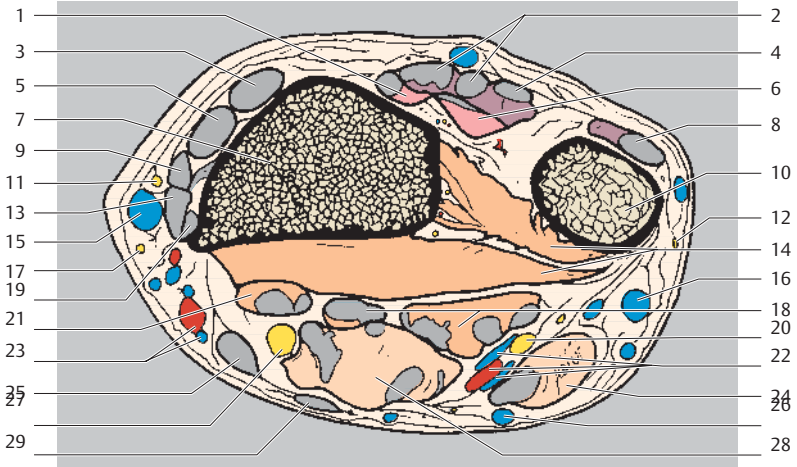

- | | |
|--------------------------------|-----------------------------|
| 1 Cơ duỗi ngón cái dài | 13 Gân cơ dạng ngón cái dài |
| 2 Cơ duỗi các ngón | 14 Cơ sấp vuông |
| 3 Gân cơ duỗi cổ tay quay ngắn | 15 TM đầu |
| 4 Cơ duỗi ngón út | 16 TM nền |
| 5 Gân cơ duỗi cổ tay quay dài | 17 TK bị căng tay bên |
| 6 Cơ duỗi ngón trỏ | 18 Cơ gấp các ngón sâu |
| 7 Xương quay | 19 Gân cơ cánh tay quay |
| 8 Cơ duỗi cổ tay trụ | 20 TK trụ |
| 9 Gân cơ duỗi ngón cái ngắn | 21 Cơ gấp ngón cái dài |
| 10 Xương trụ | 22 ĐM - TM trụ |
| 11 Nhánh nông TK quay | 23 ĐM - TM quay |
| 12 TK bì căng tay bên | 24 Cơ gấp cổ tay trụ |
| | 25 Gân cơ gấp cổ tay quay |
| | 26 TM dưới da |
| | 27 TK giữa |
| | 28 Cơ gấp các ngón nông |
| | 29 Cơ gan tay dài |



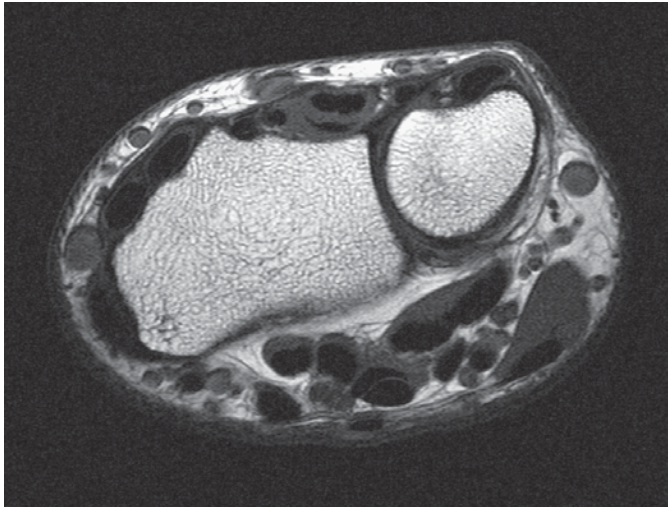

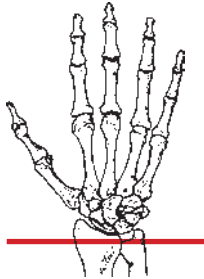

Mu tay
Quay Trụ
Gan tay



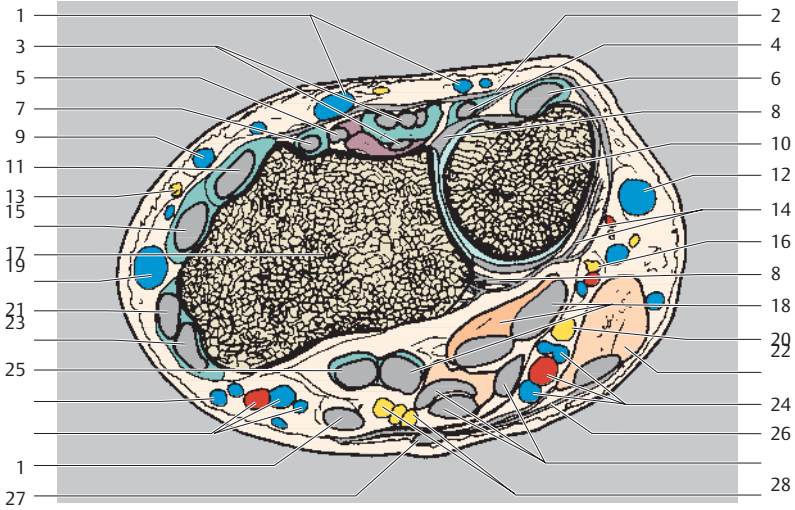

- | | | | |
|----|------------------------------|----|-----------------------------|
| 1 | TM dưới da | 15 | Gân cơ đuôi cổ tay quay dài |
| 2 | Mạc giữ gân duỗi | 16 | Nhánh lưng TK trụ |
| 3 | Cơ duỗi các ngón | 17 | Xương quay |
| 4 | Gân cơ duỗi ngón út | 18 | Cơ gấp các ngón sâu |
| 5 | Gân cơ duỗi ngón trỏ | 19 | TM đầu |
| 6 | Gân cơ duỗi cổ tay trụ | 20 | TK trụ |
| 7 | Gân cơ duỗi ngón cái dài | 21 | Gân cơ duỗi ngón cái ngắn |
| 8 | Bao khớp | 22 | Cơ gấp cổ tay trụ |
| 9 | TM đầu phụ | 23 | Gân cơ dạng ngón cái dài |
| 10 | Xương trụ | 24 | ĐM - TM trụ |
| 11 | Gân cơ duỗi cổ tay quay ngắn | 25 | Cơ gấp ngón cái dài |
| 12 | TM nền | 26 | Mạc căng tay |
| 13 | Nhánh nông TK quay | 27 | ĐM - TM quay |
| 14 | Dây chằng gan cổ tay trụ | 28 | Cơ gấp các ngón nông |
| | | 29 | Gân cơ gấp cổ tay quay |
| | | 30 | TK giữa |
| | | 31 | Cơ gan tay dài |



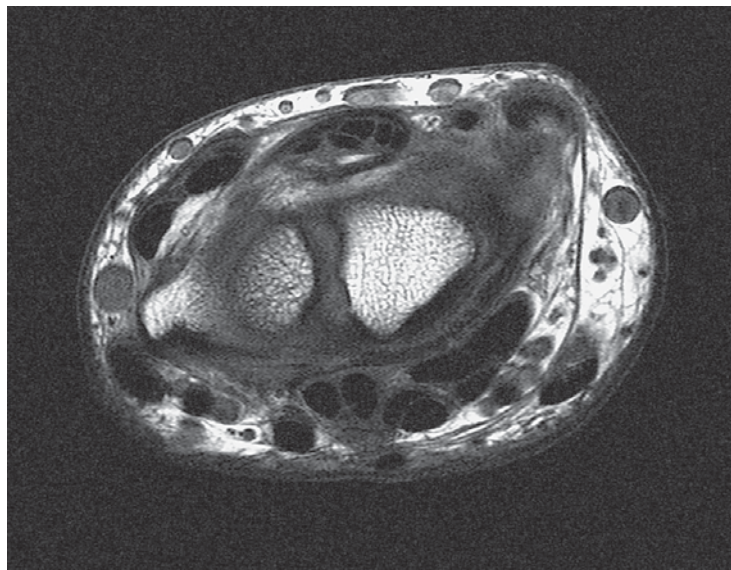

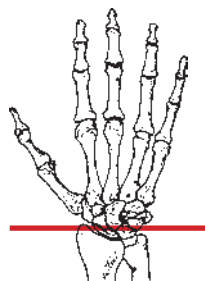

Mu tay
Quay Trụ
Gan tay



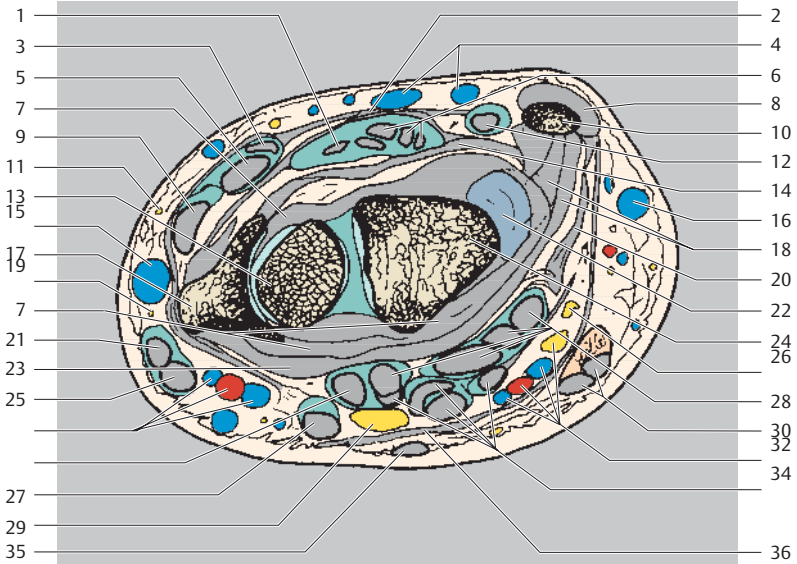

- | | | | |
|----|------------------------------|----|-----------------------------------|
| 1 | Gân cơ đuôi ngón trỏ | 18 | Dây chằng gan cổ tay trụ |
| 2 | Mạc giữ gân đuôi | 19 | Nhánh nông TK quay |
| 3 | Gân cơ đuôi ngón cái dài | 20 | Dây chằng bên trụ của khớp cổ tay |
| 4 | TM dưới da | 21 | Gân cơ đuôi ngón cái ngắn |
| 5 | Gân cơ đuôi cổ tay quay ngắn | 22 | Sụn xơ tam giác |
| 6 | Gân cơ đuôi các ngón | 23 | Dây chằng gan cổ tay quay |
| 7 | Bao khớp | 24 | Xương nguyệt |
| 8 | Gân cơ đuôi cổ tay trụ | 25 | Gân cơ dạng ngón cái dài |
| 9 | Gân cơ đuôi cổ tay quay dài | 26 | Nhánh lưng TK trụ |
| 10 | Móm trâm trụ | 27 | ĐM - TM quay |
| 11 | TK bì căng tay sau (TK quay) | 28 | Gân cơ gấp các ngón sâu |
| 12 | Gân cơ đuôi ngón út | 29 | Cơ gấp ngón cái dài |
| 13 | Xương thuyền | 30 | Cơ gấp cổ tay trụ |
| 14 | Dây chằng cổ tay quay mu tay | 31 | Gân cơ gấp cổ tay quay |
| 15 | TM đầu | 32 | ĐM, TM, TK trụ |
| 16 | TM nền | 33 | TK giữa |
| 17 | Xương quay | 34 | Gân cơ gấp các ngón nông |
| | | 35 | Cơ gan tay dài |
| | | 36 | Mạc giữ gân gấp |



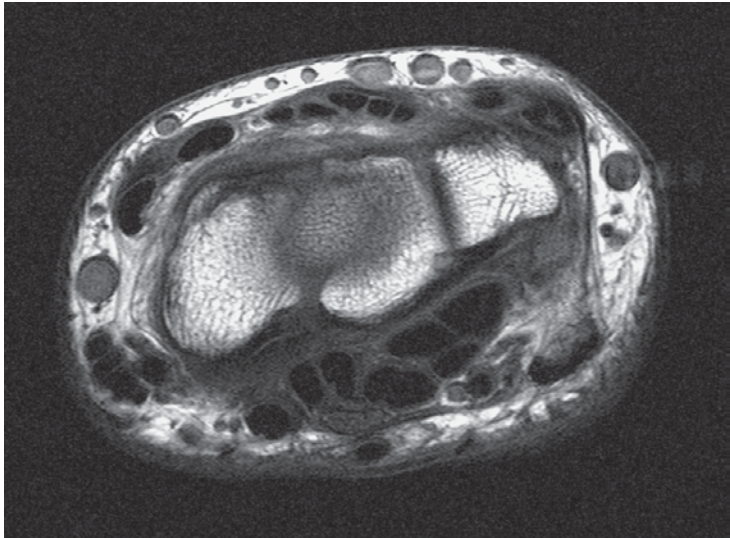

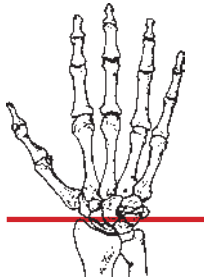

Mu tay
Quay □ Trụ
Gan tay



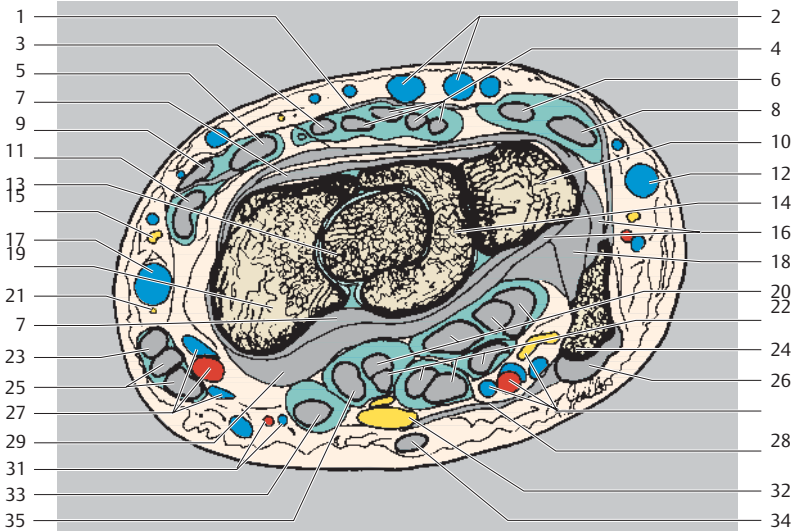

- | | | | |
|----|------------------------------|----|-------------------------------------|
| 1 | Mặt giữ gân duỗi | 18 | Dây chằng gian cổ tay - gan tay |
| 2 | TM dưới da | 19 | Xương thuyền |
| 3 | Gân cơ duỗi ngón trỏ | 20 | Gân cơ gấp các ngón sâu |
| 4 | Gân cơ duỗi các ngón | 21 | Nhánh nông TK quay |
| 5 | Gân cơ duỗi cổ tay quay ngắn | 22 | Gân cơ gấp các ngón nông |
| 6 | Gân cơ duỗi ngón út | 23 | Gân cơ duỗi ngón cái ngắn |
| 7 | Bao khớp 8 | 24 | Xương đậu |
| 9 | Gân cơ duỗi cổ tay trụ | 25 | Gân cơ dạng ngón cái dài |
| 10 | Xương tháp | 26 | Cơ gấp cổ tay trụ (gân kết hợp) |
| 11 | Gân cơ duỗi cổ tay quay dài | 27 | ĐM - TM quay |
| 12 | TM nền | 28 | ĐM, TM, TK trụ |
| 13 | Xương cà | 29 | Dây chằng cổ tay quay trụ |
| 14 | Xương nguyệt | 30 | Mặt giữ gân gấp |
| 15 | TK bì căng tay sau (TK quay) | 31 | Nhánh gan tay nông của ĐM - TM quay |
| 16 | Dây chằng gan cổ tay trụ | 32 | TK giữa |
| 17 | TM đầu | 33 | Gân cơ gấp cổ tay quay |
| | | 34 | Cơ gan tay dài |
| | | 35 | Cơ gấp ngón tay dài |



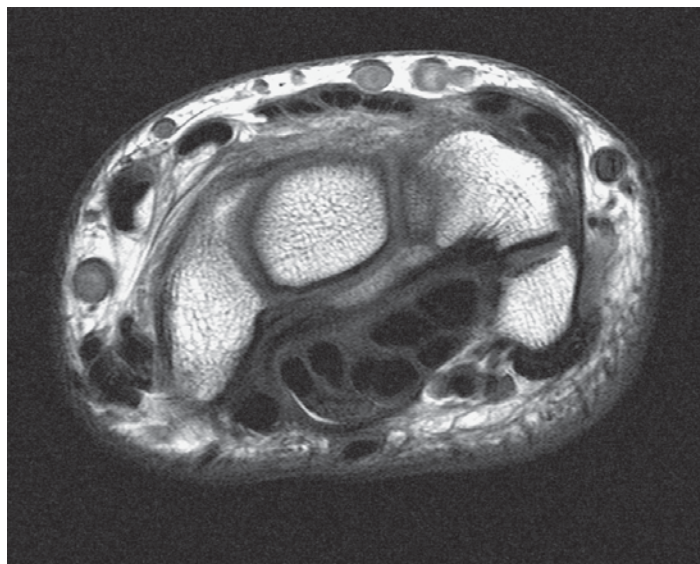

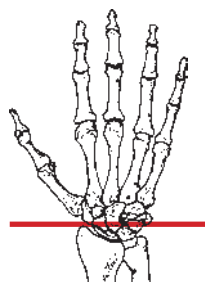

Mu tay
Quay Trụ
Gan tay



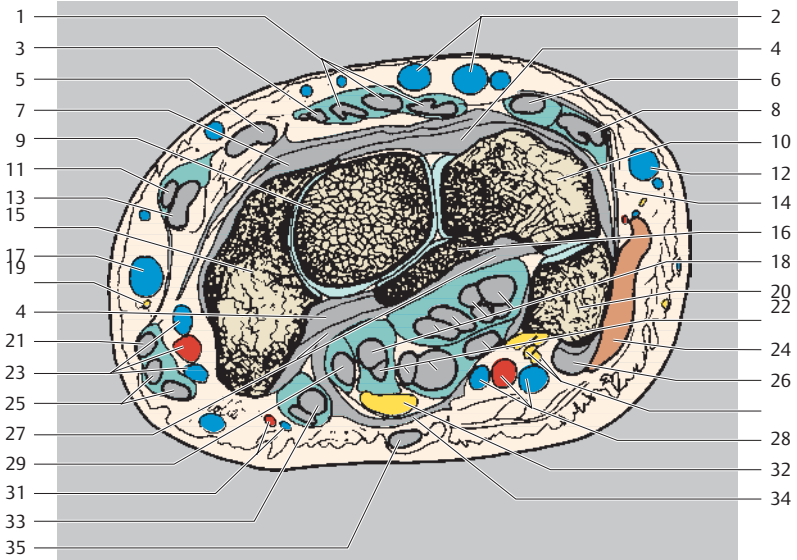

- | | | | |
|----|------------------------------|----|-------------------------------------|
| 1 | Gân cơ đuôi các ngón | 18 | Gân cơ gấp các ngón sâu |
| 2 | TM dưới da | 19 | Nhánh nông TK quay |
| 3 | Gân cơ đuôi ngón trỏ | 20 | Xương đầu |
| 4 | Bao khớp | 21 | Gân cơ đuôi ngón cái ngắn |
| 5 | Gân cơ đuôi cổ tay quay ngắn | 22 | Gân cơ gấp các ngón nông |
| 6 | Gân cơ đuôi ngón út | 23 | ĐM - TM quay |
| 7 | Dây chằng lưng gian cổ tay | 24 | Cơ dạng ngón út |
| 8 | Gân cơ đuôi cổ tay trụ | 25 | Gân cơ dạng ngón cái dài |
| 9 | Xương c桡 | 26 | Cơ gấp cổ tay trụ |
| 10 | Xương th桡 | 27 | Dây chằng gan cổ tay quay |
| 11 | Gân cơ đuôi ngón cái dài | 28 | TK trụ |
| 12 | TM nền | 29 | Cơ gấp ngón cái dài |
| 13 | Gân cơ đuôi cổ tay quay dài | 30 | ĐM - TM trụ |
| 14 | Dây chằng gan cổ tay trụ | 31 | Nhánh gan tay nông của ĐM - TM quay |
| 15 | Xương thuyền | 32 | TK giữa |
| 16 | Xương nguyệt | 33 | Gân cơ gấp cổ tay quay |
| 17 | TM đầu | 34 | Mạc giữ gân gấp |
| | | 35 | Cơ gan tay dài |



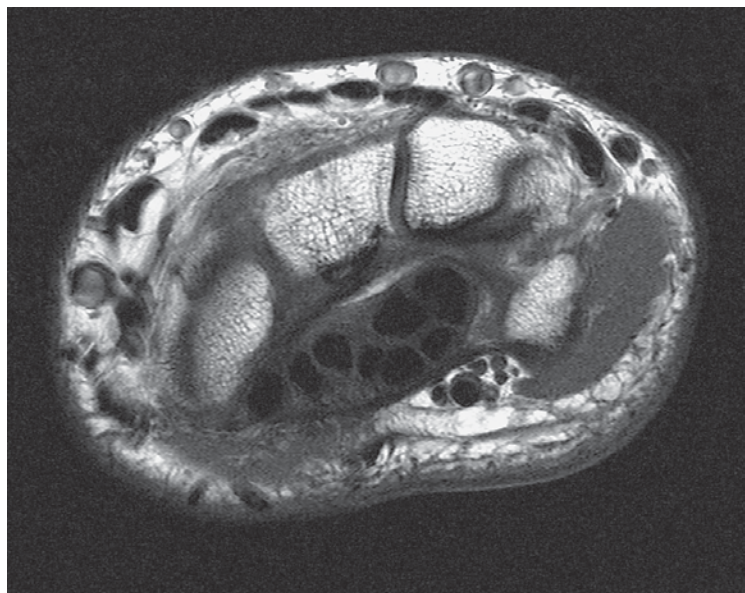

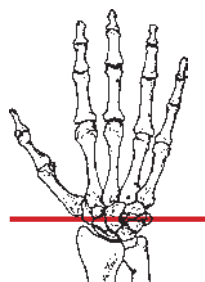

Mu tay
Quay Trụ
Gan tay



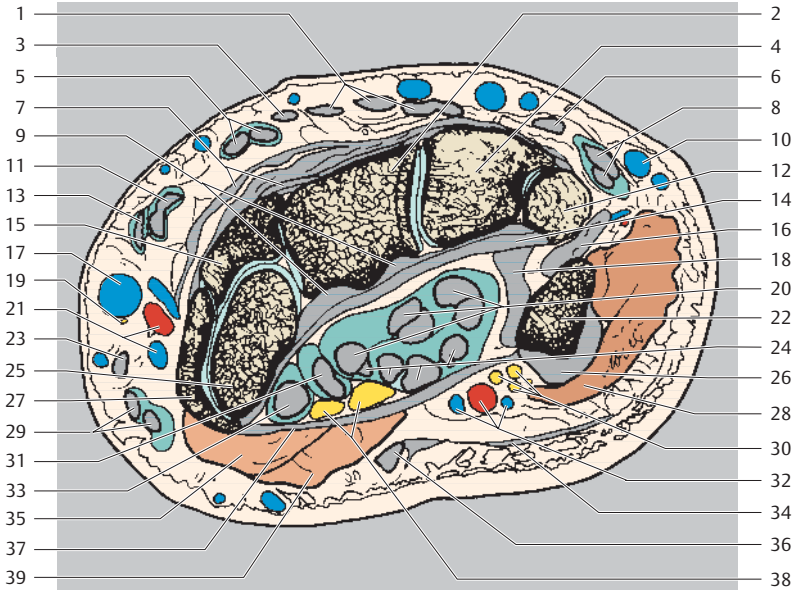

- | | | | |
|----|---------------------------------|----|--------------------------|
| 1 | Gân cơ đuôi các ngón | 19 | Nhánh nông TK quay |
| 2 | Xương cẳng | 20 | Gân cơ gấp các ngón sâu |
| 3 | Gân cơ đuôi ngón trỏ | 21 | ĐM - TM quay |
| 4 | Xương móc | 22 | Xương đậu |
| 5 | Gân cơ đuôi cổ tay quay ngắn | 23 | Gân cơ gấp ngón cái ngắn |
| 6 | Gân cơ đuôi ngón út | 24 | Gân cơ gấp các ngón nông |
| 7 | Dây chằng lưng gian cổ tay | 25 | Xương thuyền |
| 8 | Gân cơ đuôi cổ tay trụ | 26 | Gân cơ gấp cổ tay trụ |
| 9 | Bao khớp | 27 | Xương thang |
| 10 | TM nền | 28 | Cơ dạng ngón út |
| 11 | Gân cơ đuôi cổ tay quay dài | 29 | Gân cơ dạng ngón cái dài |
| 12 | Xương thấp | 30 | TK trụ |
| 13 | Gân cơ đuôi ngón cái dài | 31 | Gân cơ gấp ngón cái dài |
| 14 | Dây chằng gian cổ tay - gan tay | 32 | ĐM - TM trụ |
| 15 | Xương thê | 33 | Gân cơ gấp cổ tay quay |
| 16 | Dây chằng đậu - bàn tay | 34 | Gân cơ gan tay ngắn |
| 17 | TM đầu | 35 | Cơ đối ngón cái |
| 18 | Dây chằng móc - đậu | 36 | Gân cơ gan tay dài |
| | | 37 | Mạc giữ gân gấp |
| | | 38 | TK giữa |
| | | 39 | Cơ dạng ngón cái ngắn |



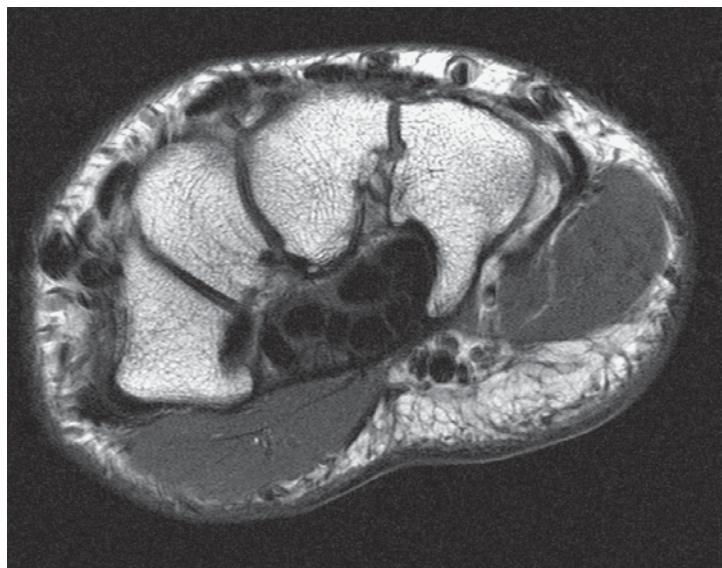

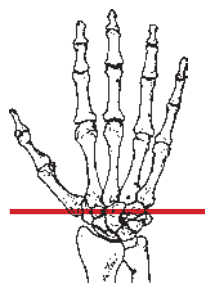

Mu tay
Quay Trụ
Gan tay



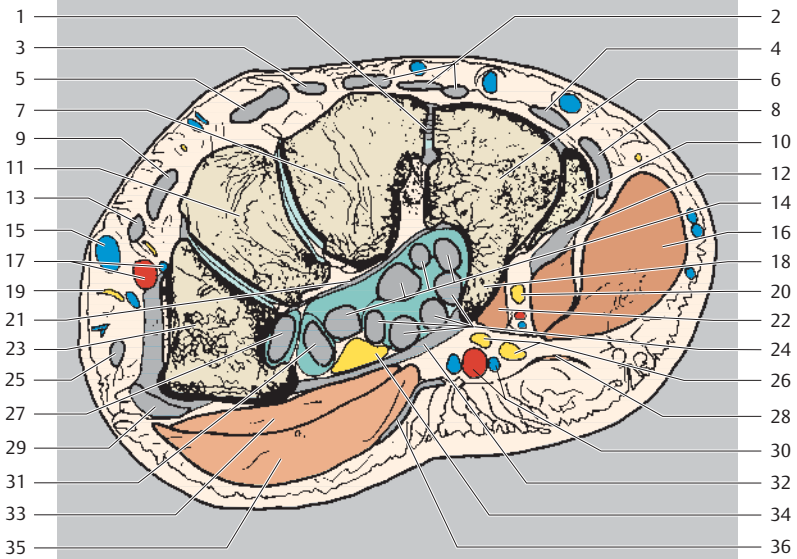

- | | | | |
|----|------------------------------|----|---------------------------------|
| 1 | Khớp gian cổ tay (cả - móc) | 16 | Cơ dạng ngón út |
| 2 | Gân cơ đuôi các ngón | 17 | ĐM - TM quay |
| 3 | Gân cơ đuôi ngón trỏ | 18 | Móc xương móc |
| 4 | Gân cơ đuôi ngón út | 19 | Nhánh nông TK quay |
| 5 | Gân cơ đuôi cổ tay quay ngắn | 20 | Nhánh sâu TK trụ |
| 6 | Xương móc | 21 | Dây chằng gian cổ tay - gan tay |
| 7 | Xương cẳng | 22 | Cơ gấp ngón út |
| 8 | Gân cơ đuôi cổ tay trụ | 23 | Xương thạng |
| 9 | Gân cơ đuôi cổ tay quay dài | 24 | Gân cơ gấp các ngón nông |
| 10 | Nền xương bàn tay V | 25 | Gân cơ đuôi ngón cái ngắn |
| 11 | Xương thê | 26 | TK trụ |
| 12 | Dây chằng dậu - bàn tay | 27 | Gân cơ gấp cổ tay quay |
| 13 | Gân cơ đuôi ngón cái dài | 28 | Cơ gan tay ngắn |
| 14 | Gân cơ gấp các ngón sâu | 29 | Cơ gấp ngón cái dài |
| 15 | TM đầu | 30 | ĐM - TM trụ |
| | | 31 | Gân cơ dạng ngón cái dài |
| | | 32 | Màng giữ gân gấp |
| | | 33 | Cơ đối ngón cái |
| | | 34 | TK giữa |
| | | 35 | Cơ dạng ngón cái ngắn |
| | | 36 | Cân gan tay |



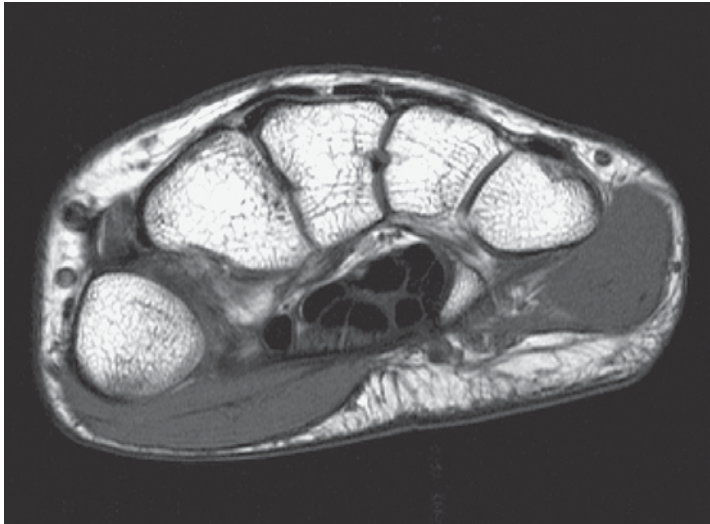

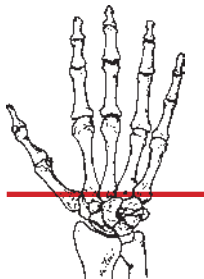

Mu tay
Quay □ Trụ
Gan tay



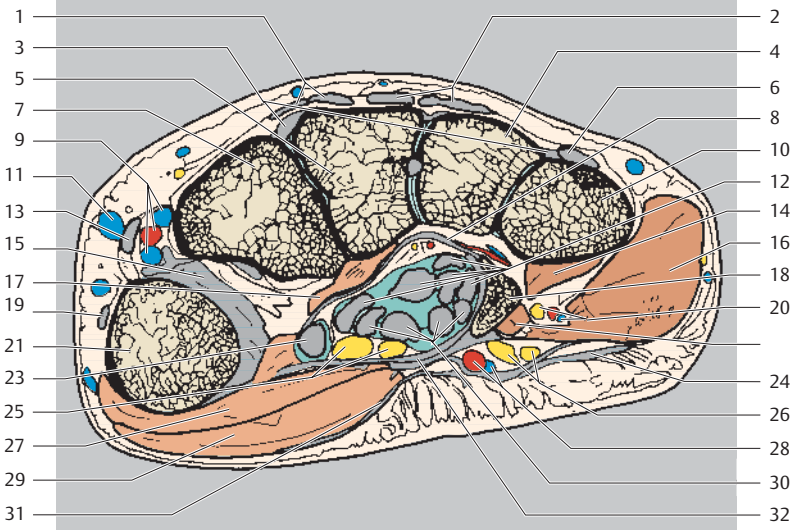

- | | | | |
|----|---------------------------------|----|-----------------------------|
| 1 | Gân cơ đuôi ngón trở | 17 | Cơ khớp ngón cái (đầu chéo) |
| 2 | Gân cơ đuôi các ngón | 18 | Móc xương móc |
| 3 | Dây chằng đốt bàn tay - mu tay | 19 | Gân cơ đuôi ngón cái ngắn |
| 4 | Nền xương bàn tay IV | 20 | ĐM, TM, TK trụ (nhánh sâu) |
| 5 | Nền xương bàn tay III | 21 | Nền xương bàn tay I |
| 6 | Gân cơ đuôi ngón út | 22 | Cơ gấp ngón út |
| 7 | Nền xương bàn tay II | 23 | Gân cơ gấp ngón cái dài |
| 8 | Dây chằng gian cổ tay - gan tay | 24 | Cơ gan tay ngắn |
| 9 | ĐM - TM quay | 25 | TK giữa |
| 10 | Nền xương bàn tay V | 26 | TK trụ |
| 11 | TM đầu | 27 | Cơ đối ngón cái |
| 12 | Gân cơ gấp các ngón sâu | 28 | ĐM - TM trụ |
| 13 | Gân cơ đuôi ngón cái dài | 29 | Cơ dạng ngón cái ngắn |
| 14 | Cơ đối ngón út | 30 | Gân cơ gấp các ngón nông |
| 15 | Bao khớp | 31 | Cân gan tay |
| 16 | Cơ dạng ngón út | 32 | Mạc giữ gân gấp |



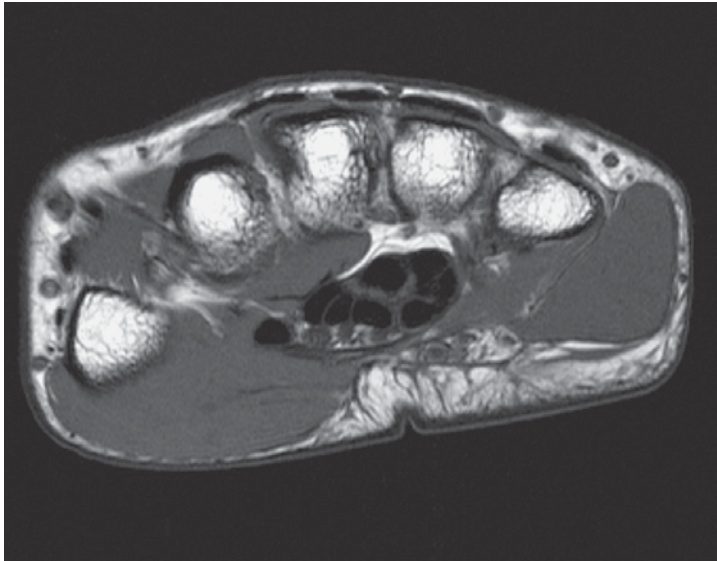

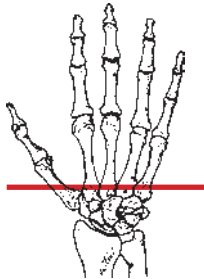

Mu tay
Quay Trụ
Gan tay



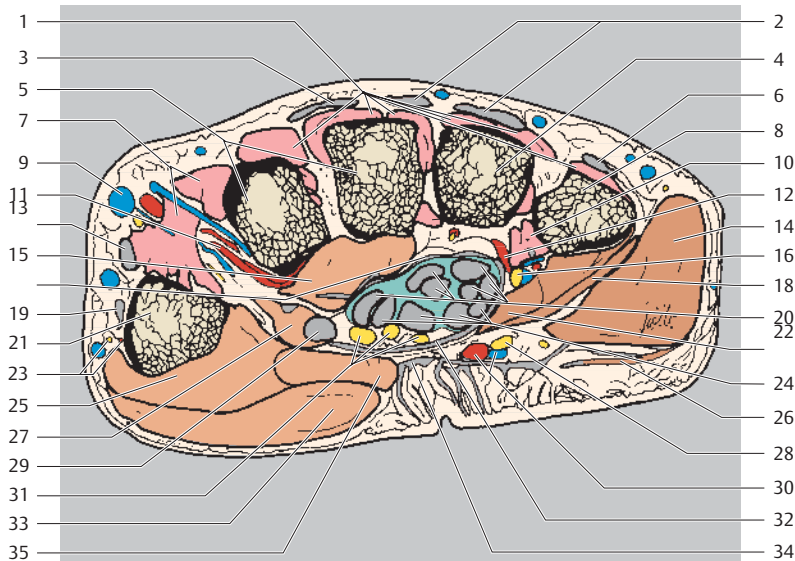

- | | | | |
|----|---------------------------------|----|---------------------------------|
| 1 | Cơ gian cốt mu tay | 18 | Cơ gấp ngón út |
| 2 | Gân cơ duỗi các ngón | 19 | Gân cơ duỗi ngón cái ngắn |
| 3 | Gân cơ duỗi ngón trỏ | 20 | Gân cơ gấp các ngón sâu |
| 4 | Nền xương bàn tay IV | 21 | Chòm xương bàn tay I |
| 5 | Nền xương bàn tay II và III | 22 | Cơ đôi ngón út |
| 6 | Gân cơ duỗi ngón út | 23 | TK và ĐM mu tay của ngón cái |
| 7 | Cơ gian cốt mu tay I | 24 | Gân cơ gấp các ngón nông |
| 8 | Xương bàn tay V | 25 | Cơ đôi ngón cái |
| 9 | TM đầu | 26 | Cơ gạn tay ngắn |
| 10 | Cơ gian cốt gan tay | 27 | Cơ gấp ngón cái ngắn (đầu sâu) |
| 11 | Cung gan tay sâu (từ ĐM quay) | 28 | TK trụ |
| 12 | Cung gan tay sâu (từ ĐM trụ) | 29 | Gân cơ gấp ngón cái dài |
| 13 | Gân cơ duỗi ngón cái dài | 30 | ĐM - TM trụ |
| 14 | Cơ dạng ngón út | 31 | TK giữa |
| 15 | Cơ khép ngón cái (đầu chéo) | 32 | Mạc giữ gân gấp |
| 16 | Nhánh sâu TK trụ | 33 | Cơ dạng ngón cái ngắn |
| 17 | Dây chằng gian cổ tay - gan tay | 34 | Cân gan tay |
| | | 35 | Cơ gấp ngón cái ngắn (đầu nông) |



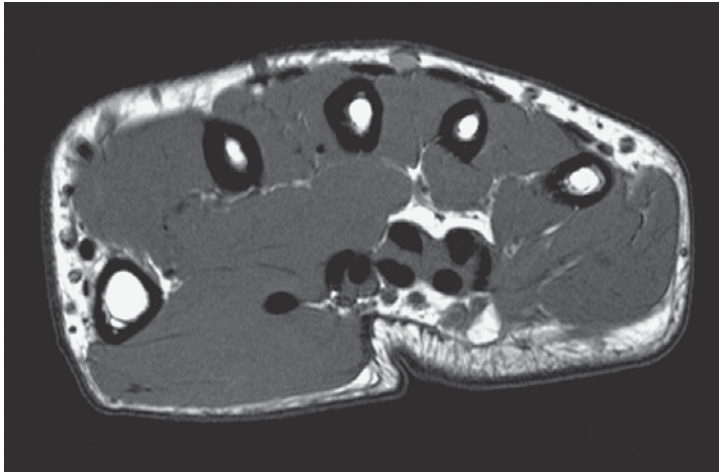

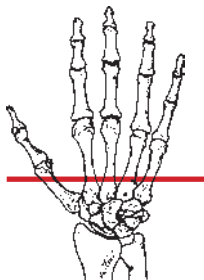

Mu tay
Quay Trụ
Gan tay



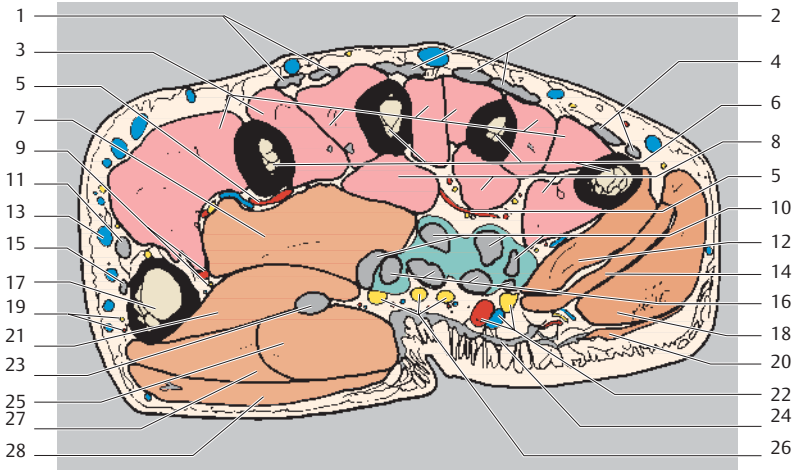

- | | | | |
|----|---|----|---------------------------------|
| 1 | Gân cơ duỗi ngón trỏ | 15 | Gân cơ duỗi ngón cái ngắn |
| 2 | Gân cơ duỗi các ngón | 16 | Gân cơ gấp các ngón nông |
| 3 | Cơ gian cốt mu tay | 17 | Thân xương bàn tay I |
| 4 | Gân cơ duỗi ngón út | 18 | Cơ khép ngón út |
| 5 | Cung gan tay sâu | 19 | ĐM, TK mu ngón cái |
| 6 | Thân xương bàn tay II-V | 20 | Cơ gan tay ngắn |
| 7 | Cơ khép ngón cái (đầu chéo) | 21 | Cơ gấp ngón cái ngắn (đầu dài) |
| 8 | Cơ gian cốt gan tay | 22 | ĐM, TM, TK trụ |
| 9 | ĐM ngón cái chính và TK gan ngón tay (ngón cái) | 23 | Cơ gấp ngón cái ngắn (đầu nông) |
| 10 | Gân cơ gấp các ngón sâu | 24 | Cân gan tay |
| 11 | Gân cơ duỗi ngón cái dài | 25 | Cơ gấp ngón cái ngắn (đầu nông) |
| 12 | Cơ đối ngón út | 26 | TK giữa |
| 13 | TM đầu (ngón cái) | 27 | Cơ đối ngón cái |
| 14 | Cơ gấp ngón út ngắn | 28 | Cơ dạng ngón cái ngắn |



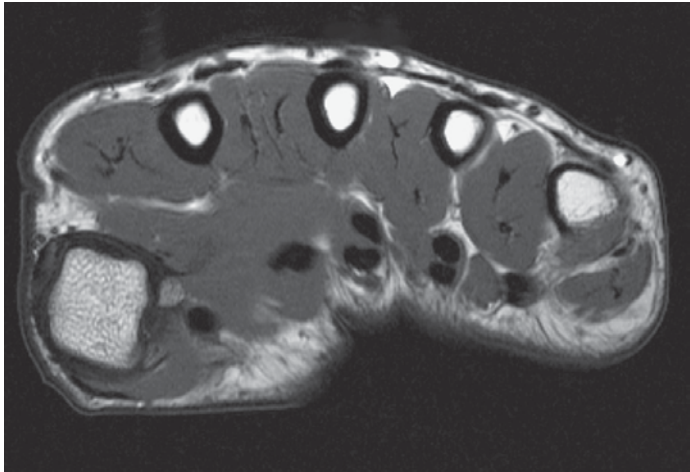

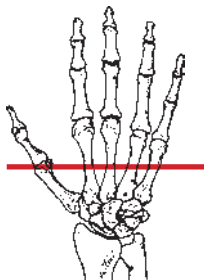

Mu tay
Quay Trụ
Gan tay



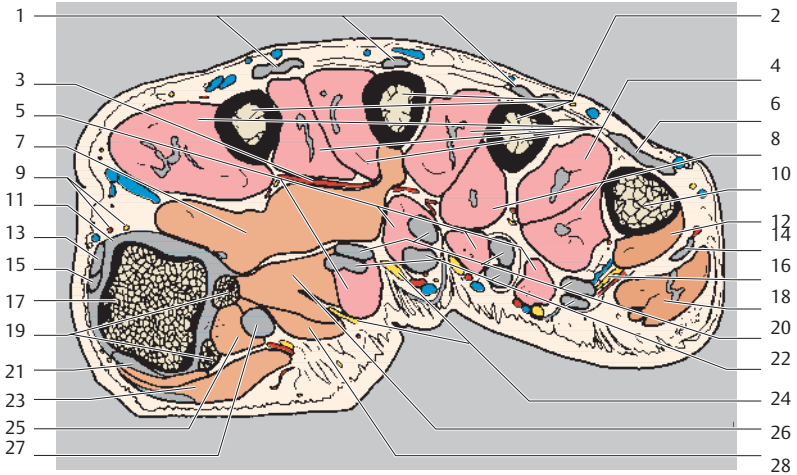

- | | | | |
|----|------------------------------|----|---------------------------------|
| 1 | Gân cơ đuôi các ngón | 15 | Gân cơ đuôi ngón cái ngắn |
| 2 | Thân xương bàn tay II-IV | 16 | Nhánh nông TK trụ |
| 3 | Cung gan tay sâu | 17 | Chòm xương bàn tay I |
| 4 | Cơ gian cốt mu tay | 18 | Cơ dạng ngón út |
| 5 | Cơ giun | 19 | Xương vòm |
| 6 | Gân cơ đuôi ngón út | 20 | Gân cơ gấp các ngón sâu |
| 7 | Cơ khép ngón cái (đầu ngang) | 21 | Cơ đối ngón cái (+ gân kết hợp) |
| 8 | Cơ gian cốt gan tay | 22 | Gân cơ gấp các ngón nông |
| 9 | ĐM, TK mu ngón cái | 23 | Cơ dạng ngón cái ngắn |
| 10 | Chòm xương bàn tay V | 24 | TK gan ngón chung của TK giữa |
| 11 | Dây chằng bên | 25 | Cơ gấp ngón cái ngắn (đầu nông) |
| 12 | Gân cơ đối ngón út | 26 | Cơ khép ngón cái (đầu chéo) |
| 13 | Gân cơ đuôi ngón cái ngắn | 27 | Gân cơ gấp ngón cái dài |
| 14 | Cơ đuôi ngón út ngắn | 28 | Cơ gấp ngón cái ngắn (đầu sâu) |



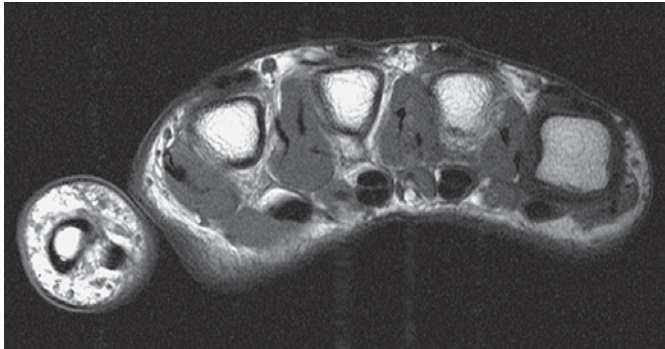

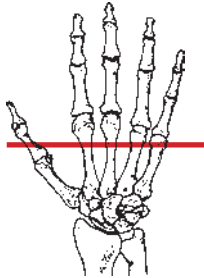

Mu tay
Quay Trụ
Gan tay



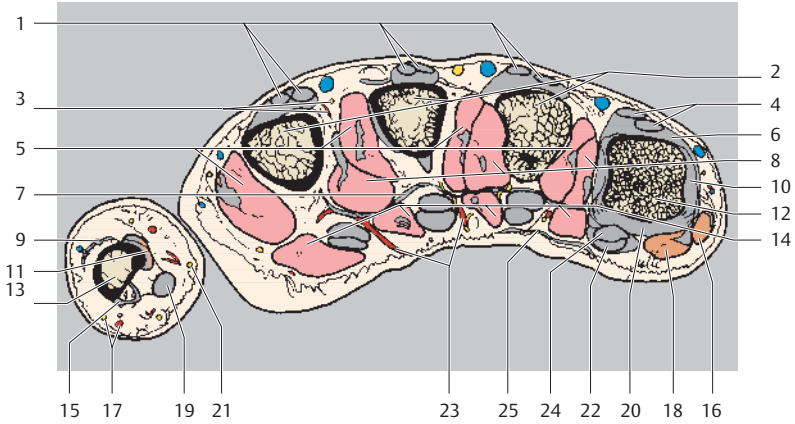

- | | | | |
|----|--------------------------------|----|---|
| 1 | Gân cơ duỗi các ngón | 15 | Cơ gấp ngón cái ngắn và cơ dạng ngón cái ngắn (gân kết hợp) |
| 2 | Thân xương bàn tay II-IV | 16 | Cơ dạng ngón út |
| 3 | ĐM, TK mu ngón tay | 17 | ĐM, TK mu ngón cái |
| 4 | Gân cơ duỗi ngón út | 18 | Cơ gấp ngón út ngắn |
| 5 | Cơ gian cốt mu tay | 19 | Gân cơ gấp ngón cái dài |
| 6 | Trễ gân cơ duỗi | 20 | Dây chằng gan tay |
| 7 | Dây chằng đốt bàn ngang sâu | 21 | ĐM, TK gan ngón cái |
| 8 | Cơ gian cốt gan tay | 22 | Gân cơ gấp các ngón nông |
| 9 | Cân cơ duỗi ngón cái | 23 | ĐM, TK gan ngón tay |
| 10 | Dây chằng bên | 24 | Gân cơ gấp các ngón sâu |
| 11 | Cơ khép ngón cái (gân kết hợp) | 25 | Bó dọc cân gan tay |
| 12 | Chòm xương bàn tay V | | |
| 13 | Đốt gài ngón tay | | |
| 14 | Cơ giun | | |



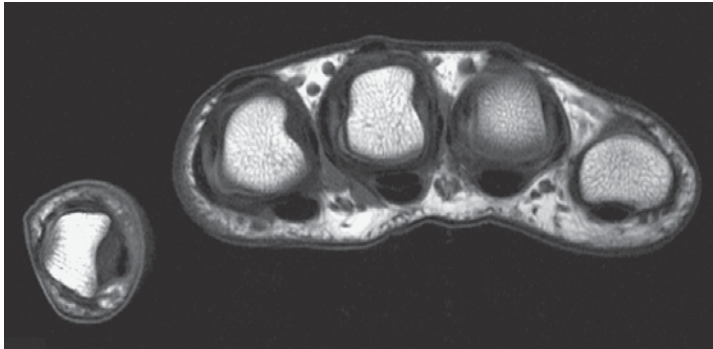

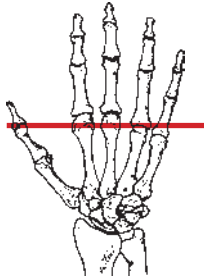

Mu tay
Quay Trụ
Gan tay



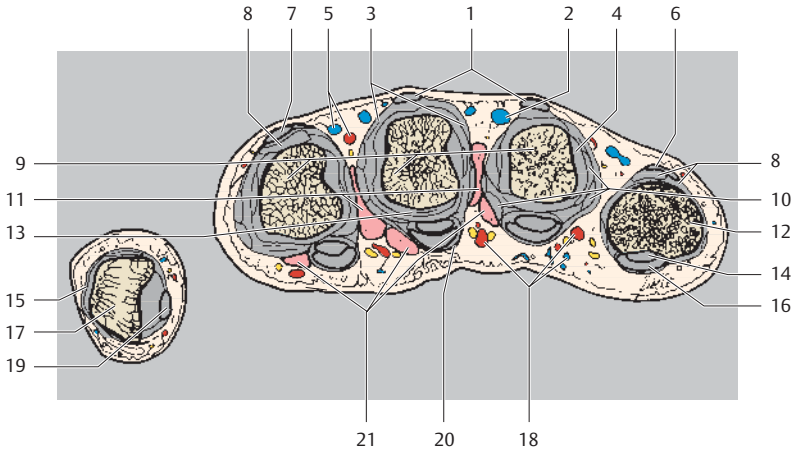

- | | | | |
|----|--------------------------------|----|--------------------------|
| 1 | Gân cơ duỗi các ngón | 11 | Cơ gian cốt |
| 2 | TM lưng ngón tay | 12 | Nền đốt gân ngón V |
| 3 | Sagittal ligament | 13 | Dây chằng gan tay |
| 4 | Dây chằng bên | 14 | Gân cơ gấp các ngón sâu |
| 5 | ĐM, TK lưng ngón tay | 15 | Cân cơ duỗi ngón cái |
| 6 | Gân cơ duỗi ngón út | 16 | Gân cơ gấp các ngón nông |
| 7 | Gân cơ duỗi ngón trỏ | 17 | Đốt gân ngón I |
| 8 | Trễ cân cơ duỗi ("cân mu tay") | 18 | ĐM, TK gan ngón tay |
| 9 | Thân xương bàn tay | 19 | Gân cơ gấp ngón cái dài |
| 10 | Gân cơ gian cốt | 20 | Dây chằng vòng |
| | | 21 | Cơ giun |



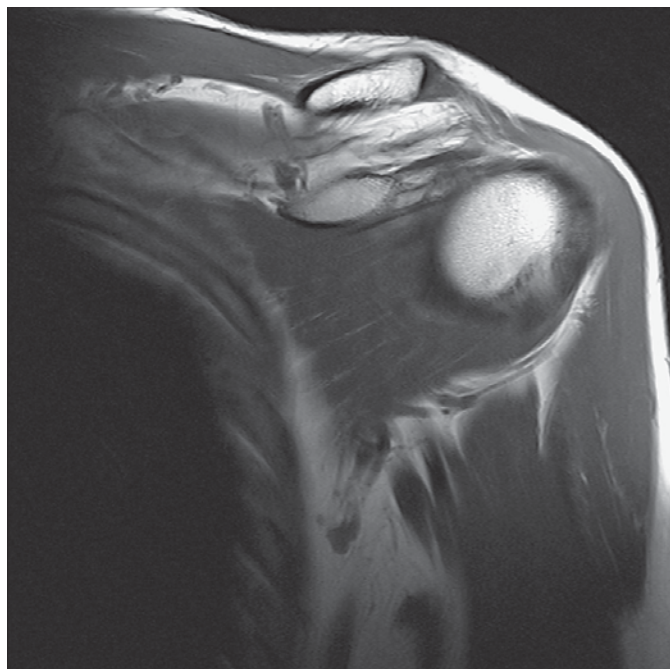

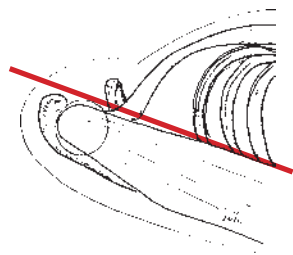

Trên
Giữa Bên
Dưới



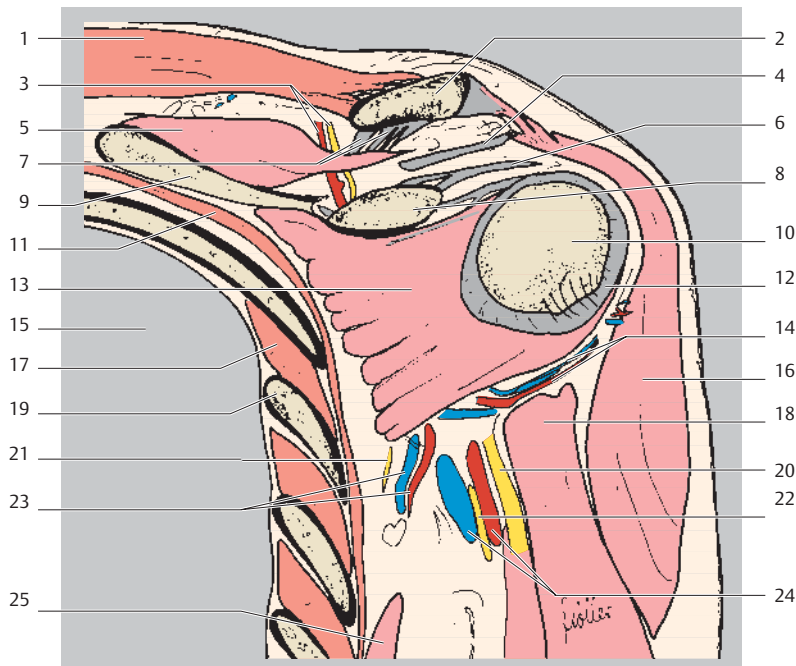

- | | | | |
|----|------------------------|----|--------------------------|
| 1 | Cơ thang | 14 | ĐM, TM mũ cánh tay trước |
| 2 | Xương đòn | 15 | Phổi |
| 3 | ĐM - TM trên vai | 16 | Cơ Del-ta |
| 4 | Dây chằng quạ cùng vai | 17 | Cơ gian sườn |
| 5 | Cơ trên gai | 18 | Cơ quạ cánh tay |
| 6 | Dây chằng quạ cánh tay | 19 | Xương sườn |
| 7 | Dây chằng quạ đòn | 20 | TK quay |
| 8 | Mỏm quạ | 21 | TK ngực lưng |
| 9 | Bờ trên xương vai | 22 | TK giữa |
| 10 | Đầu xương cánh tay | 23 | ĐM - TM trên vai |
| 11 | Cơ răng trước | 24 | ĐM - TM cánh tay |
| 12 | Bao khớp | 25 | Cơ lưng rộng |
| 13 | Cơ dưới vai | | |

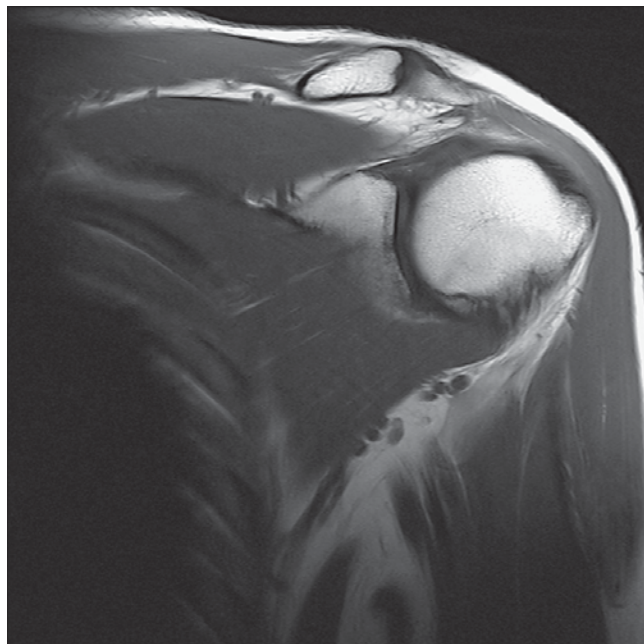

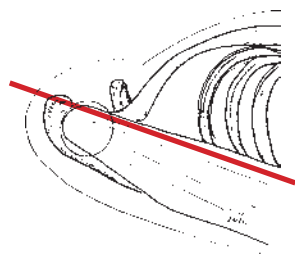

Trên
Giữa Bên
Dưới

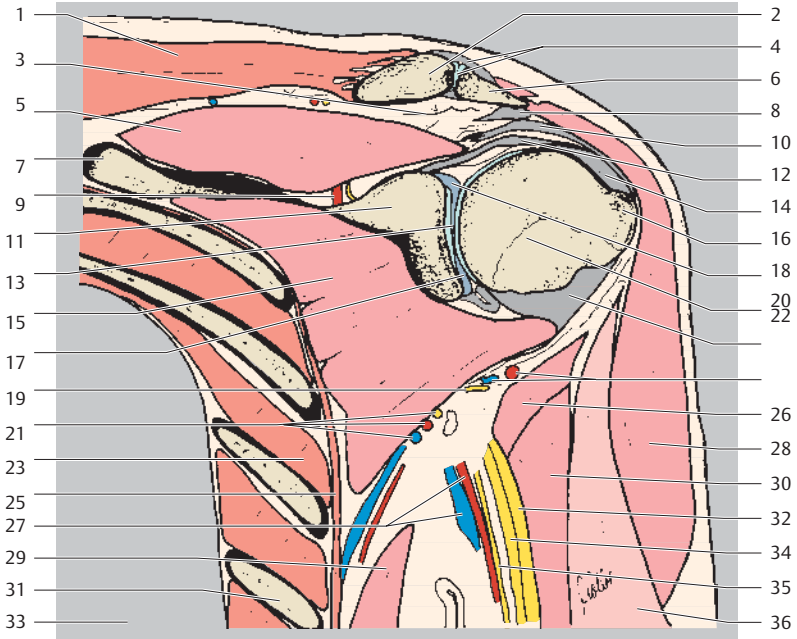

- 1 Cơ thang
- 2 Xương đòn
- 3 Túi hoạt dịch dưới mỏm cùng vai
- 4 Khớp và dây chằng cùng vai đòn
- 5 Cơ trên gai
- 6 Mỏm cùng vai
- 7 Xương vai
- 8 Dây chằng quạ cùng vai
- 9 ĐM - TM trên vai
- 10 Dây chằng quạ cánh tay
- 11 Ổ chảo
- 12 Đầu dài + gân cơ nhị đầu
- 13 Khớp ổ chảo cánh tay
- 14 Cơ trên gai (gân kết hợp)
- 15 Cơ dưới vai
- 16 Cù lớn
- 17 Sụn viền ổ chảo dưới

- 18 Sụn viền ổ chảo trên
- 19 TK nách
- 20 Đầu xương cánh tay
- 21 ĐM, TM, TK dưới vai
- 22 Dây chằng ổ chảo cánh tay
- 23 Cơ gian sườn
- 24 ĐM - TM mũ cánh tay sau
- 25 Cơ răng trước
- 26 Cơ tròn lớn
- 27 ĐM - TM nách
- 28 Cơ Del-ta
- 29 Cơ lưng rộng
- 30 Cơ quạ cánh tay
- 31 Xương sườn
- 32 TK quay
- 33 Phổi
- 34 TK giữa
- 35 TK trụ
- 36 Đầu dài cơ nhị đầu



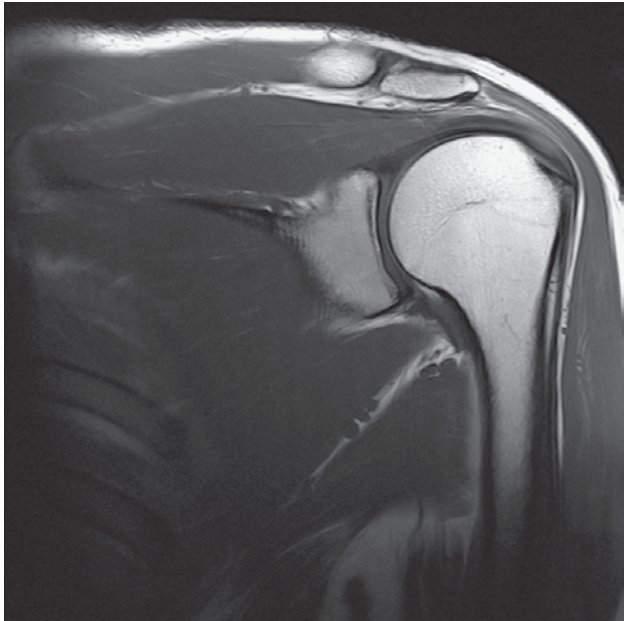

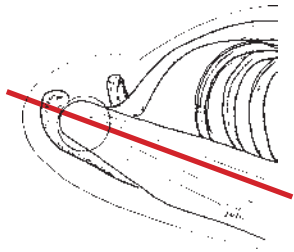

Trên
Giữa Bên
Dưới



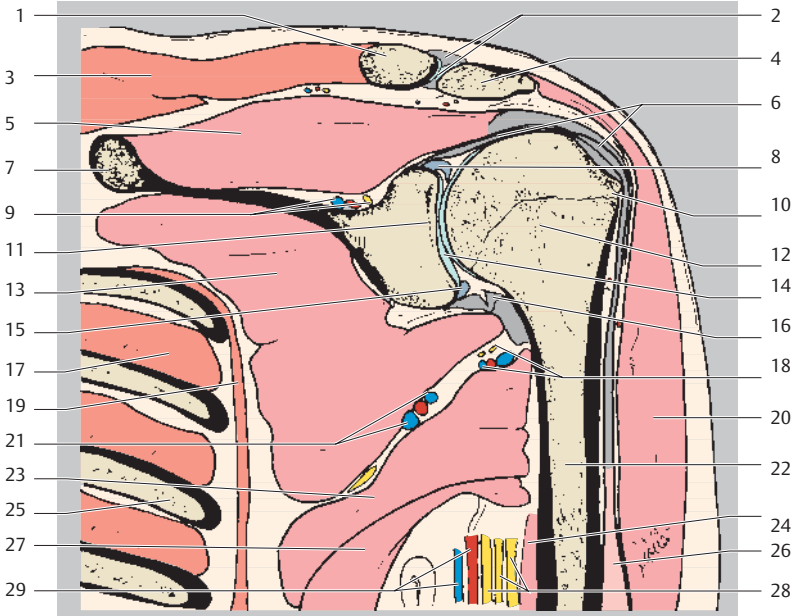

- | | |
|----------------------------------|----------------------------|
| 1 Xương đòn | 15 Sụn viền ổ chảo dưới |
| 2 Dây chằng và khớp cùng vai đòn | 16 Ngách nách |
| 3 Cơ thang | 17 Cơ gian sườn |
| 4 Môm cùng vai | 18 ĐM - TM mũ cánh tay sau |
| 5 Cơ dưới gai | TK nách |
| 6 Gân và đầu dài cơ nhị đầu | 19 Cơ răng trước |
| 7 Xương vai | 20 Cơ Del-ta |
| 8 Sụn viền ổ chảo trên | 21 ĐM - TM dưới vai |
| 9 ĐM, TM, TK trên vai | 22 Thân xương cánh tay |
| 10 Cù lớn | 23 Cơ tròn lớn |
| 11 Ổ chảo | 24 Cơ quạ cánh tay |
| 12 Đầu xương cánh tay | 25 Xương sườn |
| 13 Cơ dưới vai | 26 Đầu dài cơ nhị đầu |
| 14 Khớp ổ chảo cánh tay | 27 Cơ lưng rộng |
| | 28 TK trụ, giữa, quay |
| | 29 ĐM - TM cánh tay |



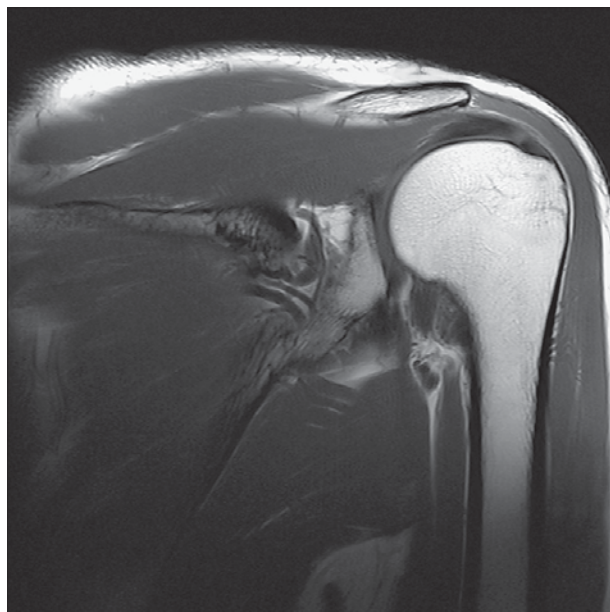

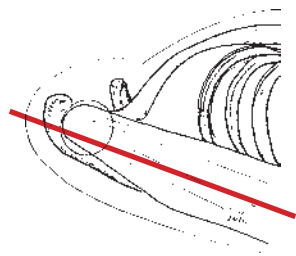

Trên
Giữa Bên
Dưới



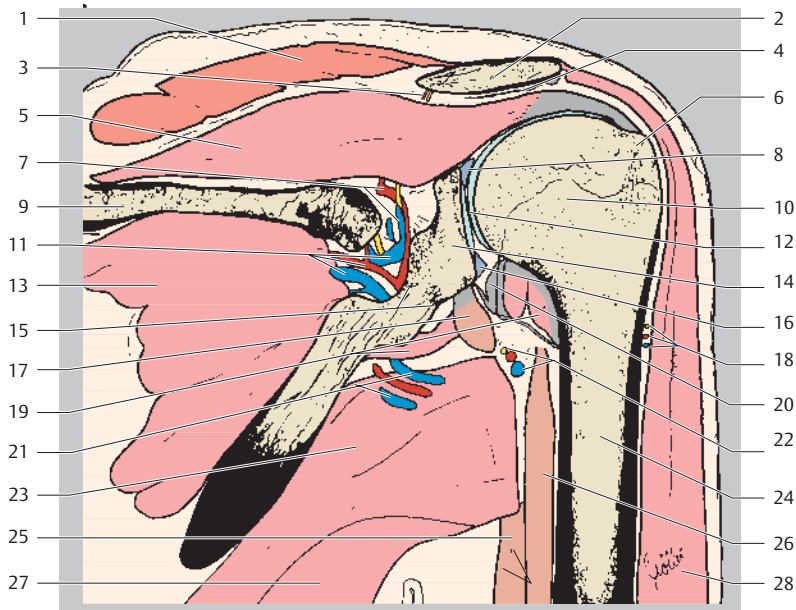

- | | | | |
|----|--|----|---|
| 1 | Cơ thang | 16 | Sụn viền ổ chảo dưới |
| 2 | Mõm cùng vai | 17 | Cơ tam đầu (đầu dài, gân kết hợp) |
| 3 | Nhánh mỏm cùng vai của
ĐM - TM trên vai 4
Túi hoạt dịch dưới mỏm
cùng vai | 18 | ĐM - TM mũ cánh tay sau
TK nách (nhánh cho cơ) |
| 5 | Cơ trên gai | 19 | Cơ tròn bé |
| 6 | Củ bé | 20 | Ngách nách |
| 7 | ĐM, TM, TK trên vai | 21 | ĐM - TM dưới vai |
| 8 | Sụn viền ổ chảo trên | 22 | ĐM - TM mũ cánh tay sau
TK nách |
| 9 | Xương vai | 23 | Cơ tròn lớn |
| 10 | Đầu xương vai | 24 | Thân xương cánh tay |
| 11 | ĐM - TM mũ vai | 25 | Đầu dài cơ tam đầu |
| 12 | Khớp ổ chảo cánh tay | 26 | Đầu ngoài cơ tam đầu |
| 13 | Cơ dưới gai | 27 | Cơ lưng rộng |
| 14 | Ổ chảo | 28 | Cơ Del-ta |
| 15 | Cổ xương vai | | |



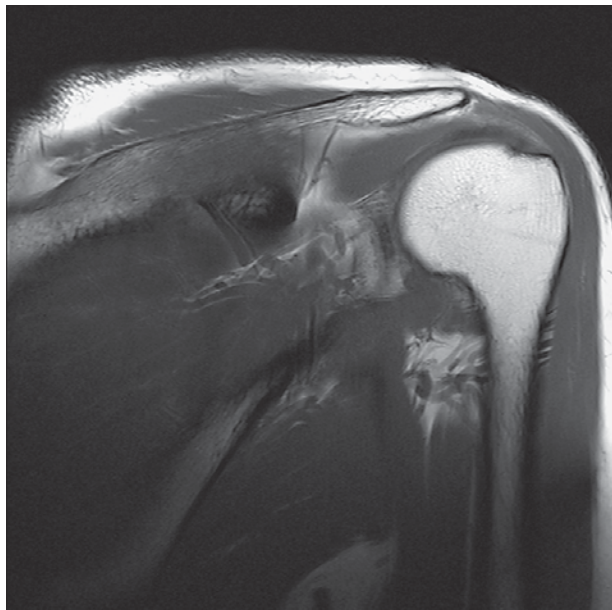

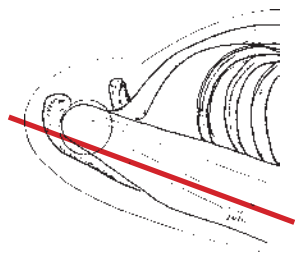

Trên
Giữa Bên
Dưới



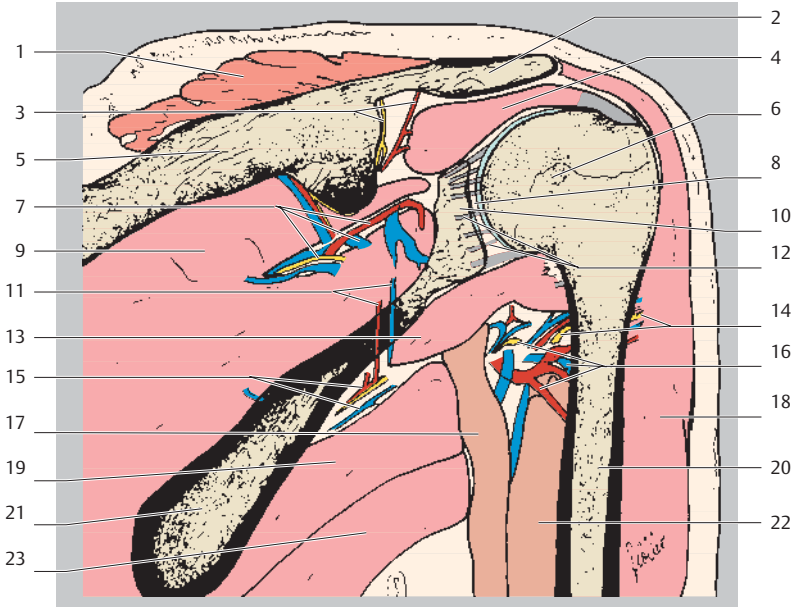

- | | | | |
|----|---|----|---|
| 1 | Cơ thang | 13 | Cơ tròn bé |
| 2 | Móm cùng vai | 14 | ĐM - TM mũ cánh tay sau
TK nách (nhánh cho cơ) |
| 3 | Nhánh cùng vai của ĐM,
TM, TK dưới vai | 15 | ĐM - TM dưới vai |
| 4 | Cơ trên gai | 16 | ĐM - TM mũ cánh tay sau
TK nách |
| 5 | Gai vai | 17 | Đầu dài cơ tam đầu |
| 6 | Đầu xương cánh tay | 18 | Cơ Del-ta |
| 7 | ĐM, TM, TK vai | 19 | Cơ tròn lớn |
| 8 | Khớp ổ chảo cánh tay | 20 | Thân xương cánh tay |
| 9 | Cơ dưới gai | 21 | Xương vai |
| 10 | Ổ chảo | 22 | Đầu ngoài cơ tam đầu |
| 11 | ĐM - TM mũ vai | 23 | Cơ lưng rộng |
| 12 | Bao khớp | | |

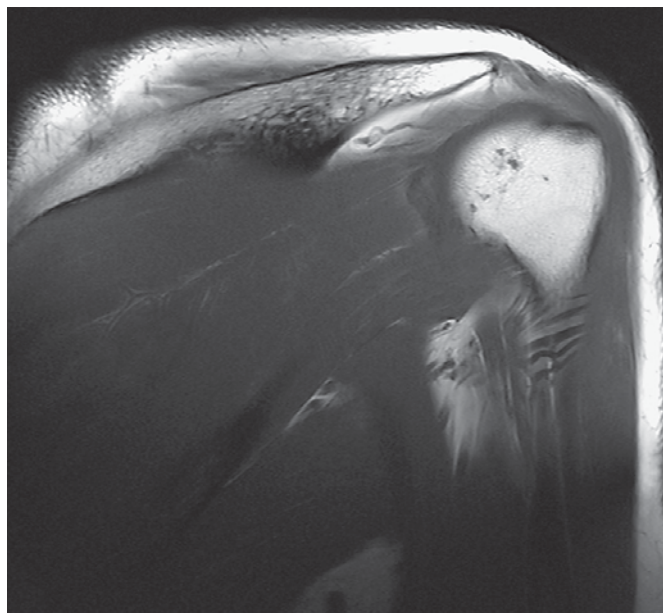

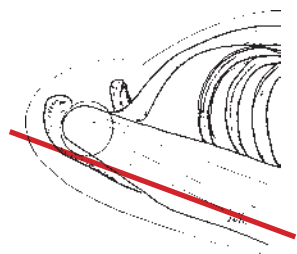

Trên
Giữa Bên
Dưới

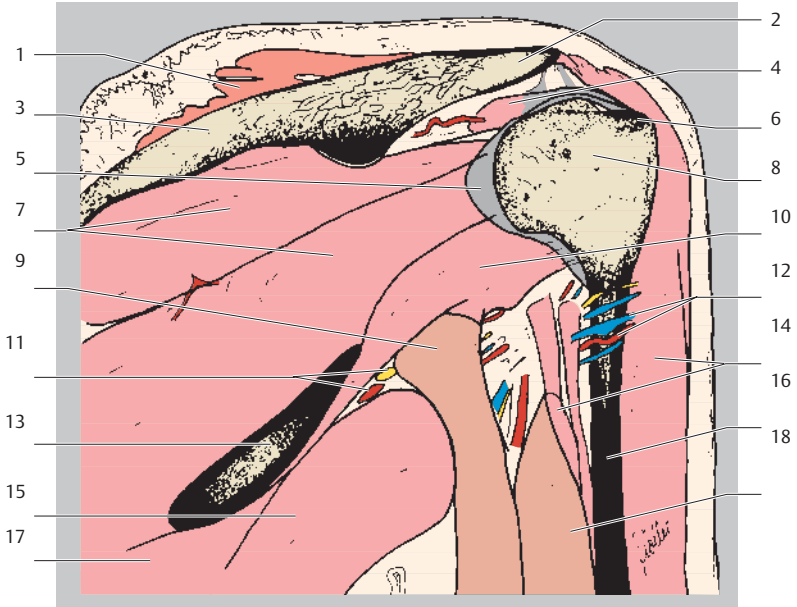

- 1 Cơ thang
- 2 Môm cùng vai
- 3 Gai vai
- 4 Cơ trên gai
- 5 Bao khớp
- 6 Cù bé
- 7 Cơ dưới gai
- 8 Đầu xương cánh tay
- 9 Đầu dài cơ tam đầu

- 10 Cơ tròn bé
- 11 ĐM - TM dưới vai
- 12 ĐM - TM mũ cánh tay sau TK nách
- 13 Xương vai
- 14 Cơ Del-ta
- 15 Cơ tròn lớn
- 16 Thân xương cánh tay
- 17 Cơ lưng rộng
- 18 Đầu ngoài cơ tam đầu



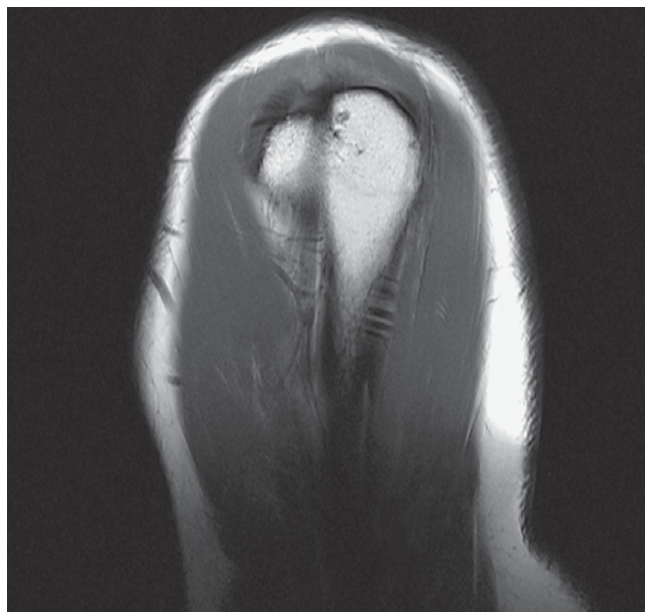

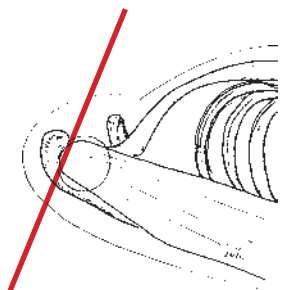

Trên
Trước Sau
Dưới



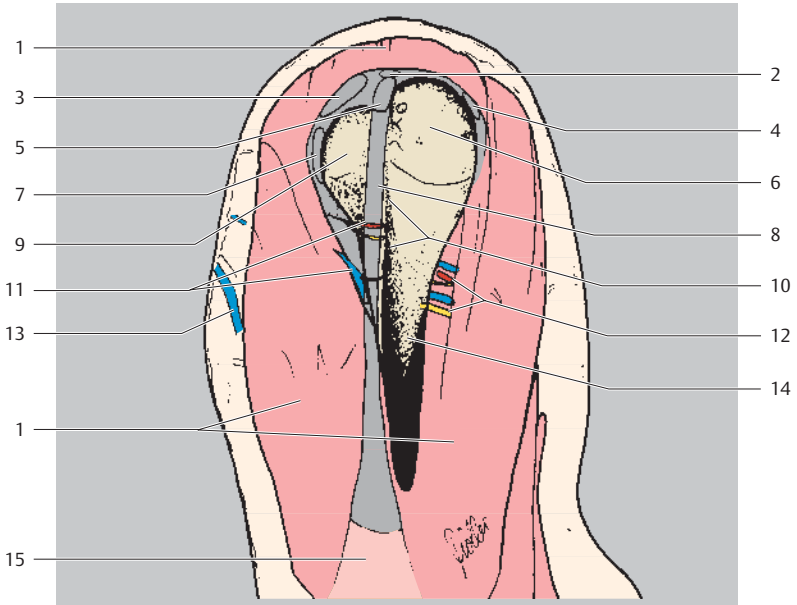

- | | | | |
|---|--------------------------------|----|---------------------------|
| 1 | Phần cùng vai cơ Del-ta | 9 | Củ bé |
| 2 | Gân cơ trên gai | 10 | Mào củ lớn |
| 3 | Dây chằng ổ chảo cánh tay trên | 11 | ĐM - TM mũ cánh tay trước |
| 4 | Gân cơ dưới gai | 12 | ĐM - TM mũ cánh tay sau |
| 5 | Rãnh gian củ (bao cơ nhị đầu) | 13 | TM đầu |
| 6 | Củ lớn | 14 | Thân xương cánh tay |
| 7 | Dây chằng ổ chảo cánh tay giữa | 15 | Đầu dài cơ nhị đầu |
| 8 | Gân và đầu dài cơ nhị đầu | | |

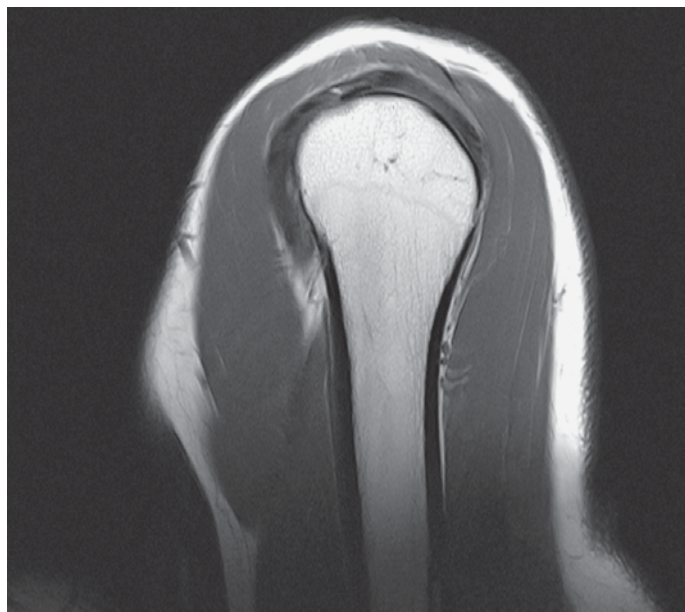

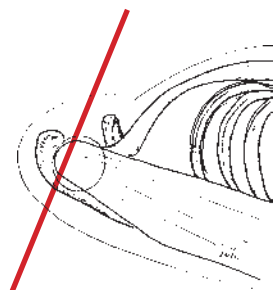

Trên
Trước Sau
Dưới

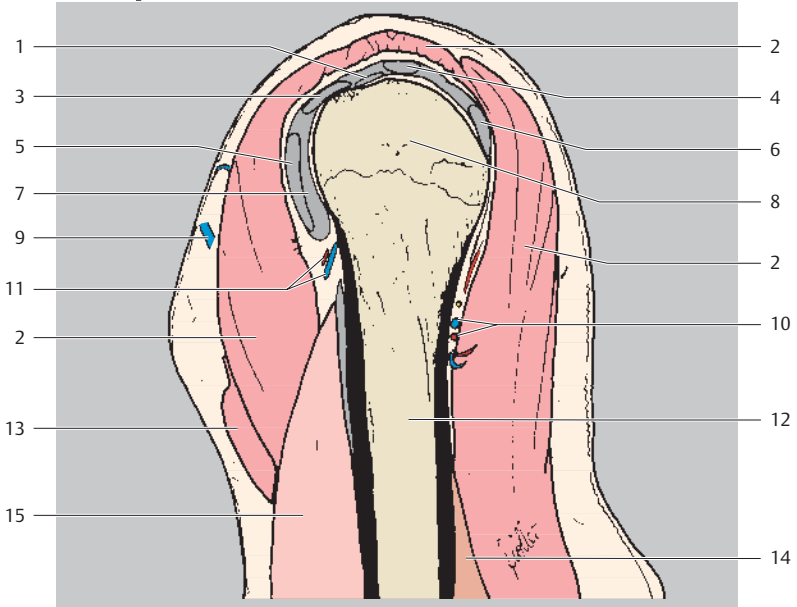

- 1 Gân và đầu dài cơ nhị đầu
- 2 Phần cùng vai cơ Del-ta
- 3 Dây chằng ổ chảo cánh tay trên
- 4 Gân cơ trên gai
- 5 Dây chằng ổ chảo cánh tay giữa
- 6 Gân cơ dưới gai
- 7 Bao khớp

- 8 Đầu xương cánh tay
- 9 TM đầu
- 10 ĐM - TM mũ cánh tay sau
- 11 ĐM - TM mũ cánh tay trước
- 12 Thân xương cánh tay
- 13 Cơ ngực lớn
- 14 Đầu trong cơ tam đầu
- 15 Đầu dài cơ nhị đầu



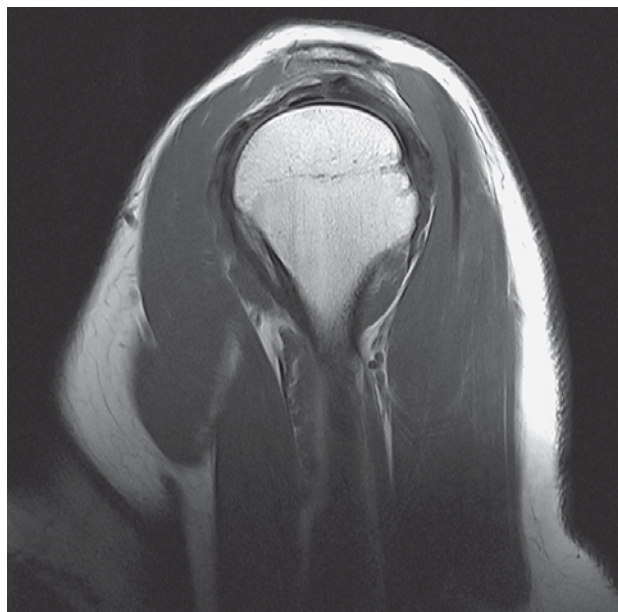

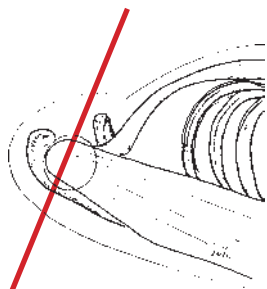

Trên
Trước Sau
Dưới



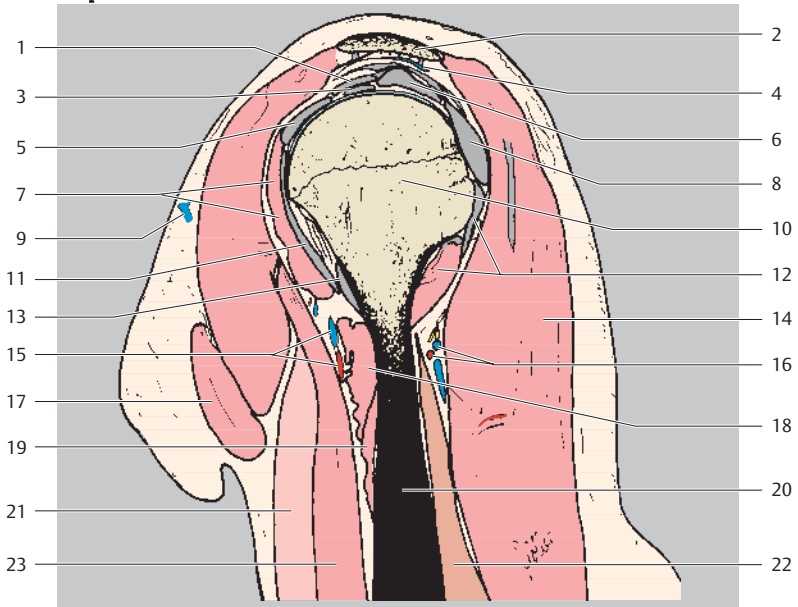

- | | |
|-----------------------------------|-----------------------------------|
| 1 Dây chằng ngang cánh tay | 13 Dây chằng ổ chảo cánh tay dưới |
| 2 Móm cùng vai | 14 Phần cùng vai cơ Del-ta |
| 3 Gân và đầu dài cơ nhị đầu | 15 ĐM - TM mũ cánh tay trước |
| 4 Túi hoạt dịch dưới cơ Del-ta | 16 ĐM - TM mũ cánh tay sau |
| 5 Dây chằng ổ chảo cánh tay trên | 17 Cơ ngực lớn |
| 6 Gân cơ trên gai | 18 Cơ lưng rộng |
| 7 Cơ dưới vai | 19 Cơ tròn lớn |
| 8 Gân cơ dưới gai | 20 Thân xương cánh tay |
| 9 TM đầu | 21 Đầu dài cơ nhị đầu |
| 10 Đầu xương cánh tay | 22 Đầu trong cơ tam đầu |
| 11 Dây chằng ổ chảo cánh tay giữa | 23 Cơ quạ cánh tay |
| 12 Cơ tròn bé (+ gân kết hợp) | |



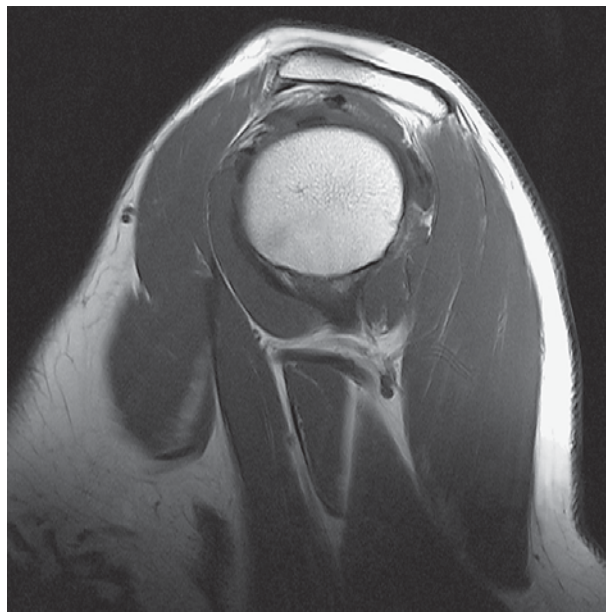

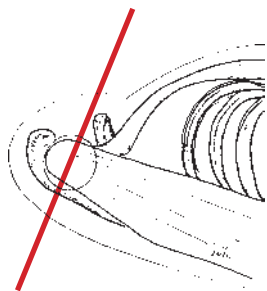

Trên
Trước Sau
Dưới



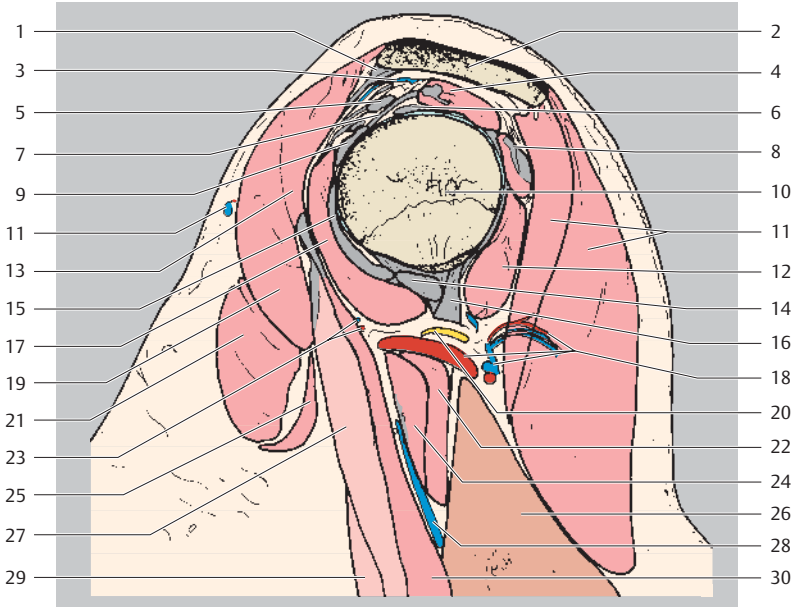

- | | |
|-----------------------------------|---------------------------------------|
| 1 Dây chằng quạ cùng vai | 16 Gân cơ tròn lớn |
| 2 Mỏm cùng vai | 17 Cơ dưới vai |
| 3 Túi hoạt dịch dưới mỏm cùng vai | 18 ĐM - TM mũ cánh tay sau + nhánh cơ |
| 4 Gân + cơ trên gai | 19 Phần đòn cơ Del-ta |
| 5 Dây chằng quạ cánh tay | 20 TK nách |
| 6 Gân + đầu dài cơ nhị đầu | 21 Cơ ngực lớn |
| 7 Dây chằng ngang cánh tay | 22 Cơ tròn lớn |
| 8 Gân + cơ dưới gai | 23 ĐM - TM mũ cánh tay trước |
| 9 Dây chằng ổ chảo cánh tay trên | 24 Cơ lưng rộng |
| 10 Đầu xương cánh tay | 25 Cơ ngực bé |
| 11 TM đầu | 26 Đầu dài cơ nhị đầu |
| 12 Cơ tròn bé | 27 Gân + đầu ngắn cơ nhị đầu |
| 13 Phần cùng vai cơ Del-ta | 28 TM nền |
| 14 Dây chằng ổ chảo cánh tay dưới | 29 Đầu dài cơ nhị đầu |
| 15 Dây chằng ổ chảo cánh tay giữa | 30 Cơ quạ cánh tay |



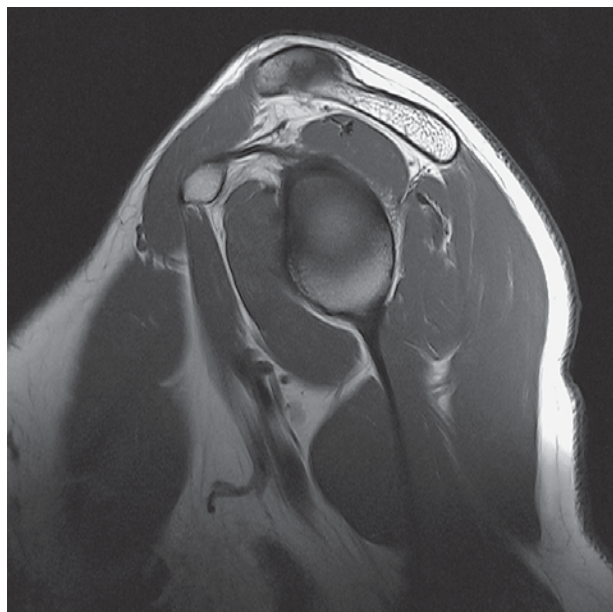

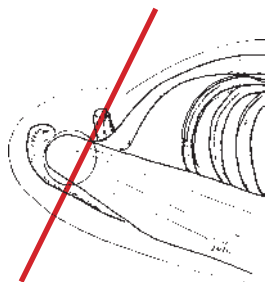

Trên
Trước Sau
Dưới



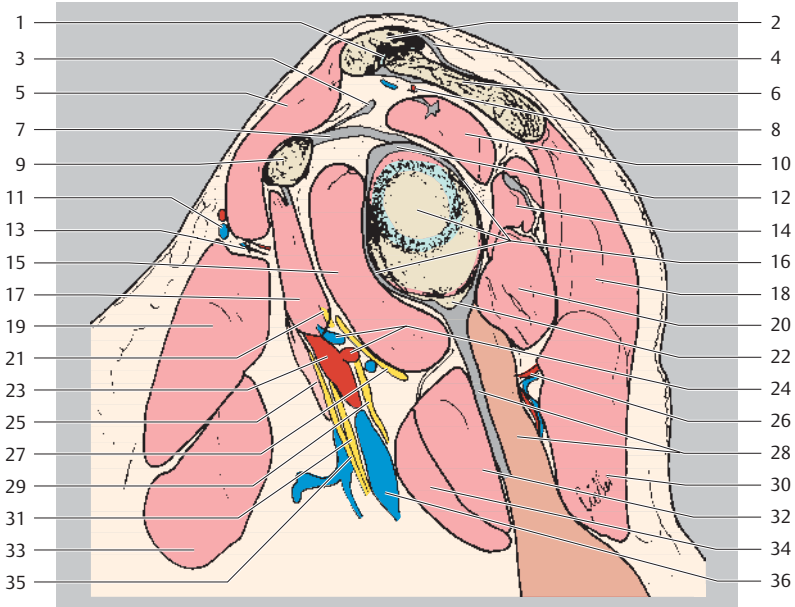

- | | | | |
|----|-----------------------------------|----|------------------------------------|
| 1 | Khớp cùng vai đòn | 18 | Phần cùng vai cơ Del-ta |
| 2 | Xương đòn | 19 | Cơ ngực lớn |
| 3 | Dây chằng quạ cùng vai | 20 | Cơ tròn lớn |
| 4 | Dây chằng cùng vai đòn | 21 | TK cơ bì |
| 5 | Phần đòn cơ Del-ta | 22 | Cù dưới ổ chảo |
| 6 | Móm cùng vai | 23 | ĐM cánh tay |
| 7 | Dây chằng quạ cánh tay | 24 | ĐM - TM mũ cánh tay sau |
| 8 | Nhánh cùng vai - ĐM ngực cùng vai | 25 | Đầu ngắn cơ nhị đầu |
| 9 | Móm quạ | 26 | ĐM - TM mũ cánh tay sau (nhánh cơ) |
| 10 | Gân + cơ trên gai | 27 | TK nách |
| 11 | TM đầu | 28 | Gân + đầu dài cơ tam đầu |
| 12 | Gân + đầu dài cơ nhị đầu | 29 | TK quay |
| 13 | Nhánh del-ta - ĐM ngực cùng vai | 30 | Phần gai vai cơ Del-ta |
| 14 | Gân + cơ dưới gai | 31 | TK trụ |
| 15 | Cơ dưới vai | 32 | Cơ tròn lớn |
| 16 | Khớp và bao khớp ổ chảo cánh tay | 33 | Cơ ngực bé |
| 17 | Cơ quạ cánh tay | 34 | Cơ lưng rộng |
| | | 35 | TK giữa |
| | | 36 | TM cánh tay |



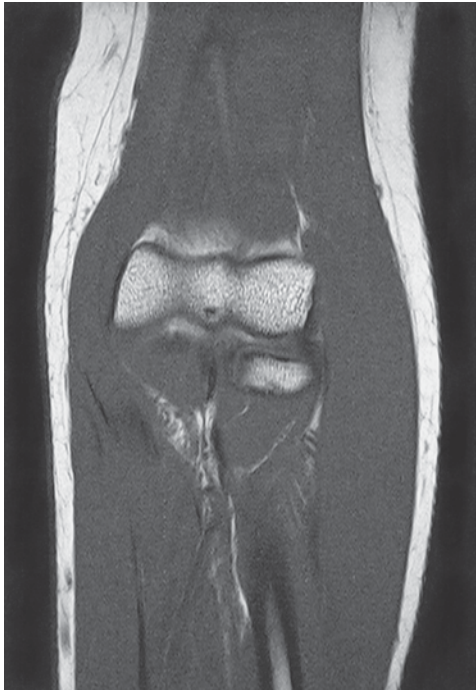

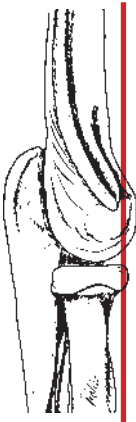

Trụ Giữa Xa Gàn Quay Bên



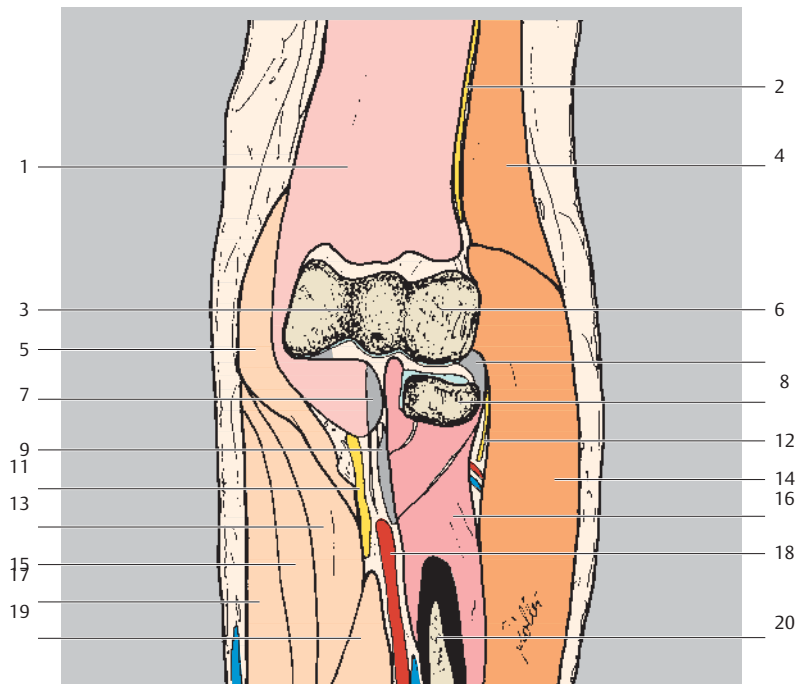

- | | | | |
|----|--|----|------------------------------|
| 1 | Cơ cánh tay | 11 | TK giữa |
| 2 | TK quay | 12 | Nhánh sâu TK quay |
| 3 | Ròng rọc | 13 | Cơ gấp cổ tay quay |
| 4 | Cơ cánh tay quay | 14 | Cơ duỗi cổ tay quay dài/ngắn |
| 5 | Cơ sấp tròn | 15 | Cơ gan tay dài |
| 6 | Chỏm con | 16 | Cơ ngựa |
| 7 | Gân cơ cánh tay | 17 | Cơ gấp cổ tay trụ |
| 8 | Dây chằng vòng và dây chằng bên quay của khớp cổ tay | 18 | ĐM - TM gian cốt |
| 9 | Gân cơ nhị đầu | 19 | Cơ gấp các ngón sâu |
| 10 | Đầu xương quay | 20 | Thân xương quay |

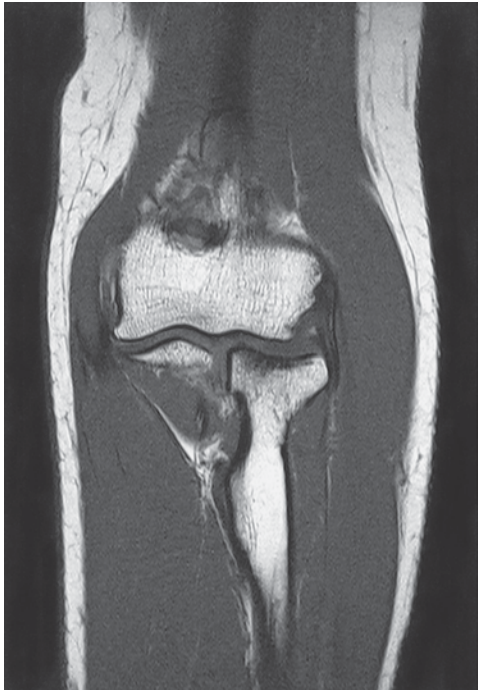

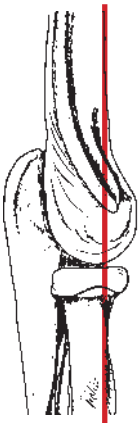

Trụ Giữa

Gân

Quay Bên

Xa

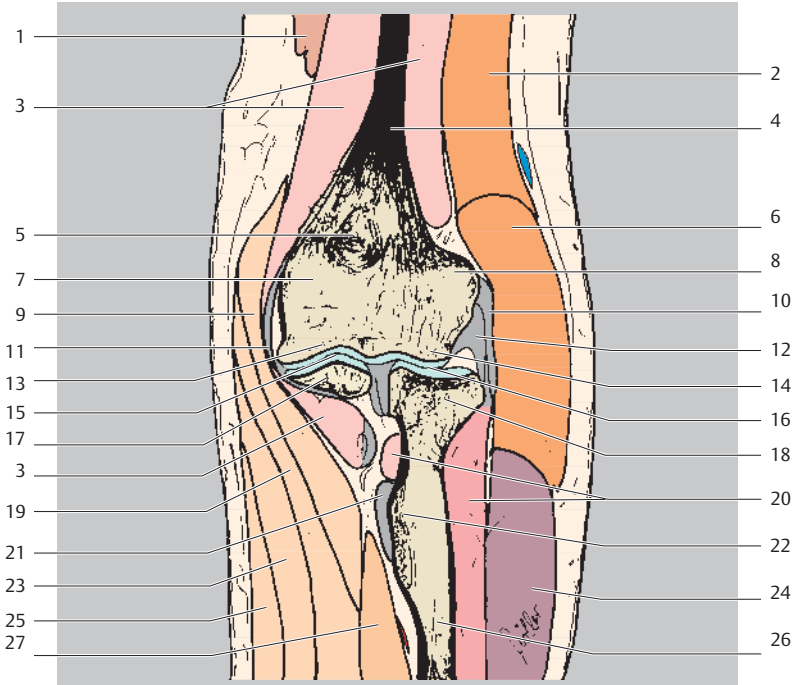

- 1 Cơ tam đầu
- 2 Cơ cánh tay quay
- 3 Cơ cánh tay
- 4 Thân xương cánh tay
- 5 Hồ vẹt
- 6 Cơ duỗi cổ tay quay dài
- 7 Môm trên lồi cầu trong
- 8 Môm trên lồi cầu ngoài
- 9 Cơ sấp tròn
- 10 Gân duỗi chung
- 11 Dây chằng bên trụ
- 12 Dây chằng bên quay
- 13 Ròng rọc

- 14 Chỏm con
- 15 Khớp cánh tay trụ
- 16 Khớp cánh tay quay
- 17 Môm vẹt - xương trụ
- 18 Đầu xương quay
- 19 Cơ gấp cổ tay quay
- 20 Cơ ngửa
- 21 Gân cơ nhị đầu
- 22 Lồi củ xương quay
- 23 Cơ gan tay dài
- 24 Cơ duỗi các ngón
- 25 Cơ gấp các ngón nông
- 26 Đầu xương quay
- 27 Cơ gấp các ngón sâu



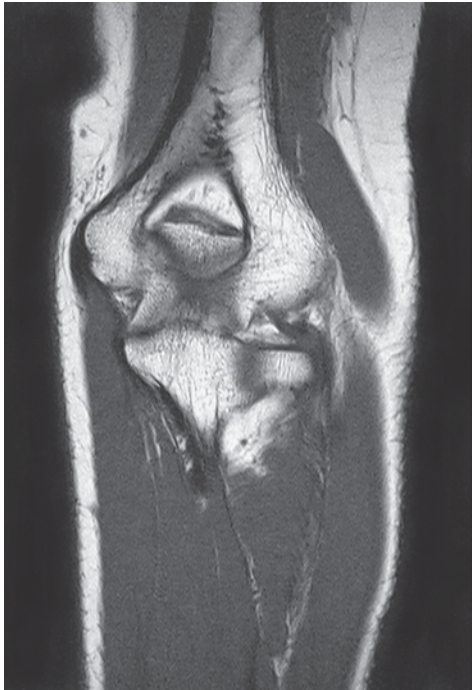

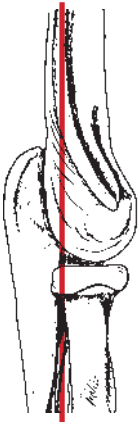

Gân
Trụ Giữa □ Quay Bên
Xa



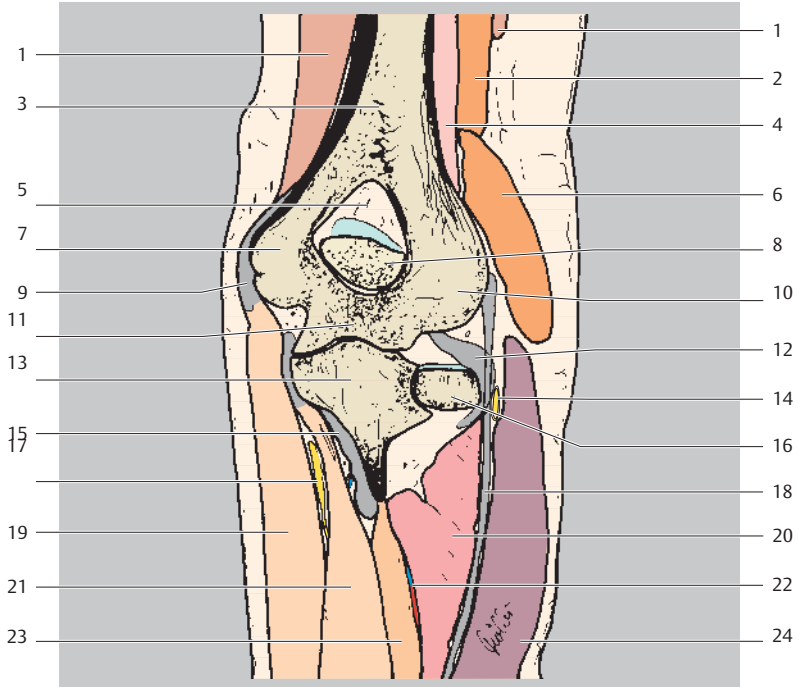

- | | | | |
|----|--------------------------------|----|------------------------|
| 1 | Cơ tam đầu | 12 | Dây chằng vòng |
| 2 | Cơ cánh tay quay | 13 | Mỏm vẹt - xương trụ |
| 3 | Thân xương cánh tay | 14 | Nhánh sâu TK quay |
| 4 | Cơ cánh tay | 15 | Gân cơ cánh tay |
| 5 | Hố mỏm khuỷu (phía sau mỏm mỡ) | 16 | Đầu xương quay |
| 6 | Cơ đuôi cổ tay quay dài | 17 | TK trụ |
| 7 | Mỏm trên lồi cầu trong | 18 | Gân duỗi chung |
| 8 | Mỏm khuỷu | 19 | Cơ gấp cổ tay trụ |
| 9 | Gân gấp chung | 20 | Cơ ngựa |
| 10 | Mỏm trên lồi cầu ngoài | 21 | Cơ gấp các ngón nông |
| 11 | Ròng rọc | 22 | ĐM - TM gian cốt chung |
| | | 23 | Cơ gấp các ngón sâu |
| | | 24 | Cơ đuôi các ngón |

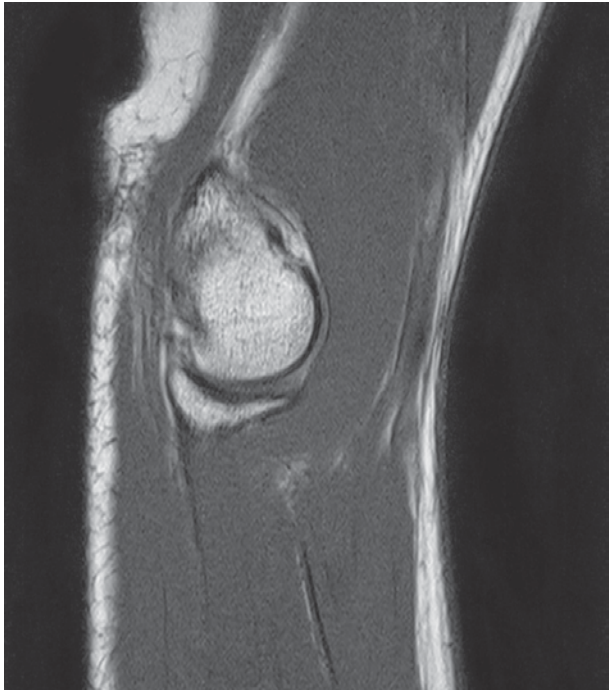

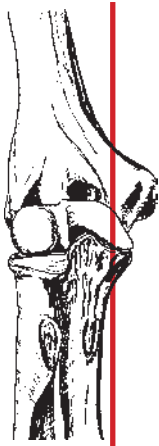

Sau

--

 Trước
Xa

--

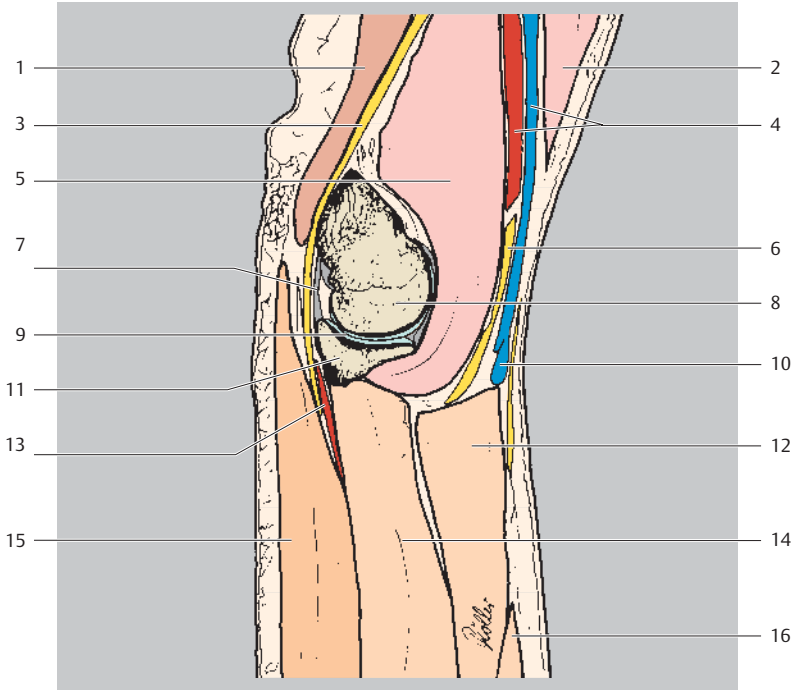

- 1 Cơ tam đầu
- 2 Cơ nhị đầu
- 3 TK trụ
- 4 ĐM, TK cánh tay
- 5 Cơ cánh tay
- 6 TK giữa
- 7 Dây chằng bên trụ, bó sau(+ bao khớp sau của khớp khuỷu)

- 8 Ròng rọc
- 9 Khớp cánh tay trụ
- 10 TM trụ giữa
- 11 Mòm khuỷu
- 12 Cơ sấp tròn
- 13 ĐM quặt ngược trụ
- 14 Cơ gấp các ngón nông
- 15 Cơ gấp các ngón sâu
- 16 Cơ gấp cổ tay quay



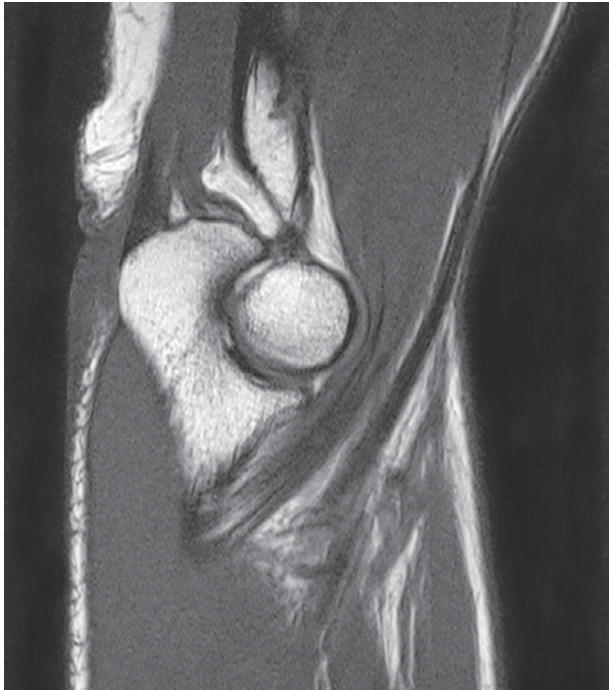

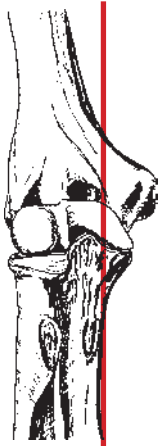

Gần
Sau □ Trước
Xa



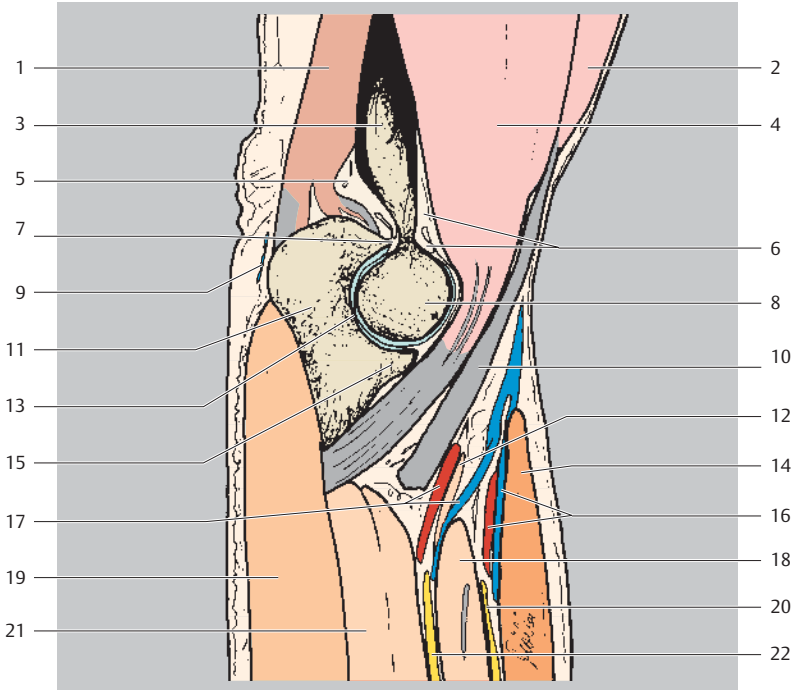

- | | | | |
|----|----------------------------|----|-----------------------|
| 1 | Cơ tam đầu | 12 | Cơ sấp tròn (đầu trụ) |
| 2 | Cơ nhị đầu | 13 | Khuyết rỗng rọc |
| 3 | Xương cánh tay | 14 | Cơ cánh tay quay |
| 4 | Cơ cánh tay | 15 | Môm vẹt |
| 5 | Mô mỡ phía sau của khuỷu | 16 | ĐM - TM quay |
| 6 | Mô mỡ phía trước và hố vẹt | 17 | ĐM - TM trụ |
| 7 | Hố môm khuỷu | 18 | Cơ sấp tròn |
| 8 | Rỗng rọc | 19 | Cơ gấp các ngón sâu |
| 9 | Túi hoạt dịch môm khuỷu | 20 | TK quay |
| 10 | Gân cơ nhị đầu | 21 | Cơ gấp các ngón nông |
| 11 | Môm khuỷu | 22 | TK giữa |



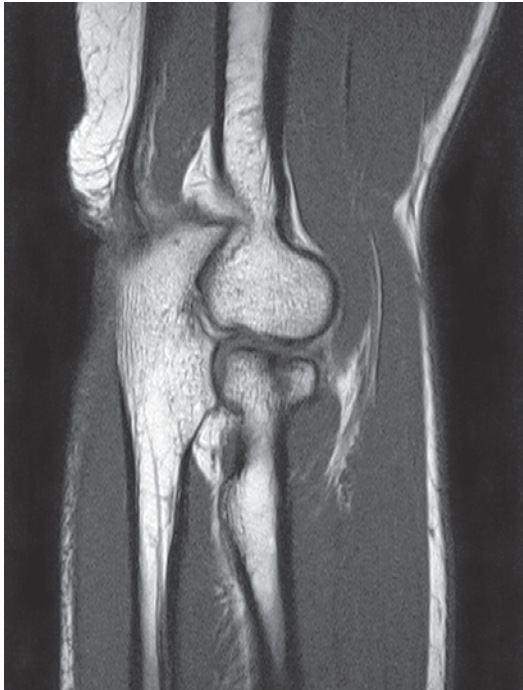

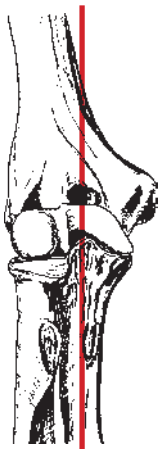

Gần
Sau □ Trước
Xa



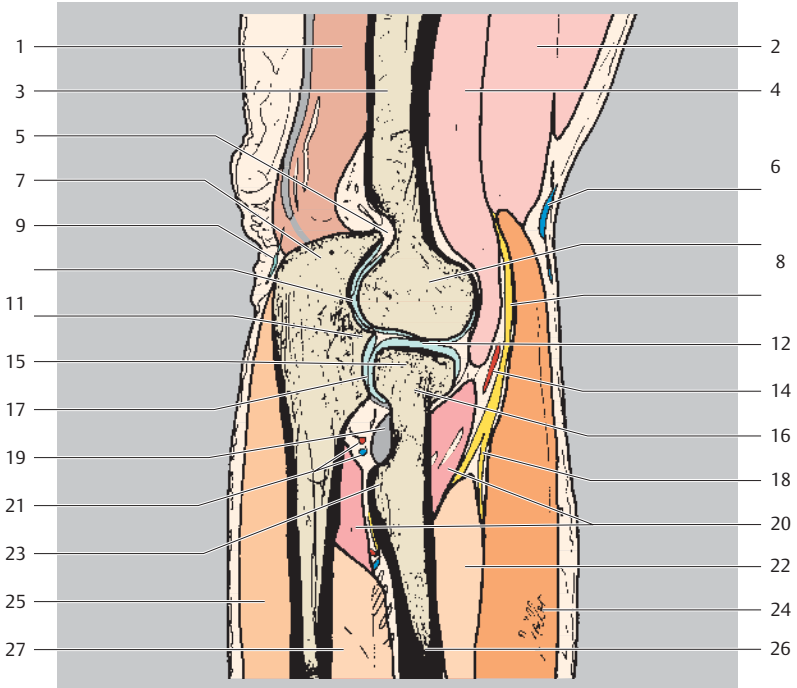

- | | | | |
|----|-------------------------|----|-----------------------|
| 1 | Cơ tam đầu | 15 | Đầu xương quay |
| 2 | Cơ nhị đầu | 16 | Cổ xương quay |
| 3 | Thân xương cánh tay | 17 | Khớp quay trụ gần |
| 4 | Cơ cánh tay | 18 | Nhánh nông TK quay |
| 5 | Hở mồm khuỷu | 19 | Gân cơ nhị đầu |
| 6 | TM đầu | 20 | Cơ ngựa |
| 7 | Mồm khuỷu | 21 | ĐM - TM gian cốt |
| 8 | Chôm con | 22 | Cơ gấp các ngón nông |
| 9 | Túi hoạt dịch mồm khuỷu | 23 | Lồi củ xương quay |
| 10 | TK quay | 24 | Cơ cánh tay quay |
| 11 | Khuyết rỗng rọc | 25 | Cơ gấp các ngón sâu |
| 12 | Khớp cánh tay quay | 26 | Thân xương quay |
| 13 | Mồm vết | 27 | Cơ sấp tròn (đầu trụ) |
| 14 | ĐM cánh tay sâu | | |



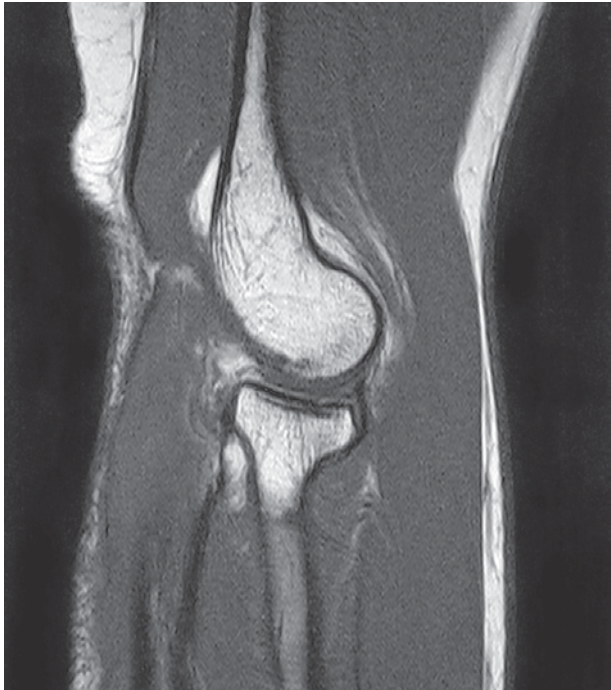

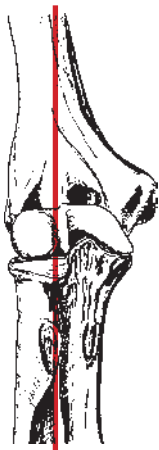

Gần
Sau □ Trước
Xa



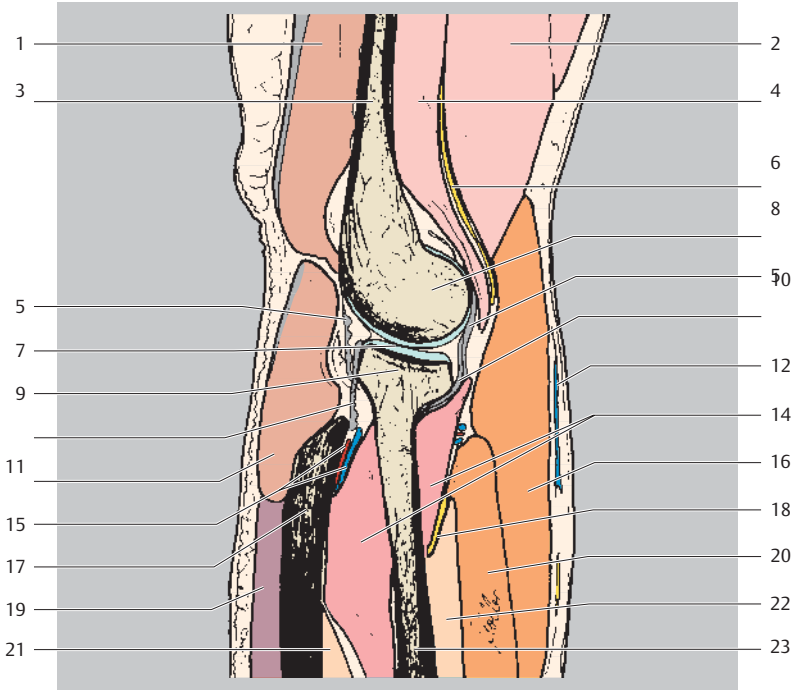

- | | | | |
|----|---------------------|----|---------------------------------|
| 1 | Cơ tam đầu | 13 | Cơ khuỷu |
| 2 | Cơ nhị đầu | 14 | Cơ ngựa |
| 3 | Thân xương cánh tay | 15 | ĐM - TM gian cốt |
| 4 | Cơ cánh tay | 16 | Cơ cánh tay quay |
| 5 | Bao khớp | 17 | Thân xương trụ |
| 6 | TK quay | 18 | Nhánh sâu TK quay |
| 7 | Khớp cánh tay quay | 19 | Cơ đuôi cò tay trụ |
| 8 | Chôm con | 20 | Cơ đuôi cò tay quay dài |
| 9 | Đầu xương quay | 21 | Cơ sấp tròn (đầu trụ) |
| 10 | Dây chằng vòng | 22 | Cơ gập các ngón nông (đầu quay) |
| 11 | Dây chằng bên quay | 23 | Thân xương quay |
| 12 | TM đầu | | |

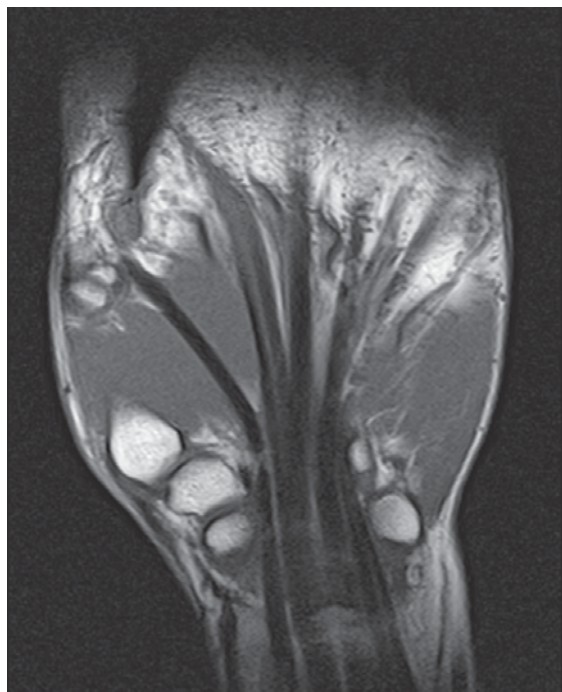

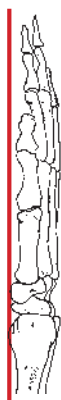

Xa
Quay Trụ
Gần



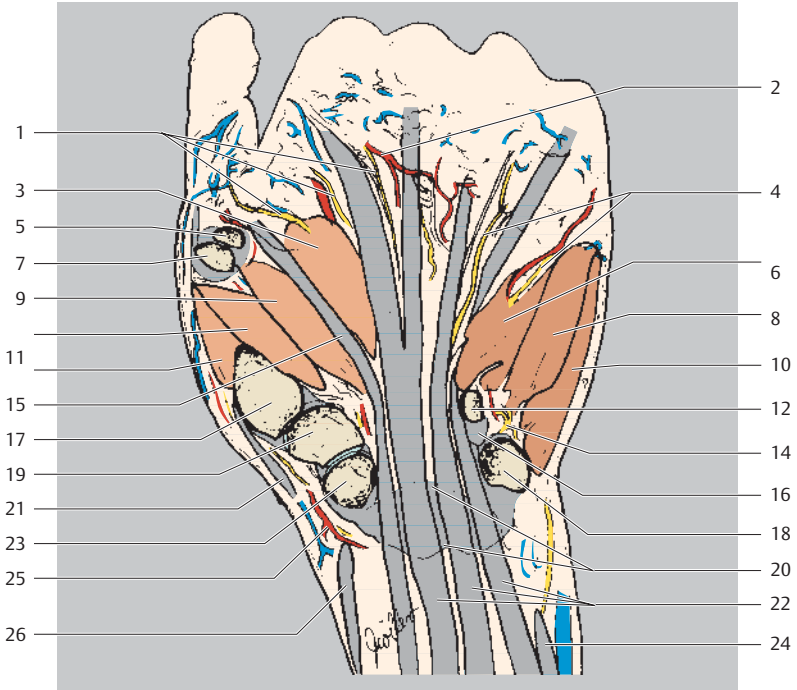

- 1 TK gan ngón riêng (TK giữa)
- 2 ĐM gan ngón riêng
- 3 Đầu ngang cơ khép ngón cái
- 4 TK gan ngón riêng (TK trụ)
- 5 Nền đốt gân xương ngón I
- 6 Cơ đôi ngón út
- 7 Chòm xương bàn I
- 8 Cơ gấp ngón út
- 9 Đầu sâu cơ gấp ngón cái ngắn
- 10 Cơ dạng ngón út
- 11 Cơ dạng ngón cái
- 12 Móc xương móc
- 13 Cơ đôi ngón cái

- 14 Nhánh sâu TK trụ
- 15 Gân cơ gấp ngón cái dài
- 16 Dây chằng đầu móc
- 17 Nền xương bàn I
- 18 Xương đầu
- 19 Xương thang
- 20 Dây chằng gan cổ tay quay
- 21 Gân cơ dạng ngón cái dài
- 22 Gân cơ gấp các ngón sâu
- 23 Xương thuyền
- 24 Cơ gấp cổ tay trụ
- 25 Nhánh gan tay nông - ĐM quay
- 26 Gân cơ cánh tay quay



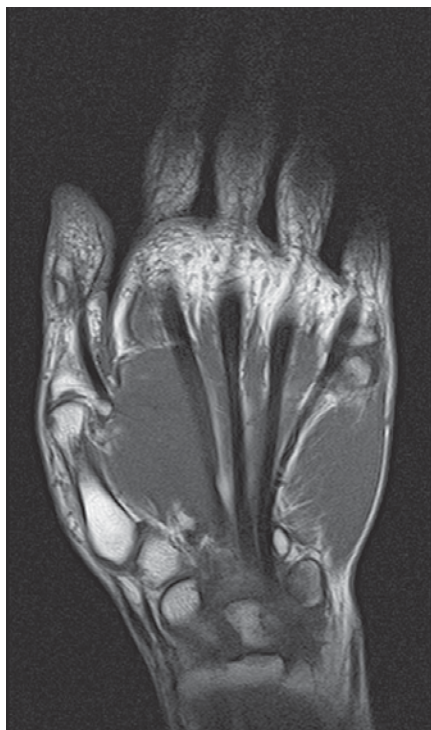

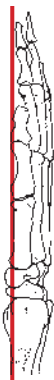

Xa
Quay Trụ
Gần

- 1 Đốt xa ngón I
- 2 ĐM, TK gan ngón riêng
- 3 Chòm đốt gần ngón I
- 4 Cơ giun

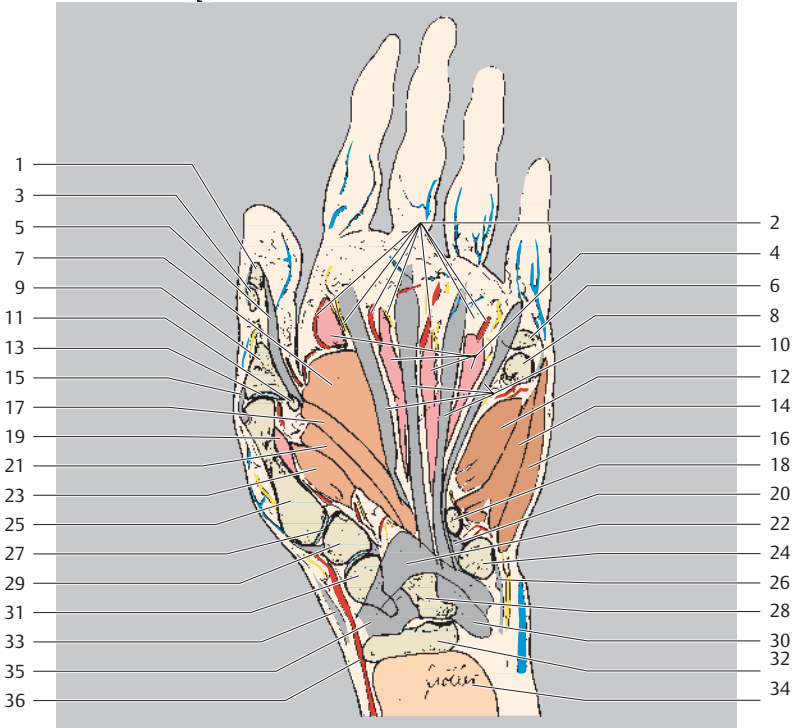

- | | | | |
|----|----------------------------|----|---------------------------------|
| 5 | Gân cơ gấp ngón cái dài | 20 | Dây chằng đầu móc |
| 6 | Nền đốt gân ngón V | 21 | Cơ gấp ngón cái ngắn |
| 7 | Đầu ngang cơ khép ngón cái | 22 | Dây chằng cổ tay quay |
| 8 | Chòm xương bàn V | 23 | Cơ đôi ngón cái |
| 9 | Nền đốt gân ngón I | 24 | Xương đậu |
| 10 | Gân cơ gấp các ngón sâu | 25 | Xương bàn I |
| 11 | Xương vùng | 26 | Dây chằng bên trụ - khớp cổ tay |
| 12 | Cơ đôi ngón út | 27 | Khớp cổ tay - bàn tay I |
| 13 | Khớp bàn - ngón I | 28 | Xương nguyệt |
| 14 | Cơ gấp ngón út | 29 | Xương thang |
| 15 | Bao khớp | 30 | Dây chằng gan cổ tay trụ |
| 16 | Cơ dạng ngón út | 31 | Xương thuyền |
| 17 | Đầu chéo cơ khép ngón cái | 32 | Xương quay |
| 18 | Móc xương móc | 33 | Cơ duỗi ngón cái ngắn |
| 19 | Cơ gian cốt | 34 | Cơ sấp vuông |
| | | 35 | Dây chằng gan cổ tay quay |
| | | 36 | ĐM quay |



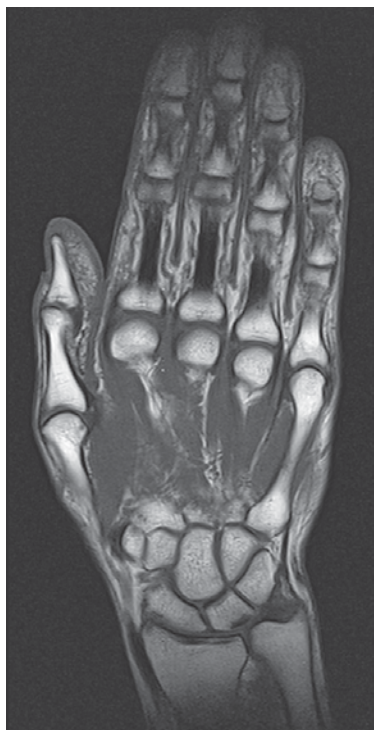

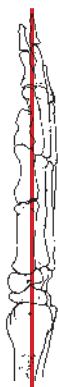

Xa
 Quay Trụ
 Gàn

- 1 Đốt xa ngón 2
- 2 Khớp đốt giữa - xa ngón tay
- 3 Nền đốt giữa
- 4 ĐM, TK gan ngón riêng
- 5 Chòm đốt gân ngón tay
- 6 Gân cơ gấp các ngón
- 7 Đốt xa ngón 1
- 8 Khớp đốt gân - giữa ngón tay
- 9 Chòm xương bàn II

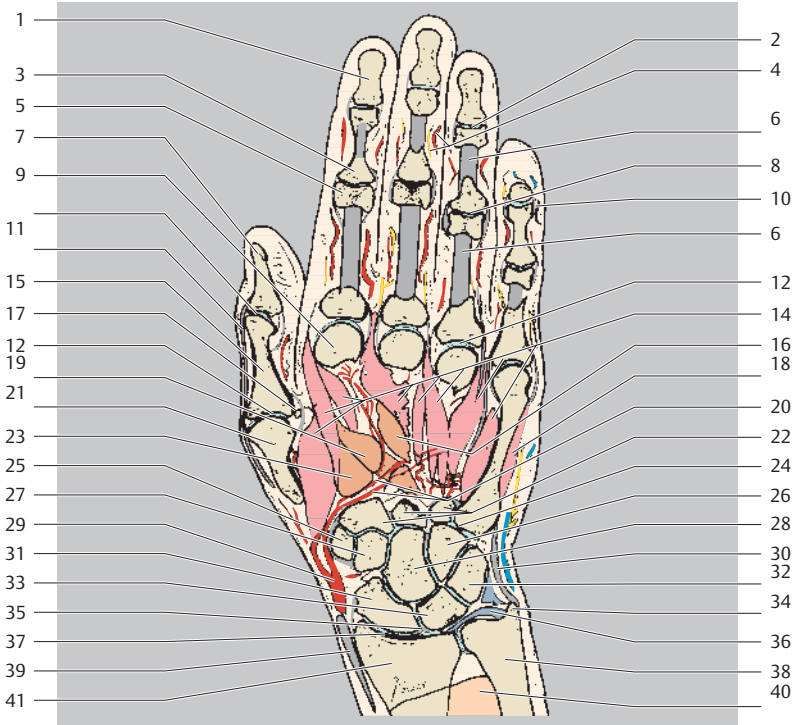

- | | |
|--|---|
| 10 Dây chằng bên | 25 Xương thang |
| 11 Khớp giữa các đốt ngón I | 26 Xương móc |
| 12 Khớp bàn - ngón tay | 27 Xương thê |
| 13 Gân cơ đuôi ngón cái dài | 28 Xương cà |
| 14 Cơ giãn cốt | 29 ĐM quay |
| 15 Đốt gân ngón I | 30 Dây chằng bên trụ - khớp cổ tay |
| 16 Đầu ngang cơ khép ngón cái | 31 Xương thuyền |
| 17 Xương vùng | 32 Xương tháp |
| 18 Cơ dạng ngón út | 33 Xương nguyệt |
| 19 Đầu chéo cơ khép ngón cái | 34 Mỏm trâm trụ |
| 20 Cung gan tay sâu và cung gan - cổ tay | 35 Dây chằng gian cốt (thuyền - nguyệt) |
| 21 Chòm xương bàn I | 36 Phức hợp tam giác sụn xo |
| 22 Nền xương bàn tay | 37 Khớp cổ tay |
| 23 Cơ gấp ngón cái ngắn | 38 Xương trụ |
| 24 Khớp cổ tay - bàn tay | 39 Gân cơ cánh tay quay |
| | 40 Cơ sấp vuông |
| | 41 Xương quay |

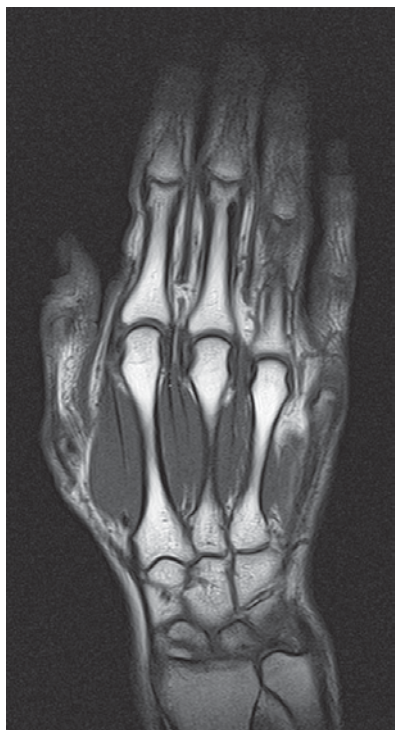

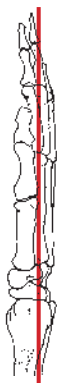

Quay $\begin{matrix} \text{Xa} \\ \square \\ \text{Gần} \end{matrix}$ Trụ

- 1 Nền đốt giữa ngón tay
- 2 ĐM, TK mu ngón tay
- 3 Dây chằng bên
- 4 Khớp đốt gần - giữa ngón tay
- 5 Chòm đốt gần ngón tay
- 6 Khớp bàn tay - ngón tay
- 7 Thân đốt gần ngón tay
- 8 Cơ gian cốt
- 9 Nền đốt gần ngón tay
- 10 TM mu bàn tay
- 11 Chòm xương bàn tay

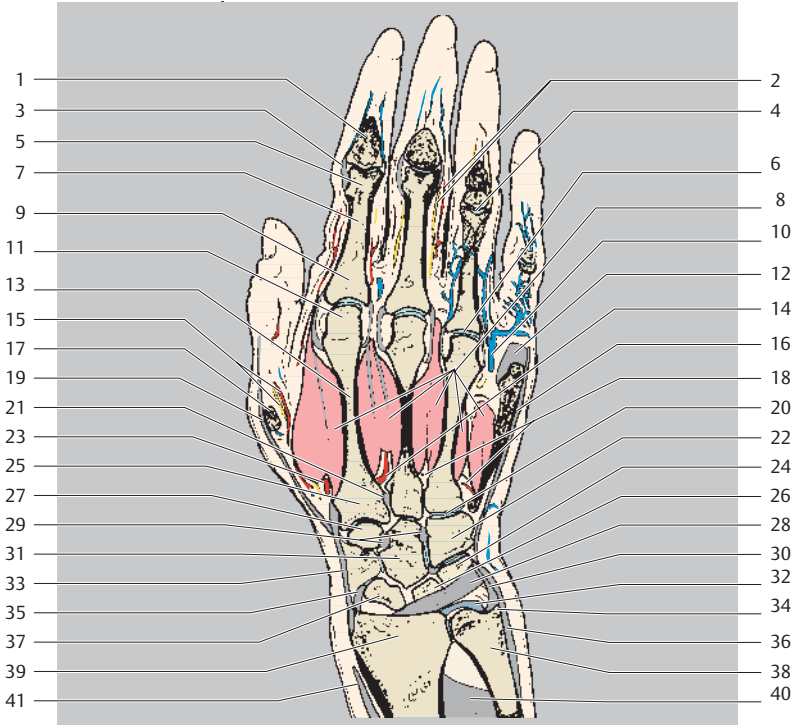

- | | |
|-------------------------------|-------------------------------------|
| 12 Bao khớp | 26 Xương nguyệt |
| 13 Thân xương bàn tay | 27 Xương thê |
| 14 ĐM mu bàn tay | 28 Dây chằng mu cổ tay quay |
| 15 ĐM, TK mu ngón cái | 29 Dây chằng gian cốt gian cổ tay |
| 16 Gân cơ đuôi các ngón | 30 Dây chằng bên trụ - khớp cổ tay |
| 17 Chòm xương bàn I | 31 Xương cầ |
| 18 Nhánh xuyên ĐM mu bàn tay | 32 Sụn khớp xương trụ |
| 19 Gân cơ đuôi ngón cái dài | 33 Gân cơ đuôi cổ tay quay dài |
| 20 Khớp cổ tay - bàn tay | 34 Môm trâm trụ |
| 21 Dây chằng gian cốt bàn tay | 35 Dây chằng bên quay - khớp cổ tay |
| 22 Xương móc | 36 Gân cơ đuôi cổ tay trụ |
| 23 Nhánh mu tay - ĐM quay | 37 Xương thuyền |
| 24 Xương tháp | 38 Xương trụ |
| 25 Nền xương bàn II | 39 Xương quay |
| | 40 Màng gian cốt |
| | 41 Gân cơ cánh tay quay |

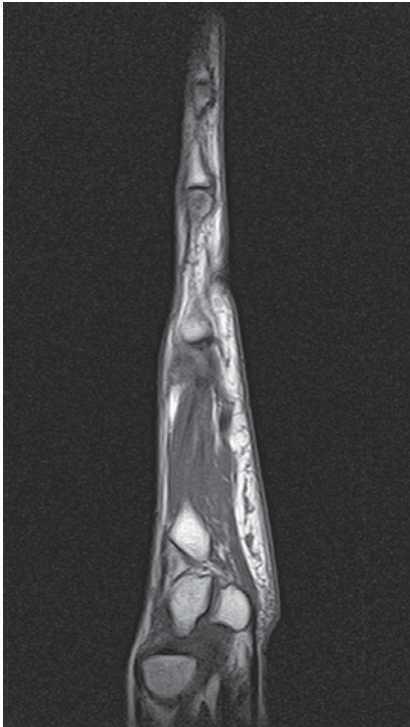

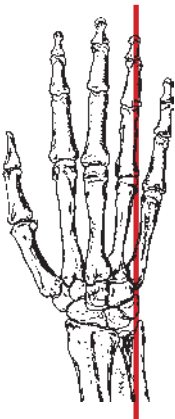

Xa
Mu tay Gan tay
Gân

- 1 Đốt xa
- 2 Khớp đốt giữa - xa ngón tay
- 3 Bao khớp
- 4 Chòm đốt giữa
- 5 Nền đốt giữa
- 6 Dây chằng bên gan tay
- 7 Khớp đốt gân - giữa ngón tay
- 8 Gân cơ gấp các ngón
- 9 Chòm đốt gân
- 10 Khớp bàn - đốt ngón tay
- 11 Gân cơ duỗi các ngón



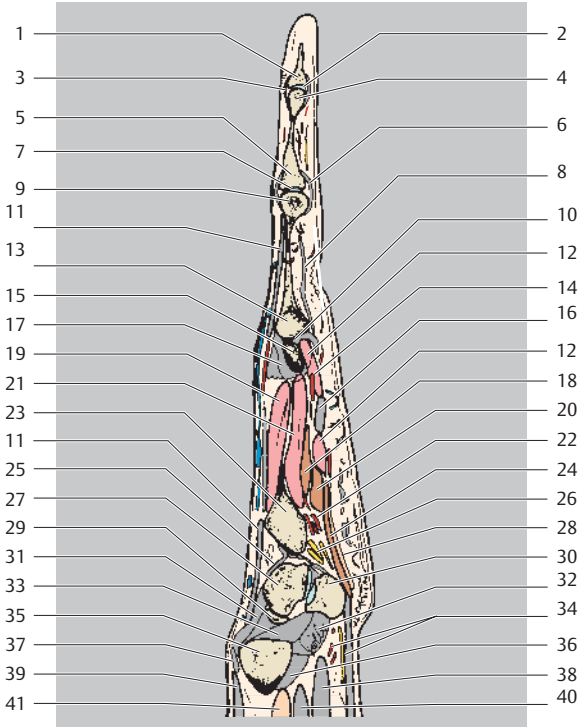

- | | | | |
|----|---|----|--------------------------------------|
| 12 | Cơ giun | 27 | Xương tháp |
| 13 | Nền đốt gân | 28 | Cơ gan tay ngắn |
| 14 | ĐM gan bàn tay | 29 | Xương nguyệt |
| 15 | Chòm xương bàn tay | 30 | Xương đầu |
| 16 | Gân cơ gấp ngón út | 31 | Dây chằng mu cổ tay quay |
| 17 | Dây chằng bên kết hợp với gân cơ gian cốt | 32 | Dây chằng gan cổ tay trụ |
| 18 | Cơ đối ngón út | 33 | Phức hợp tam giác sụn xo (+ đĩa sụn) |
| 19 | Cơ gian cốt mu tay | 34 | ĐM, Tk trụ |
| 20 | Cơ gấp ngón út ngắn | 35 | Xương trụ |
| 21 | Cơ gian cốt gan tay | 36 | Dây chằng gan trụ quay |
| 22 | Cung gan tay sâu | 37 | Dây chằng mu trụ quay |
| 23 | Nền xương bàn V | 38 | Gân cơ gấp các ngón sâu |
| 24 | Cơ dạng ngón út | 39 | Cơ đuôi cổ tay trụ |
| 25 | Dây chằng mu cổ tay - bàn tay | 40 | Gân cơ đuôi các ngón nông |
| 26 | Nhánh sâu TK trụ | 41 | Cơ sấp vuông |

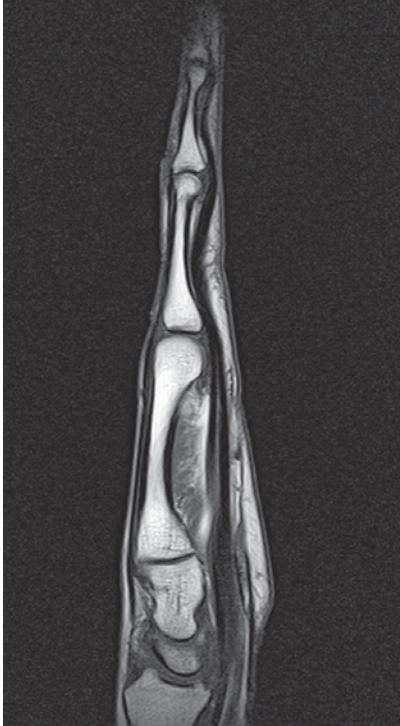

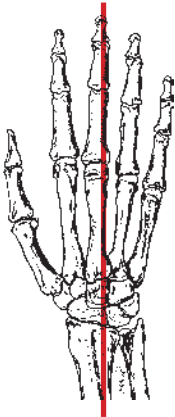

Mu tay

Xa
Gân

 Gan tay

- 1 Đốt xa
- 2 Chòm đốt giữa
- 3 Khớp đốt giữa - xa ngón tay
- 4 Dây chằng gan tay
- 5 Bao khớp
- 6 ĐM gan ngón tay
- 7 Nền đốt giữa
- 8 Gân cơ gấp các ngón
- 9 Khớp đốt giữa - gân ngón tay



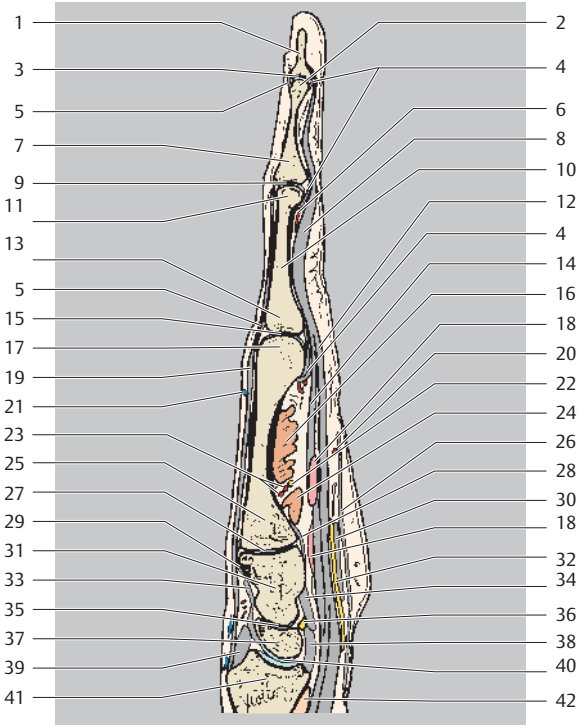

- 10 Thân đốt gân
- 11 Chòm đốt gân
- 12 Gân cơ gấp các ngón nông
- 13 Nền đốt gân
- 14 Gân cơ gấp các ngón sâu
- 15 Khớp bàn - ngón tay
- 16 Đầu ngang cơ khép ngón cái
- 17 Chòm xương bàn tay
- 18 Cơ giun
- 19 Gân cơ duỗi các ngón
- 20 Cung gan tay nông
- 21 TM gan ngón tay
- 22 Nhánh sâu TK trụ
- 23 Cung gan tay sâu
- 24 Đầu sâu cơ khép ngón cái
- 25 Nền xương bàn tay
- 26 Cản gan tay

- 27 Khớp cổ tay - bàn tay
- 28 Dây chằng gan cổ tay - bàn tay
- 29 Dây chằng mu cổ tay - bàn tay
- 30 Mạc giữ gân gấp
- 31 Xương cở
- 32 TK giữa
- 33 Dây chằng mu gian cổ tay
- 34 Dây chằng gan gian cổ tay
- 35 Khớp gian cổ tay (thuyền - cở)
- 36 Xương nguyệt
- 37 Xương thuyền
- 38 Dây chằng gan cổ tay quay
- 39 Dây chằng mu cổ tay quay
- 40 Khớp cổ tay
- 41 Xương quay
- 42 Cơ sấp vuông

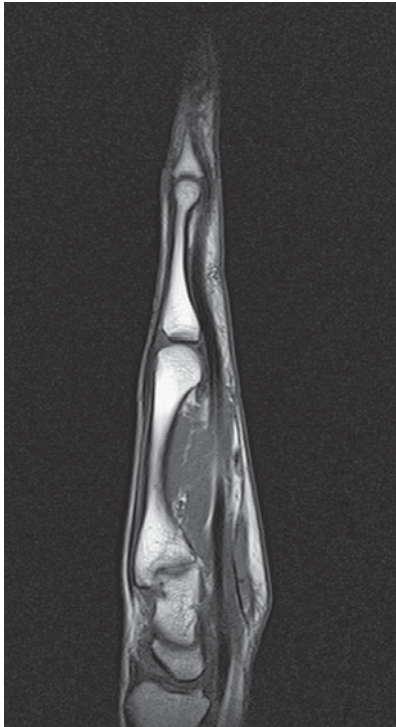

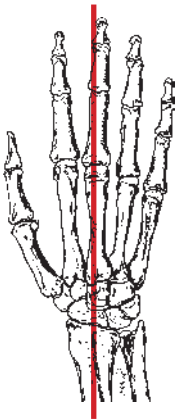

Xa
Mu tay Gan tay
Gân

- 1 Dây chằng bên (khớp đốt giữa - xa ngón tay)
- 2 Khớp đốt giữa - gân ngón tay
- 3 Nền đốt giữa
- 4 Dây chằng gan tay
- 5 Chòm đốt gân
- 6 Gân cơ gấp các ngón



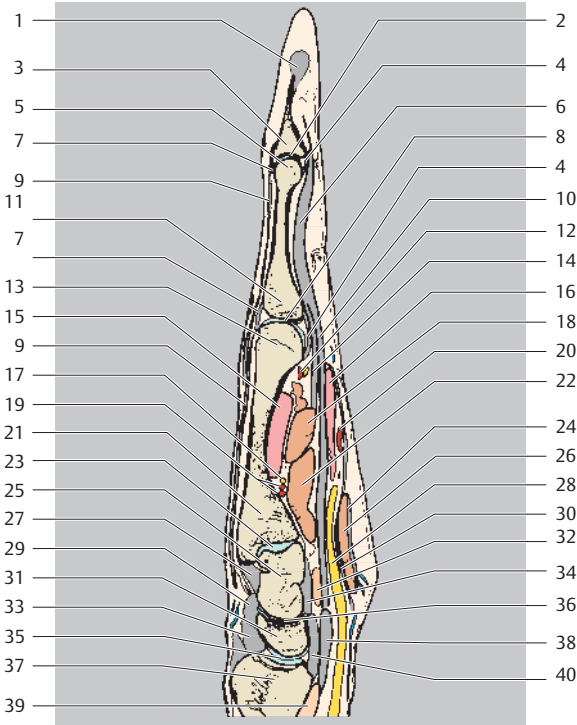

- | | |
|-------------------------------|-----------------------------------|
| 7 Bao khớp | 25 Xương cà |
| 8 Khớp bàn - đốt ngón tay | 26 Cơ dạng ngón cái ngắn |
| 9 Gân cơ duỗi các ngón | 27 Dây chằng mu cổ tay - bàn tay |
| 10 Gân cơ gấp các ngón nông | 28 TK giữa |
| 11 Nền đốt gân | 29 Dây chằng mu gian cổ tay |
| 12 ĐM gan tay chung | 30 Mạc giữ gân gấp |
| 13 Chòm xương bàn tay | 31 Xương thuyền |
| 14 Gân gấp các ngón sâu | 32 Đầu sâu cơ gấp ngón cái |
| 15 Cơ gian cốt | 33 Dây chằng mu cổ tay quay |
| 16 Cơ giun | 34 Dây chằng gan gian cổ tay |
| 17 Nhánh sâu TK trụ | 35 Khớp cổ tay quay |
| 18 Đầu ngang cơ khép ngón cái | 36 Khớp gian cổ tay (thuyền - cà) |
| 19 Cung gan tay sâu | 37 Xương quay |
| 20 Cung gan tay nông | 38 Cơ gấp ngón cái dài |
| 21 Nền xương bàn tay | 39 Cơ sấp vuông |
| 22 Đầu chéo cơ khép ngón cái | 40 Dây chằng gan cổ tay quay |
| 23 Khớp cổ tay - bàn tay | |
| 24 Cân gan tay | |

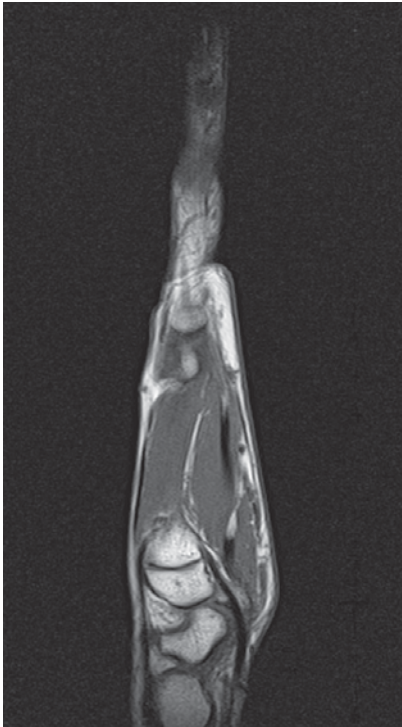

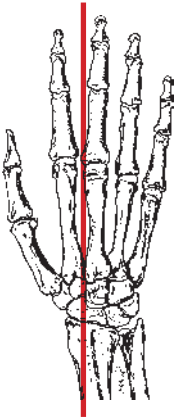

Xa
Mu tay

--

 Gan tay
Gân
















- 1 TM mu ngón tay
- 2 ĐM gân ngón chung
- 3 Nền đốt gân
- 4 Cơ giun
- 5 Dây chằng bên (khớp bàn - ngón tay)
- 6 Đầu ngang cơ khép ngón cái
- 7 Chòm xương bàn tay
- 8 Cân gan tay












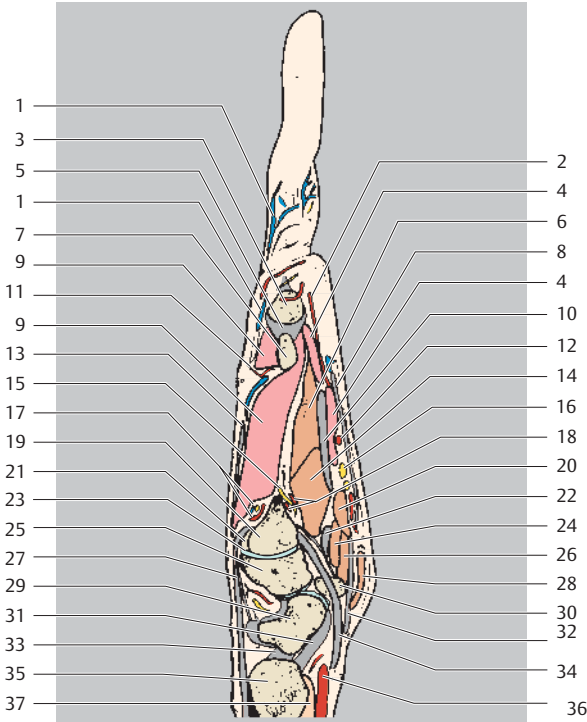

- | | | | |
|----|-------------------------------|----|----------------------------------|
| 9 | Cơ gian cốt | 22 | Gân cơ gấp ngón cái dài |
| 10 | Gân cơ gấp các ngón | 23 | Khớp cổ tay - bàn tay |
| 11 | ĐM mu ngón tay | 24 | Đầu sâu cơ gấp ngón cái ngắn |
| 12 | Cung gan tay nông | 25 | Xương thê |
| 13 | Gân cơ duỗi các ngón | 26 | Cơ đối ngón cái |
| 14 | Đầu chéo cơ khép ngón cái | 27 | Cơ duỗi cổ tay quay ngắn |
| 15 | Nhánh sâu TK trụ | 28 | Cơ dạng ngón cái ngắn |
| 16 | TK gan ngón chung (TK giữa) | 29 | Xương thuyền |
| 17 | ĐM, TK mu ngón tay | 30 | Móc xương móc |
| 18 | Cung gan tay sâu | 31 | Dây chằng gan cổ tay quay |
| 19 | Nền xương bàn II | 32 | Mạc giữ gân gấp |
| 20 | Đầu nông cơ gấp ngón cái ngắn | 33 | Dây chằng bên quay - khớp cổ tay |
| 21 | Nền xương bàn III | 34 | Cơ gấp cổ tay quay |
| | | 35 | Xương quay |
| | | 36 | ĐM quay |
| | | 37 | Cơ sấp vuông |

-  Động mạch
-  Thần kinh
-  Tĩnh mạch
-  Xương
-  Mô mỡ
-  Sụn
-  Gân
-  Sụn chêm, gờ
-  Dịch
-  Ruột





Cơ vùng mông và đùi:




-  Cơ may
-  Cơ căng mạc đùi
-  Cơ chậu
-  Cơ thắt lưng chậu
-  Cơ thắt lưng
-  Cơ mông lớn, mông nhỏ, nhỏ
-  Cơ thẳng bụng
-  Cơ chéo trong và ngoài
-  Cơ hình lê
-  Cơ sinh đôi
-  Cơ vuông đùi
-  Cơ bịt trong
-  Cơ bán gân
-  Cơ bán màng
-  Cơ nhị đầu đùi





-  **Cơ khép:**
-  Cơ bịt ngoài
-  Cơ lược
-  Cơ khép dài, khép ngắn, khép lớn
-  Cơ thon





-  **Cơ tứ đầu đùi:**
-  Cơ thẳng đùi
-  Cơ rộng ngoài, rộng trong, rộng giữa
-  Cơ kheo

Cơ vùng cẳng chân:



-  **Nhóm cơ duỗi**
-  Cơ chày trước
-  Cơ duỗi các ngón chân dài
-  Cơ duỗi ngón cái dài





-  **Nhóm cơ gác:**
-  Cơ gác dài
-  Cơ gác ngắn





-  **Nhóm cơ gấp:**
-  Cơ chày sau
-  Cơ gấp các ngón chân dài
-  Cơ gấp ngón cái dài





-  **Cơ tam đầu cẳng chân:**
-  Cơ bụng chân
-  Cơ dép
-  Cơ gan chân

Cơ ở vùng bàn chân

-  Cơ duỗi các ngón chân ngắn
-  Cơ duỗi ngón chân cái ngắn

-  Cơ gian cốt mu và gan chân
-  Cơ gấp các ngón chân ngắn
-  Cơ vuông gan chân
-  Các cơ giun

-  **Cơ ở ngón chân cái:**
-  Cơ gấp ngón cái ngắn
-  Cơ dạng ngón cái
-  Cơ khép ngón cái

-  **Cơ ở ngón chân út (ngón 5):**
-  Cơ dạng ngón út
-  Cơ gấp ngón út ngắn
-  Cơ đối chiếu ngón út



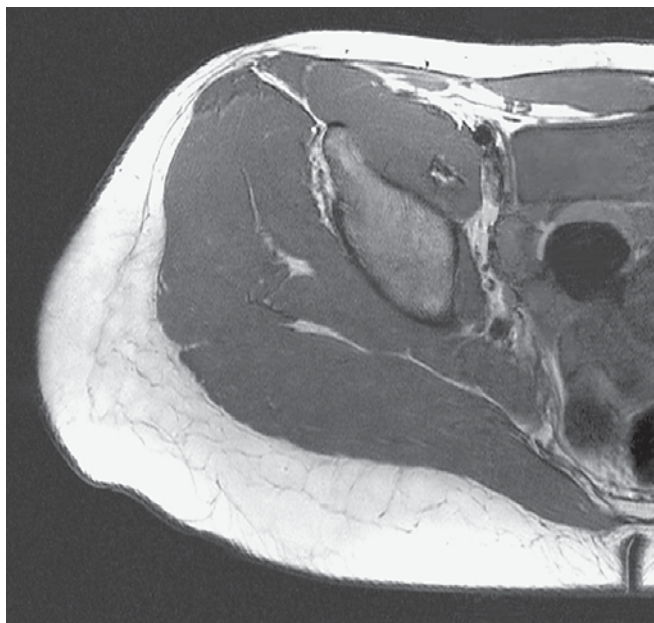

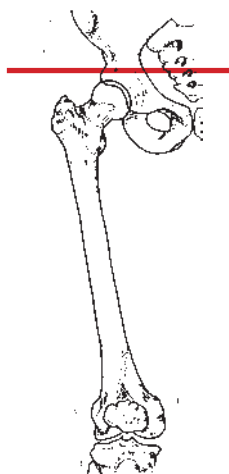

Bụng
Ngoài Trong
Lung



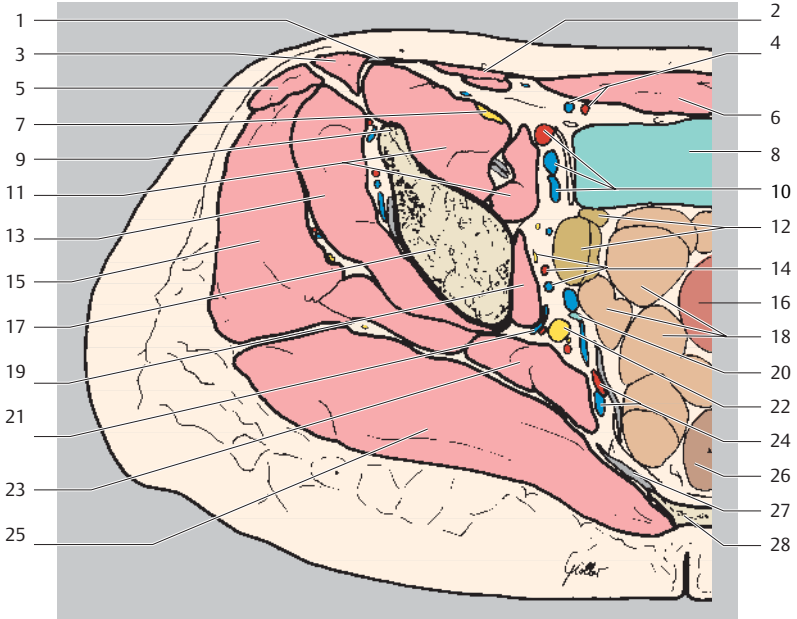

- | | |
|---------------------------------------|---------------------------------------|
| 1 Dây chằng bên | 14 Động mạch, tĩnh mạch thần kinh bịt |
| 2 Cơ chéo bụng trong và cơ ngang bụng | 15 Cơ mông nhỏ |
| 3 Cơ may | 16 Tử cung |
| 4 Động và tĩnh mạch thượng vị dưới | 17 Xương cánh chậu |
| 5 Cơ căng mạc dù | 18 Ruột non |
| 6 Cơ thẳng bụng | 19 Cơ bịt trong |
| 7 Thần kinh dù | 20 Niệu quản |
| 8 Bàng quang | 21 Động và tĩnh mạch mông trên |
| 9 Gai chậu trước dưới | 22 Đám rối thất lưng cùng |
| 10 Động và tĩnh mạch chậu ngoài | 23 Cơ hình lê |
| 11 Cơ thất lưng chậu | 24 Động và tĩnh mạch chậu trong |
| 12 Buồng trứng và vòi tử cung | 25 Cơ mông lớn |
| 13 Cơ mông nhỏ | 26 Trực tràng |
| | 27 Dây chằng cùng cụt |
| | 28 Xương cùng |



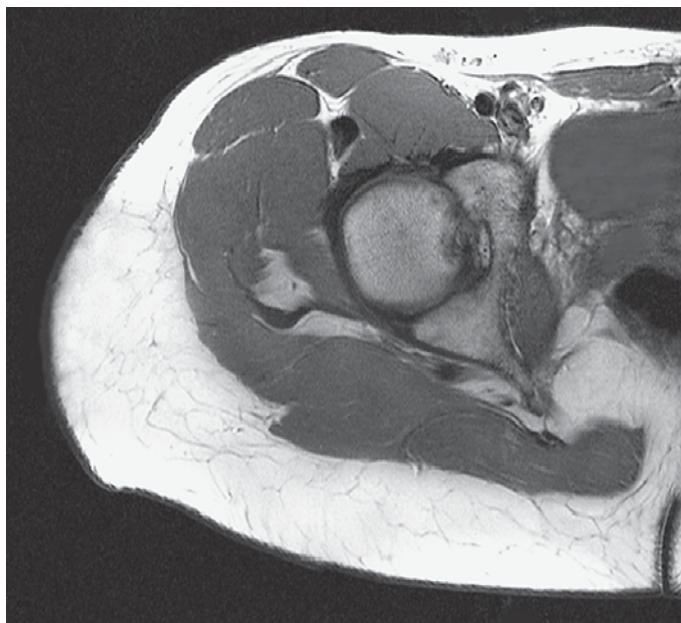

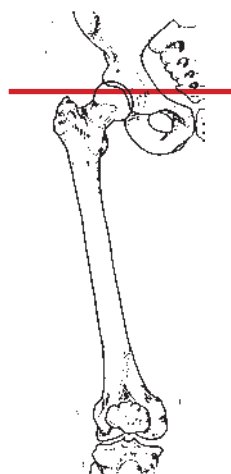

Bụng
Ngoài Trong
Lung



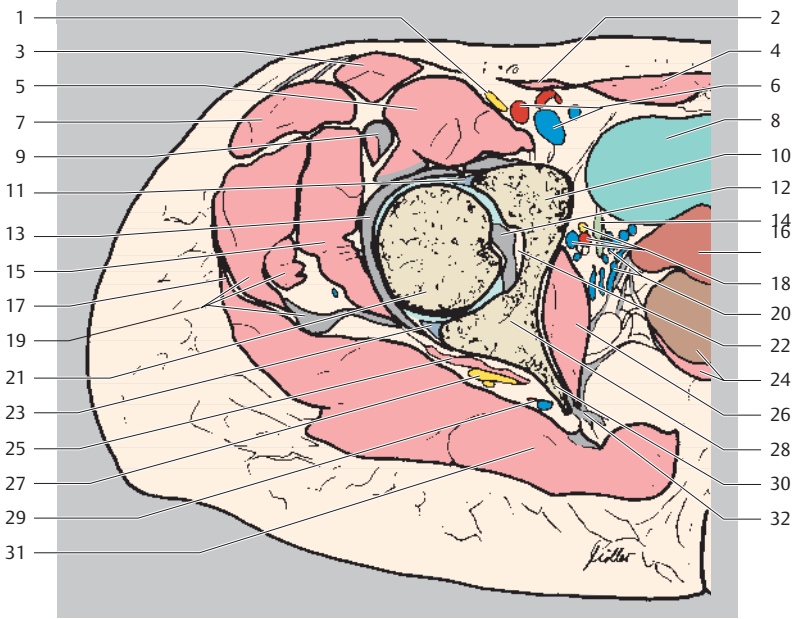

- | | |
|---------------------------------------|----------------------------------|
| 1 Thân kinh đùi | 16 Tử cung |
| 2 Cơ chéo bụng trong và cơ ngang bụng | 17 Chòm xương đùi |
| 3 Cơ may | 18 Động, tĩnh mạch thần kinh bịt |
| 4 Cơ thẳng bụng | 19 Dải chậu chày |
| 5 Cơ thắt lưng chậu | 20 Đám rối tĩnh mạch tử cung |
| 6 Động và tĩnh mạch chậu ngoài | 21 Cơ mông nhỏ (+ gân) |
| 7 Cơ căng mạc đùi | 22 Hồ ổ cối |
| 8 Bàng quang | 23 Gờ sau ổ cối |
| 9 Cơ thẳng đùi (gân) | 24 Trực tràng và cơ nâng hậu môn |
| 10 Khớp mu (trên) | 25 Cơ hình lê |
| 11 Gờ trước ổ cối | 26 Cơ bịt trong |
| 12 Dây chằng chòm đùi | 27 Thân kinh ngồi |
| 13 Dây chằng chậu đùi | 28 Xương ngồi |
| 14 Niệu quản | 29 Động và tĩnh mạch mông trên |
| 15 Cơ mông nhỏ | 30 Gai ngồi |
| | 31 Cơ mông lớn |
| | 32 Dây chằng cùng cụt |



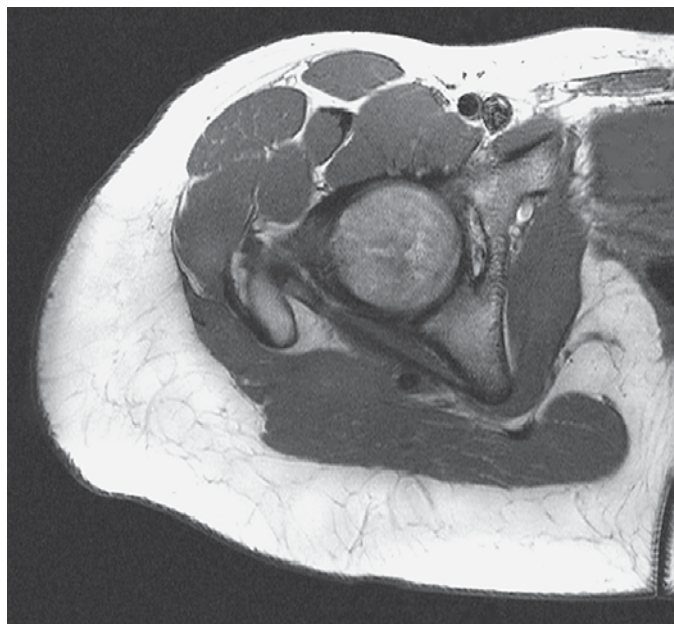

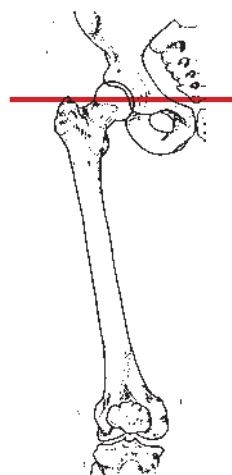

Bụng
Ngoài Trong
Lung



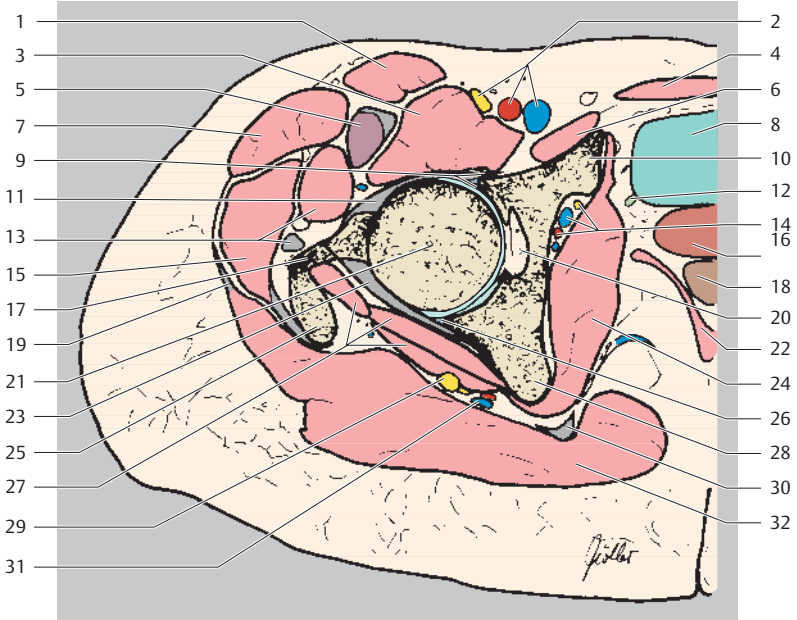

- | | |
|-------------------------------------|--|
| 1 Cơ may | 16 Âm đạo |
| 2 Động, tĩnh mạch và thần kinh đùi | 17 Cô xương đùi |
| 3 Cơ thắt lưng chậu | 18 Trực tràng |
| 4 Cơ thắt bụng | 19 Dải chậu chày |
| 5 Cơ thẳng đùi (+ gân) | 20 Hồ ổ cối |
| 6 Cơ lược | 21 Chòm xương đùi |
| 7 Cơ căng mạc đùi | 22 Cơ nâng hậu môn |
| 8 Bàng quang | 23 Dây chằng ụ ngồi đùi và bao dây chằng |
| 9 Gờ trước ổ cối | 24 Cơ bịt trong |
| 10 Khớp mụ (nhánh trên) | 25 Máu chuyển lớn |
| 11 Dây chằng chậu đùi | 26 Gờ sau ổ cối |
| 12 Niệu quản | 27 Cơ sinh đôi dưới |
| 13 Cơ mông nhỏ | 28 Xương ngồi |
| 14 Động, tĩnh mạch và thần kinh bịt | 29 Thần kinh ngồi |
| 15 Cơ mông nhỏ (+ gân) | 30 Dây chằng cùng cù |
| | 31 Động mạch và thần kinh mông trên |
| | 32 Cơ mông lớn |



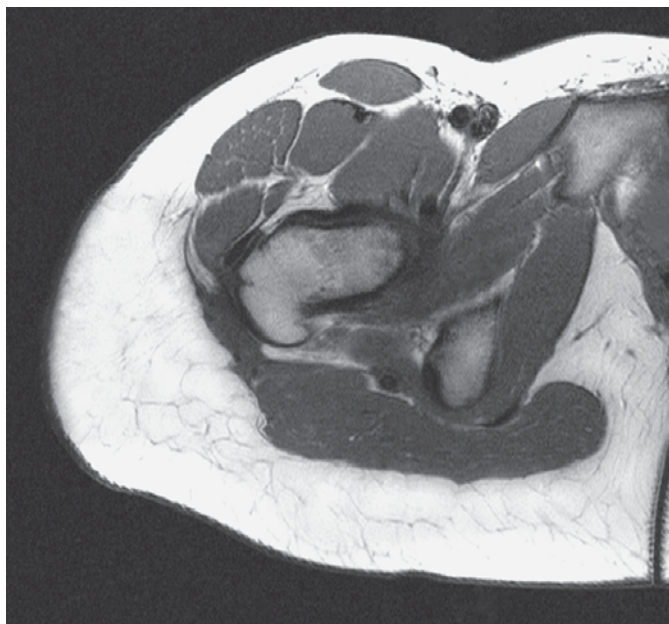

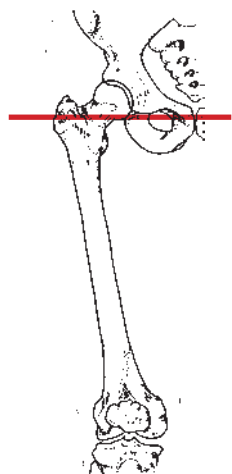

Bụng
Ngoài Trong
Lung



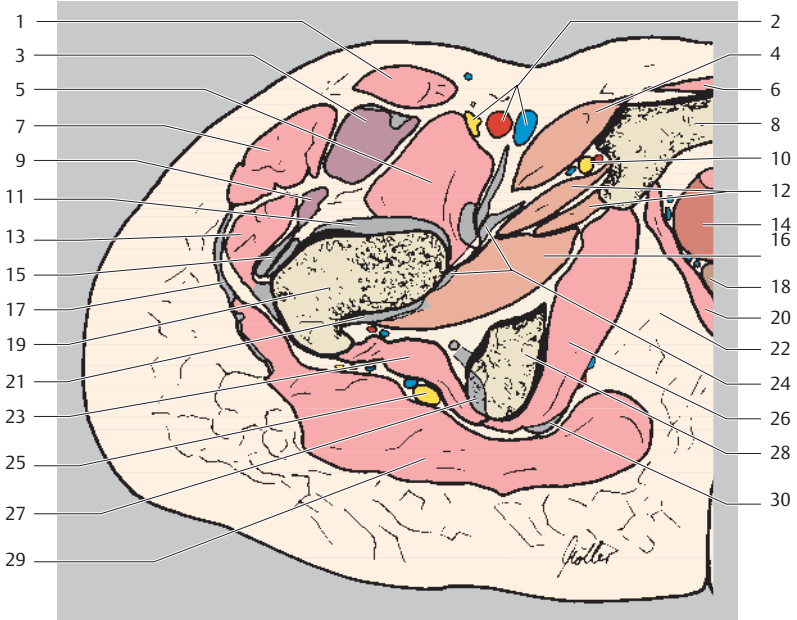

- | | |
|---------------------------------|----------------------------------|
| 1 Cơ may | 15 Cơ mông nhỏ (+ gân) |
| 2 Động, tĩnh mạch thần kinh đùi | 16 Cơ bịt ngoài |
| 3 Cơ thẳng đùi (+ gân) | 17 Dải chậu chày |
| 4 Cơ lược | 18 Trực tràng |
| 5 Cơ thắt lưng chậu | 19 Xương đùi |
| 6 Cơ thẳng bụng | 20 Cơ nâng hậu môn |
| 7 Cơ căng mạc đùi | 21 Dây chằng ụ ngồi đùi |
| 8 Khớp mu (ngành dưới) | 22 Hồ ngồi trực tràng |
| 9 Cơ rộng ngoài | 23 Cơ vuông đùi |
| 10 Thần kinh bịt (nhánh trước) | 24 Dây chằng mũ đùi |
| 11 Dây chằng chậu đùi | 25 Thần kinh ngồi |
| 12 Cơ khép ngắn | 26 Cơ bịt trong |
| 13 Cơ mông nhỏ (+ gân) | 27 Dây chằng của cơ vùng đùi sau |
| 14 Âm đạo và niệu đạo | 28 Ụ ngồi |
| | 29 Cơ mông lớn |
| | 30 Dây chằng cùng cụt |



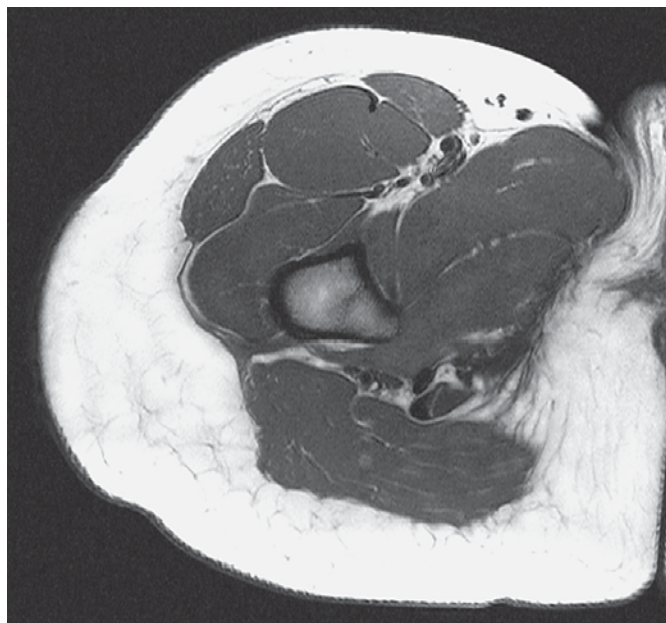

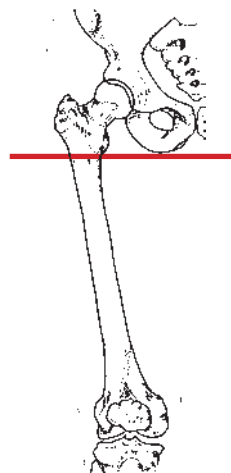

Bụng
Ngoài Trong
Lưng



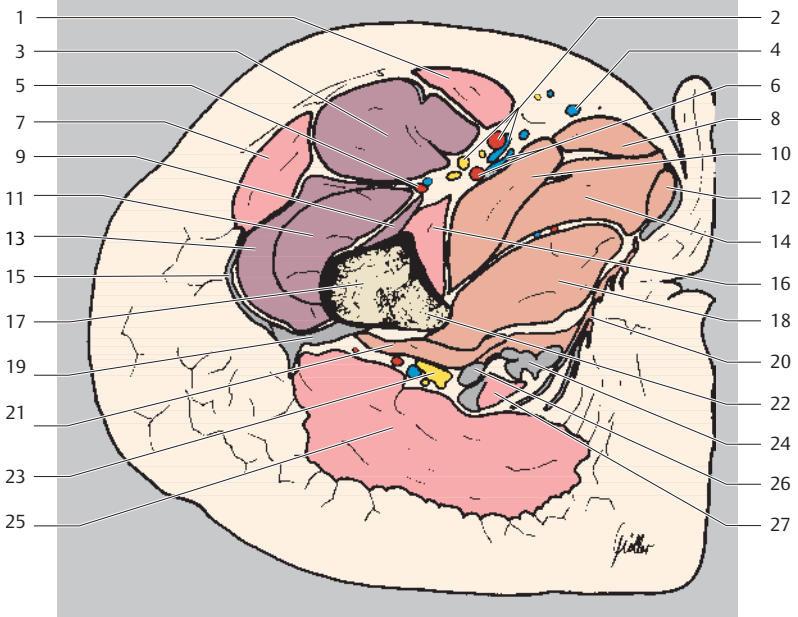

- | | |
|---------------------------------------|---------------------------|
| 1 Cơ may | 14 Cơ khép ngắn |
| 2 Động, tĩnh mạch và thần kinh
đùi | 15 Dải chậu chày |
| 3 Cơ thẳng đùi | 16 Cơ thắt lưng chậu |
| 4 Tĩnh mạch hiển lớn | 17 Xương đùi |
| 5 Động và tĩnh mạch mũ đùi | 18 Cơ khép lớn |
| 6 Động và tĩnh mạch đùi sâu | 19 Vách gian cơ đùi ngoài |
| 7 Cơ căng mạc đùi | 20 Cơ bịt trong |
| 8 Cơ khép dài | 21 Cơ vuông đùi |
| 9 Cơ rộng trong | 22 Máu chuyển nhỏ |
| 10 Cơ lược | 23 Thần kinh ngồi |
| 11 Cơ rộng giữa | 24 Cơ bán màng (gân) |
| 12 Cơ thon | 25 Cơ mông lớn |
| 13 Cơ rộng ngoài | 26 Cơ nhị đầu đùi (gân) |
| | 27 Cơ bán gân (gân) |



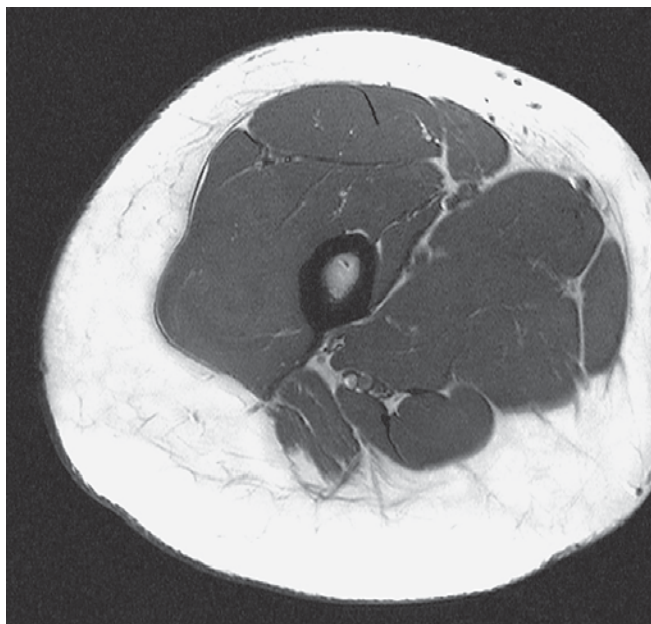

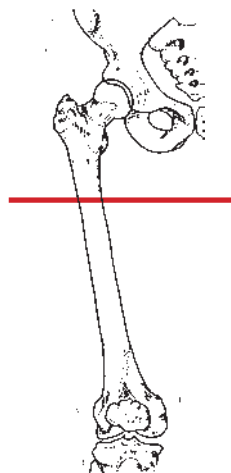

Bụng
Ngoài Trong
Lưng



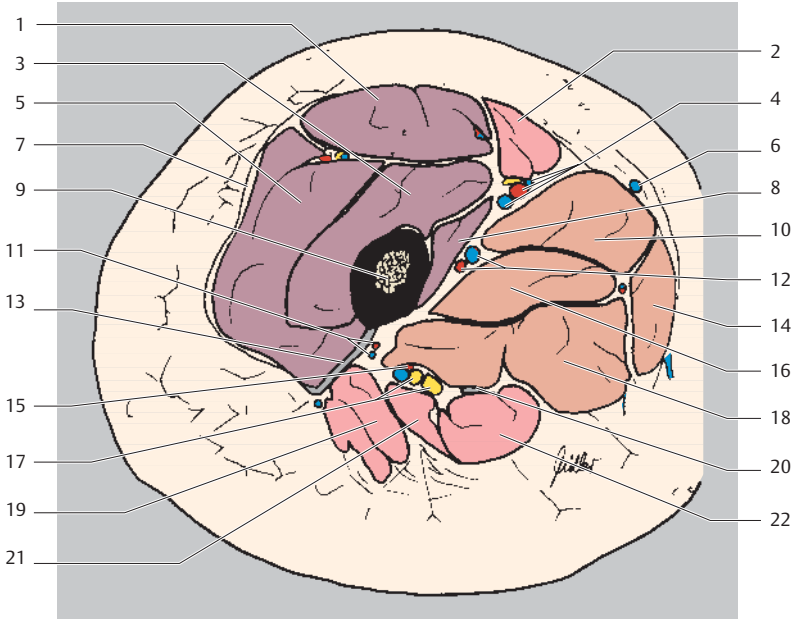

- | | |
|---|--|
| 1 Cơ thẳng đùi | 12 Động và tĩnh mạch đùi sâu |
| 2 Cơ may | 13 Vách gian cơ đùi ngoài |
| 3 Cơ rộng giữa | 14 Cơ thon |
| 4 Thần kinh, động tĩnh mạch đùi | 15 Động và tĩnh mạch tới thần kinh ngòai |
| 5 Cơ rộng ngoài | 16 Cơ khớp gần |
| 6 Tĩnh mạch hiển lớn | 17 Thần kinh ngòai |
| 7 Dải chấu chày | 18 Cơ khớp lớn |
| 8 Cơ rộng trong | 19 Cơ mông lớn |
| 9 Xương đùi | 20 Cơ bán màng (gân) |
| 10 Cơ khớp dài | 21 Cơ nhị đầu đùi |
| 11 Nhánh xuyên của động mạch đùi sâu (nhánh của động mạch đùi) | 22 Cơ bán gân |



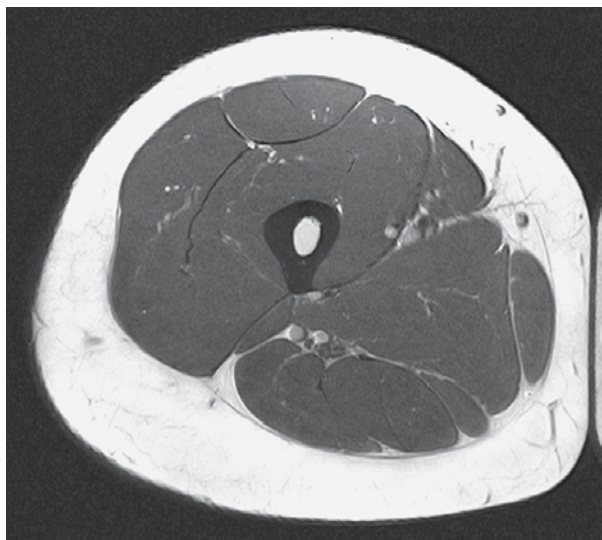

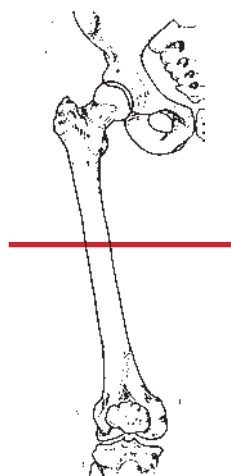

Bụng
Ngoài Trong
Lưng



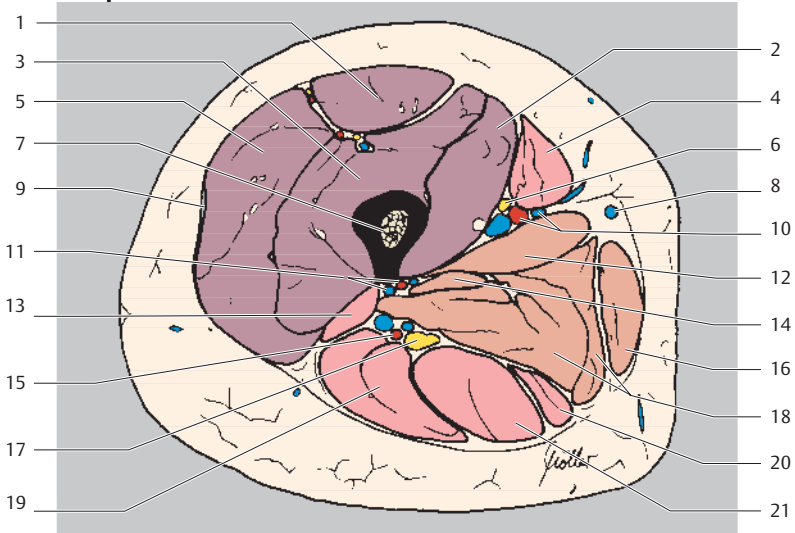

- | | |
|------------------------------|---------------------------------|
| 1 Cơ thẳng dài | 12 Cơ khớp dài |
| 2 Cơ rộng trong | 13 Cơ nhị đầu dài (đầu ngắn) |
| 3 Cơ rộng giữa | 14 Cơ khớp ngắn |
| 4 Cơ may | 15 Động mạch tới thần kinh ngồi |
| 5 Cơ rộng ngoài | 16 Cơ thon |
| 6 Thần kinh hiển | 17 Thần kinh ngồi |
| 7 Xương đòn | 18 Cơ khớp lớn |
| 8 Tĩnh mạch hiển lớn | 19 Cơ nhị đầu dài (đầu dài) |
| 9 Dải chậu chày | 20 Cơ bán màng |
| 10 Động và tĩnh mạch đòn | 21 Cơ bán gân |
| 11 Động và tĩnh mạch đòn sâu | |



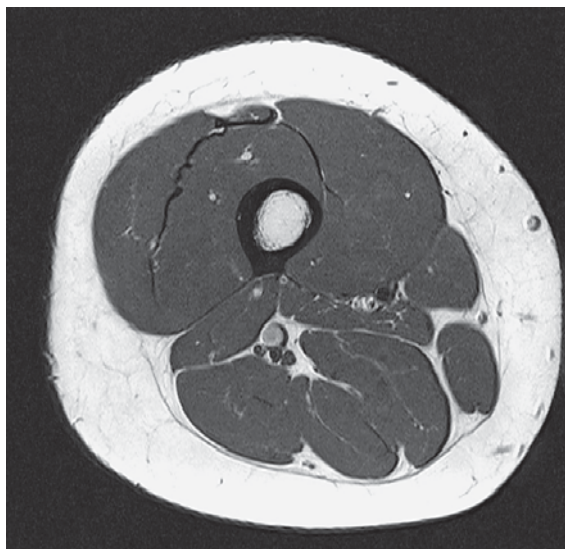

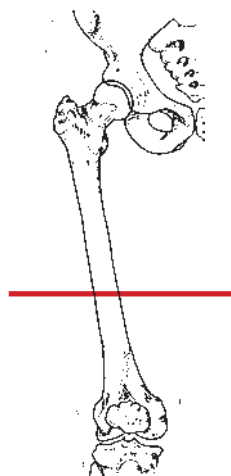

Bụng
Ngoài □ Trong
Lung



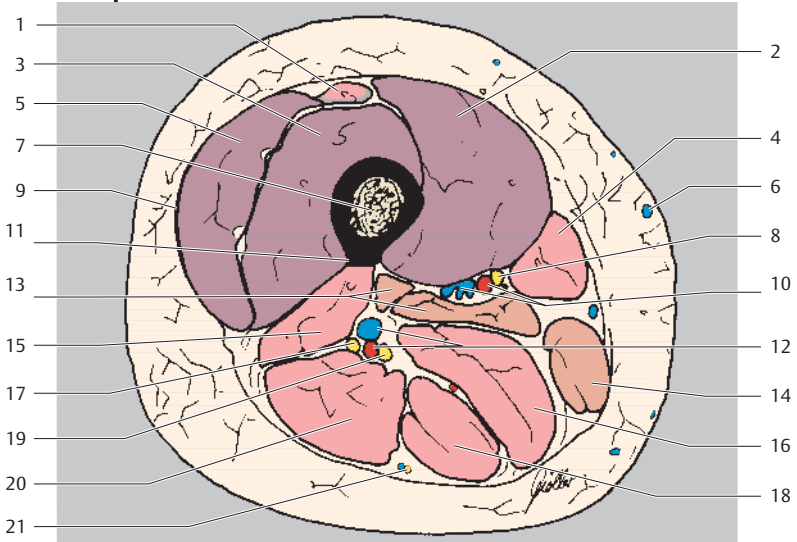

1 Cơ thẳng đùi (+ gân)

2 Cơ rộng trong

3 Cơ rộng giữa

4 Cơ may

5 Cơ rộng ngoài

6 Tĩnh mạch hiển lớn

7 Xương đùi

8 Thần kinh hiển

9 Dải chấu chày

10 Động và tĩnh mạch đùi

11 Đường rập xương đùi

12 Động và tĩnh mạch xuyên của động mạch đùi sâu (nhánh của động mạch đùi)

13 Cơ khép lớn

14 Cơ thon

15 Cơ nhị đầu (đầu ngắn)

16 Cơ bán màng

17 Thần kinh mác chung

18 Cơ bán gân

19 Thần kinh chày

20 Cơ nhị đầu đùi (đầu dài)

21 Thần kinh bì đùi sau



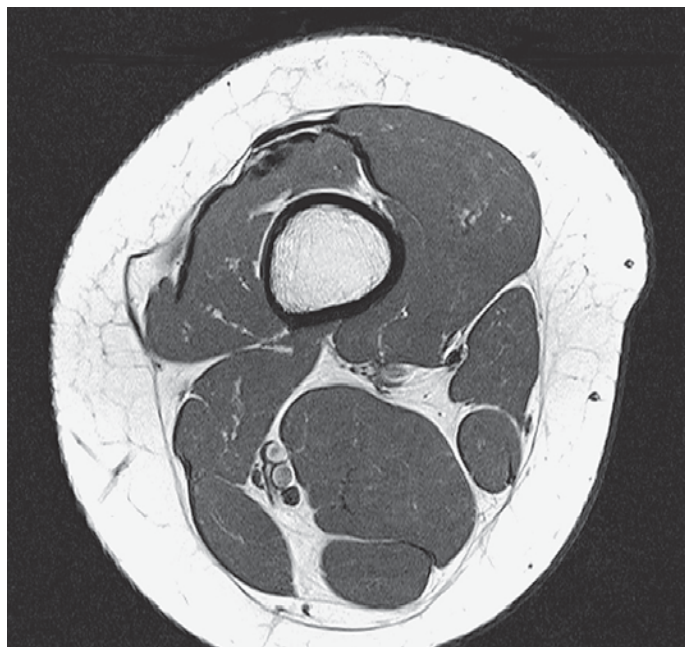

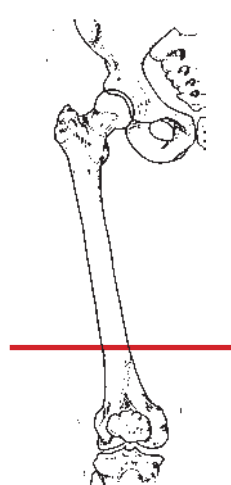

Bụng
Ngoài Trong
Lưng



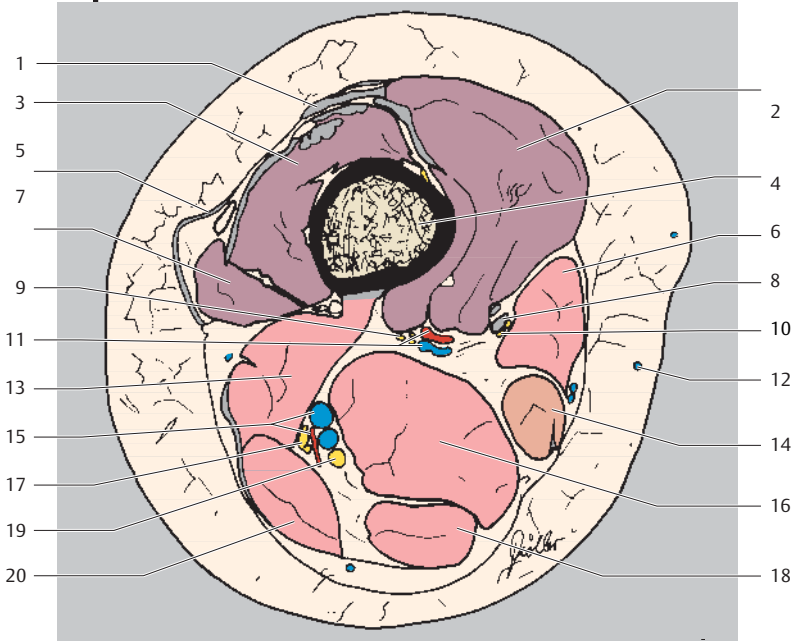

- | | |
|------------------------------|--|
| 1 Cơ thẳng đùi (gân) | 11 Động và tĩnh mạch đùi |
| 2 Cơ rộng trong | 12 Tĩnh mạch hiển lớn |
| 3 Cơ rộng giữa | 13 Cơ nhị đầu đùi (đầu ngắn) |
| 4 Xương đùi | 14 Cơ thon |
| 5 Dải chấu chày | 15 Động và tĩnh mạch xuyên của động mạch đùi sâu (nhánh của động mạch đùi) |
| 6 Cơ may | 16 Cơ bán màng |
| 7 Cơ rộng ngoài | 17 Thần kinh mạc chung |
| 8 Cơ khép lớn(gân) | 18 Cơ bán gân |
| 9 Nhánh cơ của thần kinh đùi | 19 Thần kinh chày |
| 10 Thần kinh hiển | 20 Cơ nhị đầu đùi (đầu dài) |

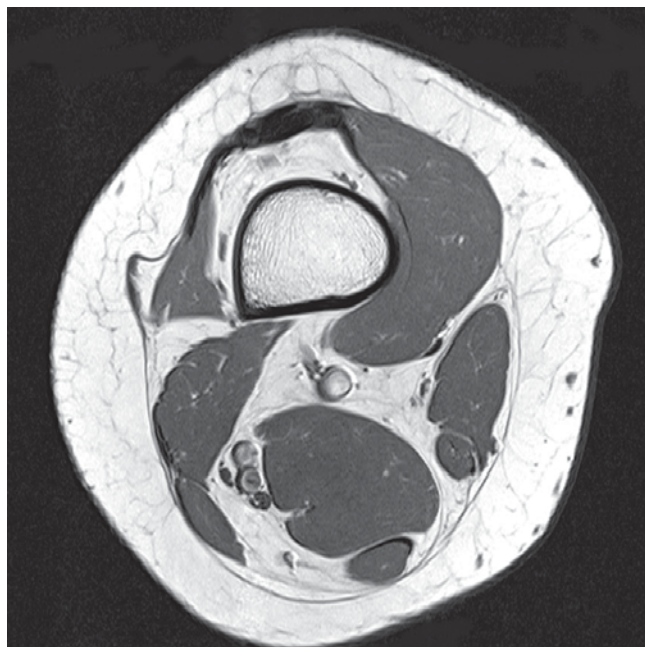

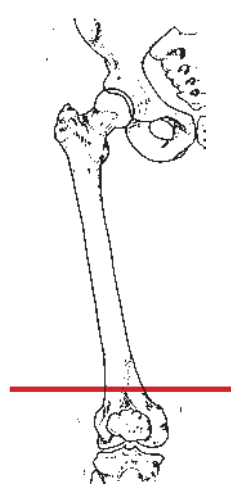

Bụng
Ngoài Trong
Lưng

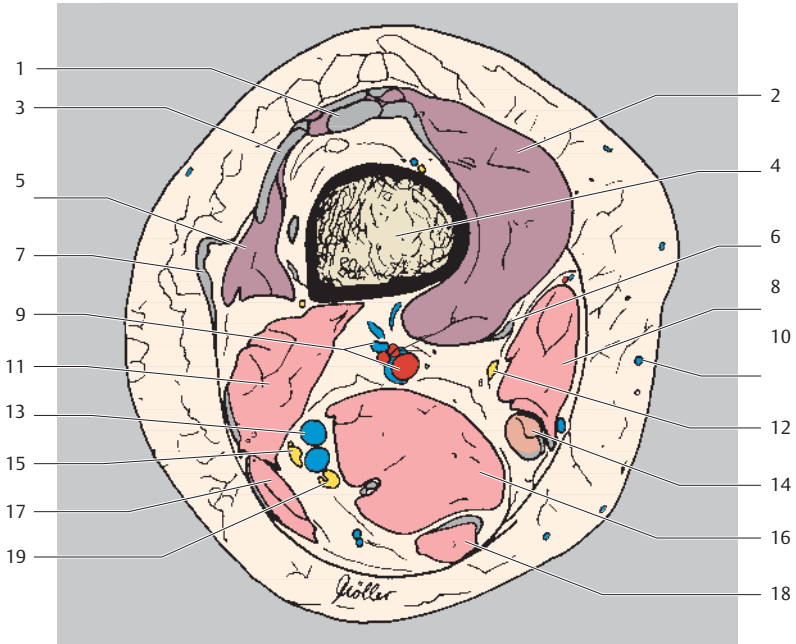

- 1 Cơ thẳng đùi (gân)
- 2 Cơ rộng trong
- 3 Cơ rộng giữa (+ gân)
- 4 Xương đùi
- 5 Cơ rộng ngoài
- 6 Cơ khớp lớn (gân)
- 7 Dải chậu chày
- 8 Cơ may
- 9 Động và tĩnh mạch đùi

- 10 Tĩnh mạch hiển lớn
- 11 Cơ nhị đầu đùi (đầu ngắn)
- 12 Thần kinh hiển
- 13 Tĩnh mạch xuyên (tĩnh mạch sâu của đùi)
- 14 Cơ thon
- 15 Thần kinh mác chung
- 16 Cơ bán màng
- 17 Cơ nhị đầu đùi (đầu dài)
- 18 Cơ bán gân
- 19 Thần kinh chày



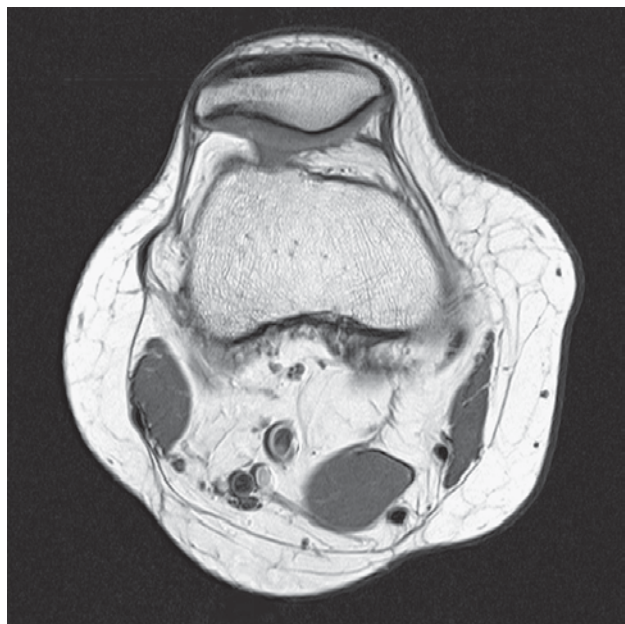

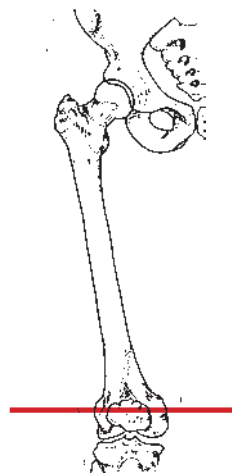

Bụng
Ngoài Trong
Lung



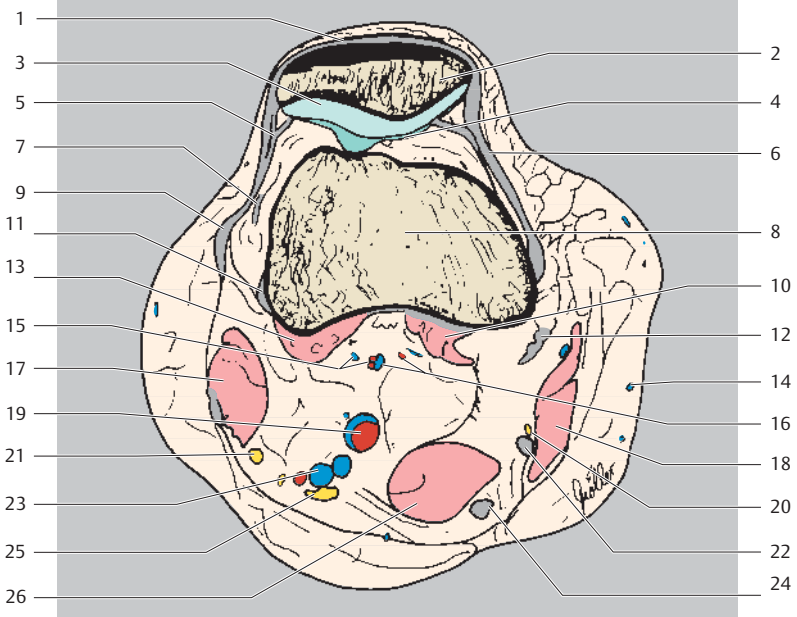

- | | |
|----------------------------------|--|
| 1 Dây chằng bánh chè | 14 Tĩnh mạch hiển lớn |
| 2 Xương bánh chè | 15 Động và tĩnh mạch gòí trên ngoài |
| 3 Sụn sau xương bánh chè | 16 Động và tĩnh mạch gòí trên trong |
| 4 Khớp đùi chè | 17 Cơ nhị đầu đùi (+ gân) |
| 5 Mạc giữ bánh chè ngoài | 18 Cơ may |
| 6 Mạc giữ bánh chè trong | 19 Động mạch và tĩnh mạch đùi |
| 7 Cơ rộng ngoài (gân) | 20 Thận kinh hiển |
| 8 Xương đùi | 21 Thần kinh mác chung |
| 9 Dải chậu chày | 22 Cơ thon (gân) |
| 10 Cơ bụng chân (đầu trong, gân) | 23 Động mạch xuyên của động mạch đùi sâu |
| 11 Cơ kheo (gân) | 24 Cơ bán màng |
| 12 Cơ khép lớn (gân) | 25 Thần kinh chày |
| 13 Cơ bụng chân (đầu ngoài) | 26 Cơ bán gân |

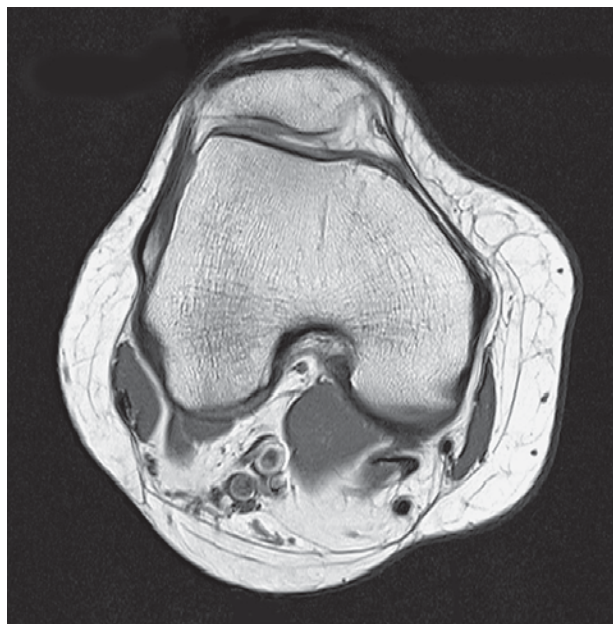

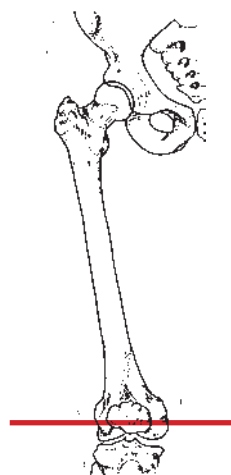

Bụng
Ngoài Trong
Lưng

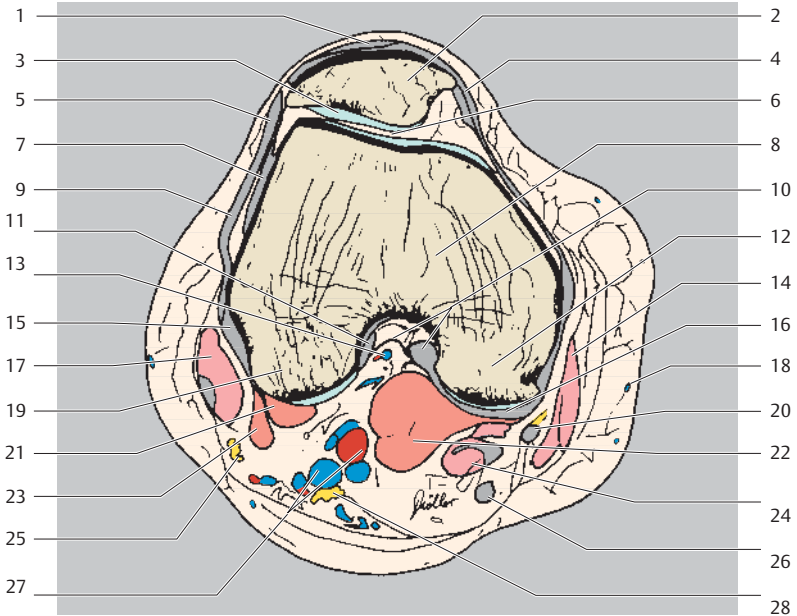

- 1 Dây chằng bánh chè
- 2 Xương bánh chè
- 3 Sụn sau xương bánh chè
- 4 Mạc giữ bánh chè trong
- 5 Mạc giữ bánh chè ngoài
- 6 Khớp đùi ché
- 7 Dây chằng bên ngoài
- 8 Xương đùi
- 9 Dải chậu chày
- 10 Bao khớp và dây chằng chéo sau
- 11 Dây chằng chéo trước
- 12 Lõi cầu ngoài xương đùi
- 13 Động mạch gối giữa
- 14 Cơ may

- 15 Cơ kheo (gân)
- 16 Bao khớp và dây chằng kheo chéo
- 17 Cơ nhị đầu đùi (+ gân)
- 18 Tĩnh mạch hiển lớn
- 19 Lõi cầu trong xương đùi
- 20 Cơ thon (gân)
- 21 Cơ gan chân
- 22 Cơ bụng chân (đầu trong)
- 23 Cơ bụng chân (đầu ngoài)
- 24 Cơ bán màng (+ gân)
- 25 Thần kinh mác chung
- 26 Cơ bán gân (gân)
- 27 Động và tĩnh mạch đùi
- 28 Thần kinh chày



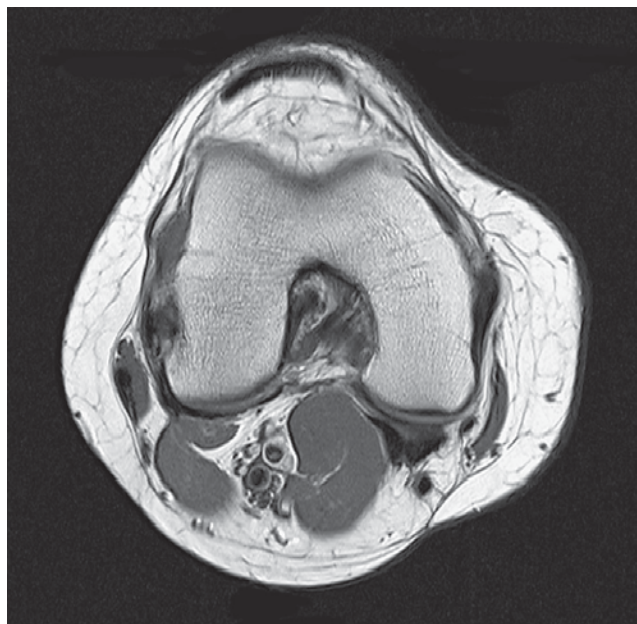

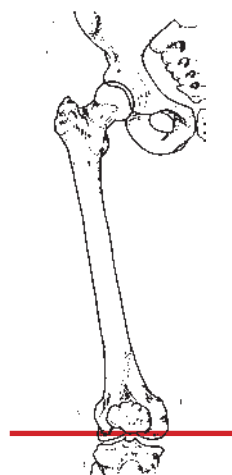

Bụng
Ngoài Trong
Lung



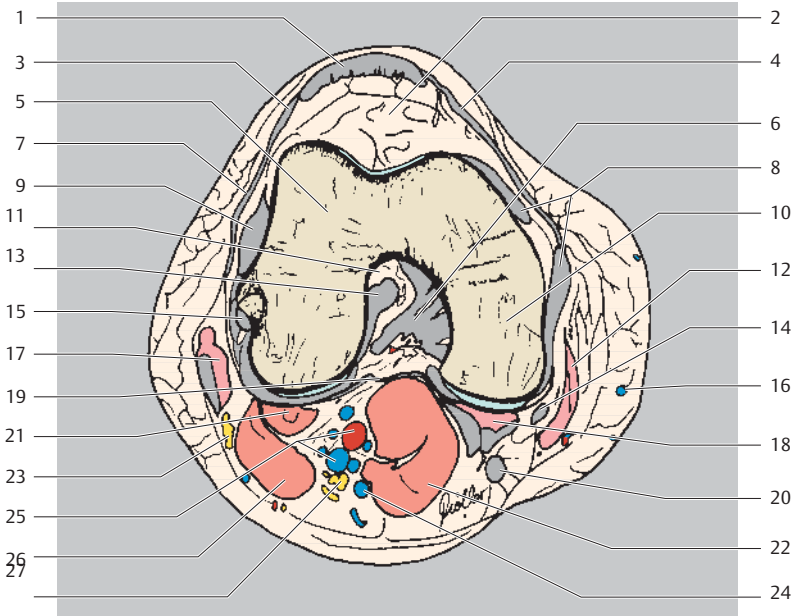

- | | |
|------------------------------|------------------------------------|
| 1 Dây chằng bánh chè | 15 Cơ kheo (gân) |
| 2 Tấm mỡ dưới xương bánh chè | 16 Tĩnh mạch hiển lớn |
| 3 Mạc giữ bánh chè ngoài | 17 Cơ nhị đầu đùi (+ gân) |
| 4 Mạc giữ bánh chè trong | 18 Cơ bán màng (+ gân) |
| 5 Lõi cầu ngoài xương đùi | 19 Dây chằng kheo chéo và bao khớp |
| 6 Dây chằng chéo sau | 20 Cơ bán gân (gân) |
| 7 Dải chậu chày | 21 Cơ gan chân |
| 8 Dây chằng bên trong | 22 Cơ bụng chân (đầu trong) |
| 9 Dây chằng bên ngoài | 23 Thần kinh mác chung |
| 10 Lõi cầu trong xương đùi | 24 Tĩnh mạch kheo |
| 11 Hố gian lõi cầu | 25 Động và tĩnh mạch đùi |
| 12 Cơ may | 26 Cơ bụng chân (đầu ngoài) |
| 13 Dây chằng chéo trước | 27 Thần kinh chày |
| 14 Cơ thon (gân) | |



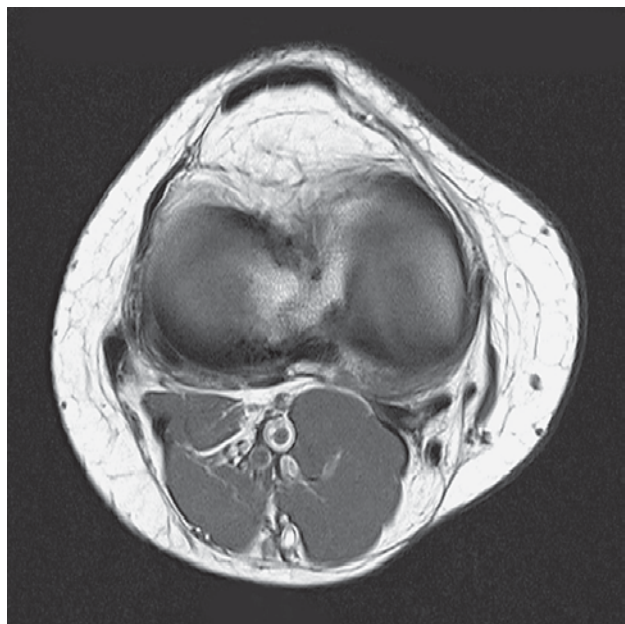

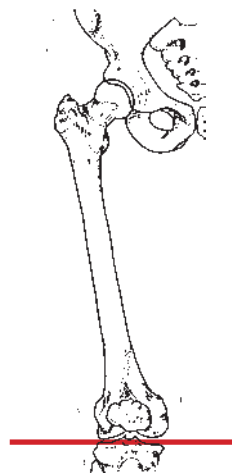

Bụng
Ngoài Trong
Lung



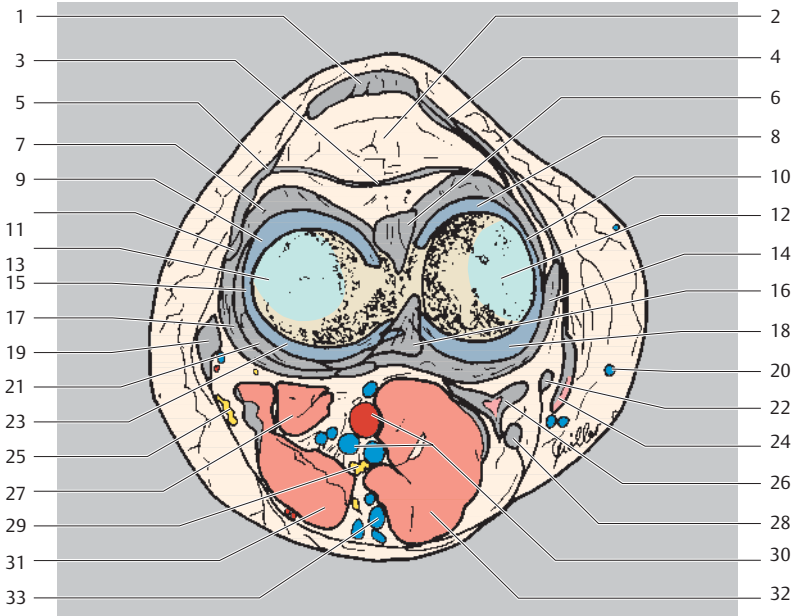

- | | |
|---|----------------------------------|
| 1 Dây chằng bánh chè | 16 Dây chằng chéo sau |
| 2 Tấm mỡ dưới xương bánh chè | 17 Dây chằng bên ngoài |
| 3 Mạc ngang giữ xương bánh chè | 18 Sụn chêm trong (sừng sau) |
| 4 Mạc giữ xương bánh chè trong | 19 Cơ nhị đầu đùi (gân) |
| 5 Mạc giữ xương bánh chè ngoài | 20 Tĩnh mạch hiển lớn |
| 6 Dây chằng chéo trước | 21 Cơ kheo (gân) |
| 7 Bao khớp | 22 Cơ thon (gân) |
| 8 Sụn chêm trong (sừng trước) | 23 Sụn chêm ngoài (sừng sau) |
| 9 Sụn chêm ngoài (sừng trước) | 24 Cơ may (+ gân) |
| 10 Sụn chêm trong (phần giữa) | 25 Thần kinh mác chung |
| 11 Đại chậu chày | 26 Cơ bán màng (+ gân) |
| 12 Lõi cầu trong xương đùi với sụn khớp | 27 Cơ gan chân |
| 13 Lõi cầu ngoài xương đùi với sụn khớp | 28 Cơ bán gân (gân) |
| 14 Dây chằng bên trong | 29 Thần kinh chày |
| 15 Sụn chêm ngoài (phần giữa) | 30 Động và tĩnh mạch đùi |
| | 31 Cơ bụng chân (đầu ngoài, gân) |
| | 32 Cơ bụng chân (đầu trong, gân) |
| | 33 Tĩnh mạch kheo |



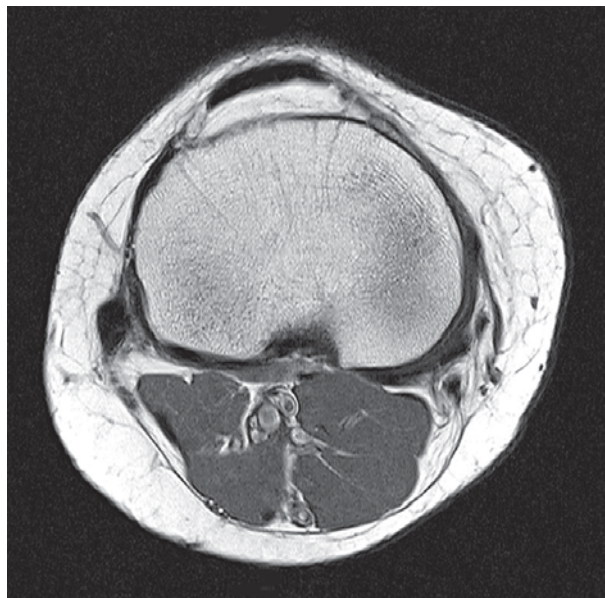

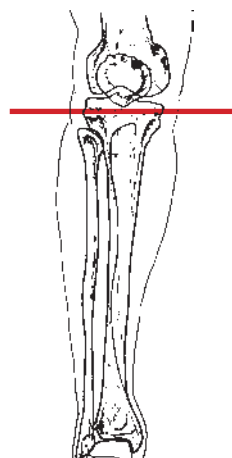

Trước
Bụng
Ngoài □ Trong
Lưng
Sau



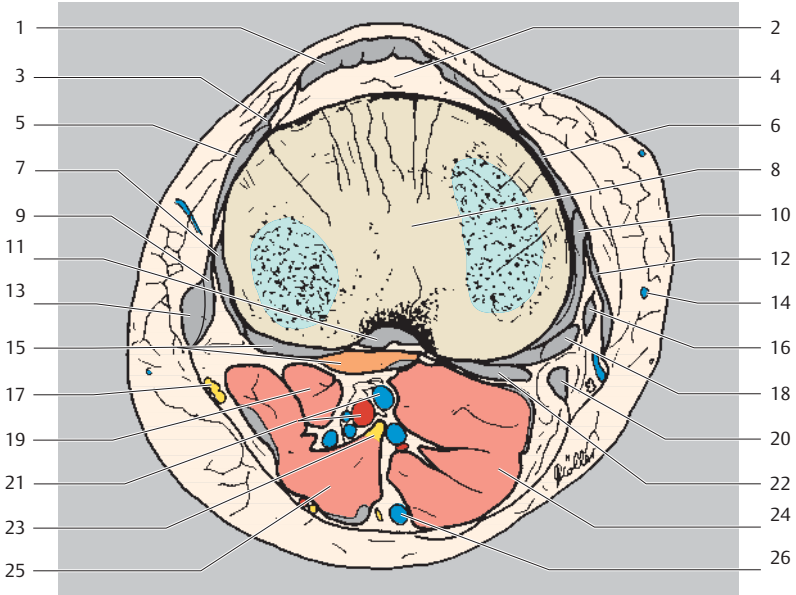

- | | |
|--------------------------------|------------------------------------|
| 1 Dây chằng bánh chè | 16 Cơ thon (gân) |
| 2 Tâm mỡ dưới xương bánh chè | 17 Thần kinh mác chung |
| 3 Mạc giữ xương bánh chè ngoài | 18 Cơ bán màng (+ gân) |
| 4 Mạc giữ xương bánh chè trong | 19 Cơ gan chân |
| 5 Dải chậu chày | 20 Cơ bán gân (gân) |
| 6 Bao khớp | 21 Tĩnh mạch và động mạch đùi |
| 7 Dây chằng bên ngoài | 22 Dây chằng chéo kheo và bao khớp |
| 8 Đầu xương chày | 23 Thần kinh chày |
| 9 Dây chằng bên mác | 24 Cơ bụng chân (đầu trong, gân) |
| 10 Dây chằng bên trong | 25 Cơ bụng chân (đầu ngoài, gân) |
| 11 Dây chằng chéo sau | 26 Tĩnh mạch kheo |
| 12 Cơ may (gân) | |
| 13 Cơ nhị đầu đùi (gân) | |
| 14 Tĩnh mạch hiển lớn | |
| 15 Cơ kheo (+ gân) | |



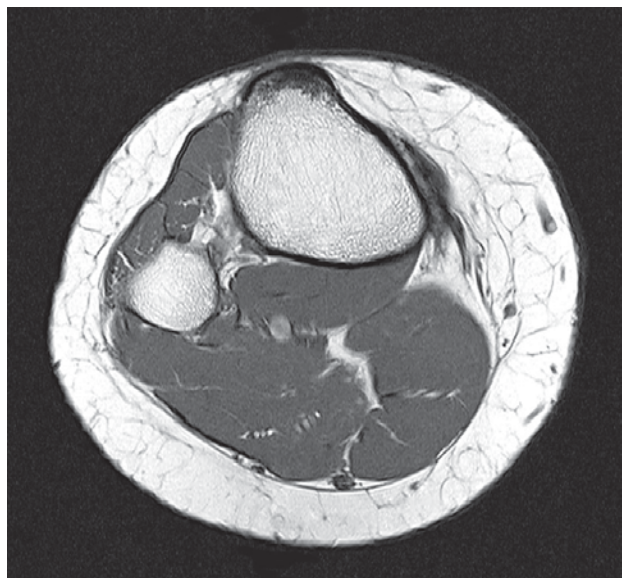

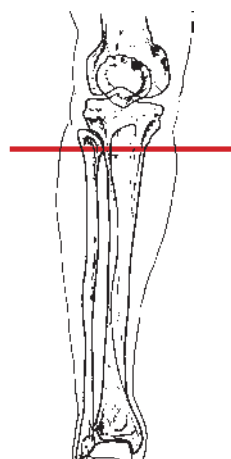

Trước
Ngoài □ Trong
Sau



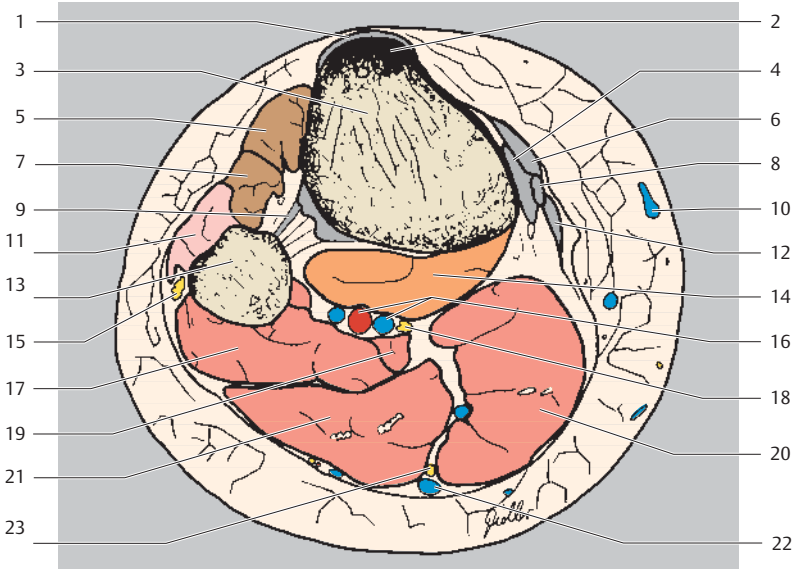

- | | |
|--------------------------------|--------------------------------|
| 1 Dây chằng bánh chè | 12 Cơ bán gân (gân) |
| 2 Lõi củ chày | 13 Chòm xương mác |
| 3 Xương chày | 14 Cơ kheo |
| 4 Mạc giữ xương bánh chè trong | 15 Thần kinh mác chung |
| 5 Cơ chày trước | 16 Tĩnh mạch và động mạch đùi |
| 6 Cơ may (gân) | 17 Cơ dép |
| 7 Cơ duỗi các ngón chân dài | 18 Thần kinh chày |
| 8 Cơ thon (gân) | 19 Cơ gan chân |
| 9 Màng gian cốt | 20 Cơ bụng chân (đầu trong) |
| 10 Tĩnh mạch hiển lớn | 21 Cơ bụng chân (đầu ngoài) |
| 11 Cơ mác dài | 22 Tĩnh mạch kheo |
| | 23 Thần kinh bì bắp chân trong |



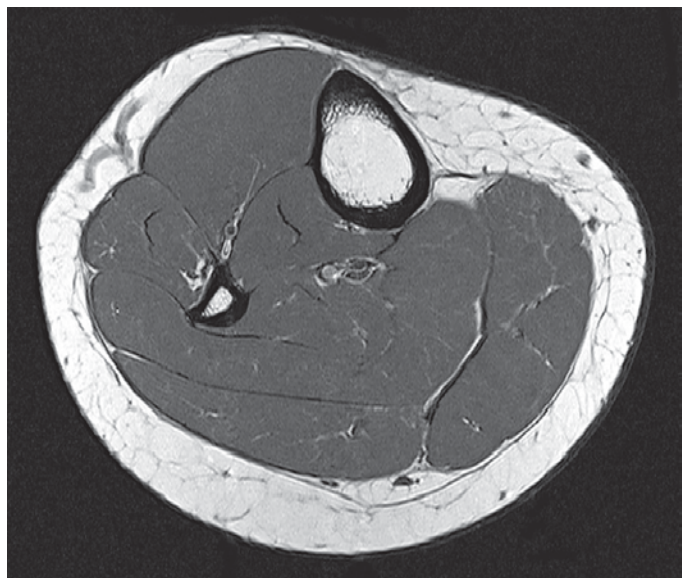

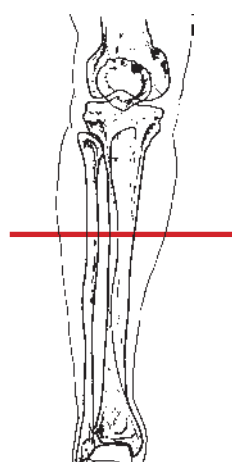

Trước
Ngoài □ Trong
Sau



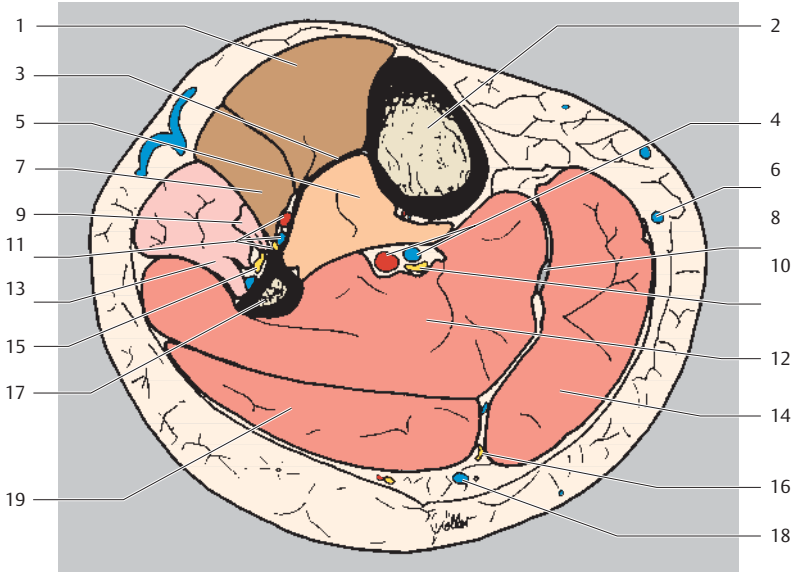

- | | |
|------------------------------|--|
| 1 Cơ chày trước | 10 Thần kinh chày |
| 2 Xương chày | 11 Động và tĩnh mạch chày trước và thần kinh mạc sâu |
| 3 Màng gian cốt | 12 Cơ dẹt |
| 4 Tĩnh mạch và động mạch đùi | 13 Cơ mạc dài |
| 5 Cơ chày sau | 14 Cơ bụng chân (đầu trong) |
| 6 Tĩnh mạch hiển lớn | 15 Thần kinh mạc nông |
| 7 Cơ duỗi các ngón chân dài | 16 Thần kinh bì bắp chân trong |
| 8 Cơ gan chận (gân) | 17 Xương mạc |
| 9 Cơ mạc ngắn | 18 Tĩnh mạch hiển bé |
| | 19 Cơ bụng chân (đầu ngoài) |



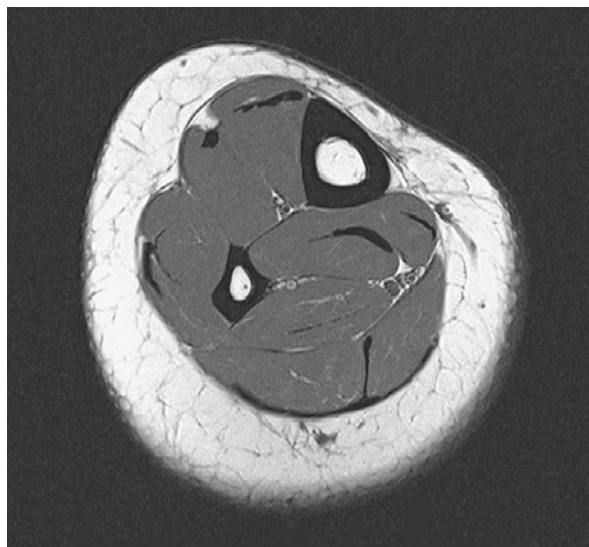

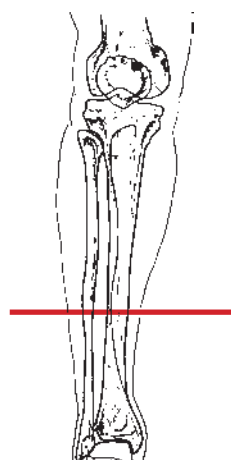

Trước
Ngoài □ Trong
Sau



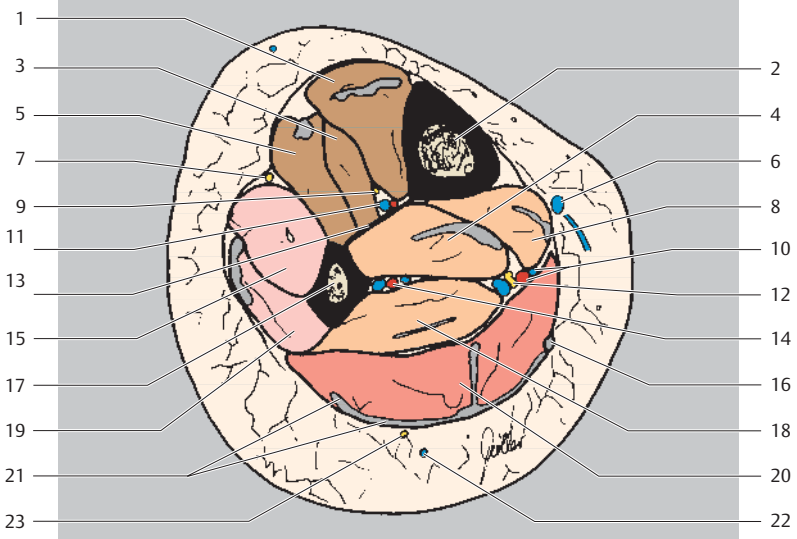

- | | |
|-------------------------------------|---------------------------------|
| 1 Cơ chày trước (+ gân) | 11 Động và tĩnh mạch chày trước |
| 2 Xương chày | 12 Thần kinh chày |
| 3 Cơ duỗi ngón chân cái dài | 13 Màng gian cốt |
| 4 Cơ chày sau | 14 Động và tĩnh mạch mác |
| 5 Cơ duỗi các ngón chân dài (+ gân) | 15 Cơ mác ngắn |
| 6 Tĩnh mạch hiển lớn | 16 Cơ gan chân (gân) |
| 7 Thần kinh mác nông | 17 Xương mác |
| 8 Cơ gấp các ngón chân dài (+ gân) | 18 Cơ duỗi ngón chân cái dài |
| 9 Thần kinh mác sâu | 19 Cơ mác dài (+ gân) |
| 10 Động và tĩnh mạch chày sau | 20 Cơ dấp |
| | 21 Cơ bụng chân (gân) |
| | 22 Tĩnh mạch hiển bé |
| | 23 Thần kinh bì bắp chân trong |



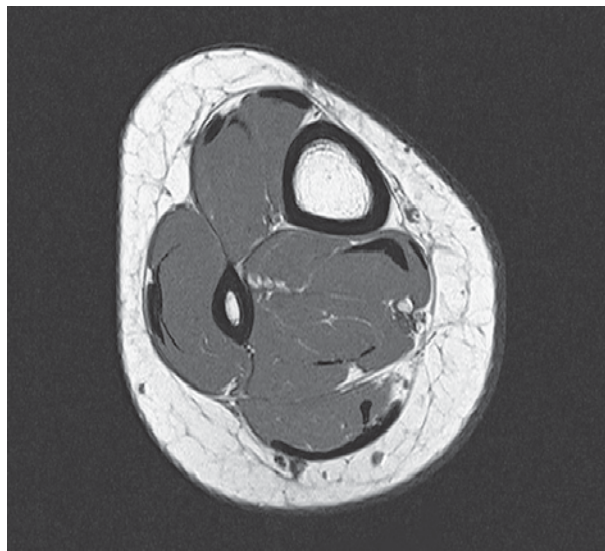

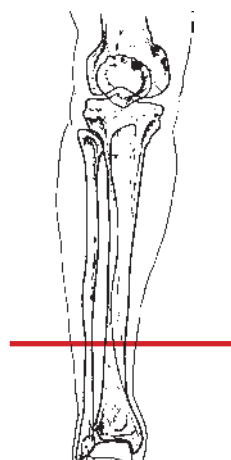

Trước
Ngoài □ Trong
Sau



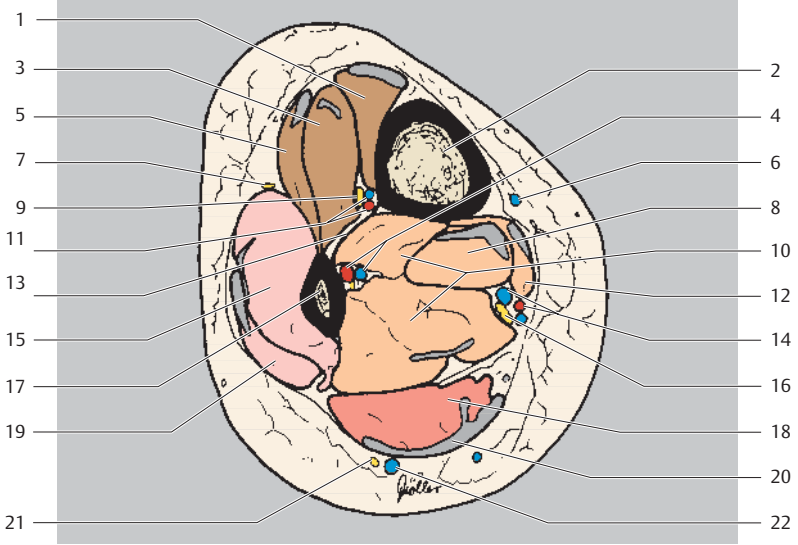

- | | |
|-------------------------------------|--|
| 1 Cơ chày trước (+ gân) | 11 Động và tĩnh mạch chày trước |
| 2 Xương chày | 12 Cơ gấp các ngón chân dài (+ gân) |
| 3 Cơ duỗi ngón chân cái dài | 13 Màng gian cốt |
| 4 Động và tĩnh mạch mác | 14 Động và tĩnh mạch chày sau |
| 5 Cơ duỗi các ngón chân dài (+ gân) | 15 Cơ mác ngắn |
| 6 Tĩnh mạch hiển lớn | 16 Thần kinh chày |
| 7 Thần kinh mác nông | 17 Xương mác |
| 8 Cơ chày sau (+ gân) | 18 Cơ dấp |
| 9 Thần kinh mác sâu | 19 Cơ mác dài (+ gân) |
| 10 Cơ gấp ngón chân cái dài | 20 Cơ bụng chân (gân, + gân cơ gan chân) |
| | 21 Thần kinh bắp chân |
| | 22 Tĩnh mạch hiển bé |

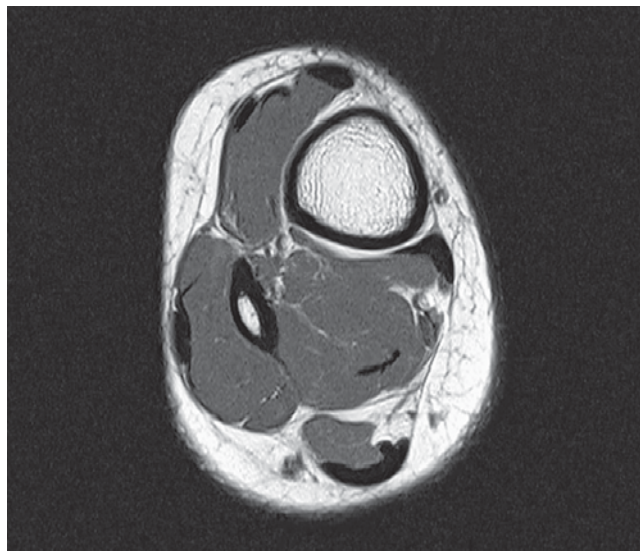

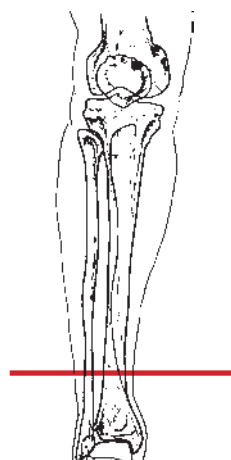

Trước
Ngoài □ Trong
Sau

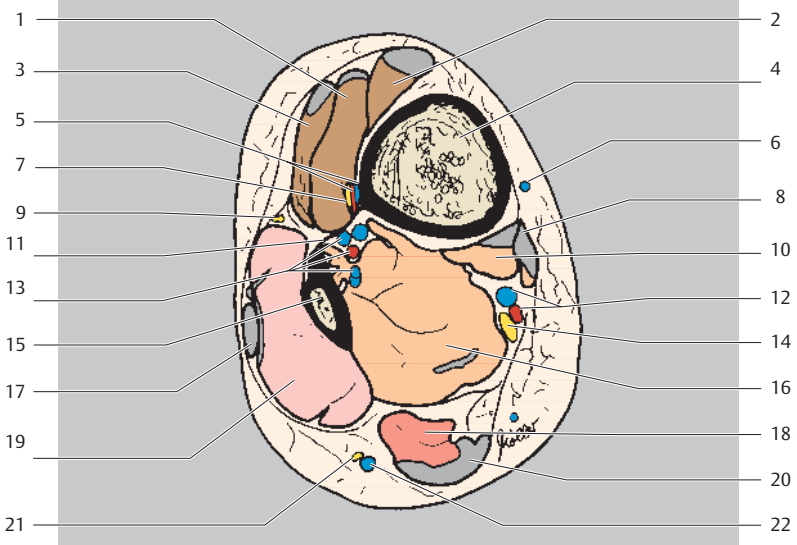

- 1 Cơ duỗi ngón chân cái dài (+ gân)
- 2 Cơ chày trước (+ gân)
- 3 Cơ duỗi các ngón chân dài (+ gân)
- 4 Xương chày
- 5 Động và tĩnh mạch chày trước
- 6 Tĩnh mạch hiển lớn
- 7 Thần kinh mác sâu
- 8 Cơ gấp các ngón chân dài (+ gân)
- 9 Thần kinh mác nông
- 10 Cơ chày sau (+ gân)

- 11 Màng gian cốt
- 12 Động và tĩnh mạch chày sau
- 13 Động và tĩnh mạch mác
- 14 Thần kinh chày
- 15 Xương mác
- 16 Cơ gấp ngón chân cái dài
- 17 Cơ mác dài (gân)
- 18 Cơ dấp
- 19 Cơ mác ngắn
- 20 Cơ bụng chân (gân, + gân cơ gan chân)
- 21 Thần kinh bắp chân
- 22 Tĩnh mạch hiển bé



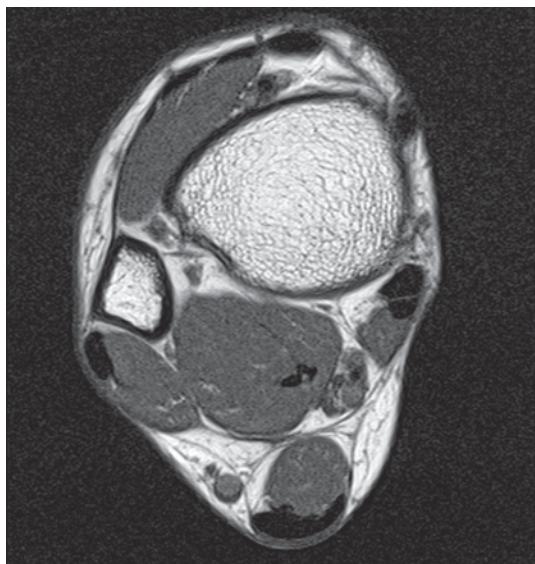

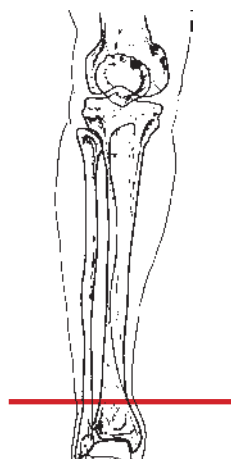

Trước
Ngoài □ Trong
Sau



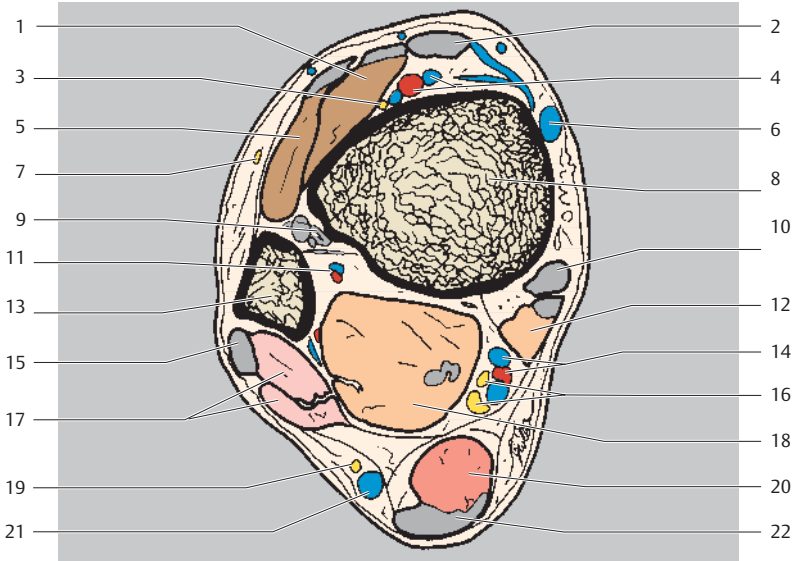

- | | |
|-------------------------------------|--|
| 1 Cơ duỗi ngón chân cái dài (+ gân) | 11 Động và tĩnh mạch mác |
| 2 Cơ chày trước (gân) | 12 Cơ gấp các ngón chân dài gân (+ gân) |
| 3 Thân kinh mác sâu | 13 Xương mác |
| 4 Động và tĩnh mạch chày trước | 14 Động và tĩnh mạch chày sau |
| 5 Cơ duỗi ngón chân dài (+gân) | 15 Cơ mác dài (gân) |
| 6 Tĩnh mạch hiển lớn | 16 Thân kinh chày |
| 7 Thân kinh mác nông | 17 Cơ mác ngắn |
| 8 Xương chày | 18 Cơ gấp ngón chân cái dài |
| 9 Màng gian cốt | 19 Thân kinh bắp chân |
| 10 Cơ chày sau (gân) | 20 Cơ dép |
| | 21 Tĩnh mạch hiển bé |
| | 22 Gân của cơ tam đầu căng chân và cơ gan chân |



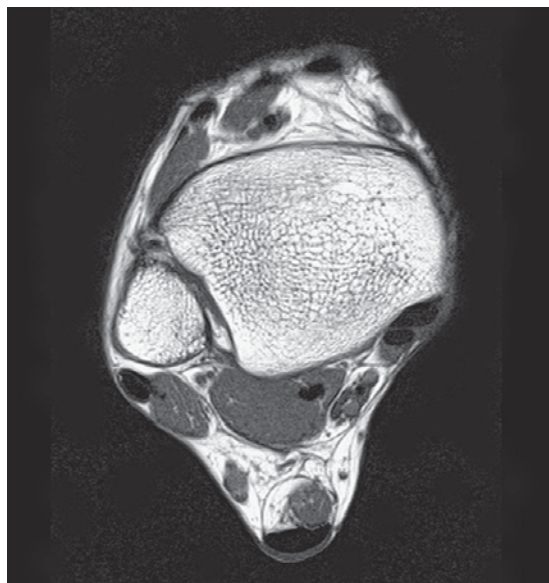

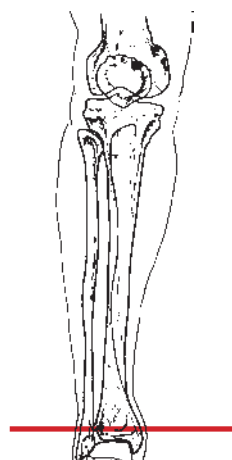

Trước
Ngoài □ Trong
Sau



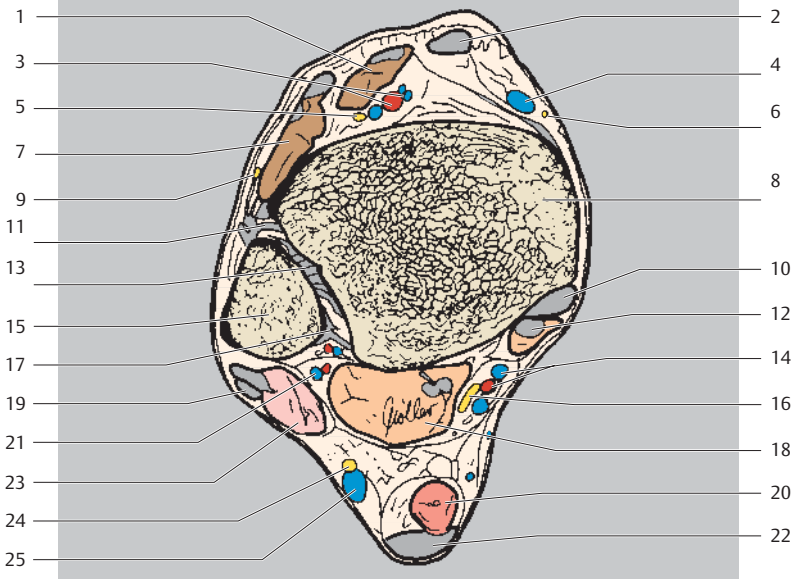

- | | |
|-------------------------------------|--|
| 1 Cơ duỗi ngón chân cái dài (+ gân) | 13 Khớp chày mác sau |
| 2 Cơ chày trước (gân) | 14 Động mạch và tĩnh mạch chày sau |
| 3 Động và tĩnh mạch chày trước | 15 Xương mác |
| 4 Tĩnh mạch hiển lớn | 16 Thần kinh chày |
| 5 Thần kinh mác sâu | 17 Dây chằng chày - mác sau |
| 6 Thần kinh hiển | 18 Cơ gấp ngón chân cái dài (+ gân) |
| 7 Cơ gấp các ngón chân dài (+ gân) | 19 Cơ mác dài (gân) |
| 8 Xương chày | 20 Cơ dóp |
| 9 Thần kinh mác nông | 21 Động và tĩnh mạch mác |
| 10 Cơ chày sau (gân) | 22 Gân cơ tam đầu căng chân và cơ gan chân |
| 11 Dây chằng chày- mác trước | 23 Cơ mác ngắn (+gân) |
| 12 Cơ gấp các ngón chân dài (+ gân) | 24 Thần kinh bắp chân |
| | 25 Tĩnh mạch hiển bé |



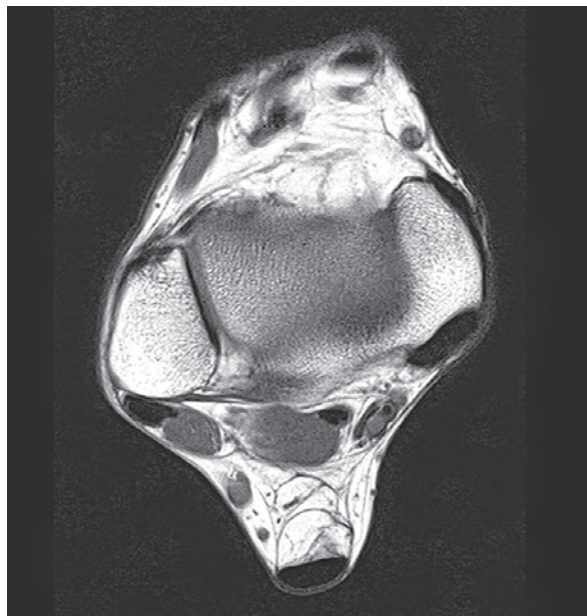

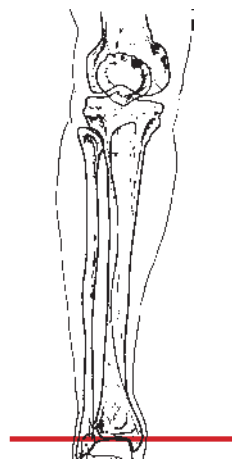

Trước
Ngoài □ Trong
Sau



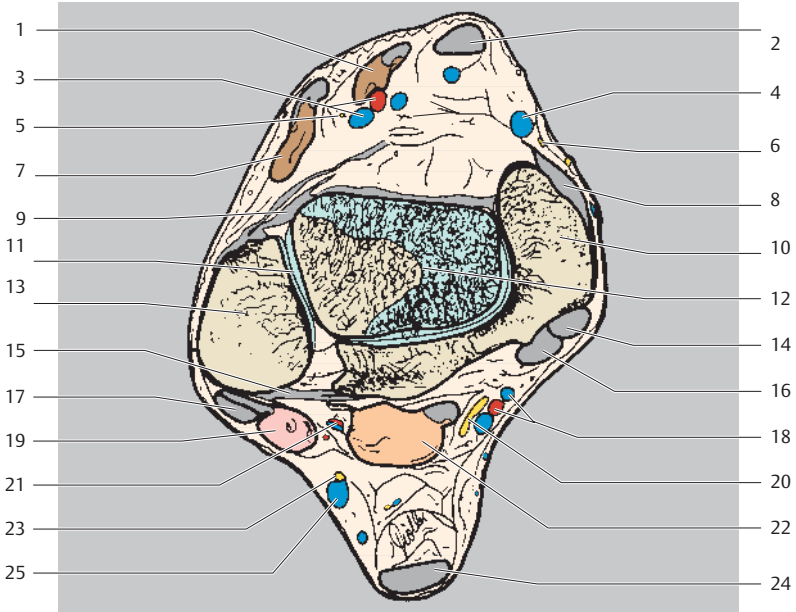

- | | |
|-------------------------------------|--------------------------------------|
| 1 Cơ duỗi ngón chân cái dài (+ gân) | 14 Cơ chày sau (gân) |
| 2 Cơ chày trước (gân) | 15 Dây chằng chày- mác sau |
| 3 Động và tĩnh mạch chày trước | 6 Cơ duỗi các ngón chân dài (gân) |
| 4 Tĩnh mạch hiển lớn | 17 Cơ mác dài (gân) |
| 5 Thần kinh mạc sâu | 18 Động và tĩnh mạch chày sau |
| 6 Thần kinh hiển | 19 Cơ mác ngắn (+ gân) |
| 7 Cơ gấp các ngón chân dài (+ gân) | 20 Thần kinh chày |
| 8 Dây chằng delta | 21 Động và tĩnh mạch mác |
| 9 Dây chằng chày mác trước | 22 Cơ duỗi ngón cái dài (+ gân) |
| 10 Mắt cá trong (xương chày) | 23 Thần kinh bắp chận |
| 11 Khớp xơ chày mác | 24 Gân của cơ tam đầu và cơ gan chân |
| 12 Khớp cổ chân | 25 Tĩnh mạch hiển bé |
| 13 Mắt cá ngoài (xương mác) | |



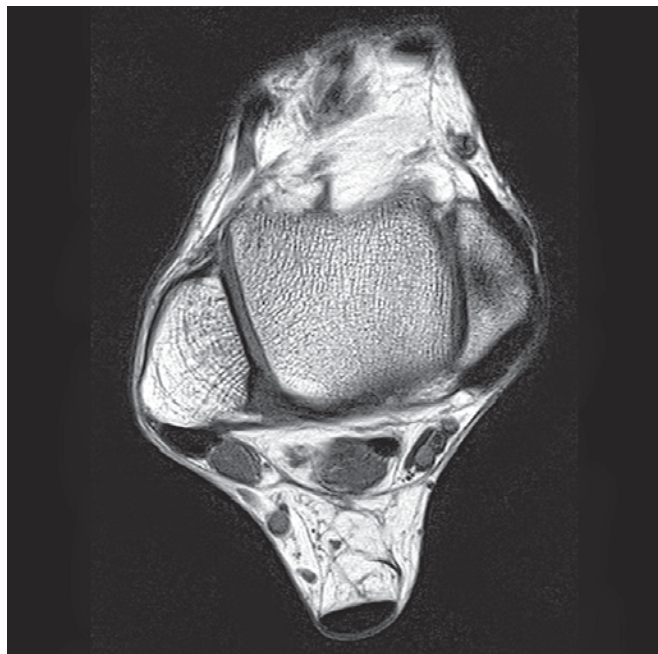

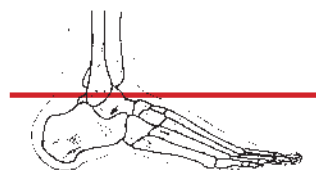

Trước
Ngoài □ Trong
Sau

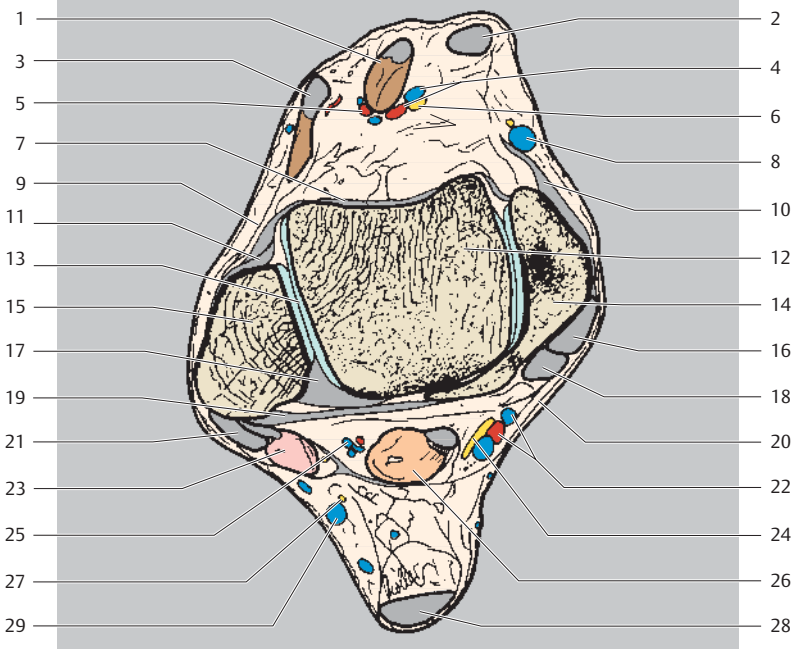

- | | |
|--|-------------------------------------|
| 1 Cơ duỗi ngón chân cái dài (gân) | 15 Mắt cá ngoài (xương mác) |
| 2 Cơ chày trước (gân) | 16 Cơ chày sau (gân) |
| 3 Cơ duỗi các ngón chân (gân) | 17 Dây chằng sên mác sau |
| 4 Động mạch mụ chân | 18 Cơ gấp các ngón chân dài (gân) |
| 5 Động mạch cổ chân ngoài | 19 Dây chằng chày mác sau |
| 6 Thần kinh mác sâu | 20 Mạc giữ các gân gấp |
| 7 Dây chằng sên thuyền mu chân và bao khớp | 21 Cơ mác dài (gân) |
| 8 Tĩnh mạch hiển lớn | 22 Động và tĩnh mạch chày sau |
| 9 Mạc giữ các gân duỗi | 23 Cơ mác ngắn (+ gân) |
| 10 Dây chằng delta | 24 Thần kinh chày |
| 11 Dây chằng sên mác trước | 25 Động và tĩnh mạch mác |
| 12 Xương sên | 26 Cơ gấp ngón chân cái dài (+ gân) |
| 13 Khớp cổ chân | 27 Thần kinh bắp chân |
| 14 Mắt cá trong (xương chày) | 28 Gân Achilles (gân gót) |
| | 29 Tĩnh mạch hiển bé |

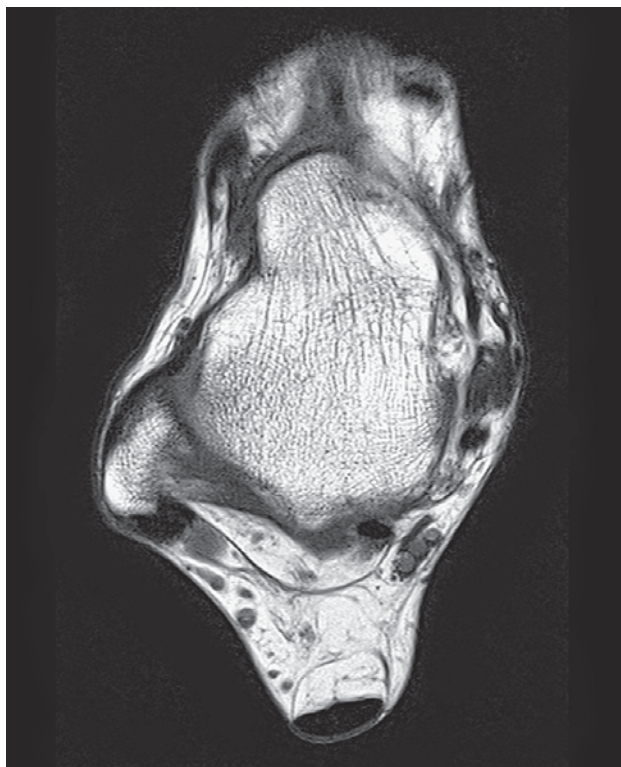

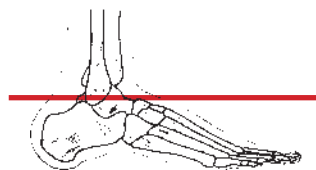

Trước
Ngoài Trong
Sau

- 1 Cơ duỗi ngón cái dài (gân)
- 2 Cơ chày trước (gân)
- 3 Động mạch mu chân
- 4 Dây chằng sên thuyền mu chân
- 5 Cơ duỗi các ngón chân dài (+gân)



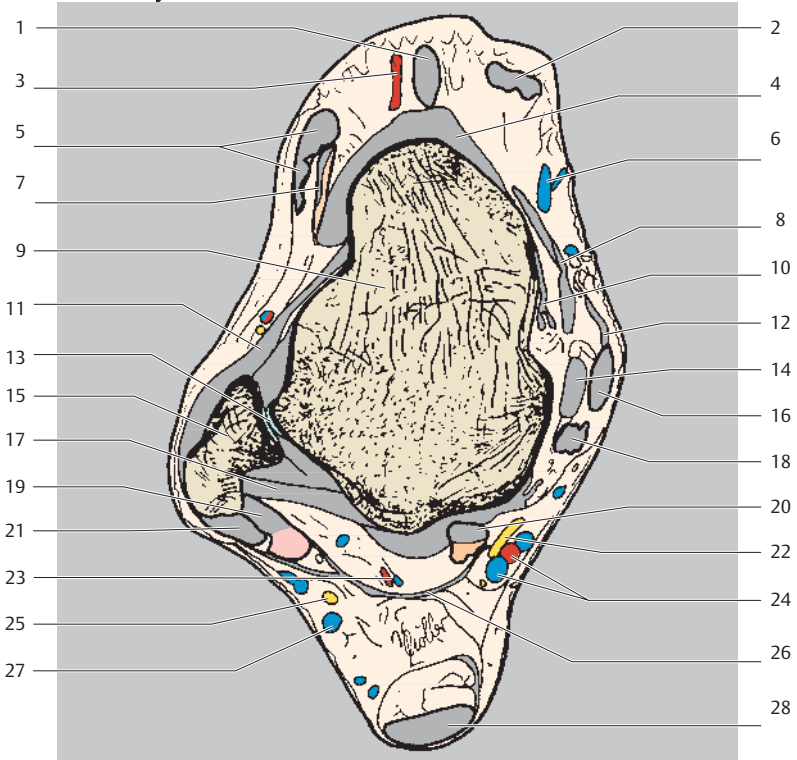

- | | |
|---|------------------------------------|
| 6 Tĩnh mạch hiển lớn | 17 Dây chằng sên mác sau |
| 7 Cơ duỗi các ngón chân dài (+ gân) | 18 Cơ duỗi các ngón chân dài (gân) |
| 8 Dây chằng delta (phần chày thuyền) | 19 Cơ mác ngăn (+ gân) |
| 9 Xương sên | 20 Cơ duỗi ngón cái dài (+ gân) |
| 10 Dây chằng dental (Phần chày sên trước) | 21 Cơ mác dài (gân) |
| 11 Dây chằng sên mác trước | 22 Thần kinh chày |
| 12 Mạc giữ các gân duỗi | 23 Động và tĩnh mạch mác |
| 13 Khớp cổ chân | 24 Động và tĩnh mạch chày sau |
| 14 Dây chằng delta (Phần chày sên sau) | 25 Thần kinh bắp chân |
| 15 Mắt cá ngoài (xương mác) | 26 Mạc giữ gân cơ mác trên |
| 16 Cơ chày sau (gân) | 27 Tĩnh mạch hiển bé |
| | 28 Gân Achilles (gân gót) |

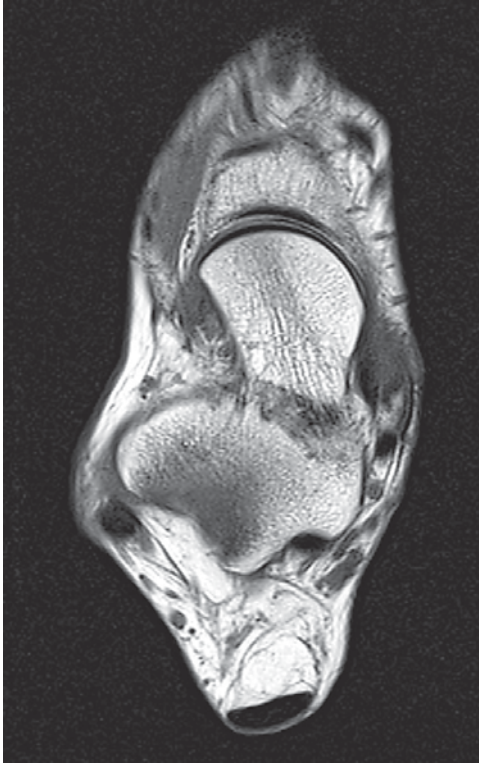

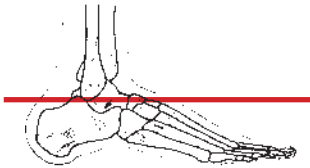

Trước

Ngoài Trong

Sau

- 1 Động mạch mu chân
- 2 Cơ duỗi ngón chân cái dài (gân)
- 3 Dây chằng cổ mu chân
- 4 Cơ chày trước (gân)
- 5 Cơ duỗi các ngón chân dài (gân)
- 6 Tĩnh mạch hiển lớn

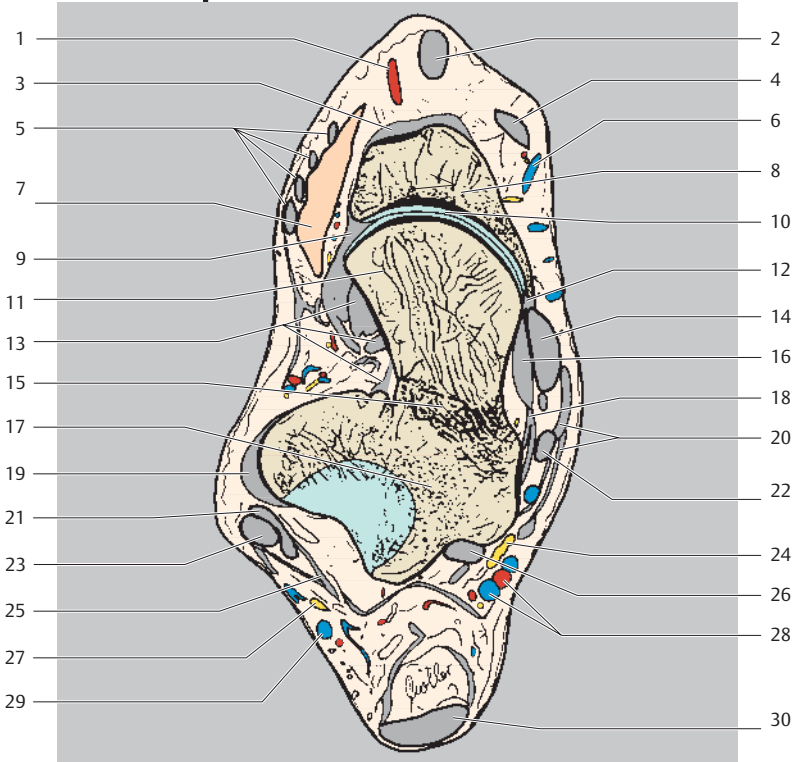

- | | | | |
|----|-------------------------------------|----|---------------------------------|
| 7 | Cơ duỗi các ngón chân ngắn | 19 | Dây chằng gót mác |
| 8 | Xương thuyền | 20 | Mạc giữ các gân duỗi |
| 9 | Dây chằng sên thuyền mu chân | 21 | Cơ mác ngắn (gân) |
| 10 | Khớp sên thuyền | 22 | Cơ duỗi các ngón chân dài (gân) |
| 11 | Chỏm xương sên | 23 | Cơ mác dài (gân) |
| 12 | Dây chằng delta (phần chày thuyền) | 24 | Thần kinh chày |
| 13 | Dây chằng sên gót | 25 | Mạc giữ gân cơ mác trên |
| 14 | Cơ chày sau (gân) | 26 | Cơ gấp ngón chân cái dài (gân) |
| 15 | Cổ xương sên | 27 | Thần kinh bắp chân |
| 16 | Dây chằng tam giác (Phần chày gót) | 28 | Động và tĩnh mạch chày sau |
| 17 | Xương sên (thân) | 29 | Tĩnh mạch hiển bé |
| 18 | Dây chằng delta (Phần chày sên sau) | 30 | Gân Achilles (gân gót) |

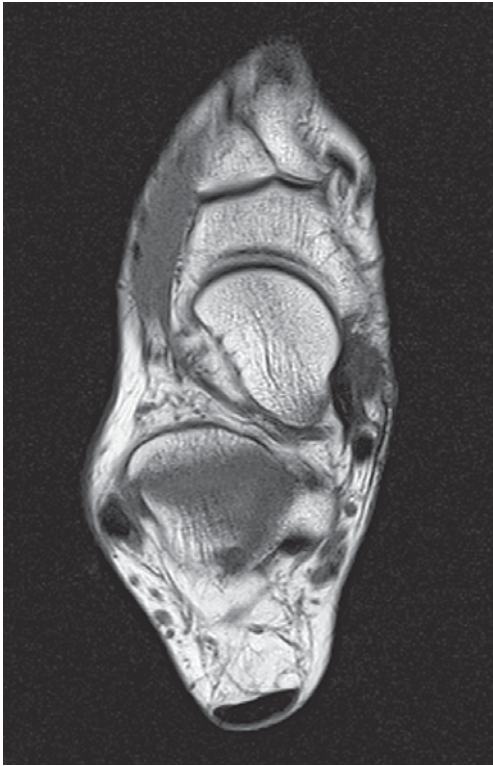

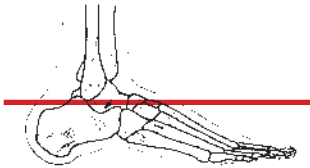

Trước
Ngoài Trong
Sau

- 1 Động mạch mu chân
- 2 Cơ đuôi ngón cái dài (gân)
- 3 Xương chêm giữa
- 4 Xương chêm trong
- 5 Cơ đuôi các ngón chân dài (gân)

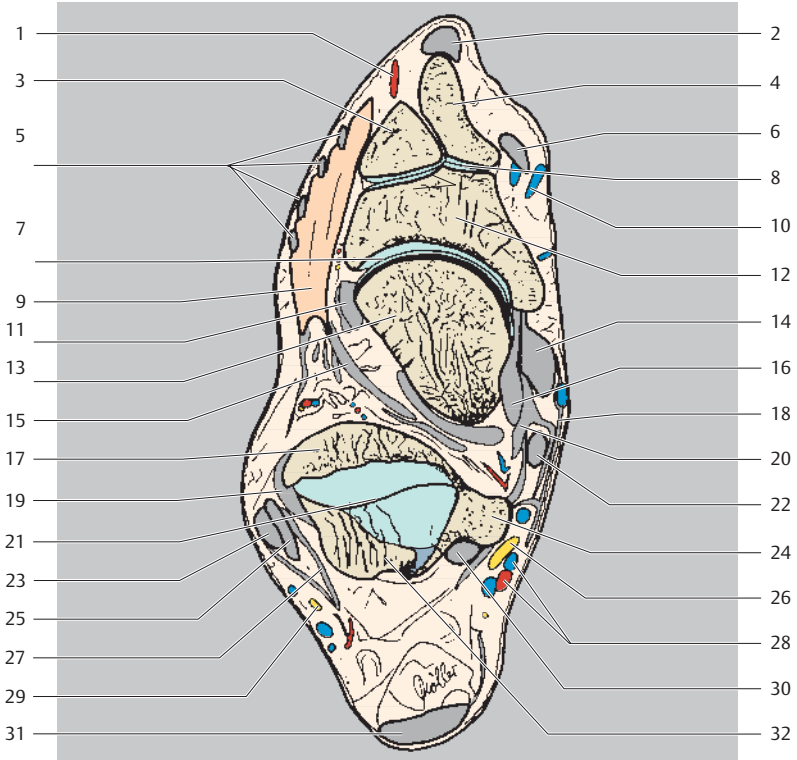

- | | |
|---|------------------------------------|
| 6 Cơ chày trước | 19 Dây chằng gót mác |
| 7 Khớp sên thuyền | 20 Dây chằng sên gót (trong) |
| 8 Khớp chêm thuyền | 21 Khớp sên gót |
| 9 Cơ duỗi các ngón chân ngắn | 22 Cơ duỗi các ngón chân dài (gân) |
| 10 Tĩnh mạch hiển lớn | 23 Cơ mác dài (gân) |
| 11 Dây chằng chéo đối | 24 Xương sên (mòm sau) |
| 12 Xương thuyền | 25 Cơ mác ngắn (gân) |
| 13 Xương sên (chòm) | 26 Thân kinh chày |
| 14 Cơ chày sau (gân) | 27 Mạc giữ gân cơ mác |
| 15 Dây chằng và màng gian cốt sên gót | 28 Động, tĩnh mạch chày sau |
| 16 Dây chằng delta (phần chày gót và chày thuyền) | 29 Thân kinh bì mu chân ngoài |
| 17 Xương sên (thân) | 30 Cơ gấp ngón chân cái dài (gân) |
| 18 Mạc giữ các gân duỗi | 31 Gân Achilles (gân gót) |
| | 32 Xương gót |

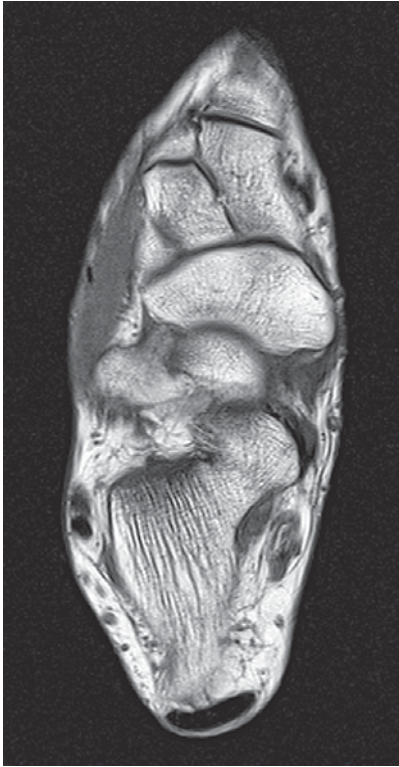

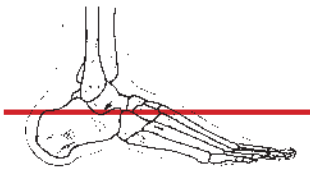

Trước
Trong Ngoài
Sau

- 1 Cơ duỗi ngón chân cái dài (gân)
- 2 Xương bàn I (nền)
- 3 Động mạch mu chân
- 4 Khớp cổ chân - bàn chân I
- 5 Xương bàn II (nền)
- 6 Xương chêm trong



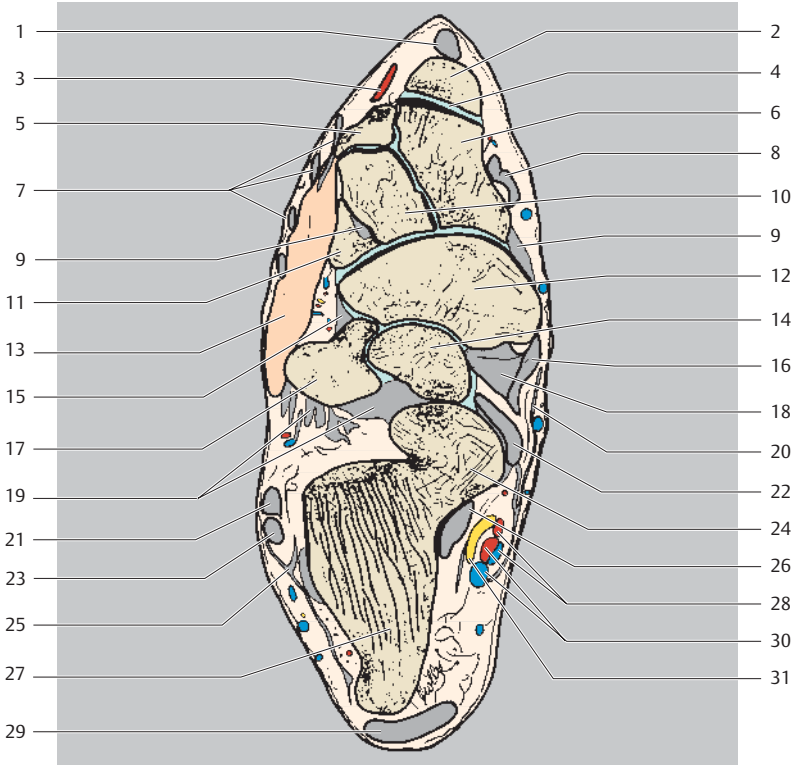

- | | |
|---------------------------------------|-------------------------------------|
| 7 Cơ duỗi các ngón chân dài (gân) | 19 Dây chằng gian cốt sên gót |
| 8 Cơ chày trước (gân) | 20 Mạc giữ các gân duỗi |
| 9 Dây chằng mu cổ chân | 21 Cơ mác ngắn (gân) |
| 10 Xương chêm giữa | 22 Cơ duỗi các ngón chân dài (gân) |
| 11 Xương chêm ngoài | 23 Cơ mác dài (gân) |
| 12 Xương thuyền | 24 Xương gót (chân đế sên) |
| 13 Cơ duỗi các ngón chân ngắn | 25 Mạc giữ gân cơ mác |
| 14 Xương sên (đầu) | 26 Cơ duỗi ngón chân cái dài (gân) |
| 15 Dây chằng chéo đôi | 27 Lõi củ xương gót |
| 16 Dây chằng delta (Phần chày thuyền) | 28 Động và tĩnh mạch gan chân trong |
| 17 Xương gót | 29 Gân Achilles (gân gót) |
| 18 Cơ chày sau (gân) | 30 Động và tĩnh mạch gan chân ngoài |
| | 31 Thần kinh chày |

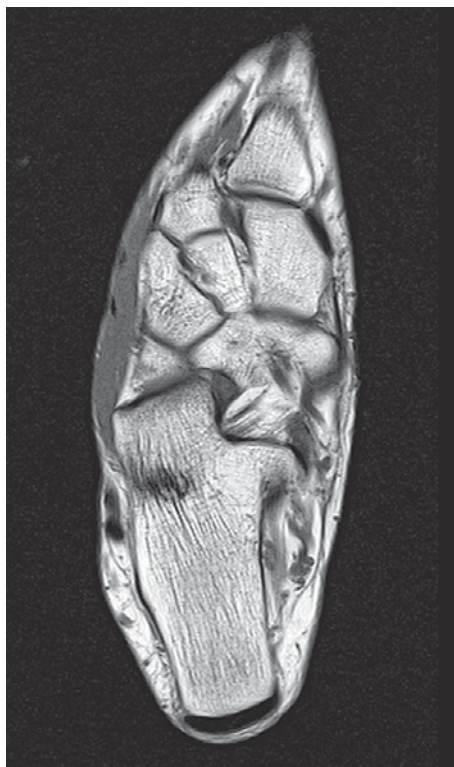

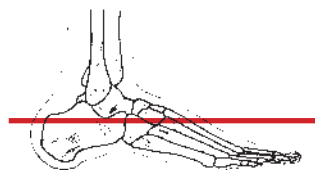

Trước

Ngoài Trong

Sau

- 1 Cơ đuôi ngón chân cái dài (gân)
- 2 Xương bàn I (nền)
- 3 Động mạch mu chân
- 4 Xương bàn II (nền)
- 5 Cơ gian cốt mu chân
- 6 Dây chằng gian cốt bàn chêm
- 7 Cơ đuôi các ngón chân dài (gân)



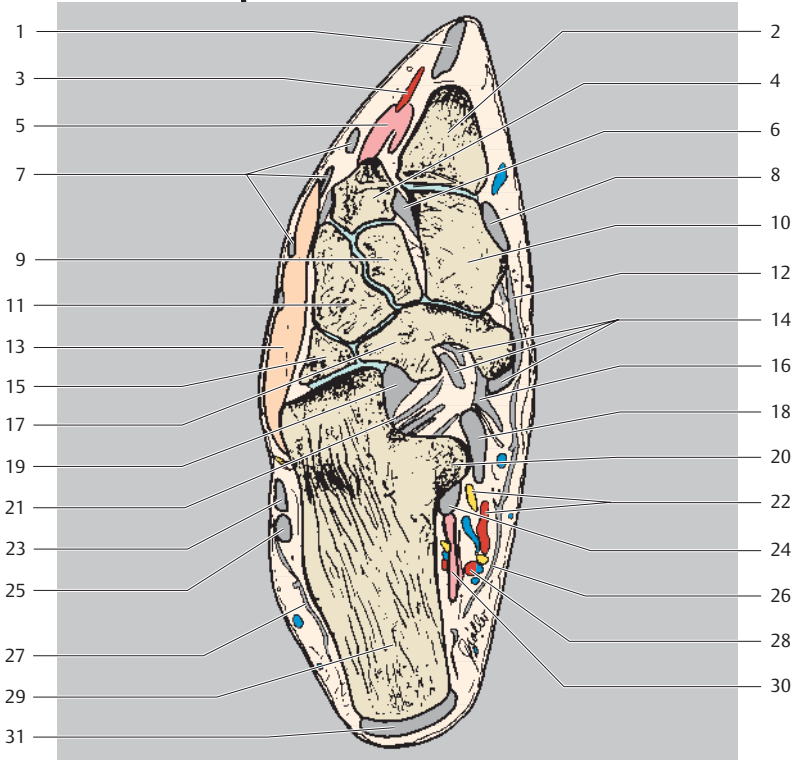

- | | |
|-----------------------------------|-------------------------------------|
| 8 Cơ chày trước (gân) | 20 Xương gót (chân đế sên) |
| 9 Xương chêm giữa | 21 Dây chằng gan chân dài |
| 10 Xương chêm trong | 22 Động và tĩnh mạch gan chân trong |
| 11 Xương chêm ngoài | 23 Cơ mạc ngắn (gân) |
| 12 Dây chằng mu cổ chân | 24 Cơ gấp ngón chân cái dài (gân) |
| 13 Cơ duỗi các ngón chân ngắn | 25 Cơ mạc dài (gân) |
| 14 Cơ chày sau (gân) | 26 Mạc giữ các gân gấp |
| 15 Xương hộp | 27 Mạc giữ các gân cơ mạc |
| 16 Dây chằng gót thuyền gan chân | 28 Động và tĩnh mạch mu chân ngoài |
| 17 Xương thuyền | 29 Xương gót (lõi củ xương gót) |
| 18 Cơ gấp các ngón chân dài (gân) | 30 Cơ vuông gan chân |
| 19 Dây chằng gót thuyền gan chân | 31 Gân Achilles (gân gót) |



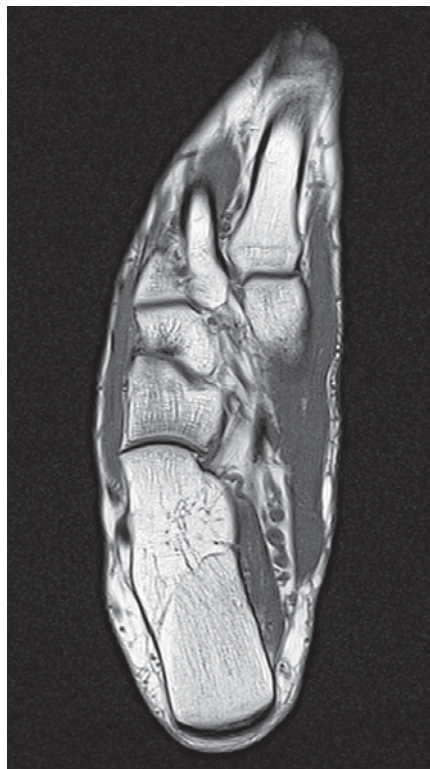

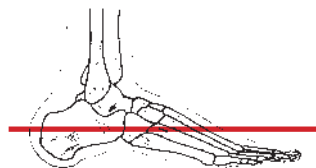

Trước
Ngoài Trong
Sau



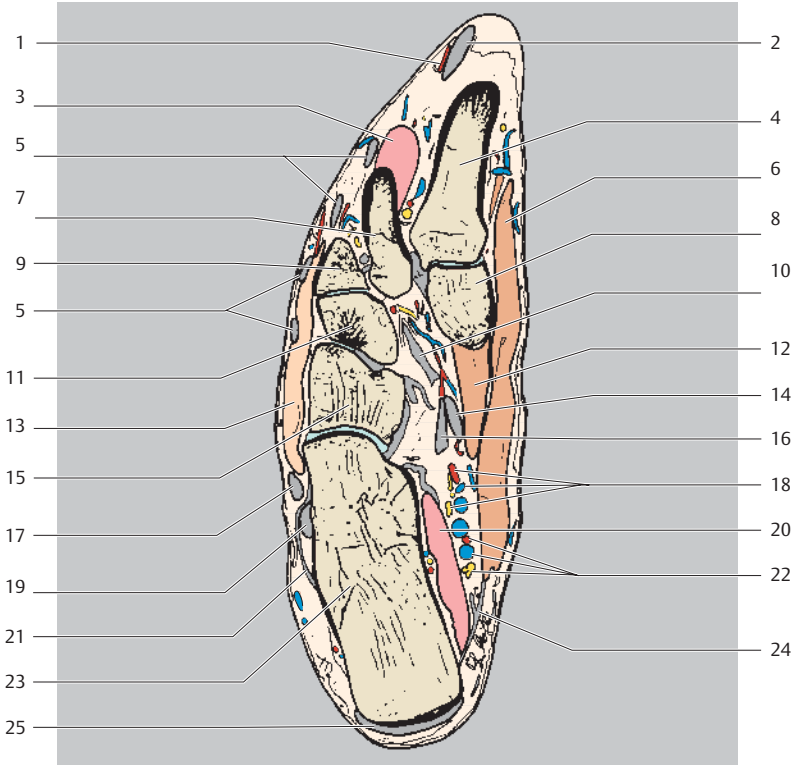

- | | |
|-----------------------------------|--|
| 1 Động mạch mu chân | 14 Cơ gấp ngón chân cái dài (gân) |
| 2 Cơ duỗi ngón chân cái dài (gân) | 15 Xương hộp |
| 3 Cơ gian cốt mu chân | 16 Cơ gấp các ngón chân dài (gân) |
| 4 Xương đốt bàn chân I (nền) | 17 Cơ móc ngắn (gân) |
| 5 Cơ duỗi các ngón chân dài (gân) | 18 Động mạch, tĩnh mạch và thần kinh mu chân trong |
| 6 Cơ dạng ngón cái | 19 Cơ móc ngắn (gân) |
| 7 Xương đốt bàn chân II (nền) | 20 Cơ vuông gan chân |
| 8 Xương chêm trong | 21 Mạc giữ gân cơ móc dưới |
| 9 Xương đốt bàn chân III (nền) | 22 Động mạch, tĩnh mạch và thần kinh mu chân ngoài |
| 10 Cơ chày sau (gân) | 23 Xương gót |
| 11 Xương chêm ngoài | 24 Mạc giữ các gân gấp |
| 12 Cơ gấp ngón chân cái ngắn | 25 Cơ Achilles (gân gót) |
| 13 Cơ duỗi các ngón chân ngắn | |

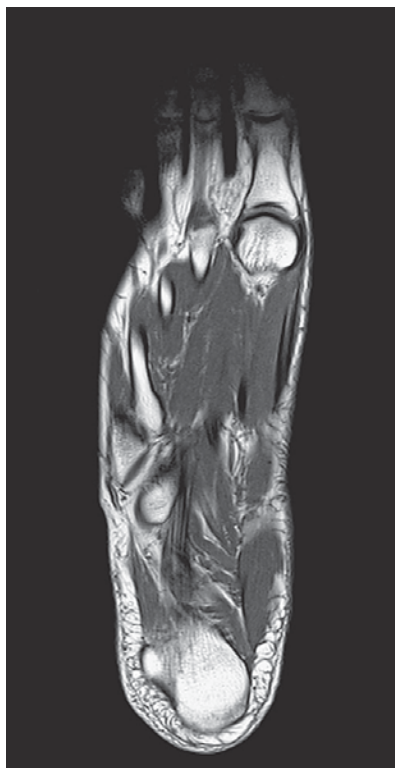

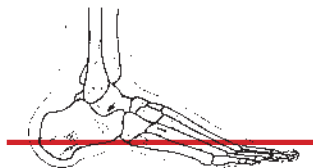

Trước

Ngoài Trong

Sau

- 1 Cơ duỗi các ngón chân dài (gân)
- 2 Đốt xa ngón I
- 3 Động mạch gan ngón chân
- 4 Đốt gần ngón I
- 5 Cơ gian cốt mu và gan chân



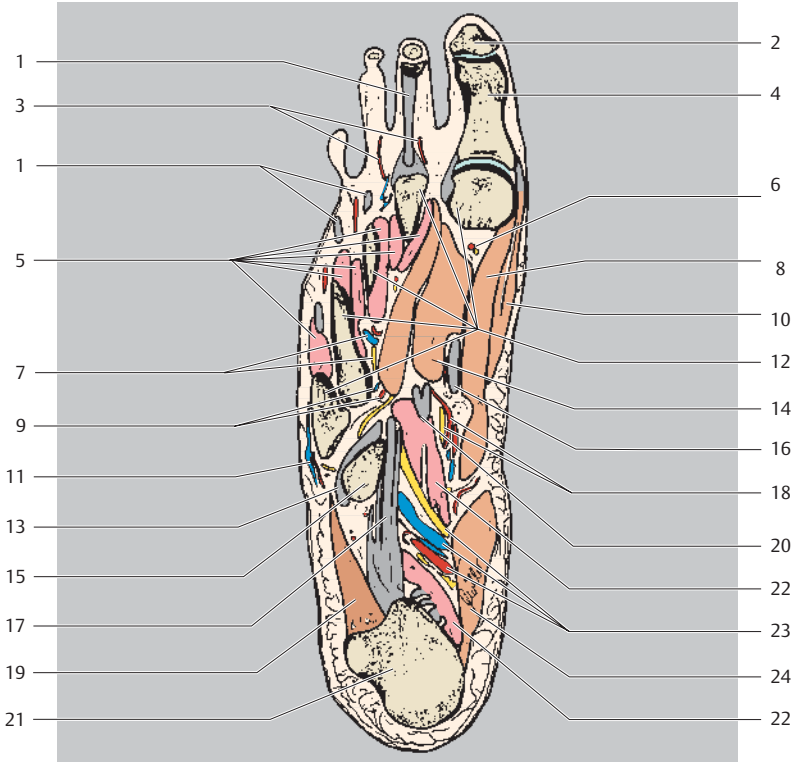

- | | |
|---|---|
| 6 Động và tĩnh mạch gan đốt bàn | 15 Xương hộp |
| 7 Động và tĩnh mạch gan chân ngoài (nhánh nông) | 16 Cơ gấp ngón cái dài (gân) |
| 8 Cơ gấp ngón chân cái ngắn (đầu trong) | 17 Dây chằng gan chân dài |
| 9 Động và tĩnh mạch gan chân ngoài (nhánh sâu) | 18 Động, tĩnh mạch và thần kinh gan chân trong |
| 10 Cơ giạng ngón cái (gân) | 19 Cơ giạng ngón chân út |
| 11 Động, tĩnh mạch và thần kinh gan ngón chân V | 20 Cơ gấp các ngón chân dài (gân) |
| 12 Các xương bàn chân | 21 Xương gót (lõi củ xương gót) |
| 13 Cơ mạc dài (gân) | 22 Cơ vuông gan chân |
| 14 Cơ gấp ngón cái ngắn (đầu ngoài) | 23 Động mạch tĩnh mạch thần kinh gan chân ngoài |
| | 24 Cơ giạng ngón cái |



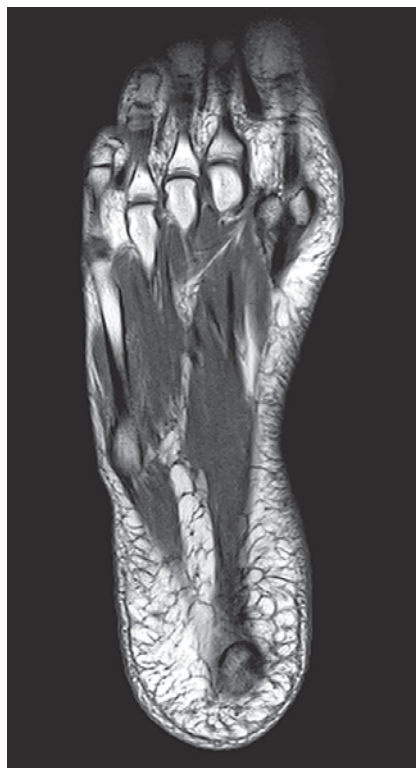

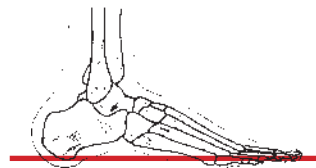

Trước
Ngoài Trong
Sau



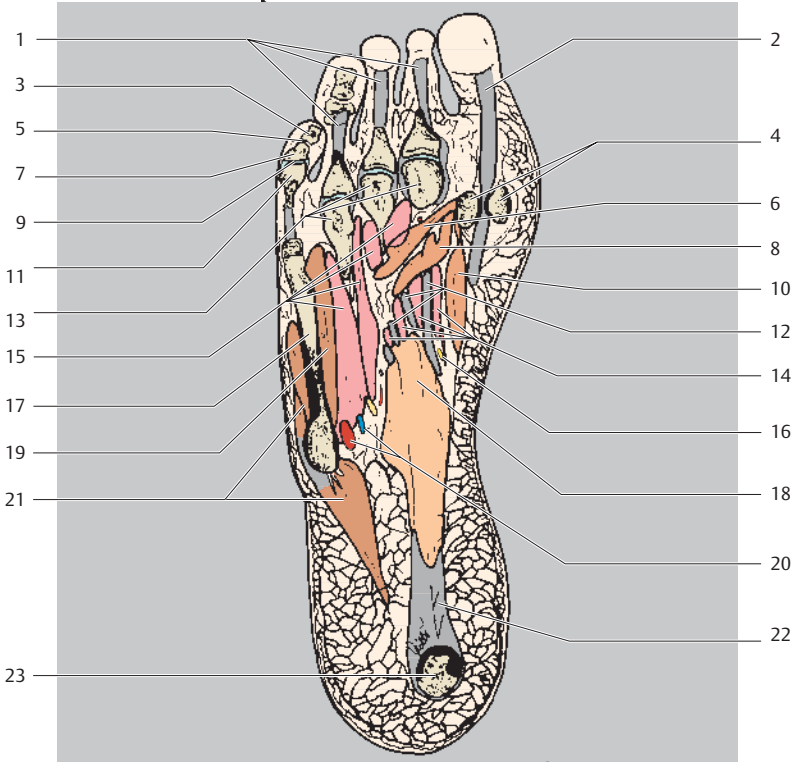

- | | |
|---------------------------------------|--|
| 1 Cơ gấp các ngón chân (gân) | 11 Đốt gần ngón V |
| 2 Cơ gấp ngón chân cái dài (gân) | 12 Cơ gấp các ngón chân dài (gân) |
| 3 Đốt xa ngón V | 13 Các xương bàn ngón chân (chòm) |
| 4 Xương vùng | 14 Cơ giun |
| 5 Khớp gian đốt ngón xa ngón V (DIP) | 15 Cơ gian cốt mu và gân chân |
| 6 Cơ khớp ngón cái (đầu ngang) | 16 Động, tĩnh mạch và thần kinh gan chân trong (nhánh sâu) |
| 7 Đốt giữa ngón V | 17 Xương đốt bàn V |
| 8 Cơ khớp ngón cái (đầu chéo) | 18 Cơ gấp các ngón chân ngắn |
| 9 Khớp gian đốt ngón gần ngón V (PIP) | 19 Cơ gấp ngón út ngắn |
| 10 Cơ gấp ngón cái ngắn | 20 Động và tĩnh mạch gan chân ngoài |
| | 21 Cơ giạng ngón út |
| | 22 Cân gan chân |
| | 23 Xương gót (lõi củ xương gót) |

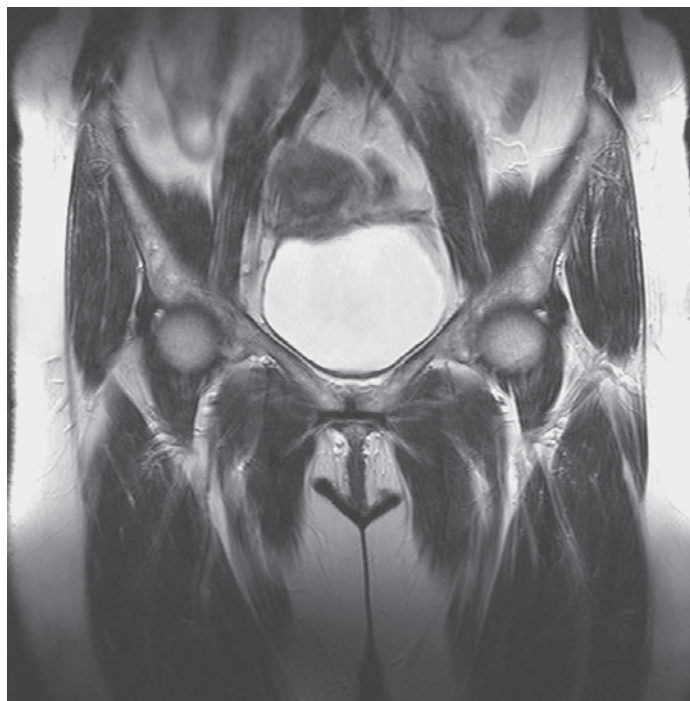

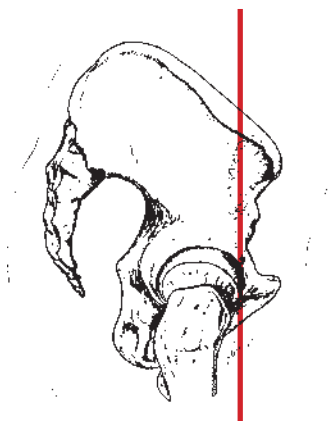

- 1 Tĩnh mạch chủ xuống
- 2 Động mạch chủ (tách đôi)
- 3 Ruột non
- 4 Cơ chéo bụng trong
- 5 Động mạch chậu chung (phải)
- 6 Cơ ngang bụng

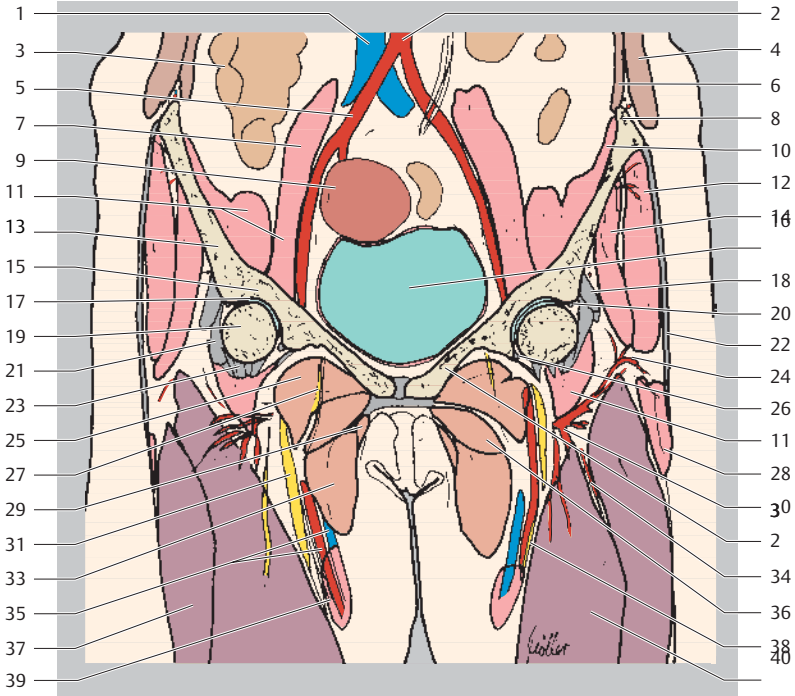

- 7 Cơ thắt lưng
- 8 Gai chậu trước trên
- 9 Tử cung
- 10 Cơ chậu
- 11 Cơ thắt lưng chậu
- 12 Cơ mông nhỏ
- 13 Xương chậu
- 14 Cơ mông nhỏ
- 15 Mái ổ cối
- 16 Bàng quang
- 17 Khớp hông
- 18 Cơ thẳng đùi (gân)
- 19 Đầu xương đùi
- 20 Mào trên ổ cối
- 21 Dây chằng chậu đùi (phần ngang)
- 22 Dải chậu chày
- 23 Dây chằng chậu đùi (phần xuống)

- 24 ĐM mũ chậu bên (nhánh lên)
- 25 Cơ lược
- 26 Mép chậu dưới
- 27 Thần kinh bịt
- 28 Cơ căng mạc đùi
- 29 Cơ thon
- 30 Động mạch đùi sâu
- 31 Thần kinh đùi
- 32 Xương mu
- 33 Cơ khép dài
- 34 ĐM mũ chậu bên (nhánh xuống)
- 35 ĐM, TM chậu (phần nông)
- 36 Cơ khép ngắn
- 37 Cơ rộng trong
- 38 Thần kinh hiển
- 39 Cơ may
- 40 Cơ rộng giữa

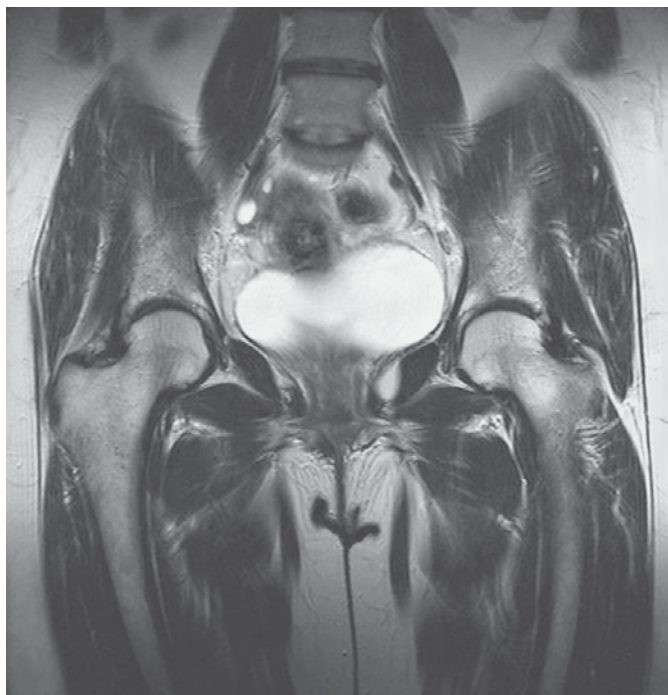

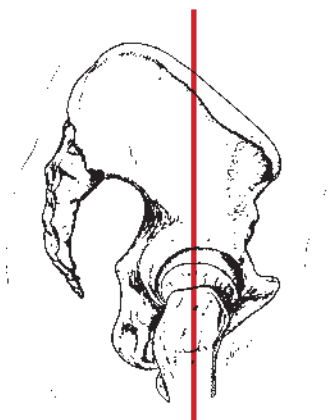

- 1 Cơ chéo bụng trong và cơ chéo bụng ngoài
- 2 Động mạch thắt lưng thứ tư
- 3 Cơ thắt lưng
- 4 Gai chậu trước trên
- 5 Cơ chậu

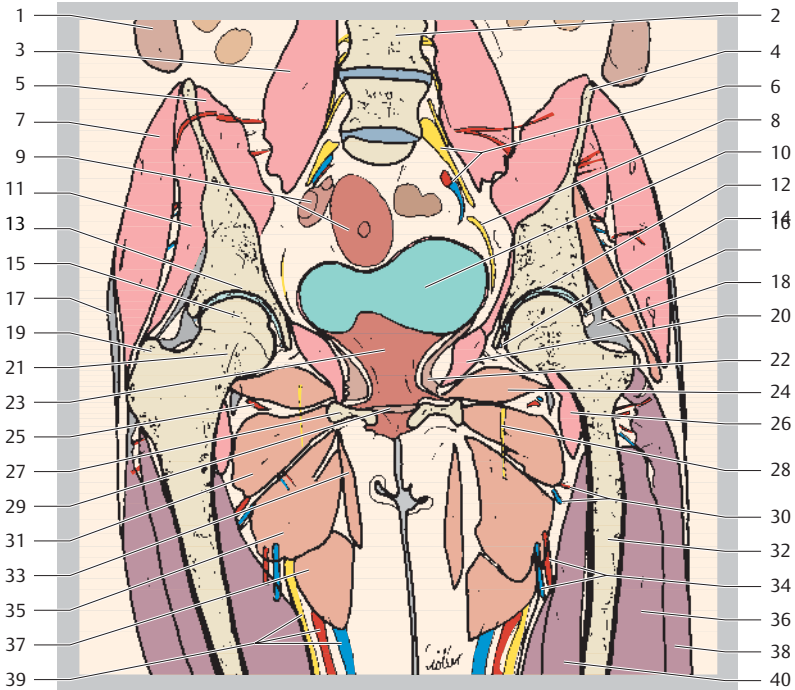

- 6 Đám rối cùng và ĐM - TM chậu trong (trái)
- 7 Cơ mông nhỏ
- 8 Thần kinh bìt
- 9 Buồng trứng và tử cung
- 10 Bàng quang
- 11 Cơ mông nhỏ
- 12 Khớp hông
- 13 Mái ổ cối
- 14 Sụn viền dưới ổ cối
- 15 Đầu xương đùi
- 16 Sụn viền trên ổ cối
- 17 Dải chậu chày
- 18 Dây chằng chậu đùi
- 19 Máu chuyên lớn
- 20 Cơ bìt trong
- 21 Xương đùi (cổ)
- 22 Cơ nâng hậu môn
- 23 Âm đạo
- 24 Cơ bìt ngoài

- 25 Động mạch mũ đùi giữa
- 26 Cơ thắt lưng chậu
- 27 Xương mu
- 28 Thần kinh bìt
- 29 Cơ đáy chậu ngang sâu
- 30 ĐM - TM mũ chậu bên (nhánh xuống) và TK đùi (nhánh bì trước)
- 31 Cơ lược
- 32 Xương đùi (thân)
- 33 Cơ thon
- 34 Động mạch và tĩnh mạch đùi sâu
- 35 Cơ khép ngắn
- 36 Cơ rộng giữa
- 37 Cơ khép dài
- 38 Cơ rộng ngoài
- 39 (Phân nông) Động mạch, tĩnh mạch đùi và thần kinh hiển
- 40 Cơ rộng trong

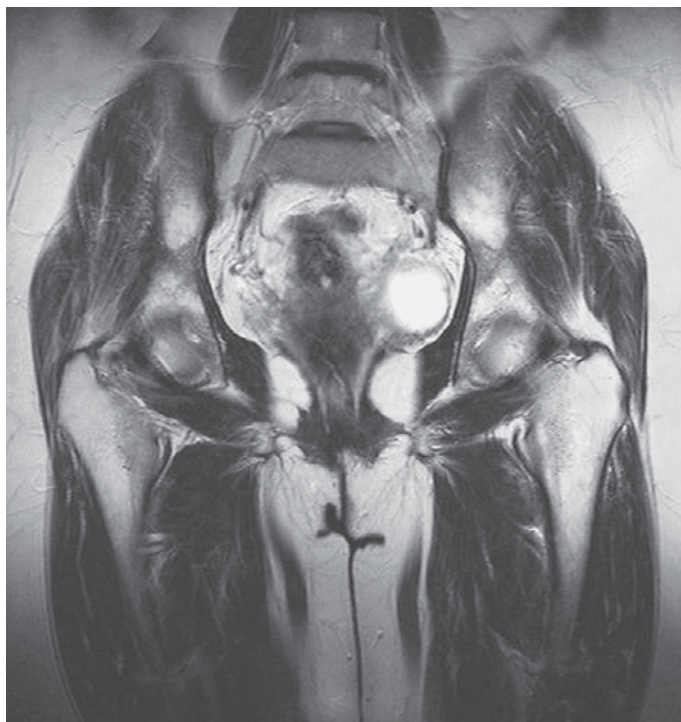

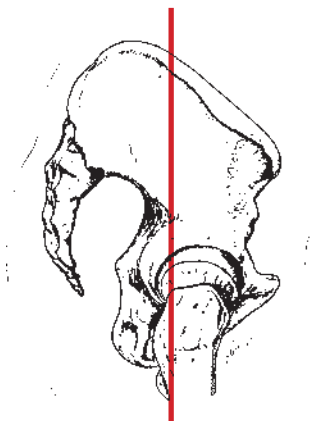

- 1 Đám rôi thất lưng
- 2 Cơ thất lưng
- 3 Mào chậu
- 4 Động mạch và tĩnh mạch hông trên
- 5 Cơ chậu

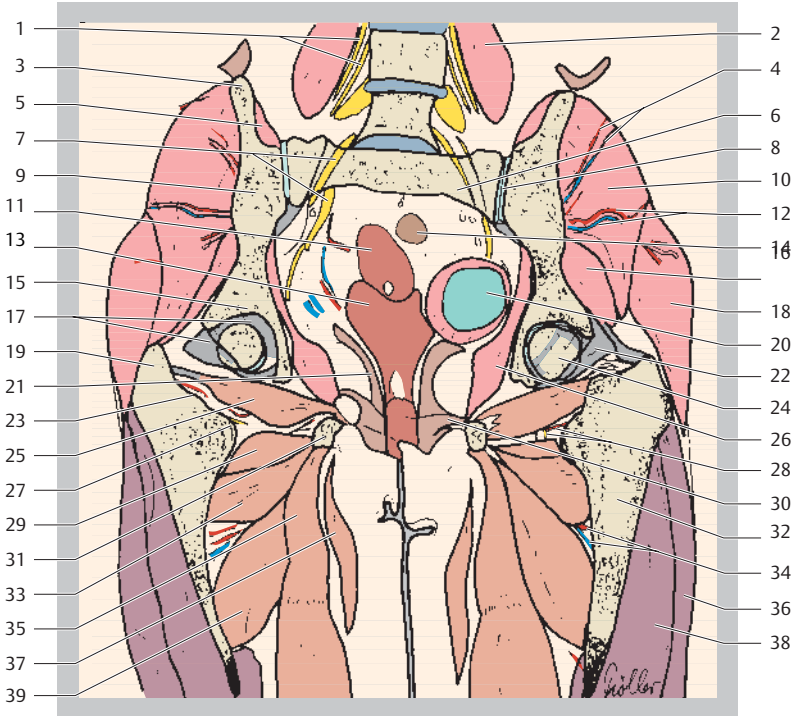

- | | |
|------------------------|---------------------------------------|
| 6 Xương cùng | 24 Đầu xương đùi |
| 7 Đám rôi cùng | 25 Cơ bịt ngoài |
| 8 Khớp cùng chậu | 26 Cơ bịt trong |
| 9 Xương chậu | 27 Máu chuyên bé |
| 10 Cơ mông nhỏ | 28 Động mạch, tĩnh mạch mũ chậu trong |
| 11 Từ cùng | 29 Cơ khép bé |
| 12 ĐM, TM mông dưới | 30 Cơ đáy chậu ngang sâu |
| 13 Âm đạo | 31 Xương mu (ngành dưới) |
| 14 Đại tràng xích ma | 32 Xương đùi (thân) |
| 15 Mái ổ cối | 33 Cơ khép ngắn |
| 16 Cơ mông nhỏ | 34 Động mạch, tĩnh mạch đùi sâu |
| 17 Dây chằng vòng | 35 Cơ khép lớn |
| 18 Cơ mông lớn | 36 Cơ rộng ngoài |
| 19 Máu chuyên lớn | 37 Cơ thon |
| 20 Bàng quang | 38 Cơ rộng giữa |
| 21 Cơ nâng hậu môn | 39 Cơ khép ngắn |
| 22 Dây chằng chậu đùi | |
| 23 Mào gian máu chuyên | |





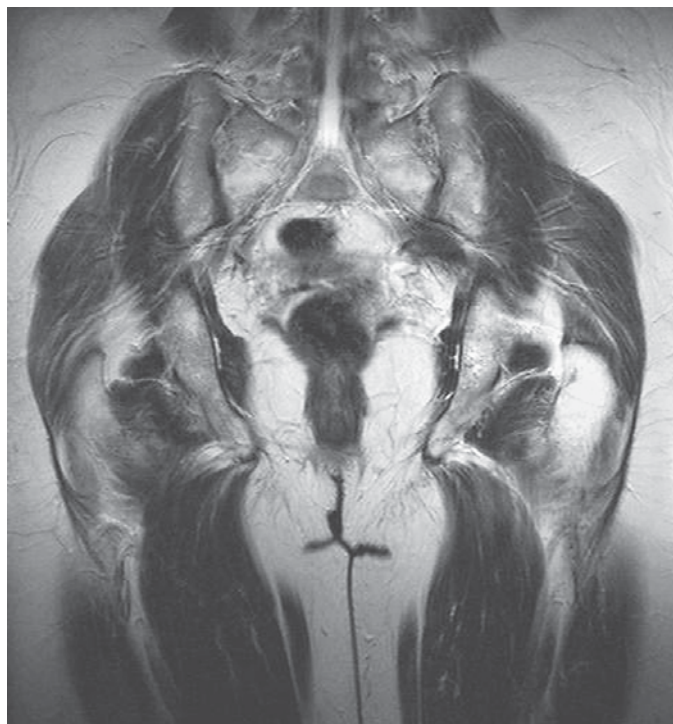

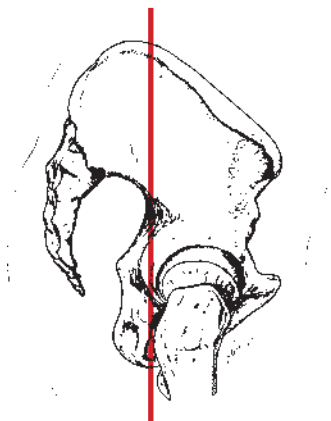

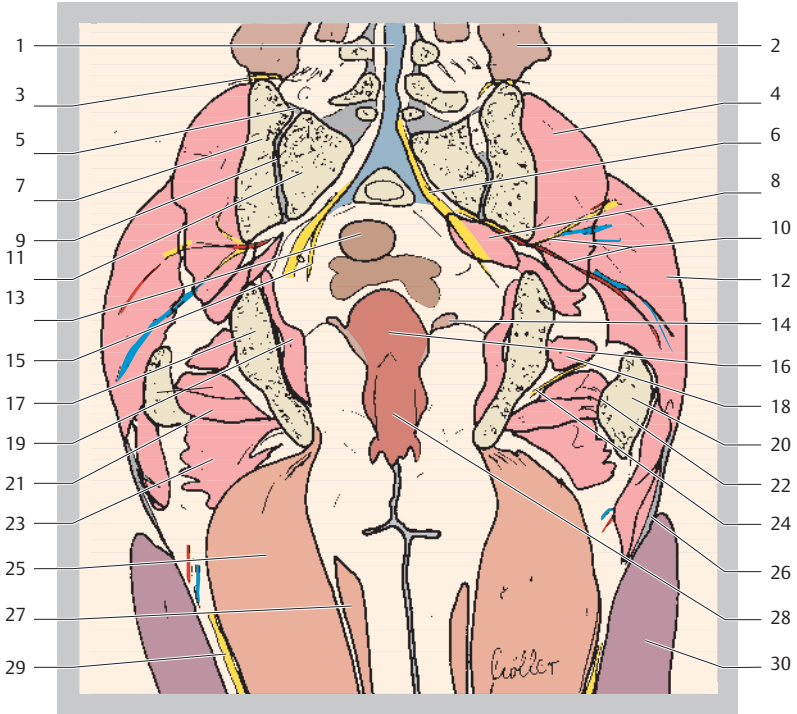

- | | |
|--|------------------------|
| 1 Ống sống | 15 Thần kinh thẹn |
| 2 Cơ chéo bụng ngoài và cơ chéo bụng trong | 16 Tử cung |
| 3 Thần kinh bì nông trên | 17 Xương ngồi |
| 4 Cơ nông nhỏ | 18 Cơ sinh đôi trên |
| 5 Dây chằng cùng chậu | 19 Cơ bịt trong |
| 6 Thần kinh ngồi | 20 Máu chuyển lớn |
| 7 Xương chậu | 21 Cơ sinh đôi trong |
| 8 Cơ hình lê | 22 Mào gian máu chuyển |
| 9 Khớp cùng chậu | 23 Cơ tứ đầu đùi |
| 10 Động mạch, tĩnh mạch, thần kinh nông dưới | 24 Thần kinh cơ |
| 11 Xương cùng (vùng bên) | 25 Cơ khép lớn |
| 12 Cơ nông lớn | 26 Dải chậu chày |
| 13 Đại tràng xích ma | 27 Cơ thon |
| 14 Cơ nâng hậu môn | 28 Âm đạo |
| | 29 Thần kinh ngồi |
| | 30 Cơ rộng ngoài |





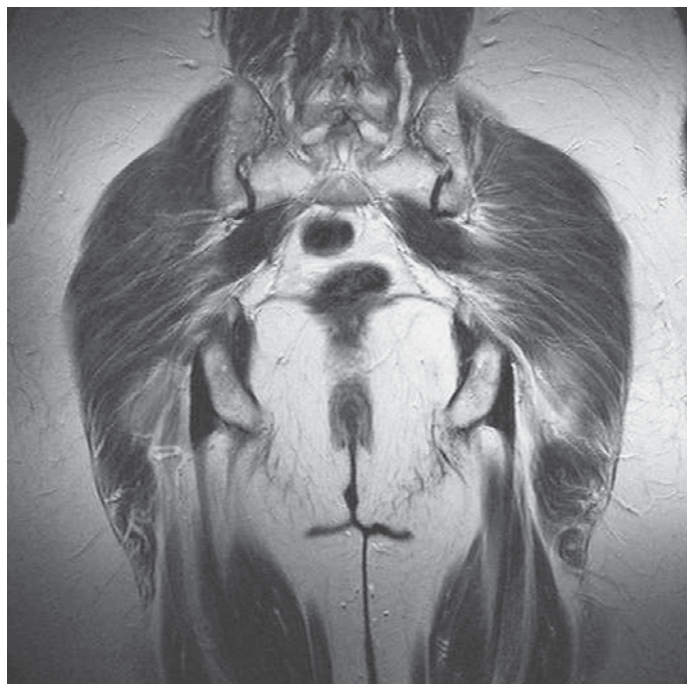

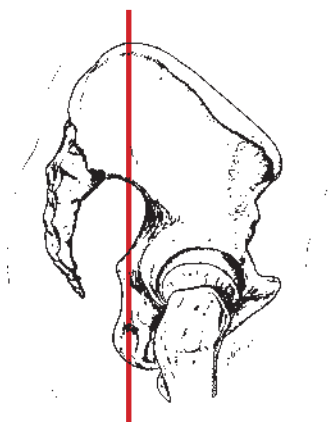

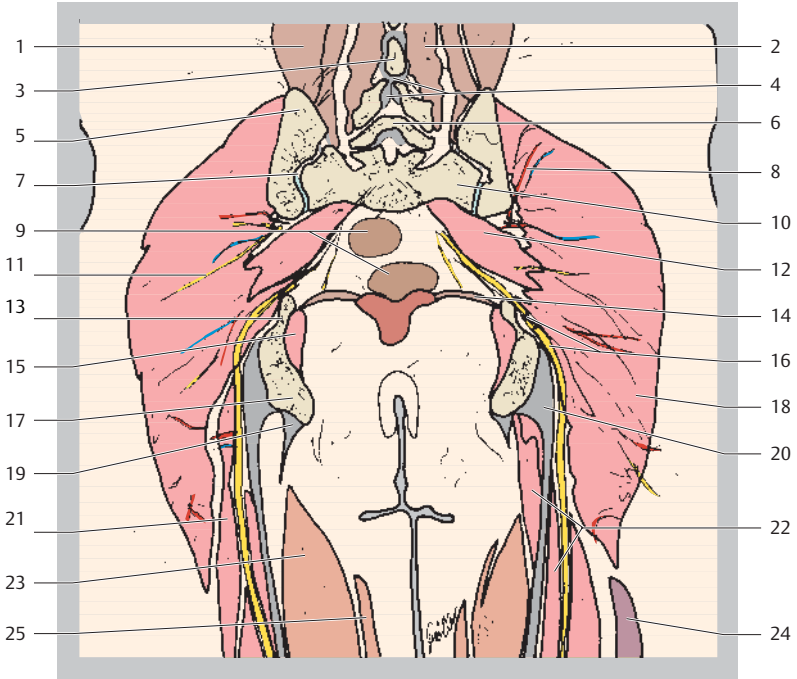

- 1 Cơ chậu-sườn-thắt lưng
- 2 Cơ nhiều chân
- 3 Môm gai
- 4 Dây chằng gian gai
- 5 Xương chậu
- 6 Cung đốt sống
- 7 Khớp cùng chậu
- 8 Động mạch, tĩnh mạch, thần kinh mông trên
- 9 Trực tràng
- 10 Xương cùng (Vùng bên)
- 11 Động mạch, tĩnh mạch và thần kinh mông dưới
- 12 Cơ hình lê
- 13 Gai ngồi

- 14 Cơ nâng hậu môn
- 15 Cơ bịt trong
- 16 Thần kinh ngồi
- 17 Ụ ngồi
- 18 Cơ mông lớn
- 19 Cơ khớp lớn (phần phụ)
- 20 Cơ bán gân và cơ nhị đầu đùi
- 21 Cơ nhị đầu đùi (đầu dài)
- 22 Cơ bán gân
- 23 Cơ khớp lớn
- 24 Cơ rộng ngoài
- 25 Cơ thon



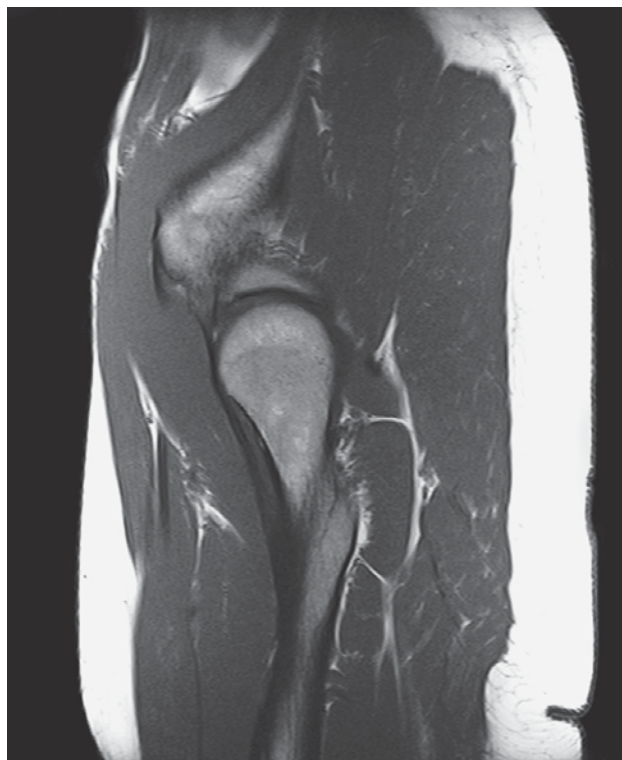

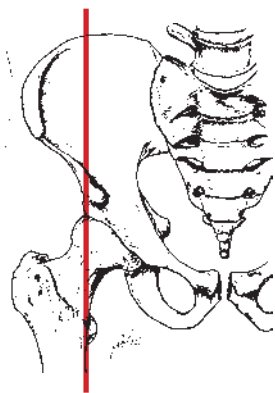

Phần gần

Phía trước



Phía sau

Phần xa

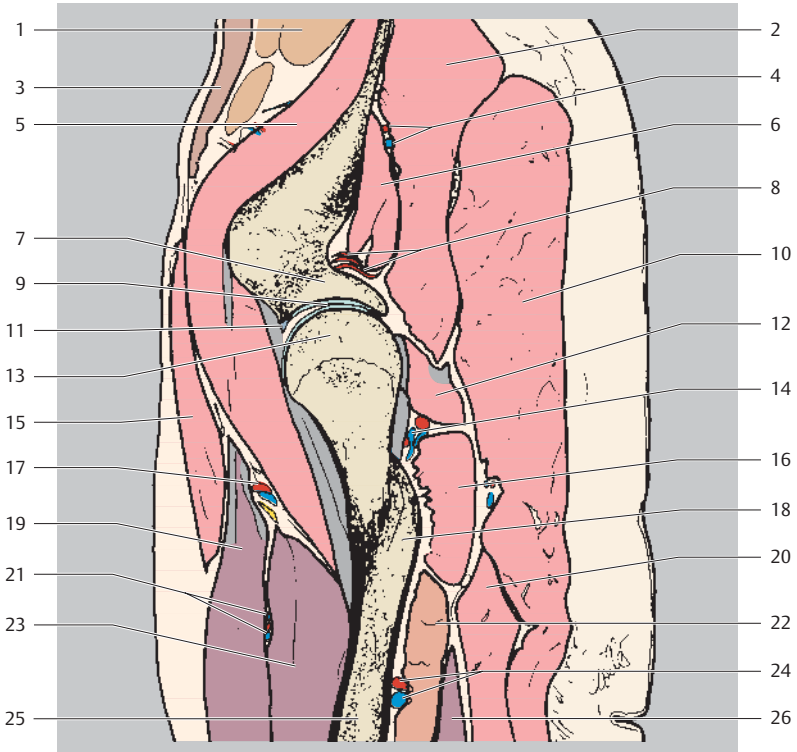

- 1 Ruột non
- 2 Cơ ngực nhỏ
- 3 Cơ thẳng bụng
- 4 Động mạch, tĩnh mạch lồng trên
- 5 Cơ thắt lưng chậu
- 6 Cơ lồng ngực
- 7 Xương chậu (mái ổ cối)
- 8 Động mạch mũ chậu nông
- 9 Khớp hông
- 10 Cơ lồng ngực lớn
- 11 Sụn viền trên ổ cối
- 12 Cơ bịt trong và cơ sinh đôi
- 13 Xương đùi (đầu)

- 14 Động mạch mũ đùi giữa
- 15 Cơ may
- 16 Cơ tứ đầu đùi
- 17 Động mạch mũ đùi ngoài (nhánh lên)
- 18 Máu chuyển bé
- 19 Cơ thẳng đùi
- 20 Cơ nhị đầu đùi (đầu dài)
- 21 Động mạch mũ đùi ngoài (nhánh xuống)
- 22 Cơ khớp lớn
- 23 Cơ rộng giữa
- 24 Động mạch xuyên
- 25 Xương đùi (thân)
- 26 Cơ rộng trong



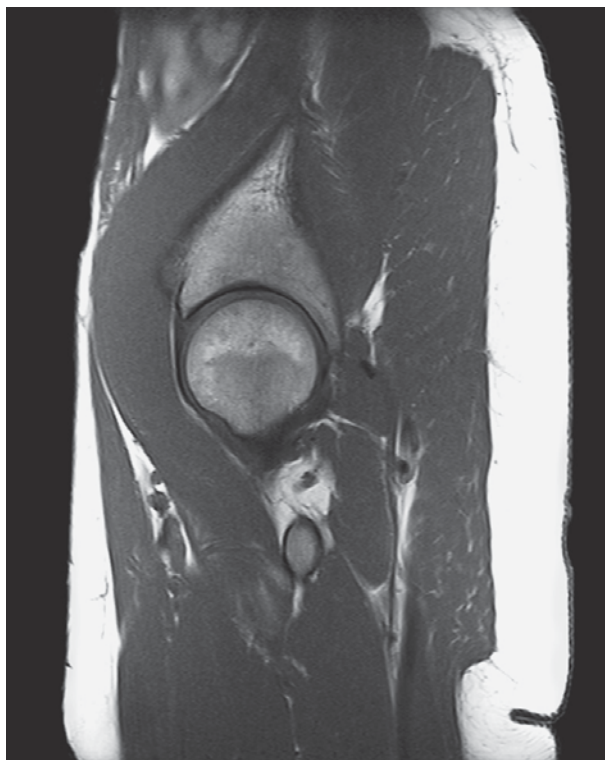

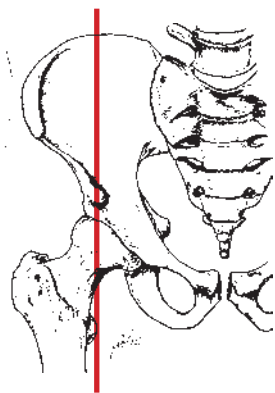

Phía gần Phần sau
Phía xa Phần trước



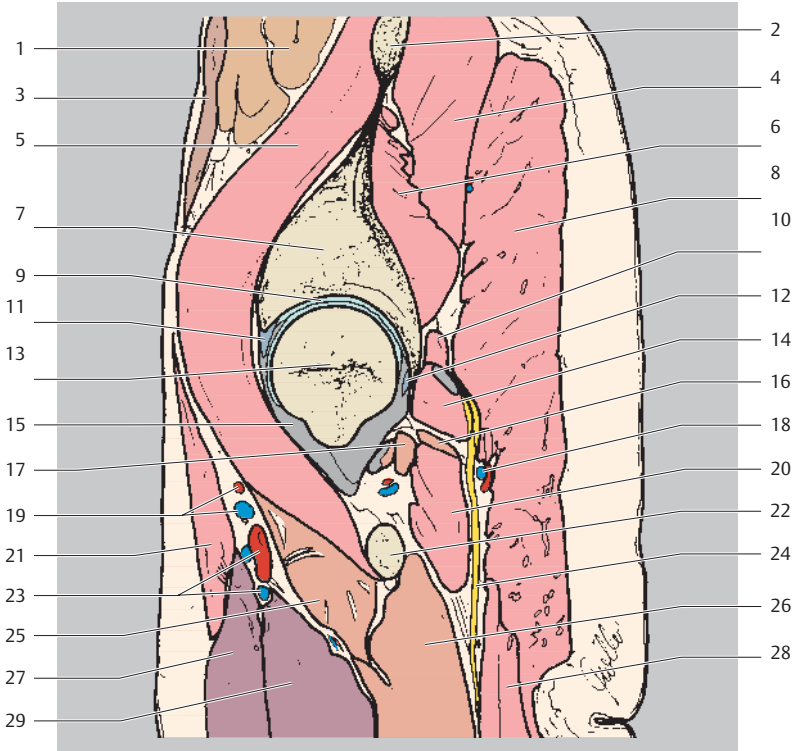

- | | |
|--------------------------------|-----------------------------------|
| 1 Ruột non | 16 Cơ khớp bé |
| 2 Xương chậu | 17 Cơ khớp ngoài |
| 3 Cơ thẳng bụng | 18 ĐM, TM mông dưới |
| 4 Cơ mông nhỏ | 19 ĐM mũ chậu ngoài (nhánh lên) |
| 5 Cơ chậu | 20 Cơ tứ đầu đùi |
| 6 Cơ mông bé | 21 Cơ may |
| 7 Xương chậu (mái ổ cối) | 22 Máu chuyển bé |
| 8 Cơ mông lớn | 23 ĐM mũ chậu ngoài (nhánh xuống) |
| 9 Khớp háng | 24 Thần kinh ngồi |
| 10 Cơ hình lê | 25 Cơ lược |
| 11 Sụn viên ổ cối trên | 26 Cơ khớp lớn |
| 12 Sụn viên ổ cối dưới | 27 Cơ thẳng đùi |
| 13 Xương đùi (đầu) | 28 Cơ nhị đầu đùi |
| 14 Cơ bịt trong và cơ sinh đôi | 29 Cơ rộng giữa |
| 15 Bao khớp | |

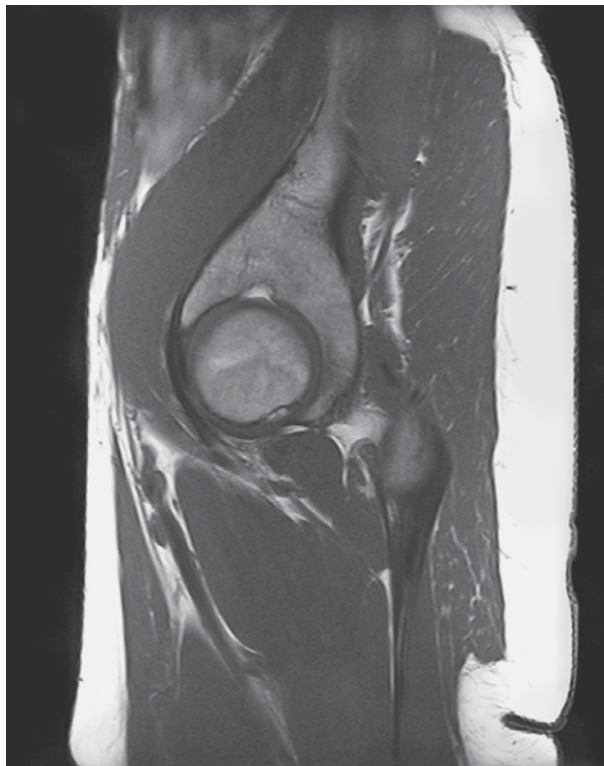

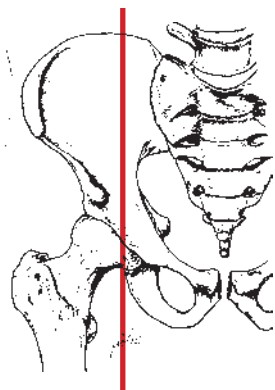

Đầu gân

Phần trước Phần sau

Đầu xa

- 1 Ruột non
- 2 Cơ mông nhỏ
- 3 Cơ thẳng bụng
- 4 Xương chấu

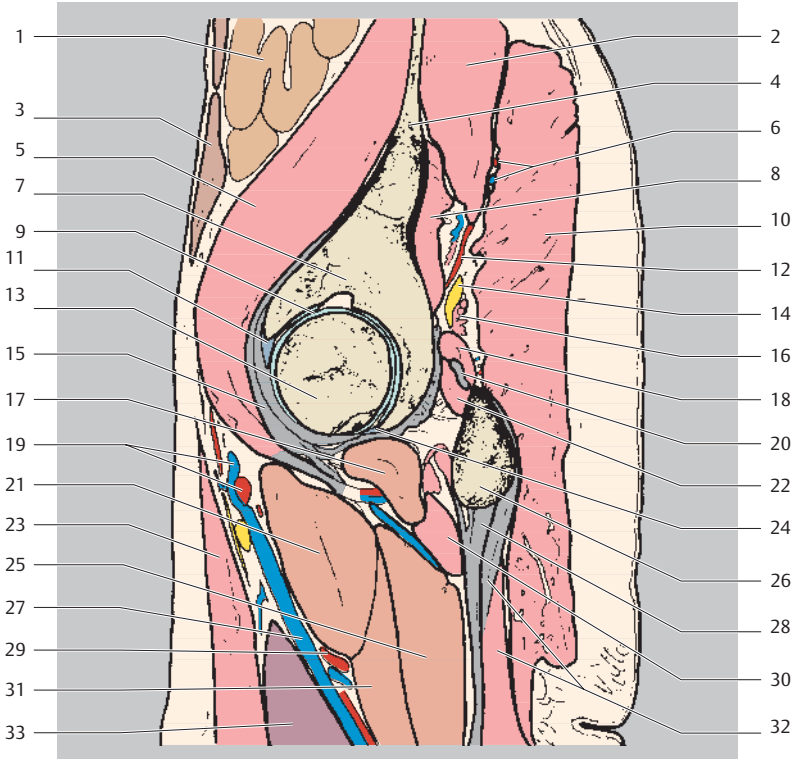

- 5 Cơ thắt lưng chậu
- 6 ĐM, TM, TK mông trên
- 7 Xương chậu (mái ô cối)
- 8 Cơ mông bé
- 9 Khớp háng
- 10 Cơ mông lớn
- 11 Sụn viền ổ cối trên
- 12 ĐM, TM mông trên, thần kinh mông dưới
- 13 Xương đùi (thân)
- 14 Thần kinh gối
- 15 Bao khớp
- 16 Cơ hình lê
- 17 Cơ bịt ngoài
- 18 Cơ bịt ngoài và cơ sinh đôi

- 19 ĐM mũ đùi ngoài (nhánh lên)
- 20 Cơ bịt trong (gân)
- 21 Cơ lược
- 22 Cơ sinh đôi dưới
- 23 Cơ may
- 24 Sụn viền ổ cối dưới
- 25 Cơ khép lớn
- 26 Xương gối
- 27 Động mạch và tĩnh mạch đùi sâu
- 28 Cơ bán màng và cơ bán gân (gân chung)
- 29 Động mạch xuyên
- 30 Cơ tứ đầu đùi
- 31 Cơ khép lớn
- 32 Cơ nhị đầu đùi (+gân)
- 33 Cơ khép giữa



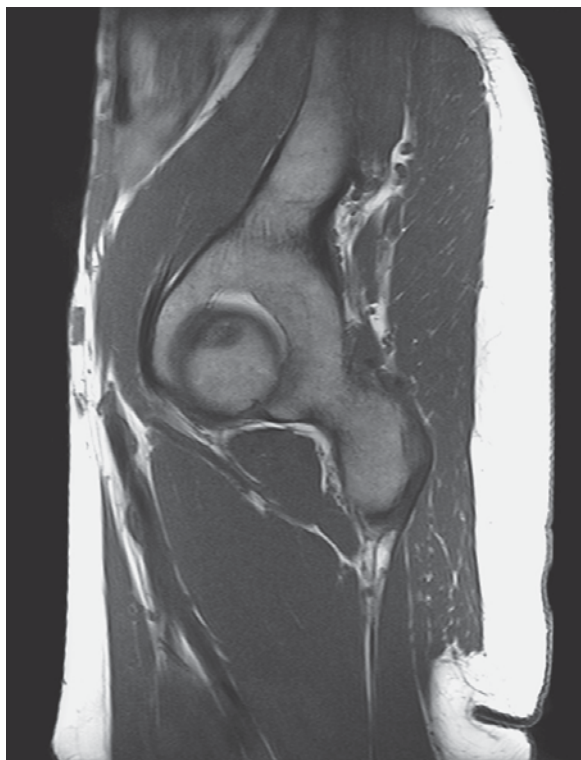

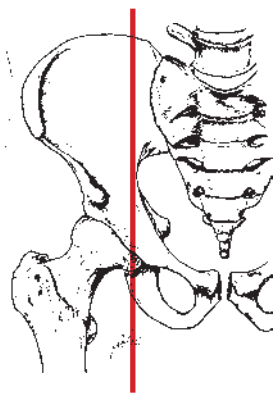

Phía gần
Phía trước Phía sau
Phía xa



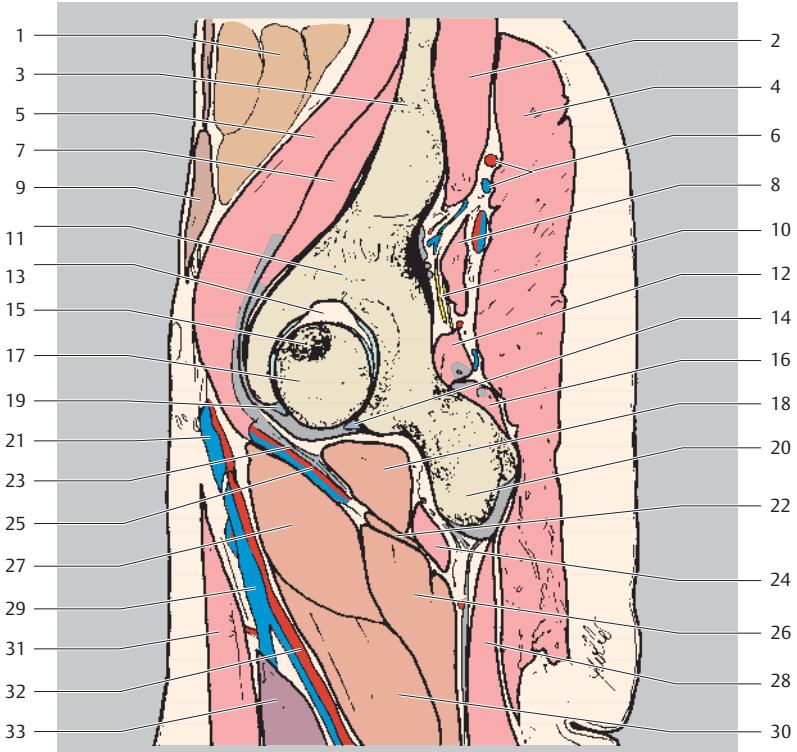

- | | |
|---------------------------|-----------------------------------|
| 1 Ruột non | 18 Cơ bịt ngoài |
| 2 Cơ mông nhờ | 19 Sụn viền ổ cối trên |
| 3 Xương chậu | 20 Xương ngồi |
| 4 Cơ mông lớn | 21 ĐM, TM mũ đùi ngoài |
| 5 Cơ thắt lưng | 22 Cơ khớp bé |
| 6 ĐM, TM, TK mông trên | 23 Dây chằng chậu đùi |
| 7 Cơ chậu | 24 Cơ tứ đầu đùi |
| 8 Cơ hình lê | 25 Động mạch mũ đùi ngoài |
| 9 Cơ thẳng bụng | 26 Cơ khớp lớn |
| 10 Thần kinh ngồi | 27 Cơ lược |
| 11 Xương chậu (mái ổ cối) | 28 Cơ nhị đầu đùi |
| 12 Cơ sinh đôi trên | 29 ĐM, TM đùi (nông) |
| 13 Hồ ổ cối | 30 Cơ khớp gần |
| 14 Sụn viền ổ cối trên | 31 Cơ may |
| 15 Lỡm | 32 Động mạch và tĩnh mạch đùi sâu |
| 16 Cơ sinh đôi dưới | 33 Cơ rộng giữa |
| 17 Xương đùi (đầu) | |



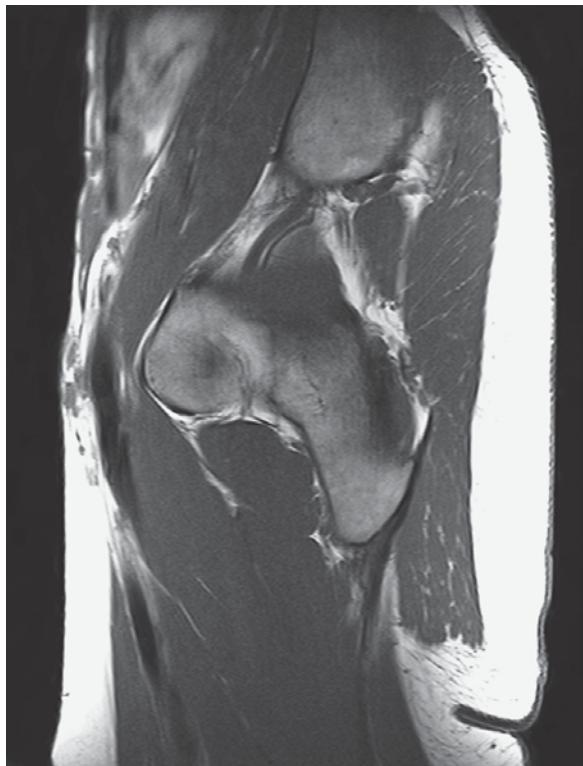

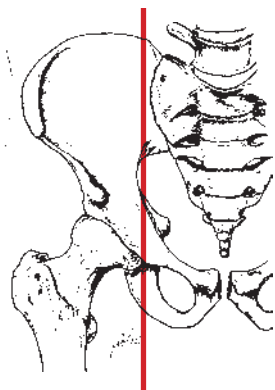

Phía gần
Phía trước Phía sau
Phía xa



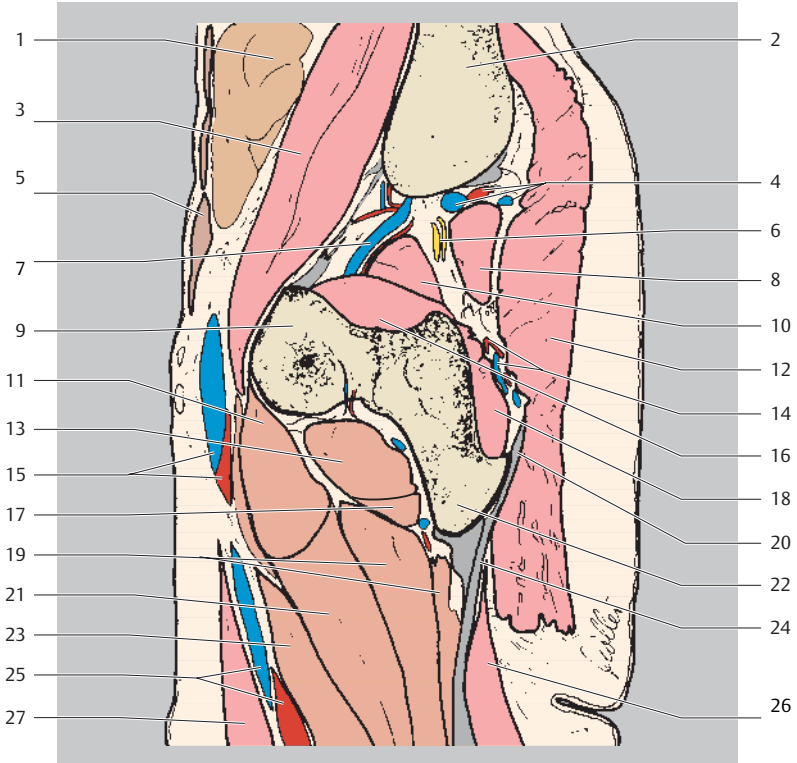

- | | |
|-------------------------|---|
| 1 Ruột non | 15 Động mạch, tĩnh mạch đùi |
| 2 Xương chậu | 16 Cơ bịt trong |
| 3 Cơ thắt lưng chậu | 17 Cơ khớp bé |
| 4 ĐM, TM, TK hông trên | 18 Cơ sinh đôi dưới |
| 5 Cơ thẳng bụng | 19 Cơ khớp lớn |
| 6 Thần kinh ngồi | 20 Dây chằng cùng - ụ ngồi |
| 7 ĐM, TM chậu trong | 21 Cơ khớp ngắn |
| 8 Cơ hình lê | 22 Ụ ngồi |
| 9 Xương chậu (khớp cầu) | 23 Cơ khớp dài |
| 10 Cơ sinh đôi trên | 24 Cơ nhị đầu đùi (gân chung) |
| 11 Cơ lược | 25 (Phần nông) động mạch và tĩnh mạch đùi |
| 12 Cơ hông lớn | 26 Cơ nhị đầu đùi |
| 13 Cơ bịt ngoài | 27 Cơ may |
| 14 ĐM, TK hông dưới | |



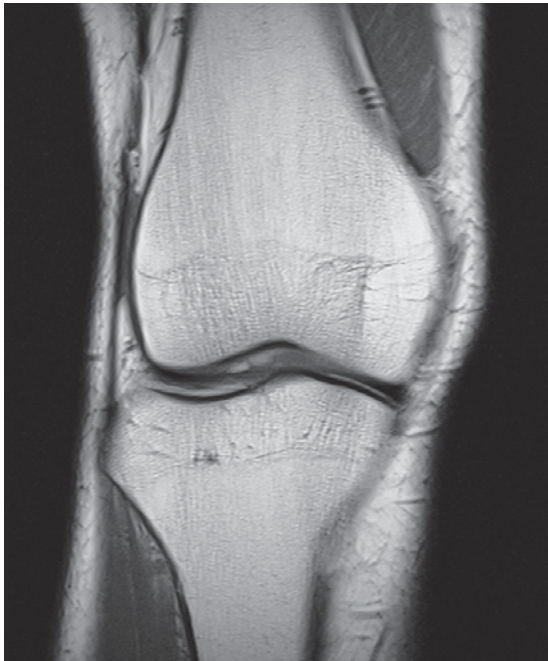

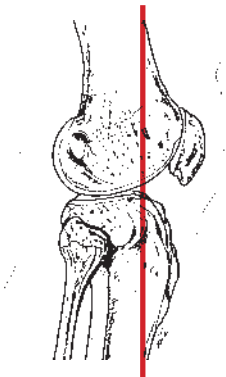

Phần gân

Phần ngoài

Phần trong

Phần xa



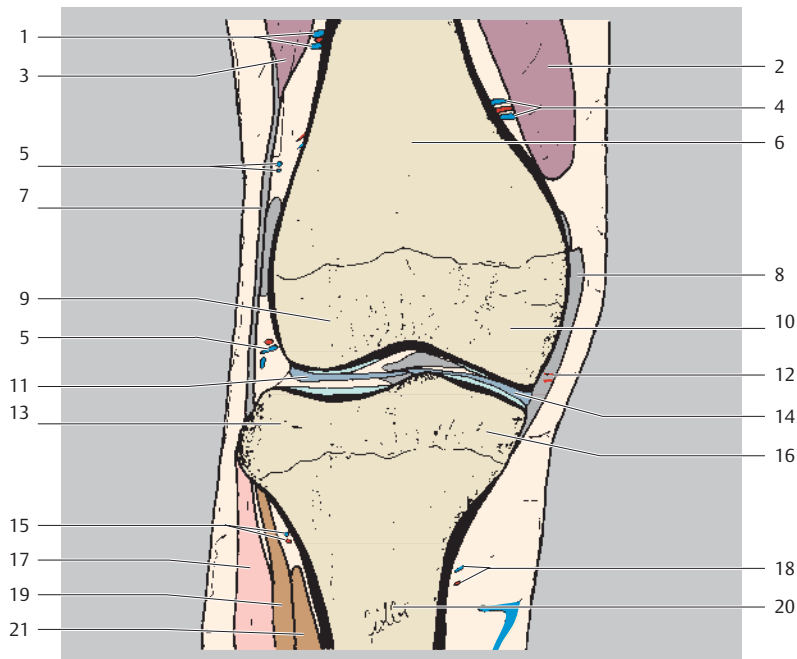

- | | |
|----------------------------|-------------------------------------|
| 1 Động mạch gối trên ngoài | 11 Sụn chêm ngoài (sừng trước) |
| 2 Cơ rộng trong | 12 Tĩnh mạch gối xuống (nhánh khớp) |
| 3 Cơ rộng ngoài | 13 Lồi cầu ngoài xương chày |
| 4 Động mạch gối trên trong | 14 Sụn chêm trong (sừng trước) |
| 5 Vòng nối khớp gối | 15 Động mạch gối dưới ngoài |
| 6 Xương đùi (thân) | 16 Lồi cầu trong xương chày |
| 7 Dải chậu chày | 17 Cơ mác dài |
| 8 Dây chằng bên trong | 18 Động mạch gối dưới trong |
| 9 Lồi cầu ngoài xương đùi | 19 Cơ duỗi các ngón chân dài |
| 10 Lồi cầu trong xương đùi | 20 Xương chày (thân) |
| | 21 Cơ chày trước |



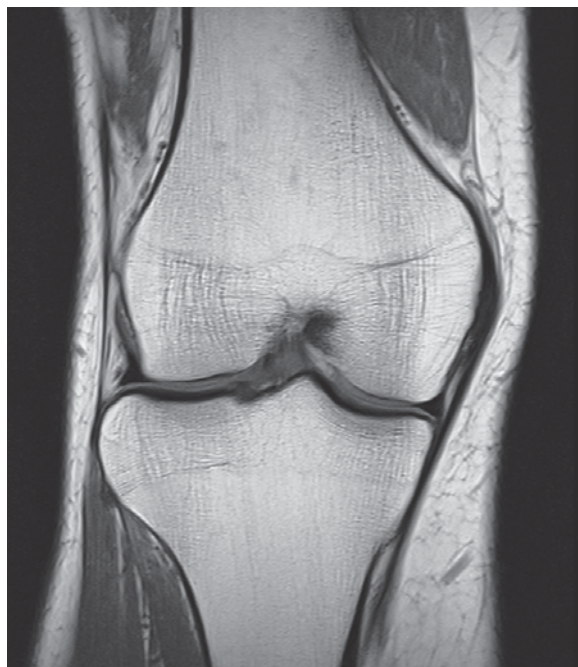

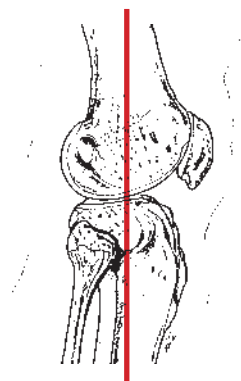

Phần gân

Phần ngoài



Phần trong

Phần xa

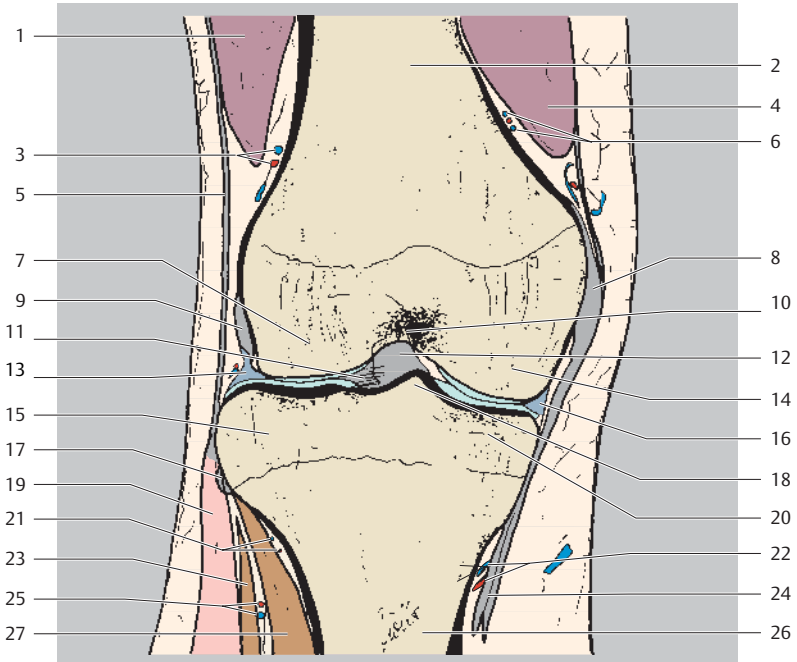

- 1 Cơ rộng ngoài
- 2 Xương chày (thân)
- 3 Động mạch gối trên ngoài
- 4 Cơ rộng trong
- 5 Dải chậu chày
- 6 Động mạch gối trên trong
- 7 Lồi cầu ngoài xương đùi
- 8 Dây chằng bên trong
- 9 Cơ khoeo (gân)
- 10 Hồ gian lồi cầu
- 11 Dây chằng ngang khớp gối
- 12 Dây chằng chéo trước
- 13 Sụn chêm ngoài (phần trung gian)

- 14 Lồi cầu trong xương đùi
- 15 Lồi cầu ngoài xương chày
- 16 Sụn chêm trong (phần trung gian)
- 17 Dây chằng trước đầu xương mác
- 18 Gò gian lồi cầu trong
- 19 Cơ mác dài
- 20 Lồi cầu trong xương chày
- 21 Động mạch gối dưới ngoài
- 22 Động mạch gối dưới trong
- 23 Cơ duỗi các ngón dài
- 24 Gân chân nông (phần nông)
- 25 Động mạch và tĩnh mạch quặt ngược chày trước
- 26 Xương chày (thân)
- 27 Cơ chày trước



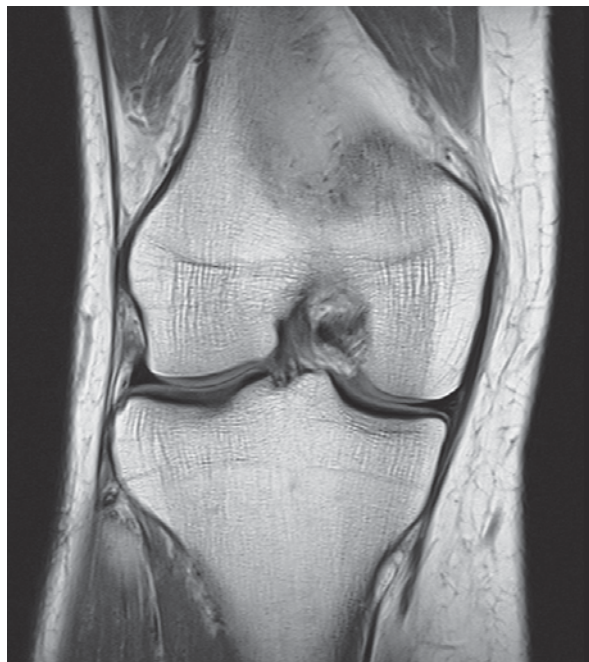

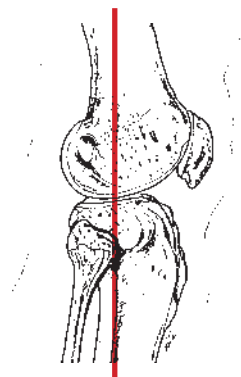

Phần gần
Phần ngoài □ Phần trong
Phần xa



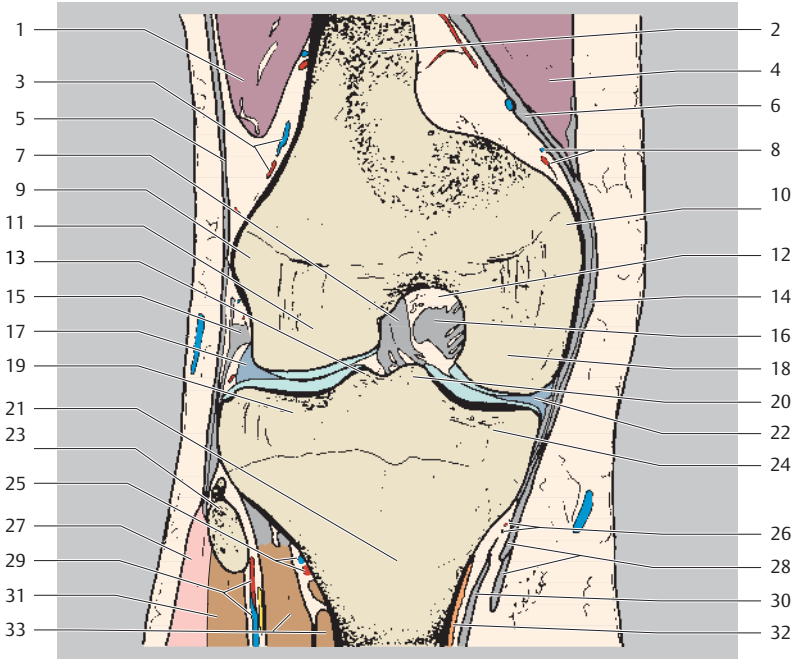

- | | |
|-------------------------------------|--|
| 1 Cơ rộng ngoài | 18 Lồi cầu trong xương đùi |
| 2 Xương đùi (thận) | 19 Lồi cầu ngoài xương chày |
| 3 Động mạch gối trên ngoài | 20 Gò gian lồi cầu trong |
| 4 Cơ rộng trong | 21 Xương chày (thân) |
| 5 Dải chậu chày | 22 Sụn chêm trong (phần trung gian) |
| 6 Cơ khép lớn (gân) | 23 Xương mác (đầu) |
| 7 Dây chằng chéo trước | 24 Lồi cầu trong xương chày |
| 8 Động mạch gối trên trong | 25 Động mạch gối dưới ngoài |
| 9 Phần trên lồi cầu ngoài | 26 Động mạch gối dưới trong |
| 10 Phần trên lồi cầu trong | 27 Cơ mác dài |
| 11 Lồi cầu ngoài xương chày | 28 Gân chân ngỗng (phần nông) |
| 12 Hồ gian lồi cầu | 29 ĐM, TM chày trước |
| 13 Gò gian lồi cầu ngoài | 30 Cơ bán màng (phần gắn vào xương chày, gân chân ngỗng sâu) |
| 14 Dây chằng bên trong | 31 Cơ đuôi các ngón chân dài |
| 15 Cơ khoeo (gân) | 32 Cơ khoeo (phần gắn vào xương chày) |
| 16 Dây chằng chéo sau | 33 Cơ chày trước |
| 17 Sụn chêm ngoài (phần trung gian) | |



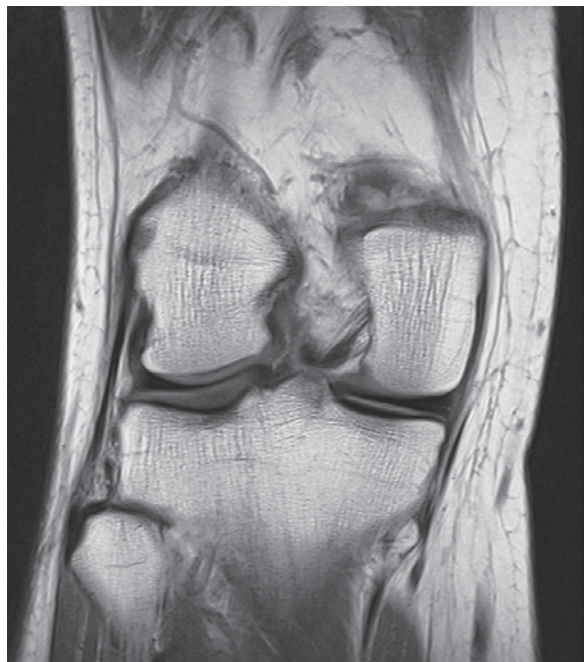

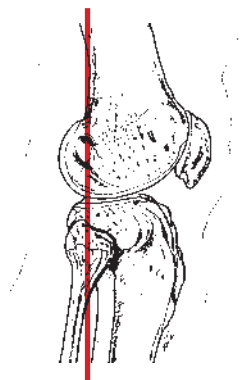

Phần gân
Phần ngoài □ Phần trong
Phần xa



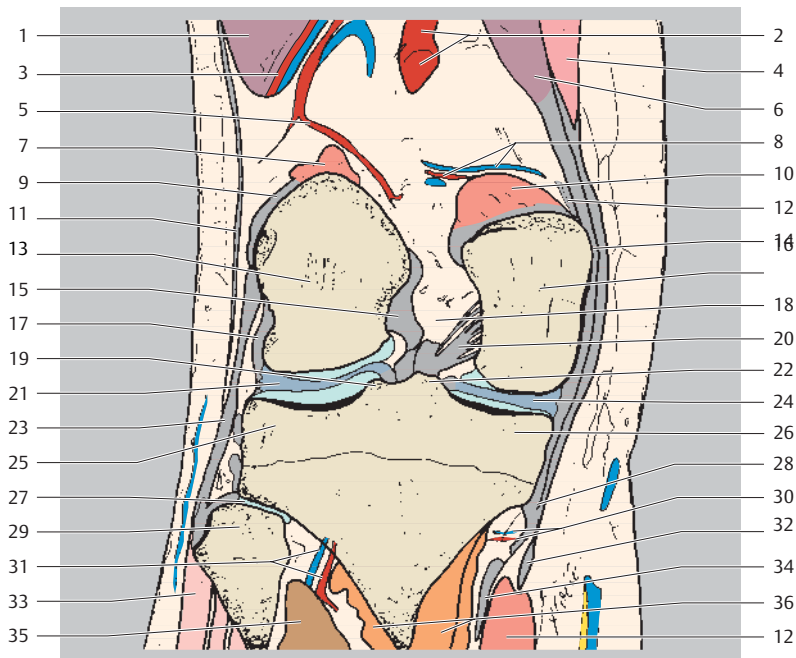

- | | |
|---|--|
| 1 Cơ rộng ngoài | 19 Gờ gian lồi cầu ngoài |
| 2 Cơ khoeo | 20 Dây chằng chéo sau |
| 3 Động mạch gối trên ngoài | 21 Sụn chêm ngoài (sừng sau) |
| 4 Cơ may | 22 Gờ gian lồi cầu trong |
| 5 Động mạch gối trong | 23 Dây chằng mác bên |
| 6 Cơ rộng trong | 24 Sụn chêm trong (sừng sau) |
| 7 Cơ bụng chân (đầu ngoài, phân đính vào xương đùi) | 25 Lồi cầu ngoài xương chày |
| 8 Động mạch gối trên trong | 26 Lồi cầu trong xương chày |
| 9 Cơ gan chân (gân) | 27 Khớp chày mác |
| 10 Cơ gan chân (đầu trong) | 28 Gân chân ngồng (phần nông) |
| 11 Dải chày chày | 29 Xương mác (đầu) |
| 12 Cơ khép lớn (phần gân) | 30 Động mạch gối dưới trong |
| 13 Lồi cầu ngoài xương đùi | 31 Động mạch gối dưới ngoài |
| 14 Dây chằng bên trong | 32 Cơ bán gân (gân) |
| 15 Dây chằng chéo trước | 33 Cơ mác dài |
| 16 Lồi cầu trong xương đùi | 34 Cơ bán màng (phần gắn vào xương chày, gân chân ngồng sâu) |
| 17 Cơ khoeo (gân) | 35 Cơ chày sau |
| 18 Hồ gian lồi cầu | 36 Cơ khoeo |



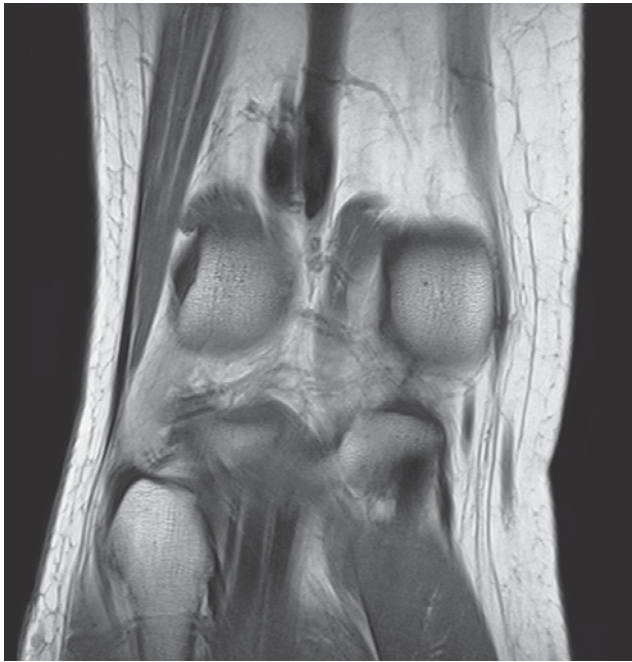

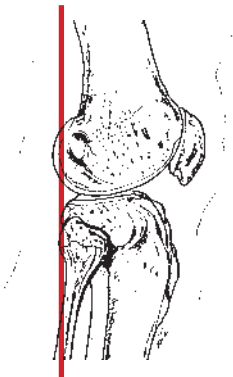

Phần gần
Phần ngoài □ Phần trong
Phần xa



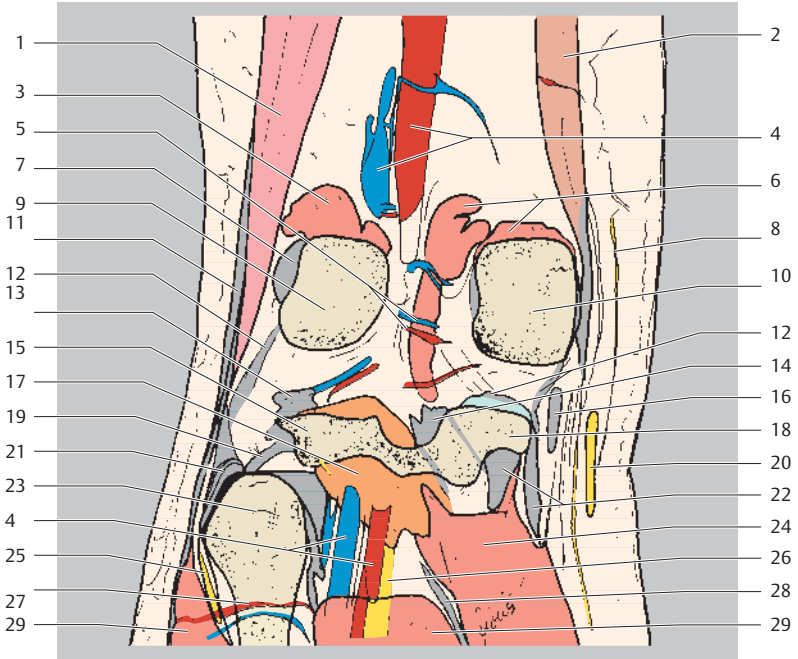

- | | |
|--|--|
| 1 Cơ nhị đầu đùi | 15 Lồi cầu ngoài xương chày |
| 2 Cơ thốn | 16 Cơ bán gân (gân) |
| 3 Cơ bụng chân (đầu ngoài) | 17 Dây chằng sau đầu xương mác |
| 4 ĐM, TM khoeo | 18 Lồi cầu trong xương chày |
| 5 ĐM, TM bắp chân | 19 Dây chằng mác bên |
| 6 Cơ bụng chân (đầu trong, phân gắn vào xương đùi) | 20 Thần kinh hiển |
| 7 Cơ gan chân | 21 Cơ khoeo (gân) |
| 8 Thần kinh hiển (nhánh) | 22 Cơ bán màng (phần gắn vào xương chày, gân chân ngồng sâu) |
| 9 Lồi cầu ngoài xương đùi | 23 Xương mác (đầu) |
| 10 Lồi cầu trong xương đùi | 24 Cơ bụng chân (đầu trong) |
| 11 Dải chậu chày | 25 Thần kinh mác chung |
| 12 Bao khớp | 26 Thần kinh chày |
| 13 Dây chằng khoeo cung | 27 ĐM chày sau (nhánh mũ mác) |
| 14 Dây chằng khoeo chéo | 28 Cơ gan chân (gân) |
| | 29 Cơ dếp |

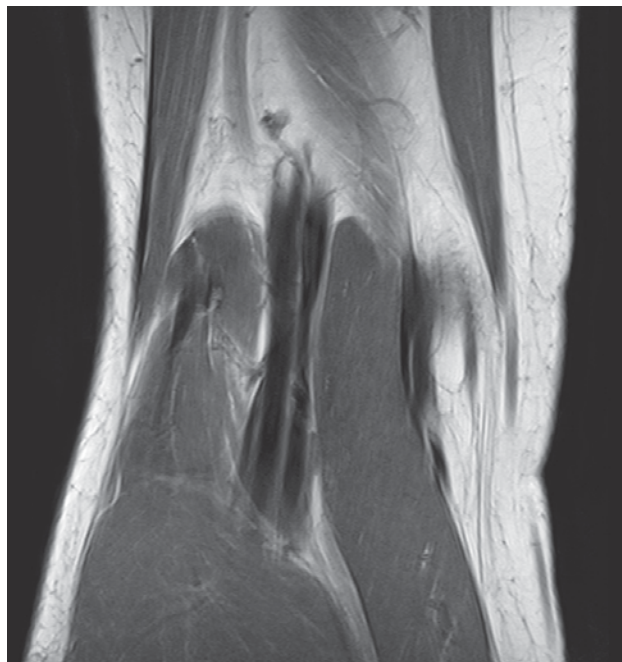

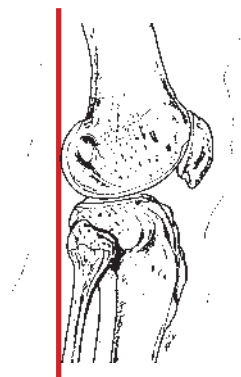

Phần gân
Phần ngoài □ Phần trong
Phần xa

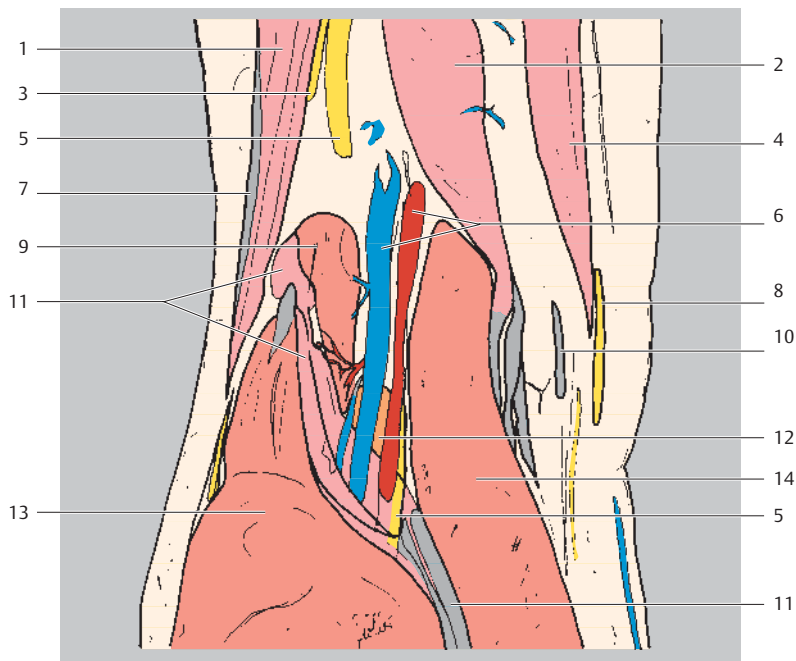

- 1 Cơ nhị đầu đùi
- 2 Cơ bán màng
- 3 Thần kinh mác chung
- 4 Cơ thon
- 5 Thần kinh chày
- 6 Động mạch và tĩnh mạch khoeo
- 7 Dải chày chày

- 8 Thần kinh hiển
- 9 Cơ bụng chân (đầu ngoài)
- 10 Cơ bán gân (gân)
- 11 Cơ gan chân (+gân)
- 12 Cơ khoeo
- 13 Cơ dấp
- 14 Cơ bụng chân (đầu trong)



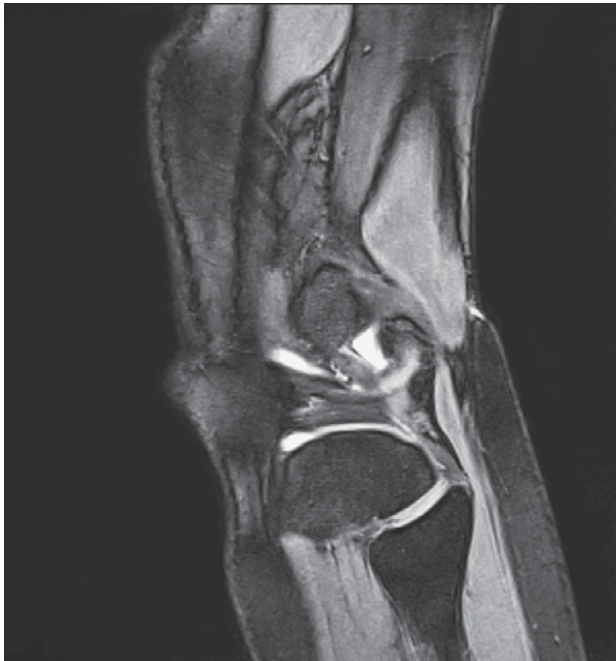

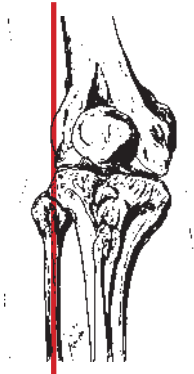

Gân
Bụng Lung
Xa



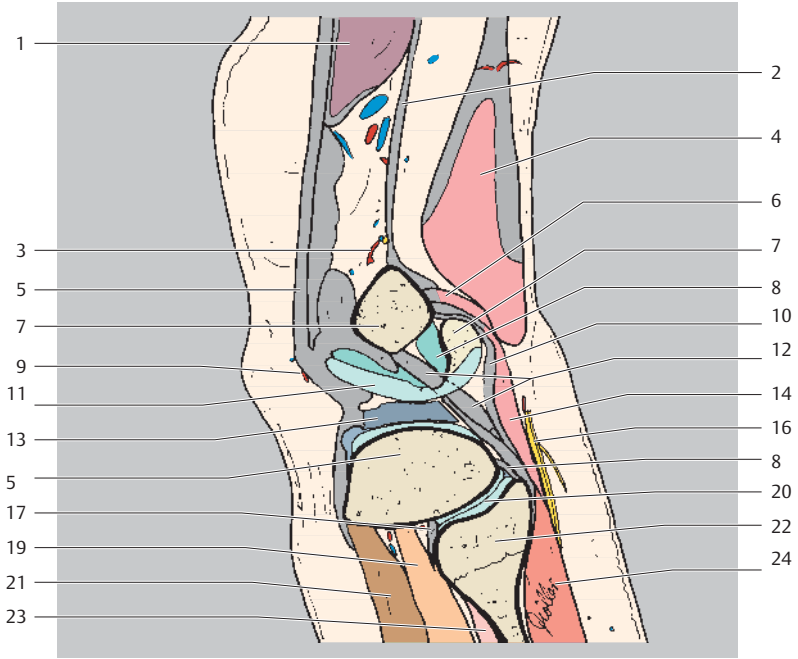

- | | | | |
|----|--------------------------------------|----|-------------------------------|
| 1 | Cơ rộng ngoài | 13 | Sụn chêm ngoài (phần giữa) |
| 2 | Dây chấu chày | 14 | Cơ gan chân (+ gân bám tận) |
| 3 | Mạch máu đến vòng nổi quanh khớp gối | 15 | Lồi cầu ngoài xương chày |
| 4 | Cơ nhị đầu đùi | 16 | Thần kinh mác chung |
| 5 | Mạc giữ bánh chè đùi | 17 | Dây chằng trước đầu xương mác |
| 6 | Cơ bụng chân (đầu ngoài) | 18 | Dây chằng sau đầu xương mác |
| 7 | Xương đùi (lồi cầu ngoài) | 19 | Cơ chày sau |
| 8 | Ngách ngoài khớp | 20 | Khớp chày mác |
| 9 | Động mạch gối dưới ngoài | 21 | Cơ chày trước |
| 10 | Bao khớp | 22 | Xương mác (đầu) |
| 11 | Xương đùi (lồi cầu ngoài, sụn khớp) | 23 | Cơ mác dài |
| 12 | Cơ khoeo (gân) | 24 | Cơ dếp |



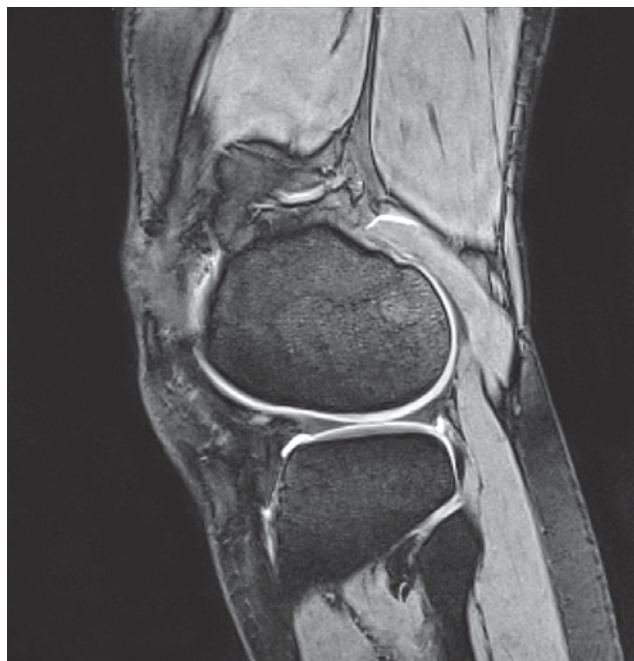

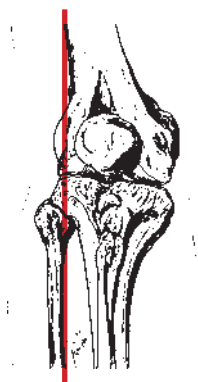

Gân
Bụng Lung
Xa



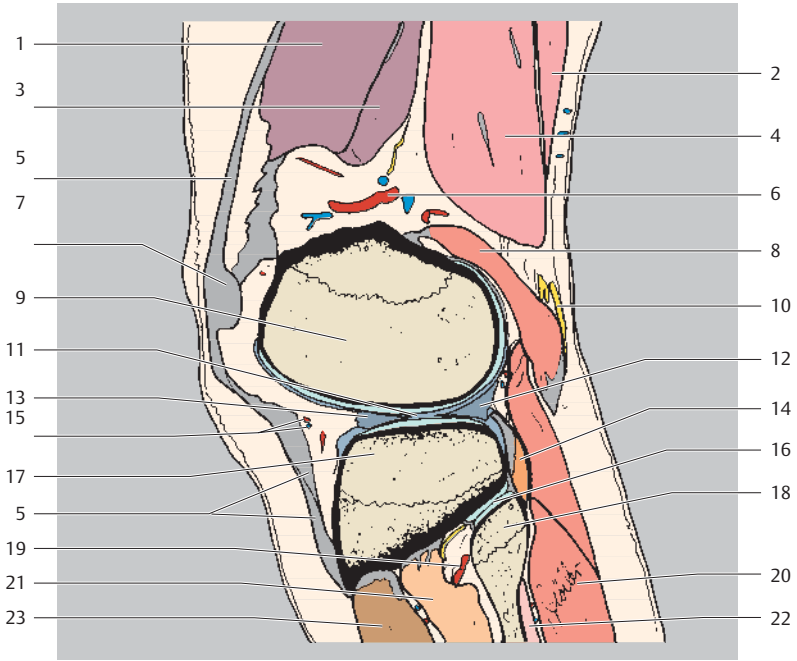

- | | |
|---|--------------------------------|
| 1 Cơ rộng ngoài | 10 Thần kinh mác chung |
| 2 Cơ nhị đầu đùi (đầu dài) | 11 Khớp gối |
| 3 Cơ rộng giữa | 12 Sụn chêm ngoài (sừng sau) |
| 4 Cơ nhị đầu đùi (đầu ngắn) | 13 Sụn chêm ngoài (sừng trước) |
| 5 Mạc giữ bánh chè ngoài (đọc) | 14 Cơ khoeo (với gân) |
| 6 Động mạch và tĩnh mạch gối trên ngoài | 15 Động mạch gối dưới ngoài |
| 7 Mạc giữ bánh chè ngoài (ngang) | 16 Khớp chày mác (phía gần) |
| 8 Cơ bụng chân trong (đầu ngoài) | 17 Lồi cầu ngoài xương mác |
| 9 Xương đùi (lồi cầu ngoài) | 18 Xương mác (đầu) |
| | 19 Đông mạch mác trước |
| | 20 Cơ dấp |
| | 21 Cơ chày sau |
| | 22 Cơ mác dài |
| | 23 Cơ chày trước |



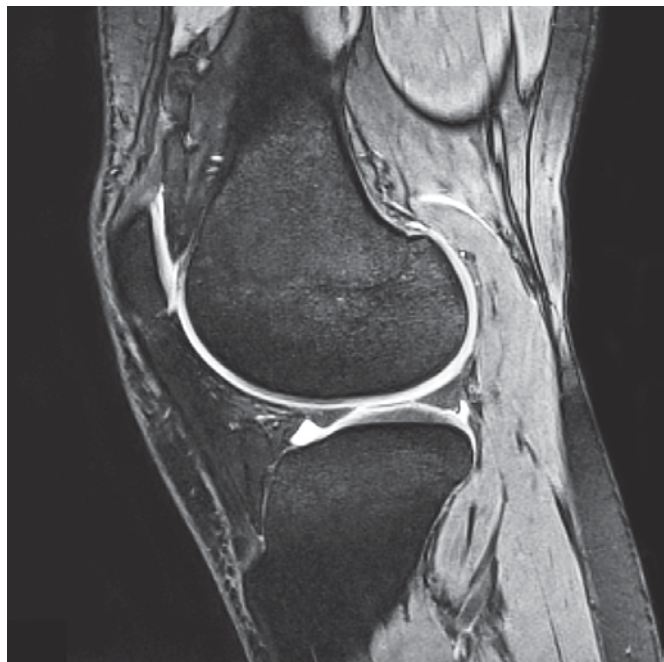

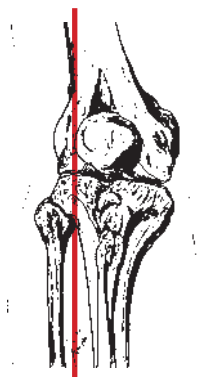

Gân
Bụng Lung
Xa



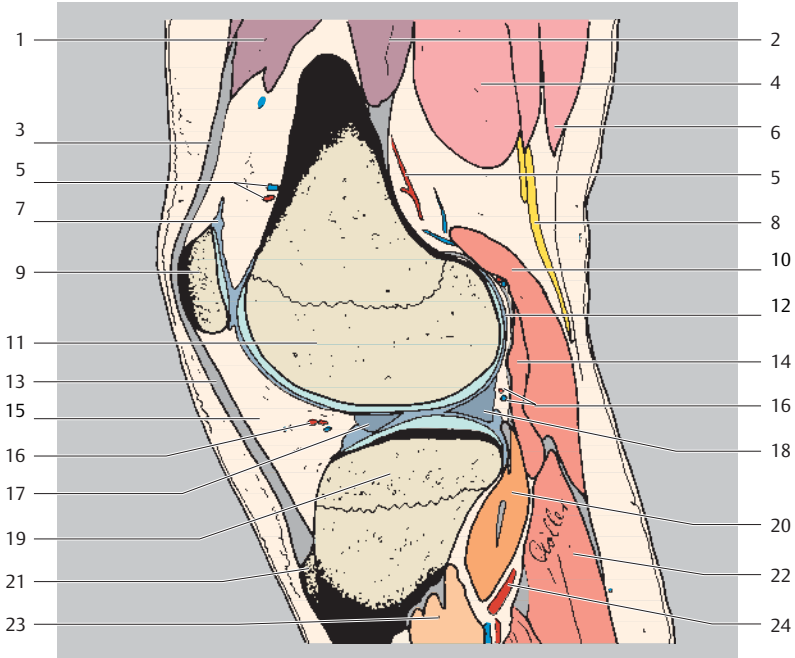

- | | |
|--|---|
| 1 Cơ rộng ngoài | 11 Xương đùi (lồi cầu ngoài) |
| 2 Cơ rộng giữa | 12 Sụn khớp |
| 3 Gân cơ tứ đầu đùi | 13 Dây chằng bánh chề |
| 4 Cơ nhị đầu đùi
(đầu ngắn) | 14 Cơ gan chân |
| 5 Động mạch và tĩnh mạch
gối trên ngoài | 15 Lớp đệm mỡ dưới bánh chề |
| 6 Cơ nhị đầu đùi
(đầu dài) | 16 Động mạch và tĩnh mạch gối
dưới ngoài |
| 7 Túi hoạt dịch trên bánh chề | 17 Sụn chêm ngoài (sừng trước) |
| 8 Thần kinh mác chung | 18 Sụn chêm ngoài (sừng sau) |
| 9 Xương bánh chề | 19 Lồi cầu ngoài xương chày |
| 10 Cơ bụng chân
(đầu ngoài) | 20 Cơ khoeo |
| | 21 Lồi củ chày |
| | 22 Cơ dấp |
| | 23 Cơ chày sau |
| | 24 Động mạch chày trước |



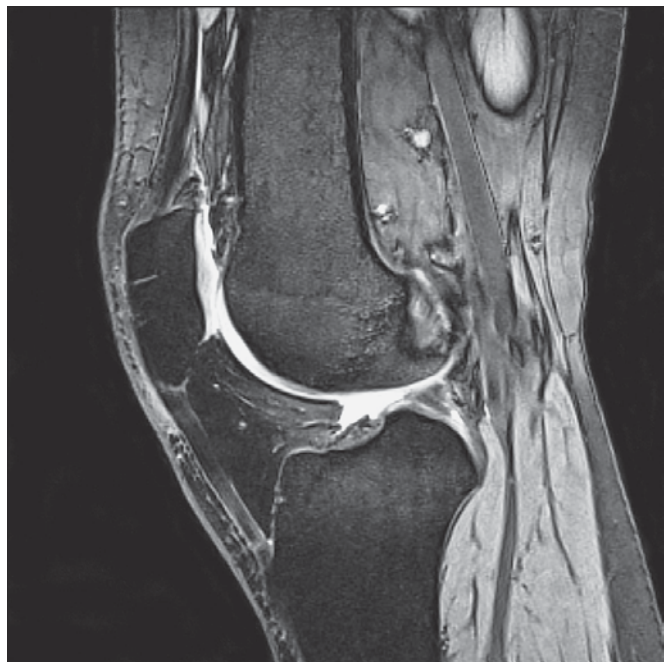

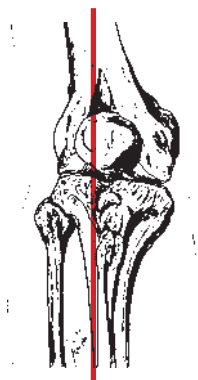

Gân

Bụng

Lung

Xa



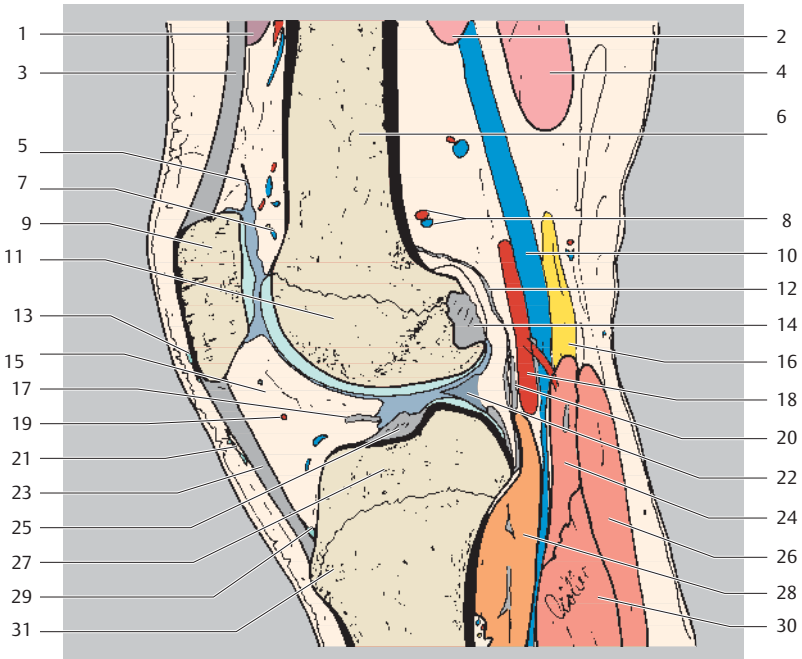

- | | |
|---|--|
| 1 Cơ rộng giữa | 17 Dây chằng ngang gối |
| 2 Cơ nhị đầu đùi | 18 Động mạch khoeo |
| 3 Gân cơ tứ đầu đùi | 19 Động mạch và tĩnh mạch gối dưới ngoài |
| 4 Cơ bán màng | 20 Dây chằng khoeo chéo |
| 5 Túi hoạt dịch trên bánh chè | 21 Túi hoạt dịch dưới bánh chè dưới da |
| 6 Xương đùi (thân) | 22 Sụn chêm ngoài (sừng sau, bám tận trong) |
| 7 Vòng nổi quanh xương bánh chè | 23 Dây chằng bánh chè |
| 8 Động mạch và tĩnh mạch gối trên ngoài | 24 Cơ gan chân |
| 9 Xương bánh chè | 25 Dây chằng chéo sau (nguyên ủy xương chày) |
| 10 Tĩnh mạch khoeo | 26 Cơ bụng chân (chân ngoài) |
| 11 Xương đùi (lồi cầu ngoài) | 27 Đầu xương chày |
| 12 Sụn khớp | 28 Cơ khoeo |
| 13 Túi hoạt dịch trước xương bánh chè dưới da | 29 Túi hoạt dịch dưới bánh chè sâu |
| 14 Dây chằng chéo trước (bám tận tại xương đùi) | 30 Cơ dép |
| 15 Lớp đệm mỡ dưới bánh chè | 31 Lồi củ chày |
| 16 Thần kinh chày | |



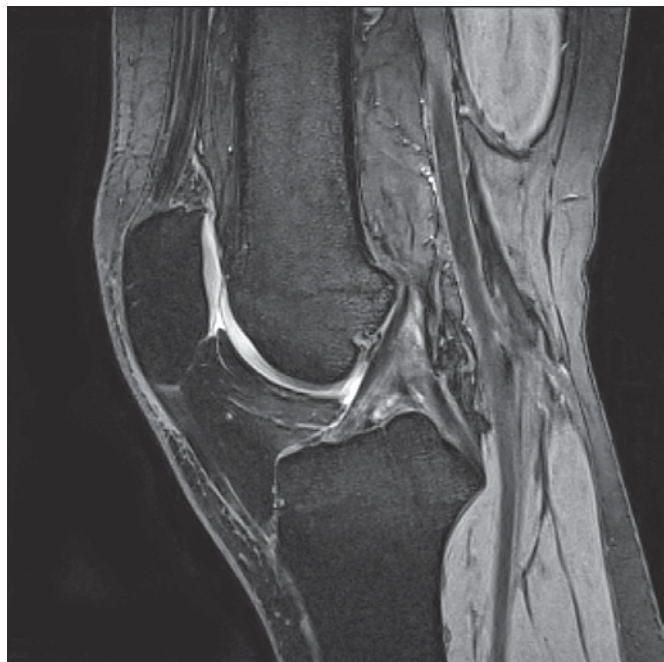

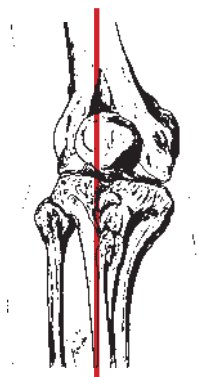

Gân

Bụng



Lưng

Xa



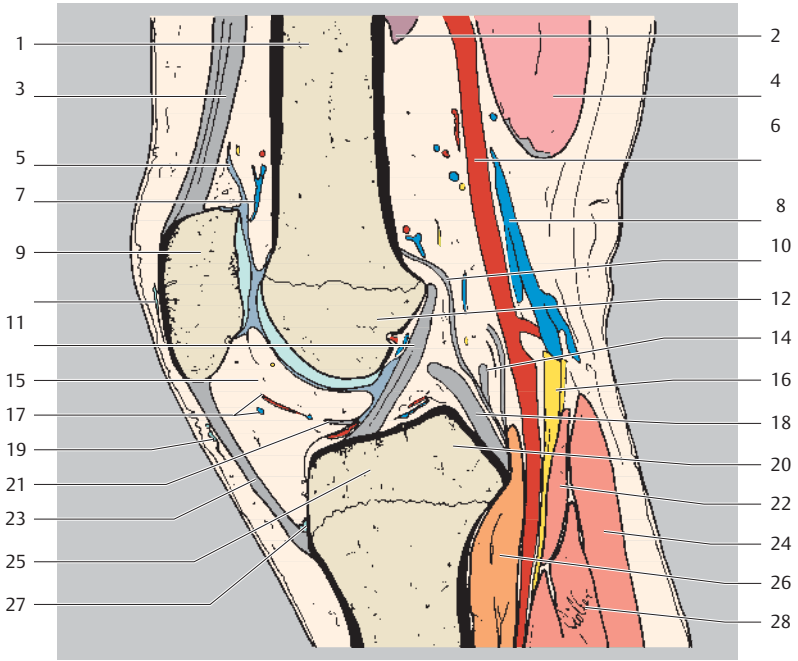

- | | |
|---|--|
| 1 Xương đùi (thân) | 16 Thần kinh chày |
| 2 Cơ rộng trong | 17 Động mạch và tĩnh mạch gối dưới ngoài |
| 3 Cơ tứ đầu đùi | 18 Dây chằng chéo sau |
| 4 Cơ bán màng | 19 Túi hoạt dịch dưới bánh chè dưới da |
| 5 Túi hoạt dịch trên bánh chè | 20 Lồi gian lồi cầu trong |
| 6 Động mạch khoeo | 21 Dây chằng ngang gối |
| 7 Vòng nối quanh xương bánh chè | 22 Cơ gan chân |
| 8 Tĩnh mạch khoeo | 23 Dây chằng xương bánh chè |
| 9 Xương bánh chè | 24 Cơ bụng chân (đầu ngoài) |
| 10 Sụn khớp | 25 Đầu xương chày |
| 11 Túi hoạt dịch trước bánh chè dưới da | 26 Cơ khoeo |
| 12 Xương đùi (phần gian lồi cầu) | 27 Túi hoạt dịch dưới bánh chè sâu |
| 13 Dây chằng chéo trước | 28 Cơ dẹt |
| 14 Dây chằng khoeo chéo | |
| 15 Lớp đệm mỡ dưới bánh chè | |



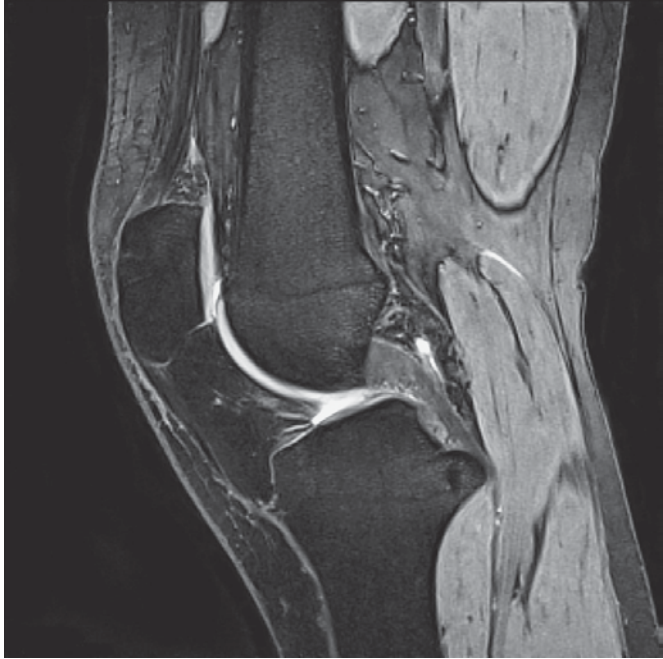

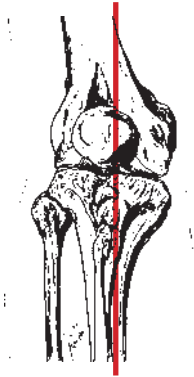

Gân
Bụng Lung
Xa



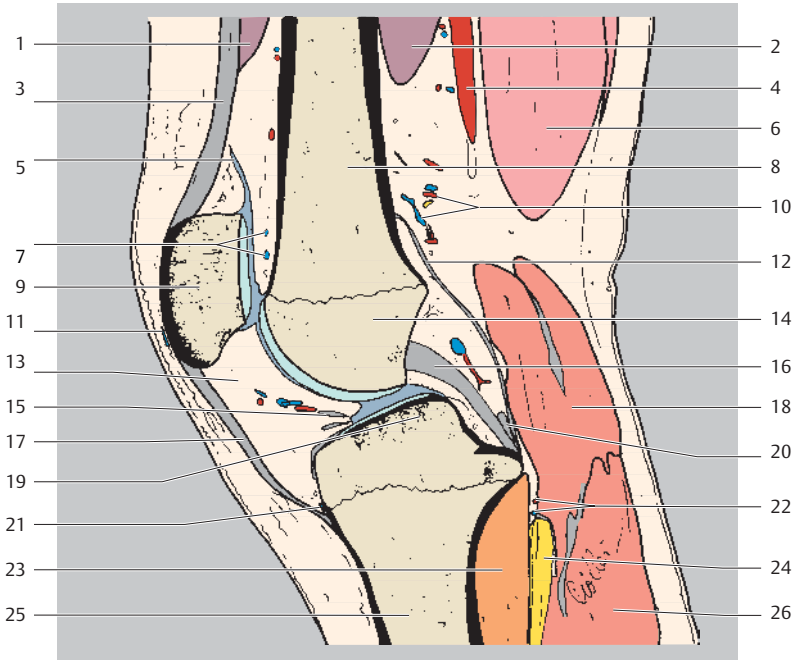

- | | |
|--|--|
| 1 Cơ thẳng đùi | 15 Dây chằng ngang gối |
| 2 Cơ rộng trong | 16 Dây chằng chéo sau |
| 3 Gân cơ tứ đầu đùi | 17 Dây chằng xương bánh chèo |
| 4 Động mạch đùi nông | 18 Cơ bụng chân (đầu trong) |
| 5 Túi hoạt dịch trên bánh chèo | 19 Lỗ gian lỗ cầu trong xương chày |
| 6 Cơ bán màng | 20 Dây chằng sụn chêm đùi sau (dây chằng Wrisberg's) |
| 7 Vòng nối quanh xương bánh chèo | 21 Túi hoạt dịch dưới bánh chèo sâu |
| 8 Xương đùi (thân) | 22 Động mạch và tĩnh mạch gối dưới trong |
| 9 Xương bánh chèo | 23 Cơ khoeo |
| 10 Động mạch và tĩnh mạch gối trên trong | 24 Thần kinh chày |
| 11 Túi hoạt dịch trước bánh chèo dưới da | 25 Xương chày (thân) |
| 12 Sụn khớp | 26 Cơ bụng chân (đầu ngoài) |
| 13 Lớp đệm mỡ dưới bánh chèo | |
| 14 Xương đùi (lỗ cầu trong) | |



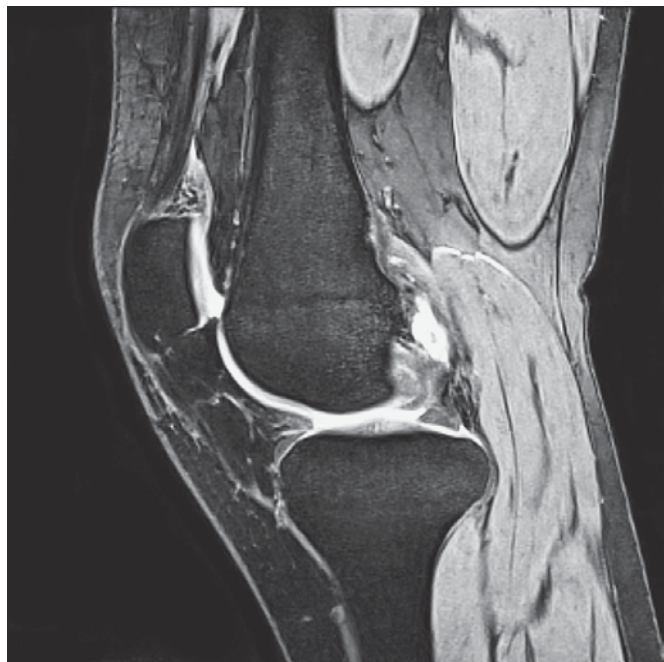

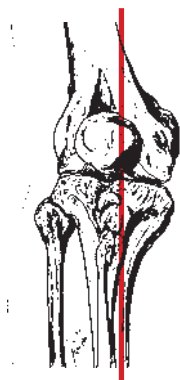

Gân

Bụng

Lung

Xa



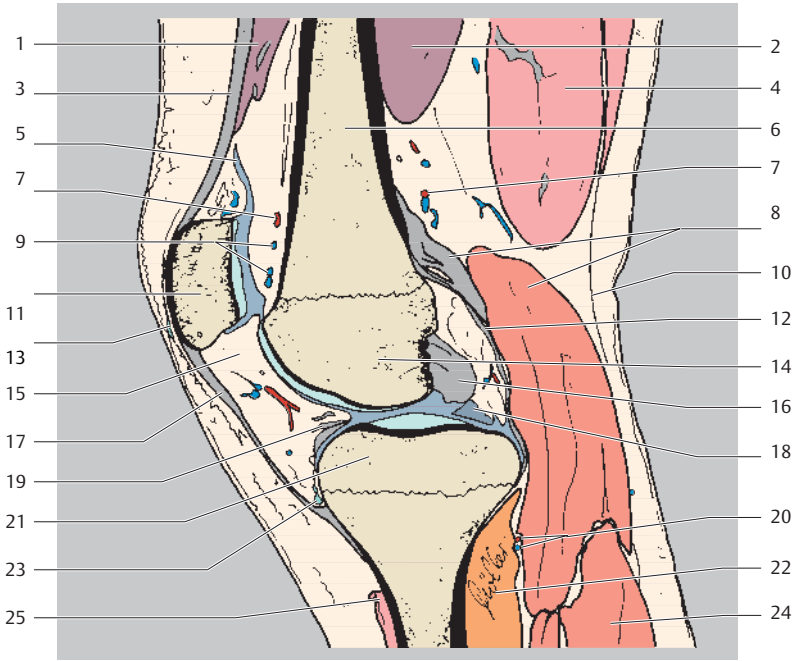

- | | |
|---|---|
| 1 Cơ thẳng đùi | 15 Lớp đệm mỡ dưới bánh chè |
| 2 Cơ rộng trong | 16 Dây chằng chéo sau (bám tận) |
| 3 Gân cơ tứ đầu đùi | 17 Dây chằng bánh chè |
| 4 Cơ bán màng | 18 Sụn chêm trong (sừng sau, bám tận trong) |
| 5 Túi hoạt dịch trên bánh chè | 19 Dây chằng ngang gối |
| 6 Xương đùi (thân) | 20 Động mạch và tĩnh mạch gối dưới trong |
| 7 Động mạch và tĩnh mạch gối trên trong | 21 Lõi cầu trong xương chày |
| 8 Cơ bụng chân (đầu trong + bám tận cơ) | 22 Cơ khoeo |
| 9 Vòng nối quanh xương bánh chè | 23 Túi hoạt dịch dưới bánh chè sâu |
| 10 Lớp cân sâu vùng cẳng chân | 24 Cơ bụng chân (Đầu ngoài) |
| 11 Xương bánh chè | 25 Cơ may (bám tận, phần nông gân chân ngỗng) |



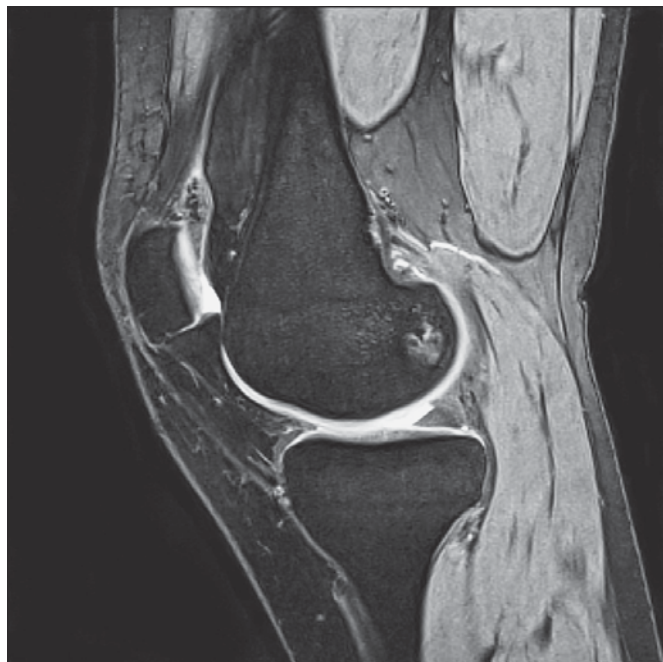

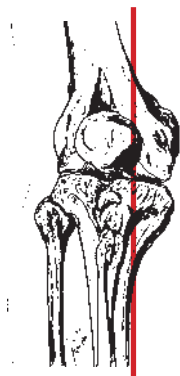

Gân

Bụng Lung

Xa



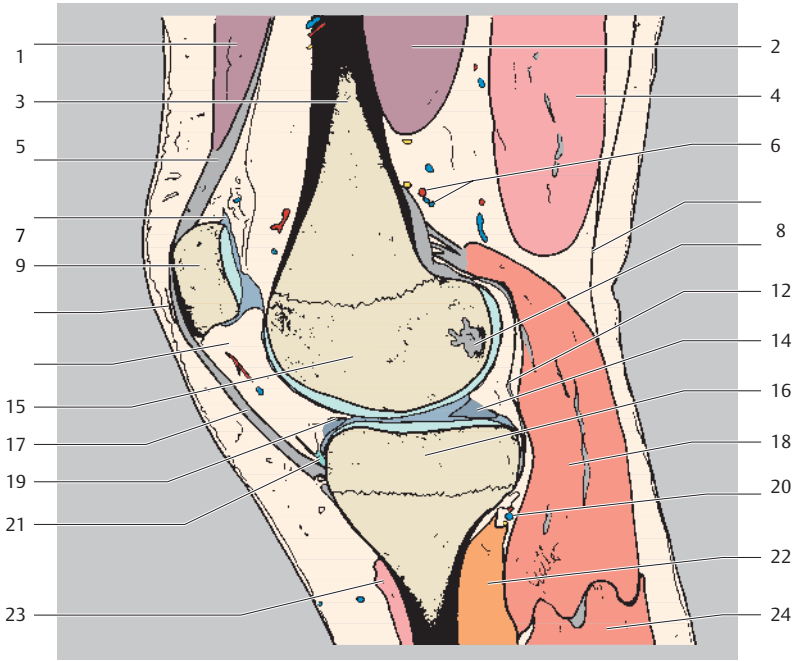

- | | |
|---|---|
| 1 Cơ thẳng đùi | 13 Lớp đệm mỡ dưới bánh chè |
| 2 Cơ rộng trong | 14 Sụn chêm trong (sừng sau) |
| 3 Xương đùi (thân) | 15 Xương đùi (lồi cầu trong) |
| 4 Cơ bán màng | 16 Lồi cầu trong xương chày |
| 5 Gân cơ tứ đầu đùi | 17 Dây chằng bánh chè |
| 6 Động mạch và tĩnh mạch gối trên trong | 18 Cơ bụng chân (đầu trong) |
| 7 Túi hoạt dịch trên bánh chè | 19 Dây chằng ngang gối |
| 8 Lớp cân sâu vùng cẳng chân | 20 Động mạch và tĩnh mạch gối dưới trong |
| 9 Xương bánh chè | 21 Túi hoạt dịch dưới bánh chè sâu |
| 10 Dây chằng chéo sau (bám tận) | 22 Cơ khoeo |
| 11 Túi hoạt dịch trước bánh chè dưới da | 23 Cơ may (bám tận, phần nông gân chân ngỗng) |
| 12 Sụn khớp | 24 Cơ bụng chân (đầu ngoài) |



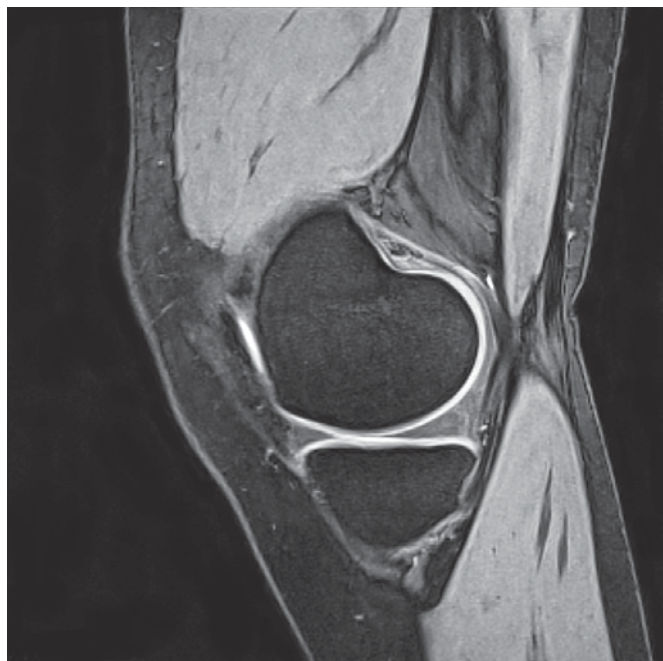

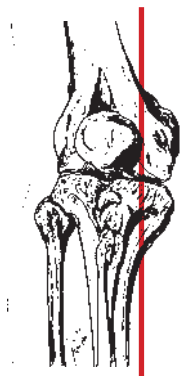

Gân

Bụng

Lung

Xa



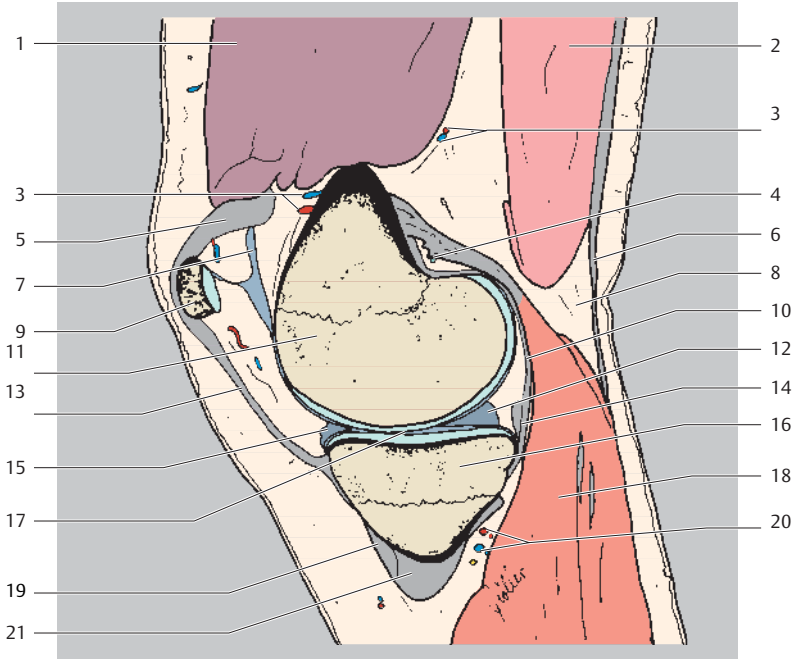

- | | |
|--|--|
| 1 Cơ rộng trong | 12 Sụn chêm trong (sừng sau) |
| 2 Cơ bán màng | 13 Mạc giữ bánh chè trong |
| 3 Động mạch và tĩnh mạch
gối trên trong | 14 Dây chằng chéo |
| 4 Bao hoạt dịch dưới gân của
cơ bụng chân trong | 15 Sụn chêm trong (sừng trước) |
| 5 Mạc giữ bánh chè trong | 16 Lồi cầu trong xương chày |
| 6 Lớp cân sâu vùng cẳng chân | 17 Khớp gối |
| 7 Túi hoạt dịch trên bánh chè | 18 Cơ bụng chân (đầu trong) |
| 8 Hồ khoeo | 19 Cơ may (bám tận, phần nông
gân chân ngỗng) |
| 9 Xương bánh chè | 20 Động mạch và tĩnh mạch gối
dưới trong |
| 10 Sụn khớp | 21 Gân chân ngỗng (phần nông) |
| 11 Xương đùi (lồi cầu trong) | |



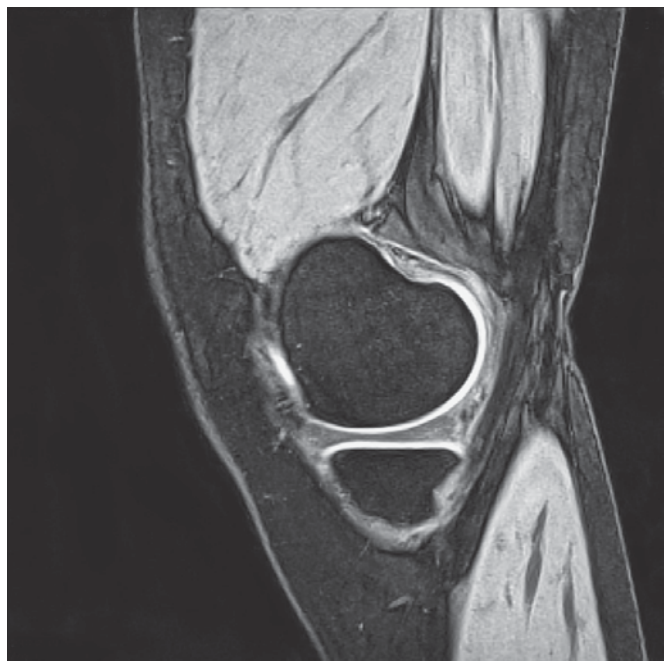

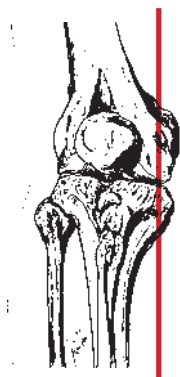

Gân

Bụng

Lung

Xa



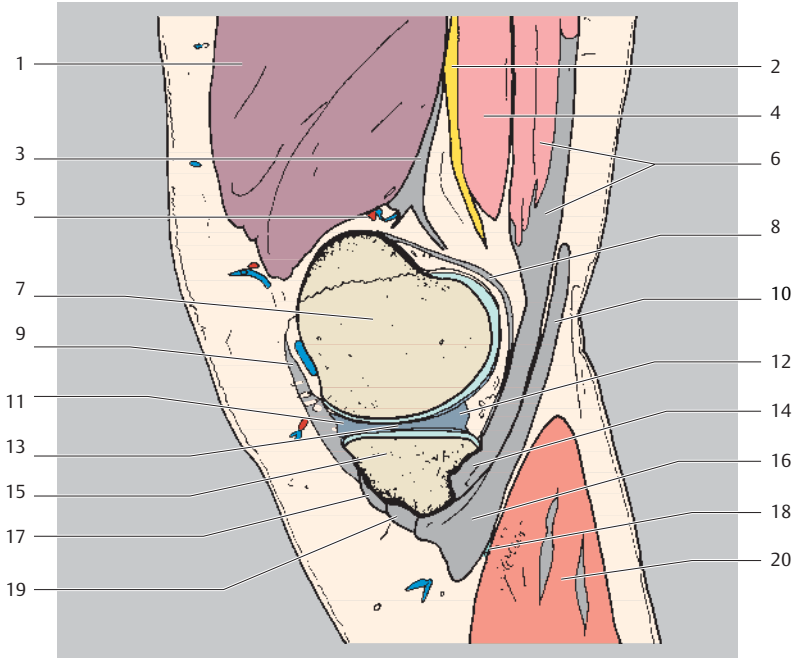

- | | |
|---|--|
| 1 Cơ rộng trong | 11 Sụn chêm trong (Sừng trước) |
| 2 Thần kinh hiển | 12 Sụn chêm trong (sừng sau) |
| 3 Cơ khép lớn (gân) | 13 Sụn chêm trong (phần giữa) |
| 4 Cơ may | 14 Gân chân gối (phần sâu) |
| 5 Động mạch và tĩnh mạch gối trên trong | 15 Lòai cầu trong xương chày |
| 6 Cơ bán màng (+ gân) | 16 Gân chân gối (phần nông) |
| 7 Xương đùi (lồi cầu trong) | 17 Cơ may (bám tận, phần nông của gân chân gối) |
| 8 Sụn khớp | 18 Bao hoạt dịch gân chân gối |
| 9 Mạc giữ bánh chè trong | 19 Cơ thon (bám tận, phần nông của gân chân gối) |
| 10 Cơ bán gân (gân) | 20 Cơ bụng chân (đầu trong) |

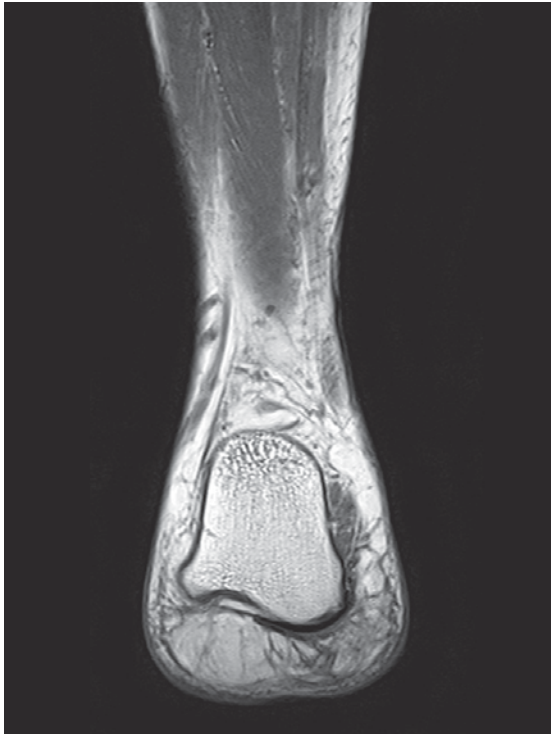

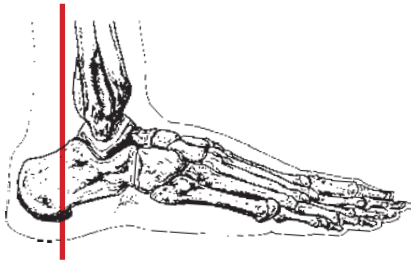

Gần
Bên Trong
Gan chân



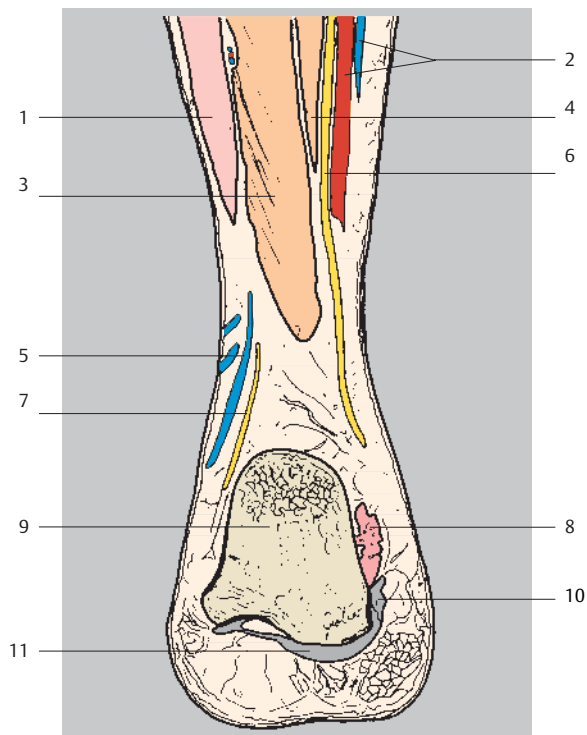

- 1 Cơ mác ngăn
- 2 Động mạch và tĩnh mạch
chày sau
- 3 Cơ gấp ngón cái dài
- 4 Cơ gấp các ngón dài
- 5 Tĩnh mạch hiển bé

- 6 Thần kinh chày
- 7 Thần kinh hiển ngoài
- 8 Cơ vuông gan chân
- 9 Xương gót
- 10 Cơ dạng ngón cái
- 11 Cân gan chân



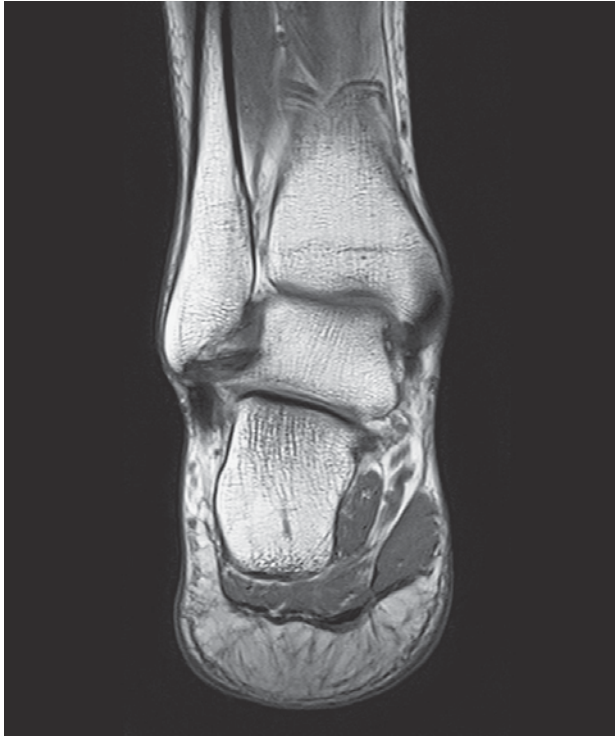

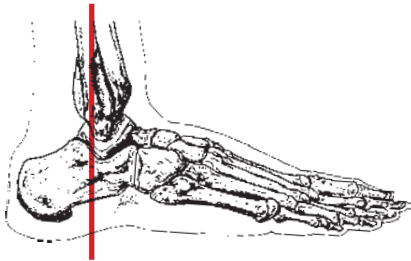

Gần

Bên Trong

Gan chân



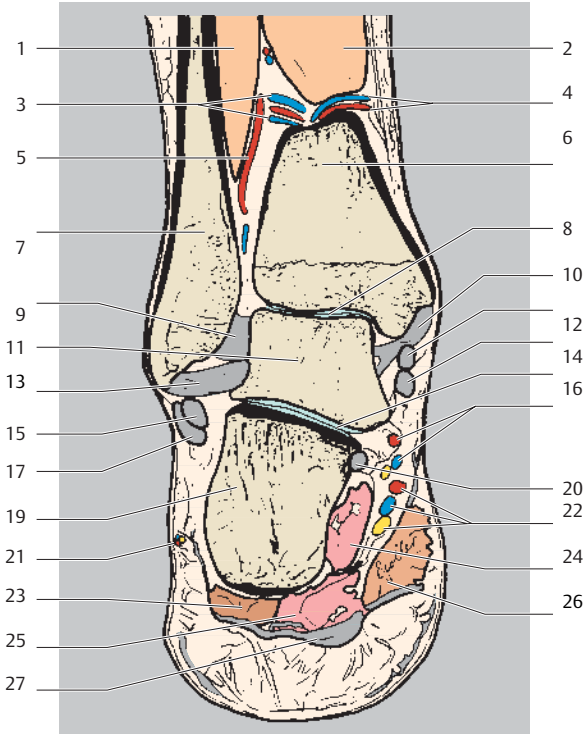

- | | |
|------------------------------------|--|
| 1 Cơ gấp ngón cái dài | 15 Cơ mác ngắn (gân) |
| 2 Cơ chày sau | 16 Khớp dưới sên |
| 3 Động mạch mác (nhánh thông) | 17 Cơ mác dài (gân) |
| 4 Động mạch chày sau (nhánh thông) | 18 Động mạch , tĩnh mạch và thần kinh gan chân trong |
| 5 Động mạch mác | 19 Xương gót |
| 6 Xương chày | 20 Cơ gấp ngón cái dài (gân) |
| 7 Xương mác | 21 Thần kinh hiển ngoài với các mạch máu đi kèm |
| 8 Khớp sên-cẳng chân | 22 Động mạch , tĩnh mạch và thần kinh gan chân trong |
| 9 Bao mu chân | 23 Cơ dạng ngón út |
| 10 Dây chằng Delta | 24 Cơ vuông gan chân |
| 11 Xương sên | 25 Cơ gấp các ngón ngắn |
| 12 Cơ chày sau (gân) | 26 Cơ dạng ngón cái |
| 13 Dây chằng sên mác sau | 27 Cản gan chân |
| 14 Cơ gấp các ngón dài (gân) | |

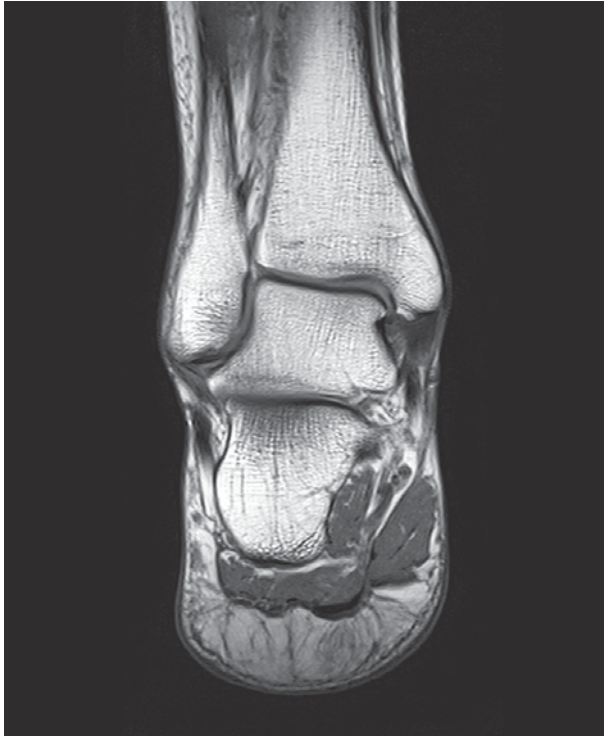

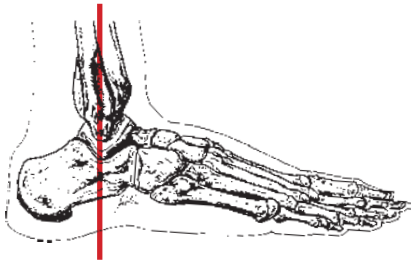

Gân
Bên Trong
Gan chân

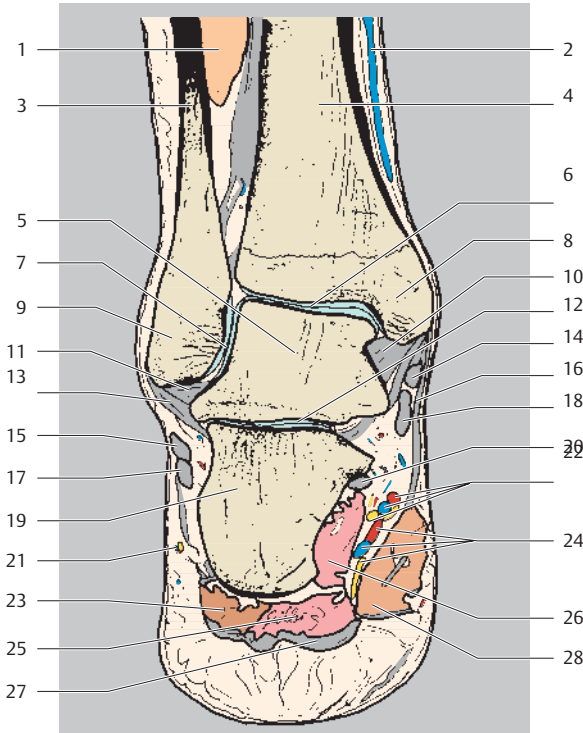

- 1 Cơ gấp ngón cái dài
- 2 Tĩnh mạch hiển lớn
- 3 Xương mác
- 4 Xương chày
- 5 Xương sên
- 6 Khớp sên-cẳng chân
- 7 Khớp sên mác
- 8 Mắt cá trong
- 9 Mắt cá ngoài
- 10 Dây chằng Delta (phần dây chằng chày sên sau)
- 11 Dây chằng sên mác sau
- 12 Khớp dưới sên
- 13 Dây chằng gót mác
- 14 Cơ mác sau (gân)
- 15 Cơ mác ngắn (gân)

- 16 Mạc giữ gân cơ gấp
- 17 Cơ mác dài (gân)
- 18 Cơ gấp các ngón dài (gân)
- 19 Xương gót
- 20 Cơ gấp ngón cái dài (gân)
- 21 Thần kinh hiển ngoài với các mạch máu đi kèm
- 22 Động mạch, tĩnh mạch và thần kinh gan chân trong
- 23 Cơ dạng ngón út
- 24 Động mạch, tĩnh mạch và thần kinh gan chân ngoài
- 25 Cơ gấp các ngón ngắn
- 26 Cơ vuông gan chân
- 27 Cản gan chân
- 28 Cơ dạng ngón cái



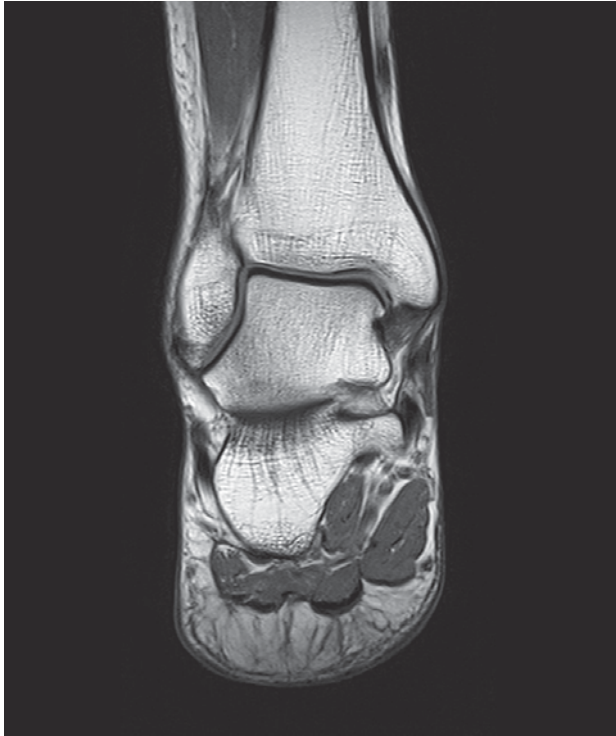

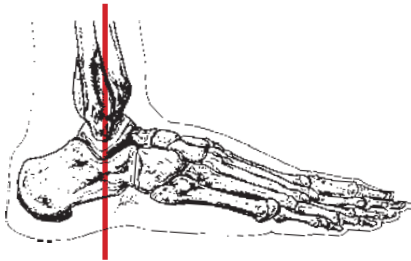

Gần
Bên Trong
Gan chân



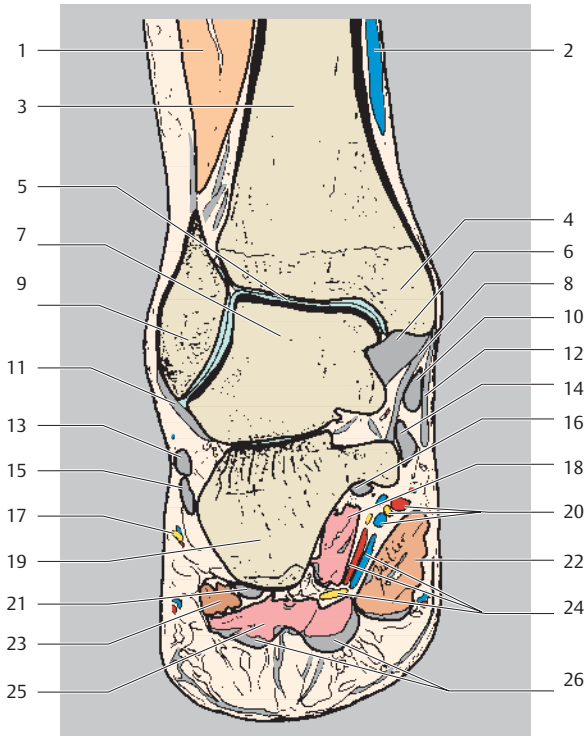

- | | |
|---|---|
| 1 Cơ duỗi các ngón dài | 14 Cơ gấp các ngón dài (gân) |
| 2 Tĩnh mạch hiển lớn | 15 Cơ mác dài (gân) |
| 3 Xương mác | 16 Cơ gấp ngón cái dài (gân) |
| 4 Mắt cá trong | 17 Thần kinh hiển ngoài với các mạch máu đi kèm |
| 5 Khớp sên-cẳng chân | 18 Cơ vuông gan chân |
| 6 Dây chằng Delta (phần dây chằng chày sên sau) | 19 Xương gót |
| 7 Xương sên | 20 Động mạch, tĩnh mạch và thần kinh gan chân trong |
| 8 Dây chằng Delta (phần dây chằng chày gót) | 21 Dây chằng gan chân dài |
| 9 Xương mác (mắt cá ngoài) | 22 Cơ dạng ngón cái |
| 10 Cơ chày sau (gân) | 23 Cơ dạng ngón |
| 11 Dây chằng gót mác | 24 Động mạch, tĩnh mạch và thần kinh gan chân ngoài |
| 12 Mạc giữ gân cơ gấp | 25 Cơ gấp các ngón ngắn |
| 13 Cơ mác ngắn (gân) | 26 Cản gan chân |



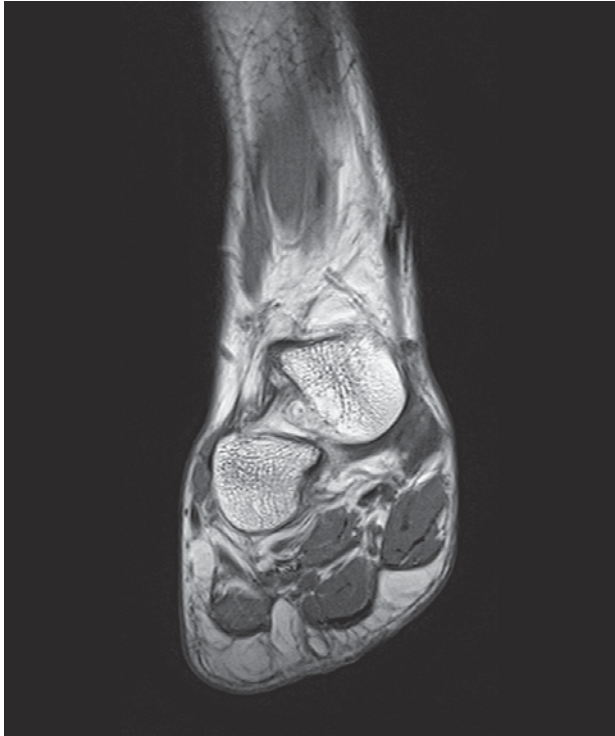

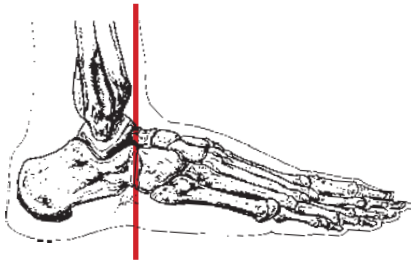

Gân

Bên



Trong

Gan chân



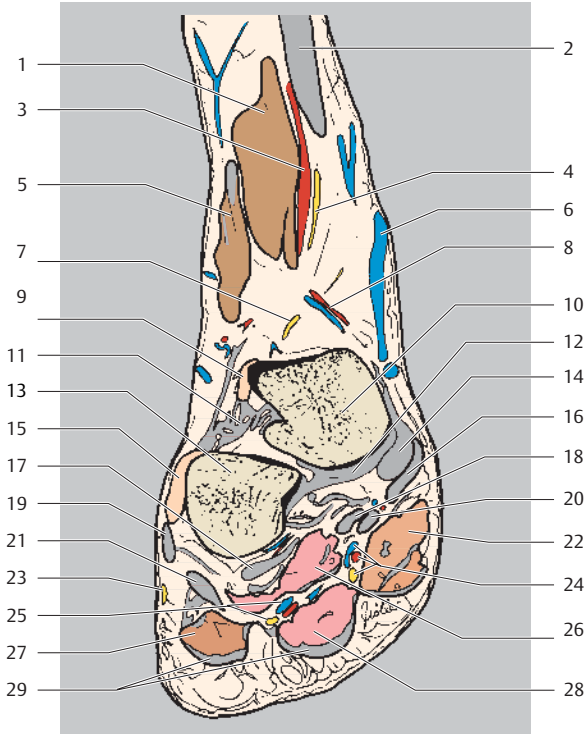

- 1 Cơ duỗi ngón cái dài
- 2 Cơ chày trước (gân)
- 3 Động mạch chày trước
- 4 Thần kinh mác sâu
- 5 Cơ duỗi các ngón dài
- 6 Tĩnh mạch hiển lớn
- 7 Thần kinh mác sâu (nhánh da)
- 8 Động mạch cổ chân (trong)
- 9 Cơ duỗi ngón cái ngắn (gân)
- 10 Xương sên
- 11 Dây chằng gian cốt sên gót
- 12 Dây chằng gót ghe gan chân
- 13 Xương gót

- 14 Dây chằng Delta (phần chày ghe)
- 15 Cơ duỗi các ngón ngắn
- 16 Cơ chày sau (gân)
- 17 Dây chằng gan chân dài
- 18 Cơ gấp ngón cái dài (gân)
- 19 Cơ mác ngắn
- 20 Cơ gấp các ngón dài (gân)
- 21 Cơ mác dài (gân)
- 22 Cơ dạng ngón cái
- 23 Thần kinh bì mu chân ngoài
- 24 Động mạch, tĩnh mạch và thần kinh gan chân trong
- 25 Động mạch, tĩnh mạch và thần kinh gan chân ngoài
- 26 Cơ vuông gan chân
- 27 Cơ dạng ngón út
- 28 Cơ gấp các ngón ngắn
- 29 Cản gan chân



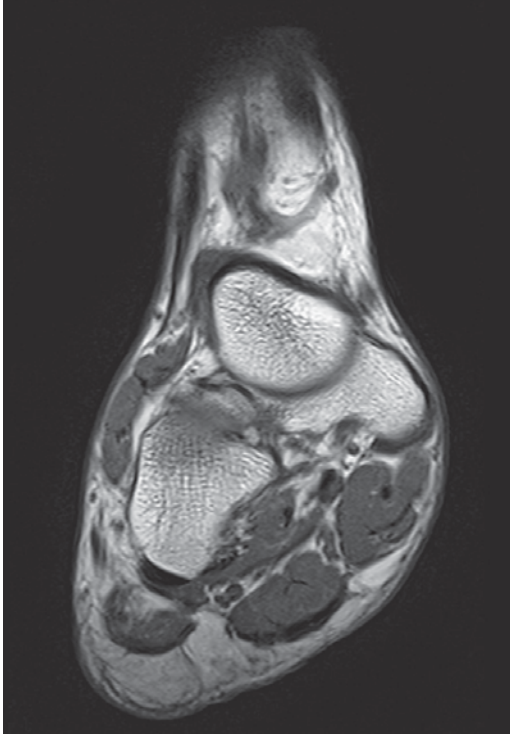

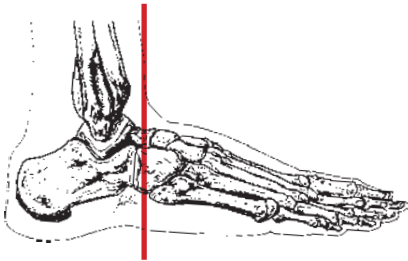

Gân

Bên Trong
Gân chân

- 1 Cơ duỗi ngón cái dài (gân)
- 2 Cơ chày trước (gân)
- 3 Cơ duỗi các ngón dài (gân)
- 4 Động mạch chày trước



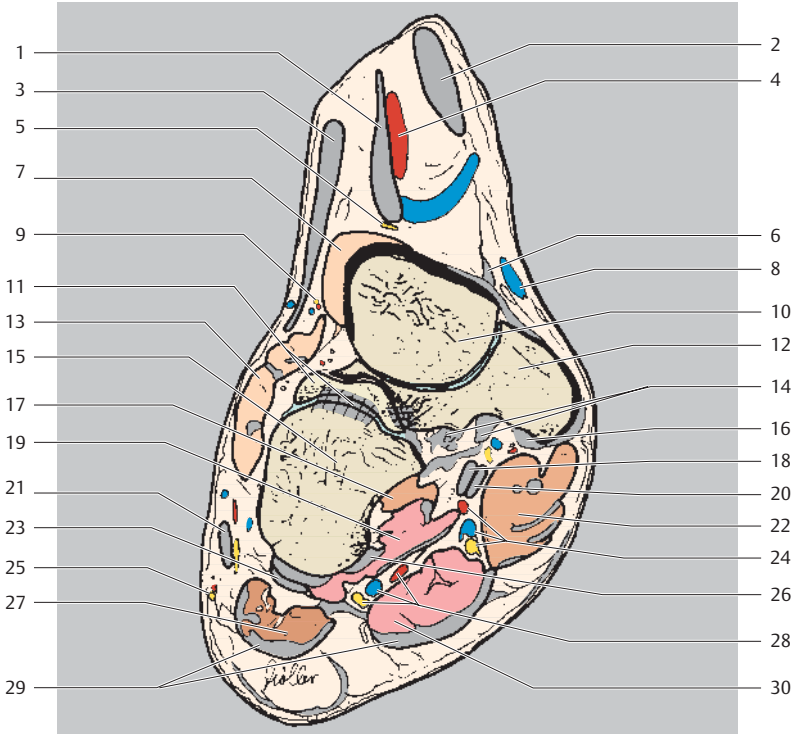

- 5 Thần kinh mác sâu (nhánh trong)
- 6 Dây chằng Delta (phần chày sên trước)
- 7 Cơ duỗi ngón cái ngắn
- 8 Tĩnh mạch hiển lớn
- 9 Thần kinh mác sâu (nhánh ngoài)
- 10 Xương sên
- 11 Xương gót và dây chằng chề đôi
- 12 Xương ghe
- 13 Cơ duỗi các ngón ngắn
- 14 Dây chằng gót ghe gan chân
- 15 Xương hộp
- 16 Cơ chày sau (gân)

- 17 Cơ khép ngón cái (bó chéo)
- 18 Cơ gấp ngón cái dài (gân)
- 19 Cơ vuông gan chân
- 20 Cơ gấp các ngón dài (gân)
- 21 Cơ mác ngắn (gân)
- 22 Cơ dạng ngón cái
- 23 Cơ mác dài (gân)
- 24 Động mạch, tĩnh mạch và thần kinh gan chân trong
- 25 Thần kinh bì mu chân ngoài
- 26 Dây chằng gan chân dài
- 27 Cơ dạng ngón út
- 28 Động mạch, tĩnh mạch và thần kinh gan chân ngoài
- 29 Cân gan chân
- 30 Cơ gấp các ngón ngắn



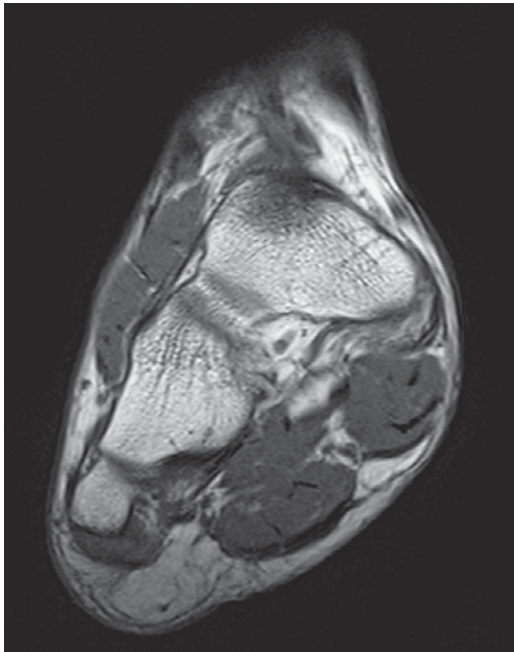

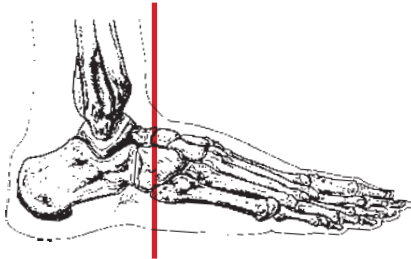

Mu chân

Bên Trong

Gan chân



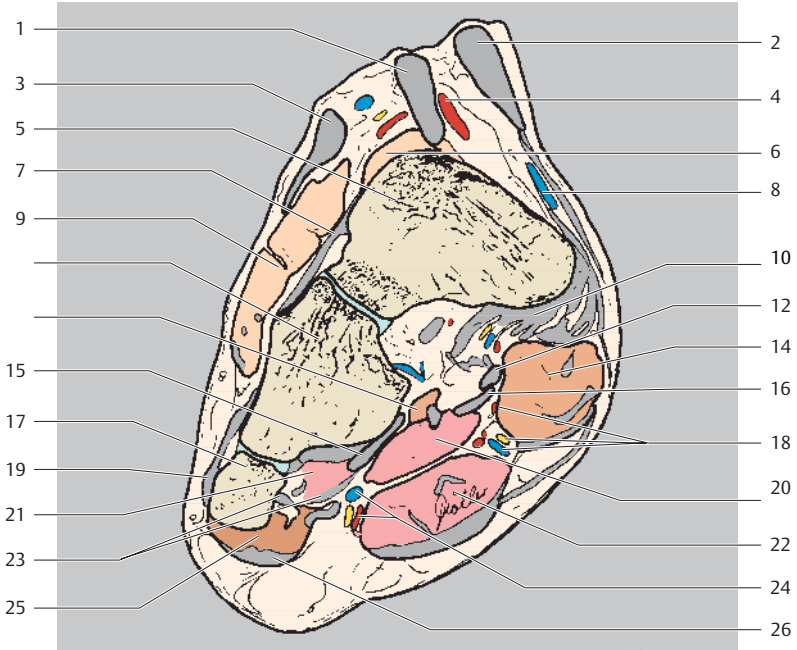

- | | |
|-----------------------------------|--|
| 1 Cơ duỗi ngón cái dài (gân) | 13 Cơ khớp ngón cái (bó chéch) |
| 2 Cơ chày trước (gân) | 14 Cơ dạng ngón cái |
| 3 Cơ duỗi các ngón dài (gân) | 15 Cơ mác dài (gân) |
| 4 Động mạch chày trước | 16 Cơ gấp các ngón dài (gân) |
| 5 Xương ghe | 17 Xương đốt bàn V (nền) |
| 6 Cơ duỗi ngón cái ngắn | 18 Động mạch , tĩnh mạch và thần kinh gan chân trong |
| 7 Dây chằng cổ chân mu chân | 19 Cơ mác ngắn (gân) |
| 8 Tĩnh mạch hiển lớn | 20 Cơ vuông gan chân |
| 9 Cơ duỗi các ngón ngắn | 21 Cơ gian cốt |
| 10 Cơ chày sau (gân) | 22 Cơ gấp các ngón ngắn |
| 11 Xương hộp | 23 Dây chằng gan chân dài |
| 12 Cơ gấp ngón cái dài (gân cơ) | 24 Động mạch , tĩnh mạch và thần kinh gan chân ngoài |
| | 25 Cơ dạng ngón út |
| | 26 Cản gan chân |



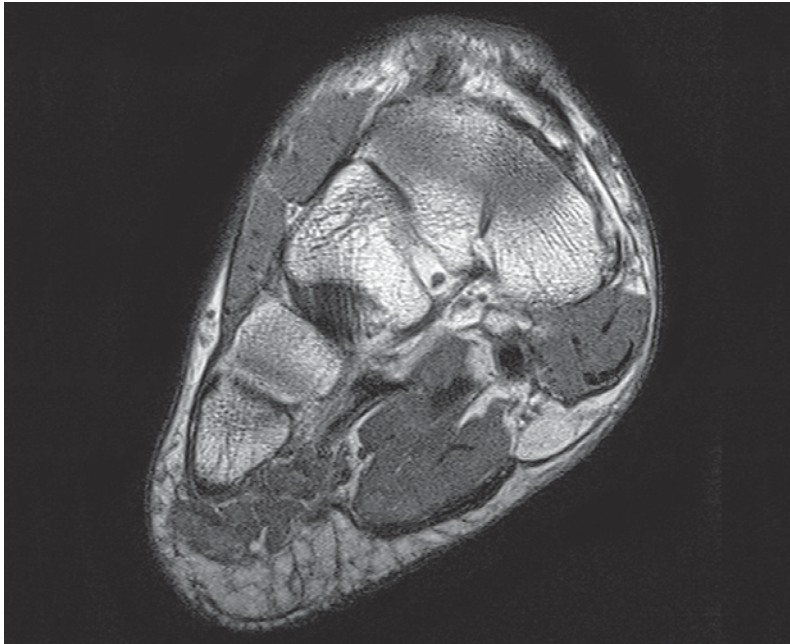

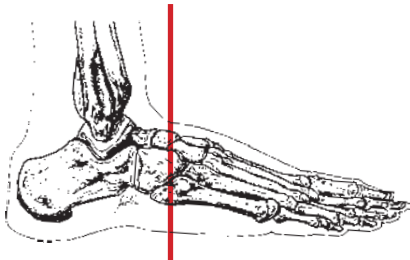

Mu chân

Bên Trong

Gan chân



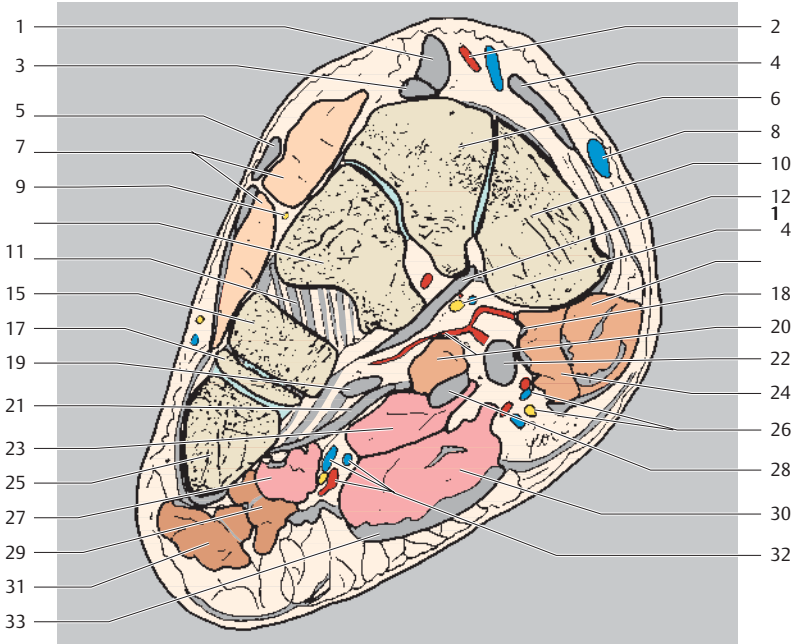

- | | |
|---|---|
| 1 Cơ duỗi ngón cái dài (gân) | 16 Cơ dạng ngón cái |
| 2 Động mạch chày trước | 17 Xương đốt bàn IV (nền) |
| 3 Cơ duỗi ngón cái ngắn (gân) | 18 Vách gan chân trong |
| 4 Cơ chày trước (gân) | 19 Cơ mác dài (gân) |
| 5 Cơ duỗi các ngón dài (gân) | 20 Cơ khớp ngón cái (bó chéch) và cung gan chân sâu |
| 6 Xương chêm giữa | 21 Dây chằng gan chân dài |
| 7 Cơ duỗi các ngón ngắn | 22 Cơ gấp ngón cái dài (gân) |
| 8 Tĩnh mạch hiển lớn | 23 Cơ vuông gan chân |
| 9 Thần kinh mác sâu (nhánh ngoài) | 24 Cơ gấp ngón cái ngắn |
| 10 Xương chêm trong | 25 Xương đốt bàn V (nền) |
| 11 Xương chêm ngoài | 26 Động mạch , tĩnh mạch và thần kinh gan chân trong |
| 12 Cơ chày sau (gân bám tận) | 27 Cơ gian cốt |
| 13 Dây chằng cổ chân mu chân | 28 Cơ gấp các ngón dài (gân) |
| 14 Thần kinh gan chân ngoài (nhánh sâu) | 29 Cơ gấp ngón út ngắn |
| 15 Xương hộp | 30 Cơ gấp các ngón ngắn |
| | 31 Cơ dạng ngón út |
| | 32 Động mạch , tĩnh mạch và thần kinh gan chân ngoài |
| | 33 Cản gan chân |

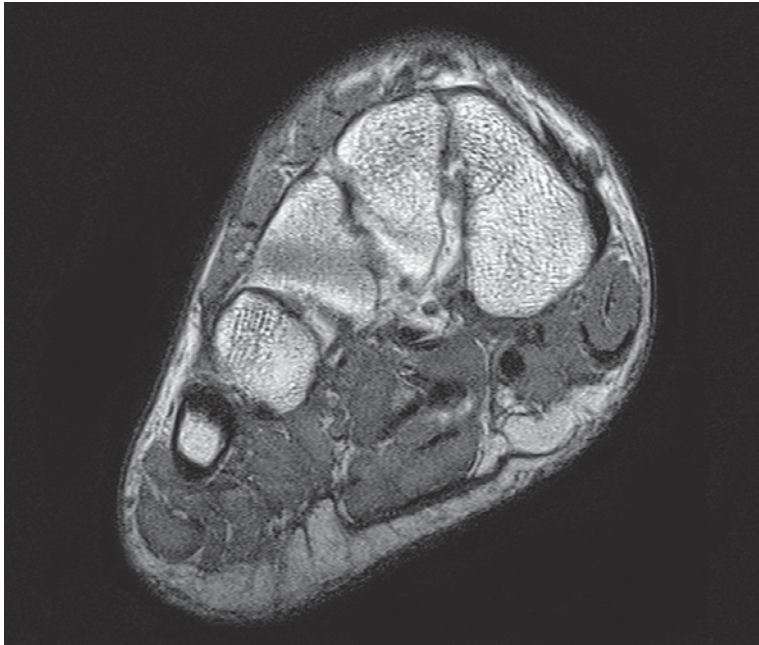

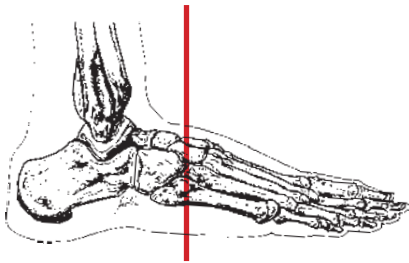

Mu chân

Bên Trong

Gan chân

- 1 Cơ duỗi ngón cái ngắn (gân)
- 2 Cơ duỗi ngón cái dài (gân)
- 3 Cơ duỗi các ngón ngắn
- 4 Động mạch chày trước



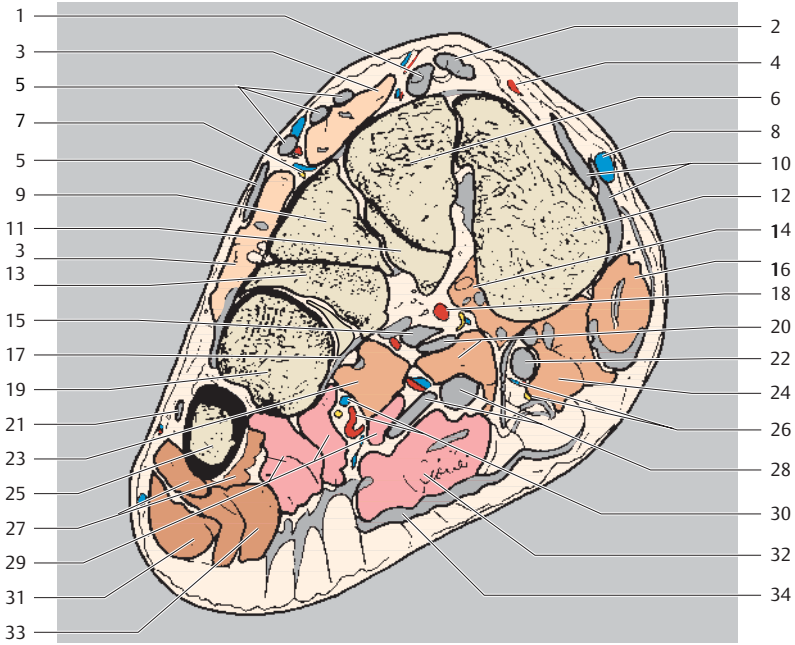

- | | | | |
|----|-----------------------------------|----|---|
| 5 | Cơ duỗi các ngón dài (gân) | 21 | Cơ duỗi ngón út ngắn (gân) |
| 6 | Xương chêm giữa | 22 | Cơ gấp ngón cái dài (gân) |
| 7 | Thần kinh mạc sâu (nhánh bên) | 23 | Cơ gấp ngón cái ngắn (bó bên) |
| 8 | Tĩnh mạch hiển lớn | 24 | Cơ gấp ngón cái ngắn (bó trong) |
| 9 | Xương chêm ngoài | 25 | Xương đốt bàn V (nền) |
| 10 | Cơ chày trước (gân) | 26 | Động mạch, tĩnh mạch và thần kinh gan chân trong (nhánh nông) |
| 11 | Xương đốt bàn II (nền) | 27 | Cơ đối chiếu ngón út |
| 12 | Xương chêm trong | 28 | Cơ gấp các ngón dài (gân) |
| 13 | Xương đốt bàn III (nền) | 29 | Cơ gian cốt |
| 14 | Cơ gấp ngón cái ngắn (bó bên) | 30 | Động mạch, tĩnh mạch và thần kinh gan chân ngoài |
| 15 | Cơ mác dài (gân) | 31 | Cơ dạng ngón út |
| 16 | Cơ dạng ngón cái | 32 | Cơ gấp các ngón ngắn |
| 17 | Dây chằng gan chân dài | 33 | Cơ gấp ngón út ngắn |
| 18 | Cung gan chân sâu | 34 | Cân gan chân |
| 19 | Xương đốt bàn IV (nền) | | |
| 20 | Cơ khớp ngón cái (bó chéo và gân) | | |



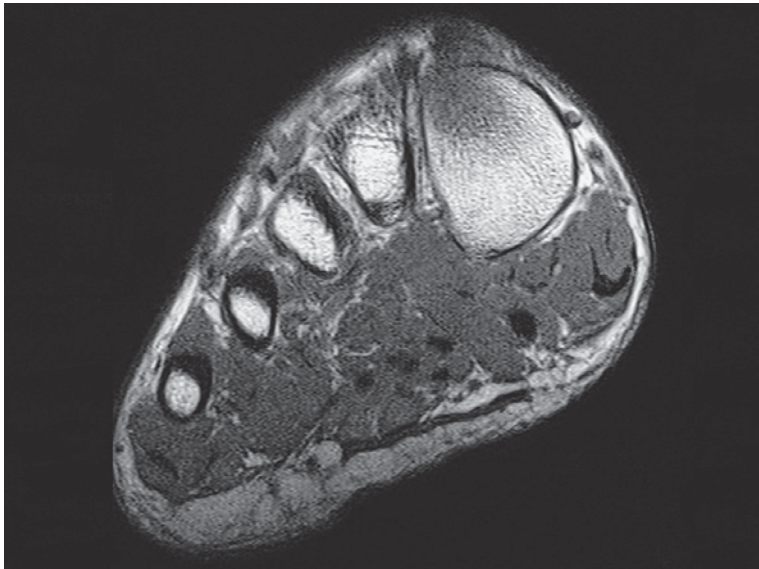

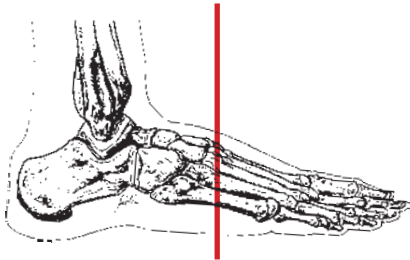

Mu chân

Bên Trong

Gan chân



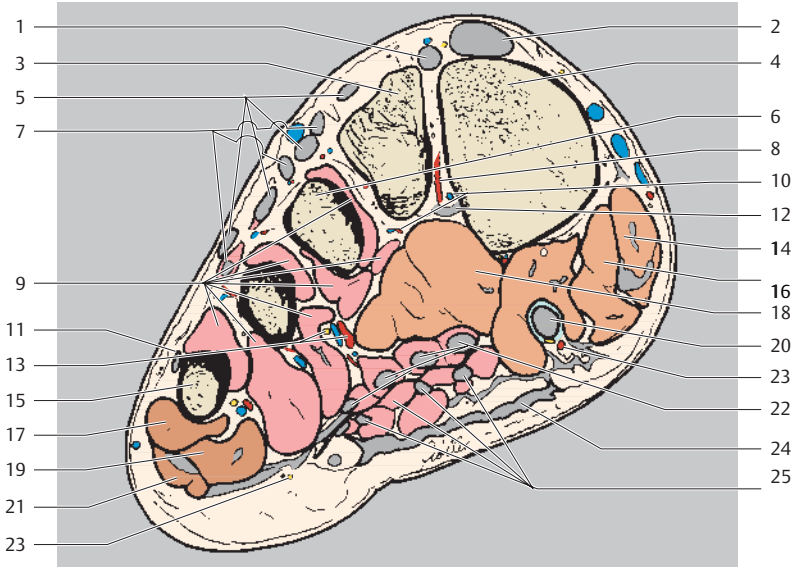

- | | |
|---|---|
| 1 Cơ duỗi ngón cái ngắn (gân) | 13 Thần kinh gan chân ngoài (nhánh sâu) và các động mạch đốt bàn gan chân |
| 2 Cơ duỗi ngón cái dài (gân) | 14 Cơ dạng ngón cái |
| 3 Xương đốt bàn II (nền) | 15 Xương đốt bàn V (nền) |
| 4 Xương đốt bàn I (nền) | 16 Cơ gấp ngón cái ngắn (bó bên) |
| 5 Cơ duỗi các ngón dài (gân) | 17 Cơ đối chiếu ngón út |
| 6 Xương đốt bàn III (nền) | 18 Cơ khép ngón cái (bó chẵn) |
| 7 Cơ duỗi các ngón ngắn | 19 Cơ gấp ngón út ngắn |
| 8 Các động mạch đốt bàn gan chân | 20 Cơ gấp ngón cái dài (gân) |
| 9 Cơ gian cốt | 21 Cơ dạng ngón út |
| 10 Tĩnh mạch xuyên (của cơ gian cốt mu chân số 1) | 22 Cơ gấp các ngón dài (+ gân) |
| 11 Cơ duỗi ngón út ngắn (gân) | 23 Động mạch các ngón gan chân riêng |
| 12 Cơ mác dài (bám tận) | 24 Cân gan chân |
| | 25 Cơ gấp các ngón ngắn (+ gân) |



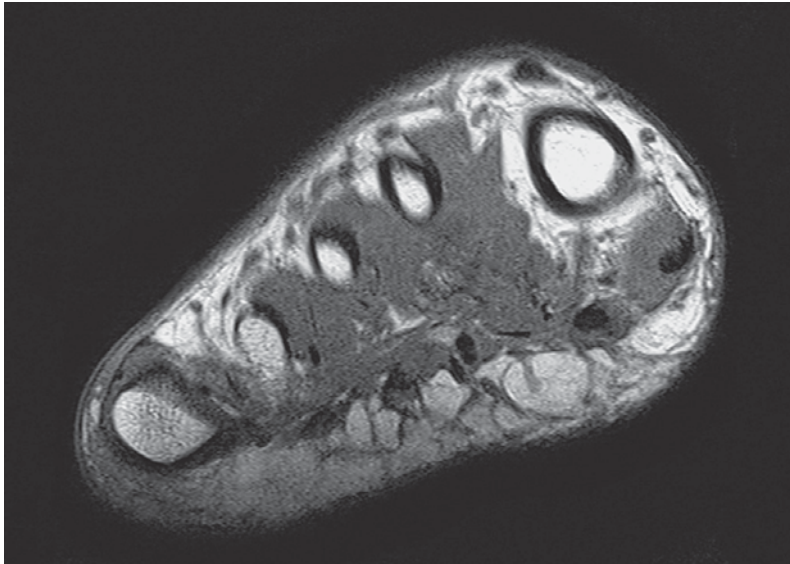

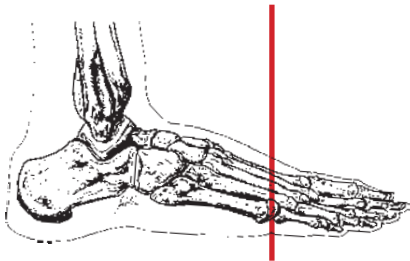

Mu chân

Bên Trong

Gan chân



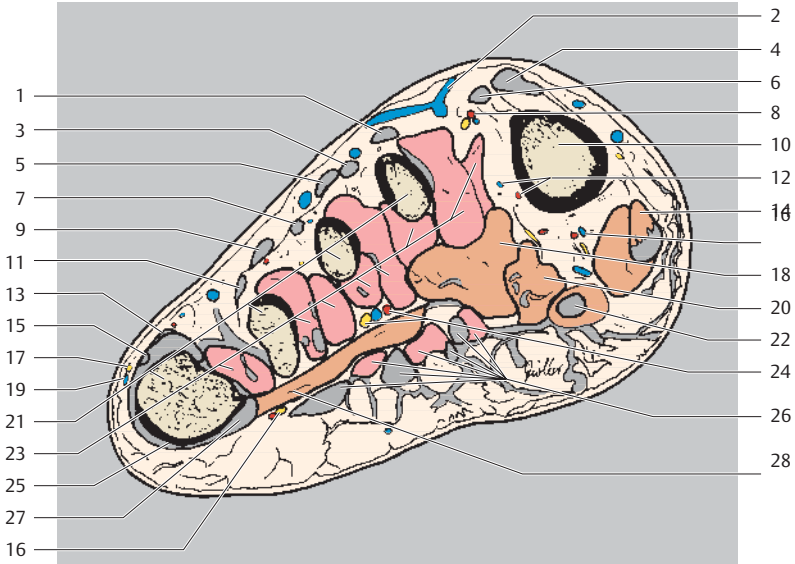

- | | |
|---|---|
| 1 Cơ duỗi các ngón dài (gân cơ) của ngón 2 | 13 Cơ duỗi các ngón dài (gân) của ngón 5 |
| 2 Cung tĩnh mạch mu chân | 14 Cơ dạng ngón cái |
| 3 Cơ duỗi các ngón ngắn (gân) của ngón 2 | 15 Cơ duỗi các ngón ngắn (gân) của ngón 5 |
| 4 Cơ duỗi ngón cái dài (gân) | 16 Động mạch , tĩnh mạch và thần kinh các ngón gan chân riêng |
| 5 Cơ duỗi các ngón dài (gân) của ngón 3 | 17 Thần kinh bì ngón mu chân |
| 6 Cơ duỗi ngón cái ngắn (gân) | 18 Cơ khép ngón cái (bó chéo) |
| 7 Cơ duỗi các ngón ngắn (gân) của ngón 3 | 19 Tĩnh mạch hiển bé |
| 8 Động mạch và tĩnh mạch đốt bàn mu chân | 20 Cơ gấp ngón cái ngắn (bó bên) |
| 9 Cơ duỗi các ngón ngắn (gân) của ngón 4 | 21 Xương đốt bàn |
| 10 Xương đốt bàn I | 22 Cơ gấp ngón cái dài (gân) |
| 11 Cơ duỗi các ngón ngắn (gân) của ngón 4 | 23 Cơ gian cốt mu và gan bàn chân |
| 12 Các động mạch đốt bàn gan chân (nhánh xuyên của cơ gian cốt mu chân thứ 1) | 24 Thần kinh gan chân ngoài (nhánh sâu) và các động mạch đốt bàn gan chân |
| | 25 Cơ dạng ngón út (bám tận) |
| | 26 Cơ gấp các ngón ngắn và dài (gân) |
| | 27 Cơ duỗi ngón út ngắn (gân) |
| | 28 Cơ khép ngón cái (bó ngang) |



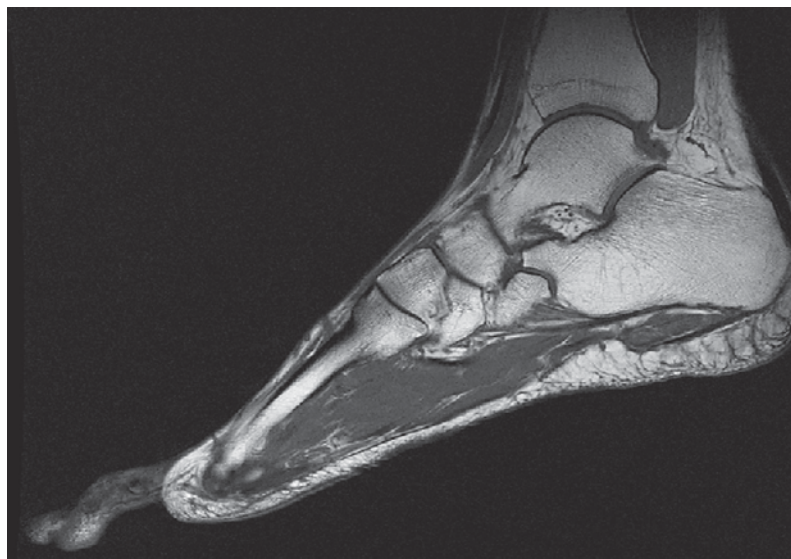

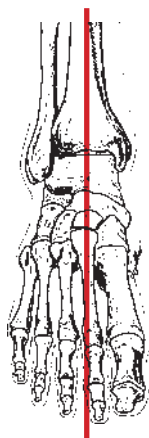

Gần
Mu chân
Trước □ Sau
Xa
Gan chân



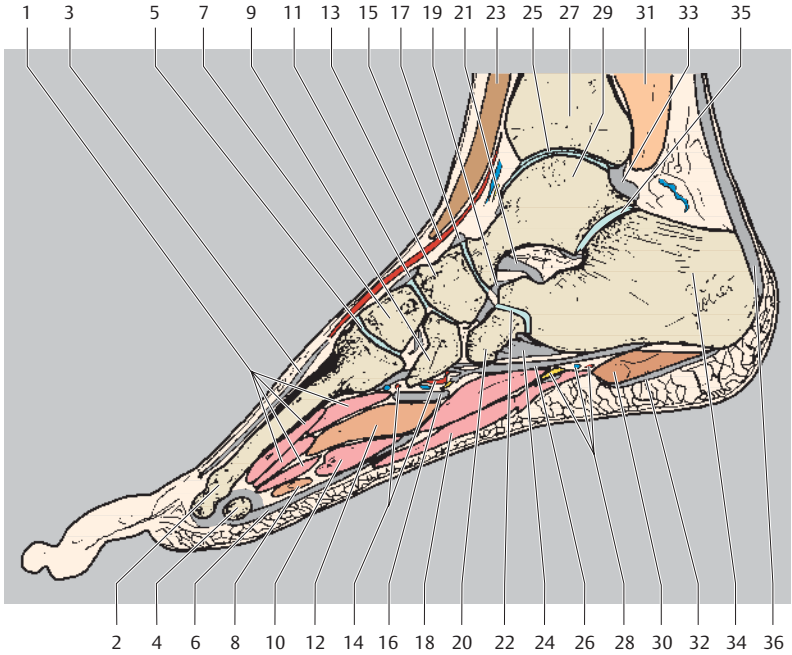

- | | |
|---------------------------------|--|
| 1 Cơ gian cốt | 18 Cơ gấp các ngón ngắn |
| 2 Xương đốt bàn II | 19 Dây chằng chia đôi |
| 3 Cơ duỗi ngón II (gân) | 20 Xương hộp |
| 4 Xương đốt bàn II (đầu) | 21 Dây chằng sên gót gian cốt |
| 5 Khớp cổ chân đốt bàn chân II | 22 Khớp gót hộp |
| 6 Cơ gấp các ngón dài (gân) | 23 Cơ duỗi các ngón dài (gân) |
| 7 Xương chêm giữa | 24 Dây chằng gót ghe gan chân |
| 8 Cơ khép ngón cái (bó ngang) | 25 Khớp sên-cẳng chân |
| 9 Xương chêm ngoài | 26 Dây chằng gan chân dài |
| 10 Cơ chun | 27 Xương mác |
| 11 Dây chằng cổ chân mu chân | 28 Động mạch , tĩnh mạch và thần kinh gan chân ngoài |
| 12 Cơ khép ngón cái (bó chéo) | 29 Xương sên |
| 13 Xương ghe | 30 Cơ dạng ngón út |
| 14 Cung gan chân sâu | 31 Cơ gấp ngón cái dài (gân) |
| 15 Động mạch mu chân | 32 Cản gan chân |
| 16 Cơ mác dài (gân) | 33 Dây chằng sên mác sau |
| 17 Dây chằng sên ghe mu chân | 34 Xương gót |
| | 35 Khớp dưới sên |
| | 36 Gân Achilles (gân gót) |



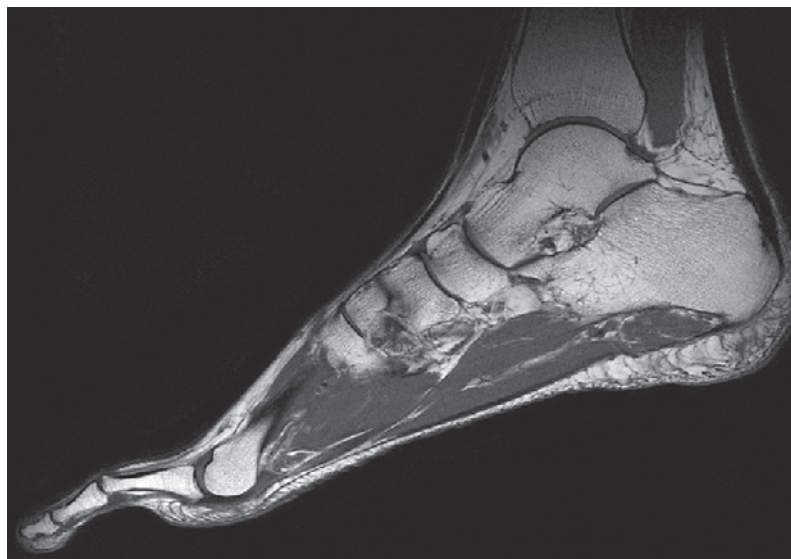

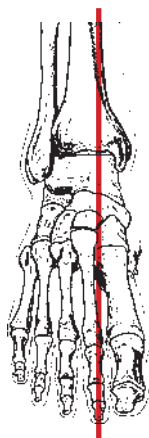

Gần
Mu chân
Trước Sau
Xa
Gan chân



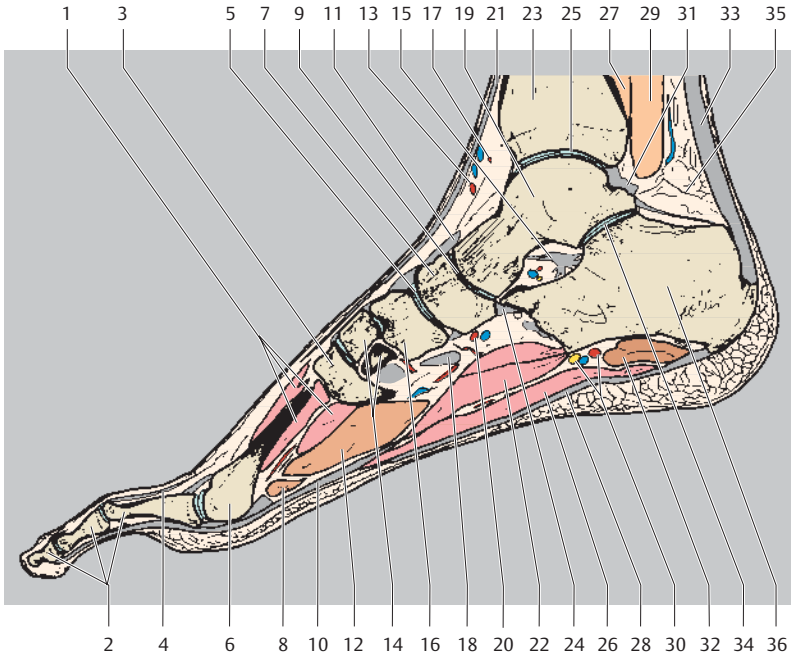

- | | |
|----------------------------------|--|
| 1 Cơ gian cốt | 17 Động mạch mắt cá trong trước |
| 2 Các đốt xa , giữa , gần ngón 2 | 18 Cơ mác dài (gân) |
| 3 Xương đốt bàn I (nền) | 19 Xương sên |
| 4 Cơ duỗi các ngón (gân) | 20 Cung gân chân sâu |
| 5 Khớp chêm ghe | 21 Cơ duỗi ngón cái dài (gân) |
| 6 Xương đốt bàn II (chỏm) | 22 Cơ vuông gân chân |
| 7 Xương ghe | 23 Xương mác |
| 8 Cơ khép ngón cái (Bó ngang) | 24 Dây chằng gót ghe gân chân |
| 9 Khớp sên ghe | 25 Khớp sên-cẳng chân |
| 10 Cơ gấp các ngón dài (gân) | 26 Cơ gấp các ngón ngắn |
| 11 Dây chằng sên ghe | 27 Cơ chày sau |
| 12 Cơ khép ngón cái (bó chéo) | 28 Cản gân chân |
| 13 Động mạch cổ chân trong | 29 Cơ gấp ngón cái dài |
| 14 Xương chêm trong | 30 Động mạch , tĩnh mạch và thần kinh gân chân ngoài |
| 15 Dây chằng gian cốt sên ghe | 31 Dây chằng sên mác sau |
| 16 Xương chêm giữa | 32 Cơ dạng ngón út |
| | 33 Gân Achilles (gân gót) |
| | 34 Khớp dưới sên |
| | 35 Thê mỡ trước gân Achilles |
| | 36 Xương gót |



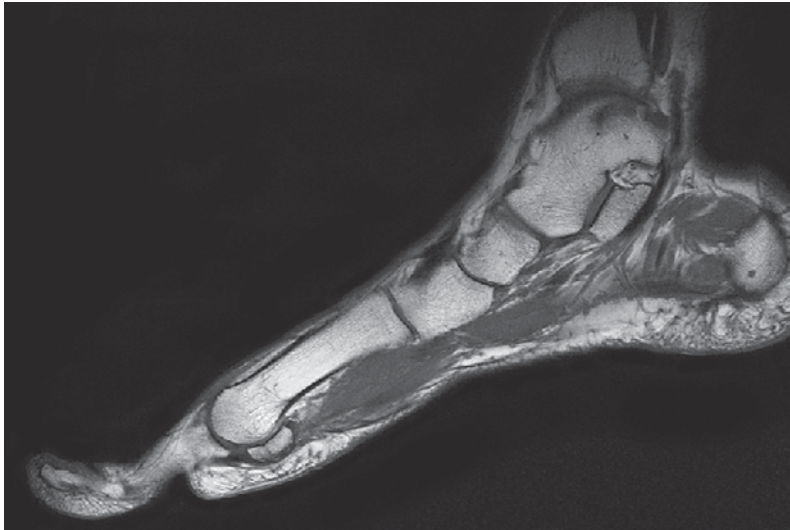

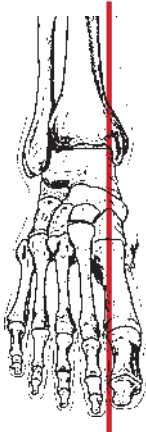

Gần
Mu chân
Trước Sau
Xa
Gan chân



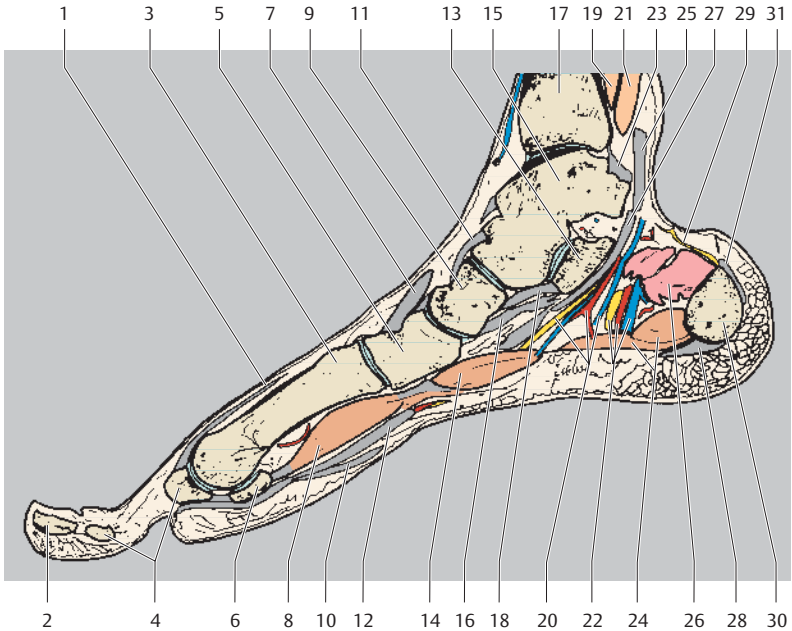

- | | |
|------------------------------------|---|
| 1 Cơ duỗi ngón cái dài | 17 Xương chày |
| 2 Đốt ngón xa I | 18 Dây chằng gót ghe gan chân |
| 3 Xương đốt bàn I | 19 Cơ chày sau |
| 4 Đốt ngón gần I | 20 Động mạch, tĩnh mạch và thần kinh gan chân trong |
| 5 Xương chêm giữa | 21 Cơ gấp các ngón dài (gân) |
| 6 Xương vùng | 22 Động mạch, tĩnh mạch và thần kinh gan chân ngoài |
| 7 Cơ chày trước | 23 Dây chằng Delta (phần chày sên sau) |
| 8 Cơ gấp ngón cái ngắn (Đầu ngoài) | 24 Cơ dạng ngón cái |
| 9 Xương ghe | 25 Cơ gấp ngón cái dài (gân) |
| 10 Cản gan chân | 26 Cơ vuông gan chân |
| 11 Dây chằng sên ghe | 27 Cơ gấp các ngón dài (gân) |
| 12 Cơ gấp ngón cái dài (gân) | 28 Cản gan chân |
| 13 Xương gót | 29 Vòng nổi quanh gót |
| 14 Cơ gấp ngón cái ngắn | 30 Xương gót (cù) |
| | 31 Gân Achilles' (Gân gót) |




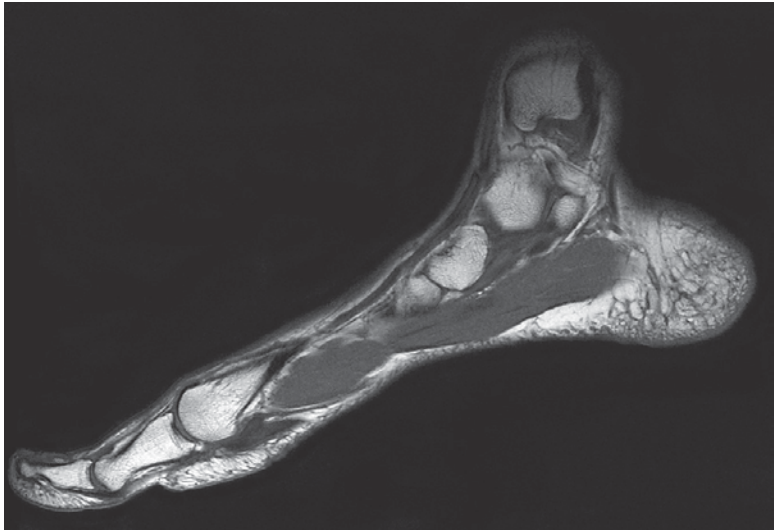

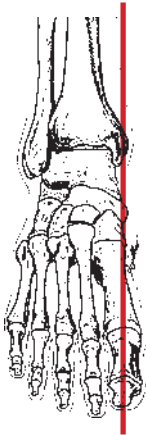

Gần
Mu chân
Trước Sau
Xa
Gan chân



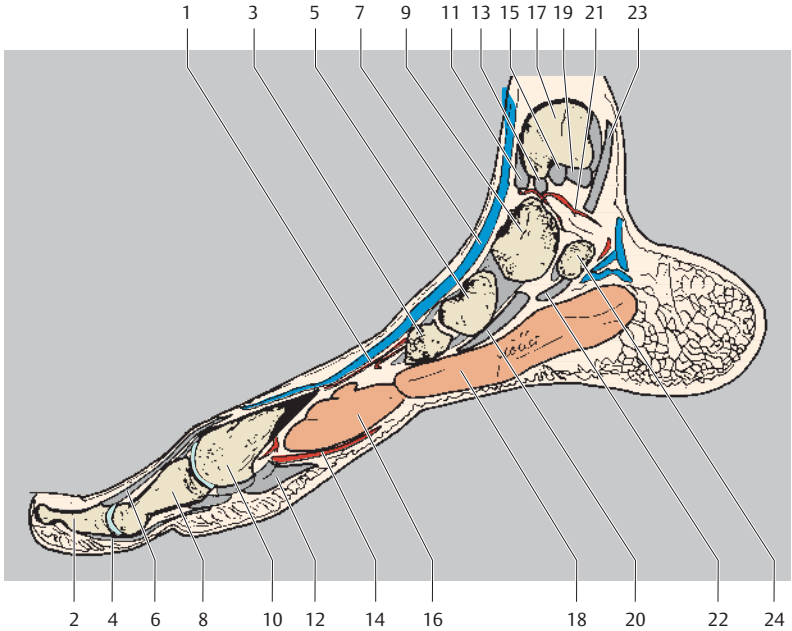

- | | |
|---|---|
| 1 Các động mạch cổ chân trong | 14 Động mạch và thần kinh gan chân trong (nhánh nông) |
| 2 Đốt ngón xa I | 15 Dây chằng Delta (phần chày gót) |
| 3 Xương chêm trong | 16 Cơ gấp ngón cái ngắn |
| 4 Cơ gấp ngón cái dài (gân) | 17 Xương chày (Mắt cá trong) |
| 5 Xương ghe | 18 Cơ dạng ngón cái |
| 6 Cơ duỗi ngón cái dài | 19 Dây chằng Delta (phần chày sên sau) |
| 7 Tĩnh mạch mu chân (Về tĩnh mạch hiển lớn) | 20 Cơ chày sau (gân) |
| 8 Đốt ngón gần I | 21 Động mạch chày sau (nhánh mắt cá trong) |
| 9 Xương sên | 22 Cơ gấp ngón cái dài (gân) |
| 10 Xương đốt bàn I (chòm) | 23 Cơ gấp các ngón dài (gân) |
| 11 Dây chằng Delta (phần chày sên trước) | 24 Xương gót |
| 12 Cản gan chân | |
| 13 Dây chằng Delta (phần chày ghe) | |

 Động mạch

 Dây thần kinh


 Tĩnh mạch

 Xương

 Mô mỡ

 Xương sụn

 Gân

 Đĩa gian đốt sống

 Dịch não tủy

 Hạch bạch huyết

 Thực quản

 Gan, các tuyến

 Khí

Cơ dựng gai (dải bên):

Cơ chậu-sườn

Cơ cực dài ngực

Cơ gối đầu và cơ gối cổ

Cơ gian móm ngang

Cơ nâng sườn

Cơ dựng gai (dải giữa):

Hệ thống cột sống: cơ gian gai

Cơ gai ngực, cơ gai cổ, cơ gai đầu

Hệ thống ngang gai sống: Cơ xoay nâng ngực ngắn và dài

Cơ nhiều chân thắt lưng, ngực, cổ

Cơ bán gai ngực, bán gai cổ, bán gai đầu

Cơ máu

Các cơ ngăn của khớp đầu cổ:

Cơ thẳng đầu sau bé và lớn

Cơ chéo đầu trên và dưới

Các cơ trước sống cổ:

Cơ dài đầu và dài cổ

Cơ thẳng đầu bên và trước

Cơ của lồng ngực:

Cơ gian sườn ngoài, trong và trong cùng Cơ ngang ngực

Cơ dưới sườn

Cơ bậc thang trước, giữa, bé và sau

Cơ của thân- vòng ngực - cánh tay:

Cơ trám lớn và bé

Cơ ức - đòn - chũm

Cơ nâng vai

Cơ răng trước

Cơ ngực lớn và bé

Cơ thang

Cơ của thân - chân - bụng:

Cơ lưng rộng

Cơ thắt lưng

Cơ vuông thắt lưng

Cơ hình lê

Cơ mông nhỏ

Các cơ ở mặt và cổ ngực:

Cơ nhĩ thân

Cơ trâm móng

Cơ ức móng



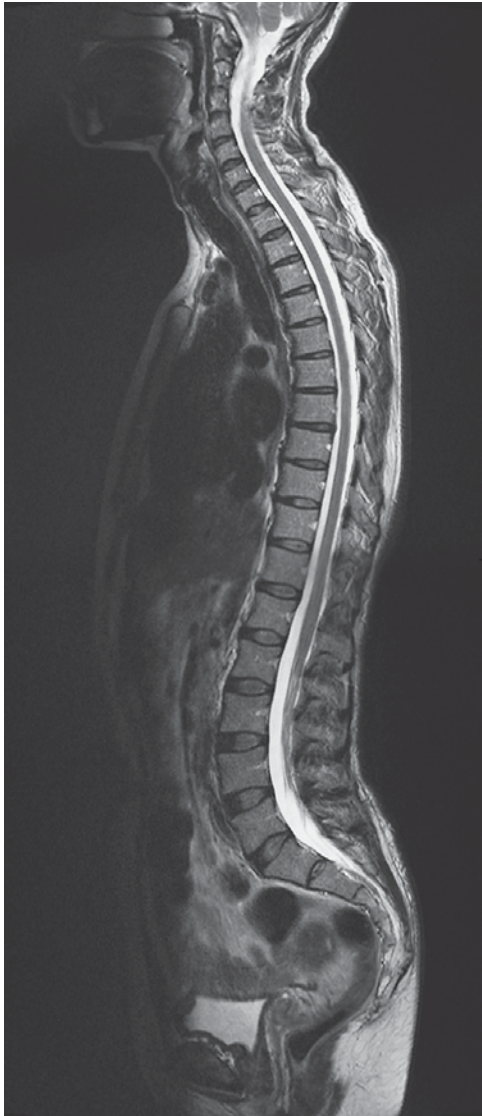

Hộp sọ
Bụng Lưng
Cùng cụt

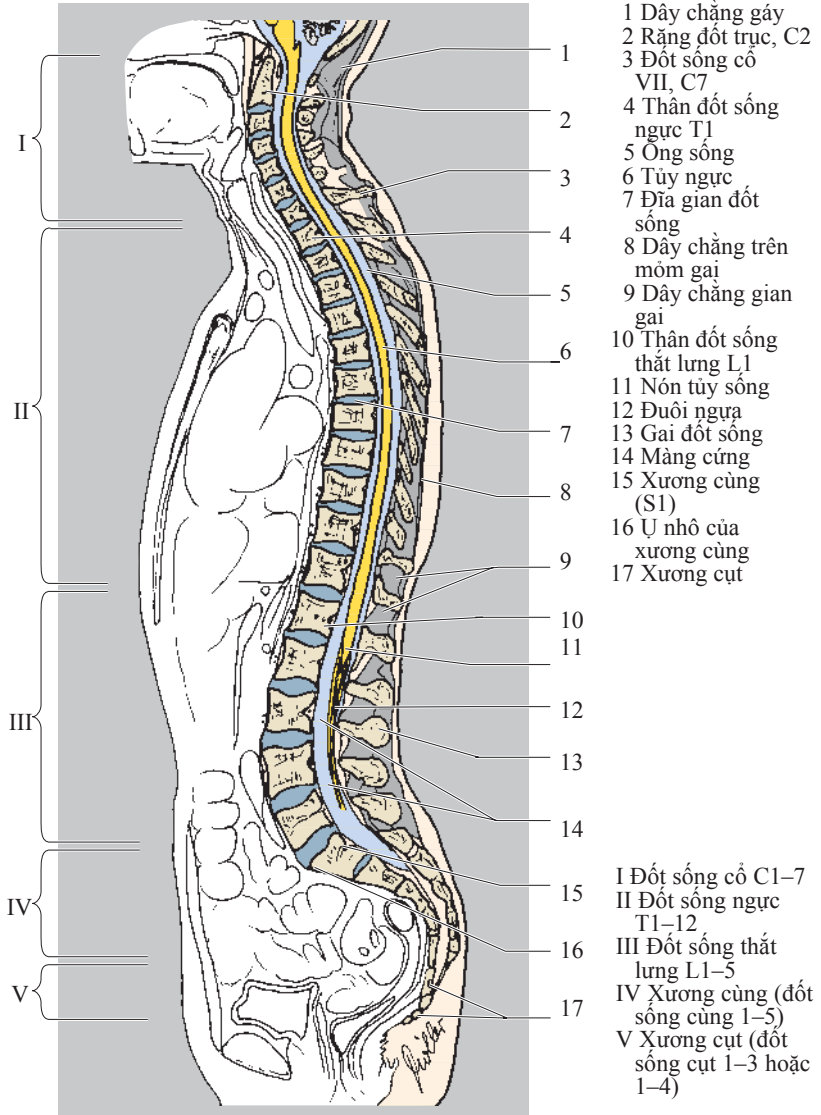

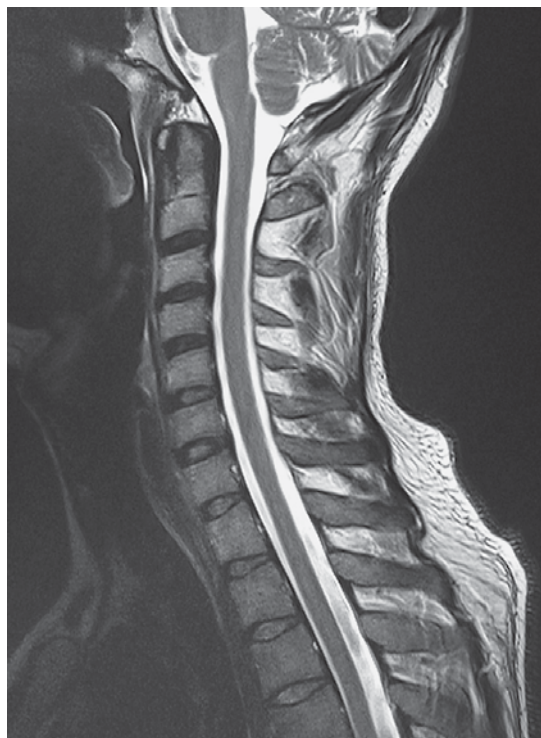

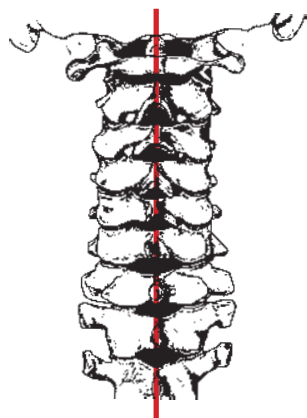

Hộp sọ
 Bụng Lưng

Cùng cột

- 1 Lỗ chẩm
- 2 Cơ thang (phần xuống)
- 3 Màng mái
- 4 Xương chẩm (ụ chẩm trong)



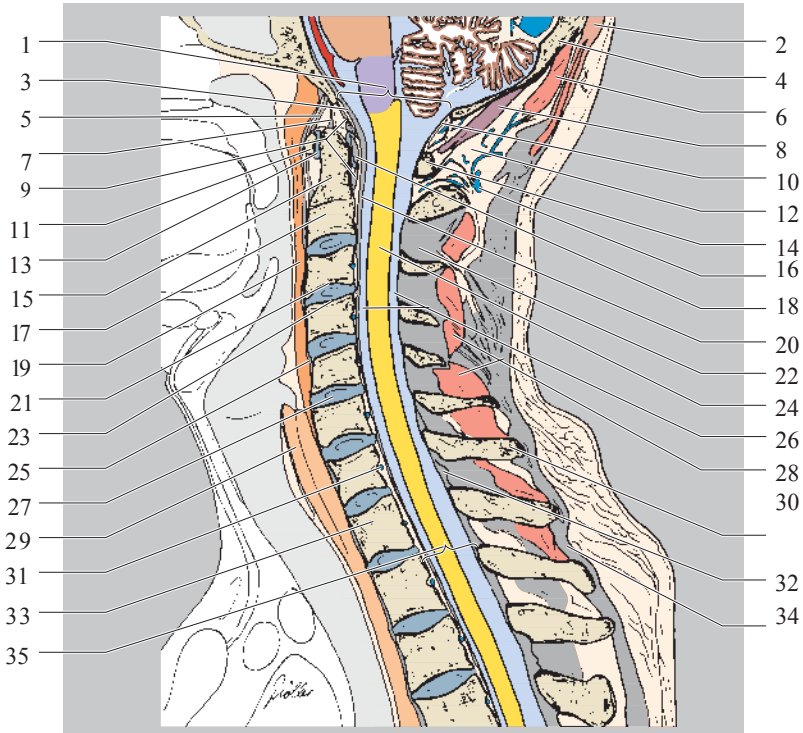

- 5 Màng đội-chẩm trước
- 6 Cơ bán gai đầu
- 7 Dây chằng đỉnh mòm răng
- 8 Cơ thẳng đầu sau bé
- 9 Bó dọc
- 10 Màng đội-chẩm sau
- 11 Đốt đội (cung trước)
- 12 Mô mỡ dưới chẩm
- 13 Khớp đội-chẩm giữa
- 14 Đốt đội (cung sau)
- 15 Đốt trục (răng)
- 16 Các tĩnh mạch cổ sâu
- 17 Đốt trục (thân đốt sống)
- 18 Dây chằng ngang của đốt đội
- 19 Cơ dài đầu

- 20 Dây chằng dọc sau
- 21 Diện khớp dưới C3
- 22 Dây chằng gian gai
- 23 Diện khớp trên C4
- 24 Tủy cổ
- 25 Dây chằng dọc trước
- 26 Khoảng dưới nhện trước và sau tủy
- 27 Đĩa gian đốt sống
- 28 Cơ gian gai
- 29 Thực quản
- 30 Gai đốt sống C7
- 31 Tĩnh mạch thân đốt sống
- 32 Dây chằng vòng
- 33 Thân đốt sống ngực T1
- 34 Dây chằng trên mòm gai
- 35 Ống sống



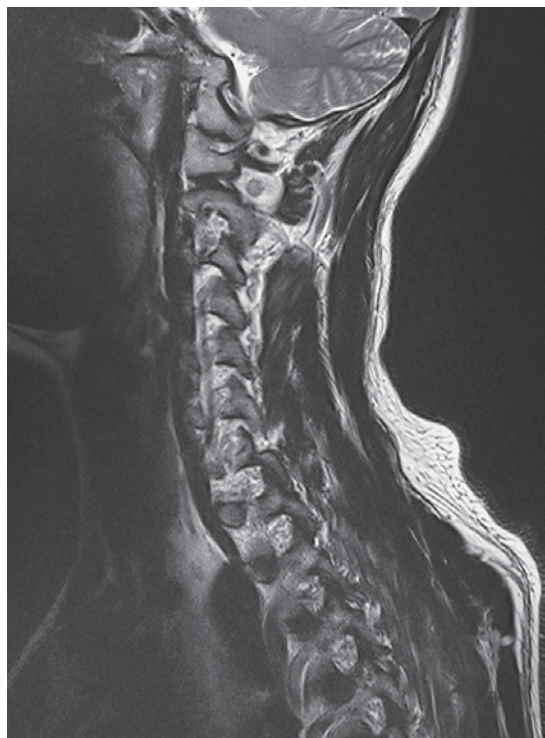

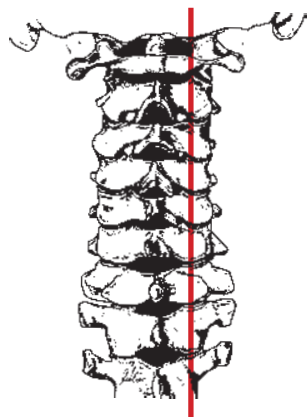

Hộp sọ
 Bụng Lưng

Cùng cụt

- 1 Động mạch đốt sống
- 2 Xương chẩm
- 3 Lõi cầu chẩm
- 4 Cơ bán gai đầu
- 5 Khớp chẩm-đội

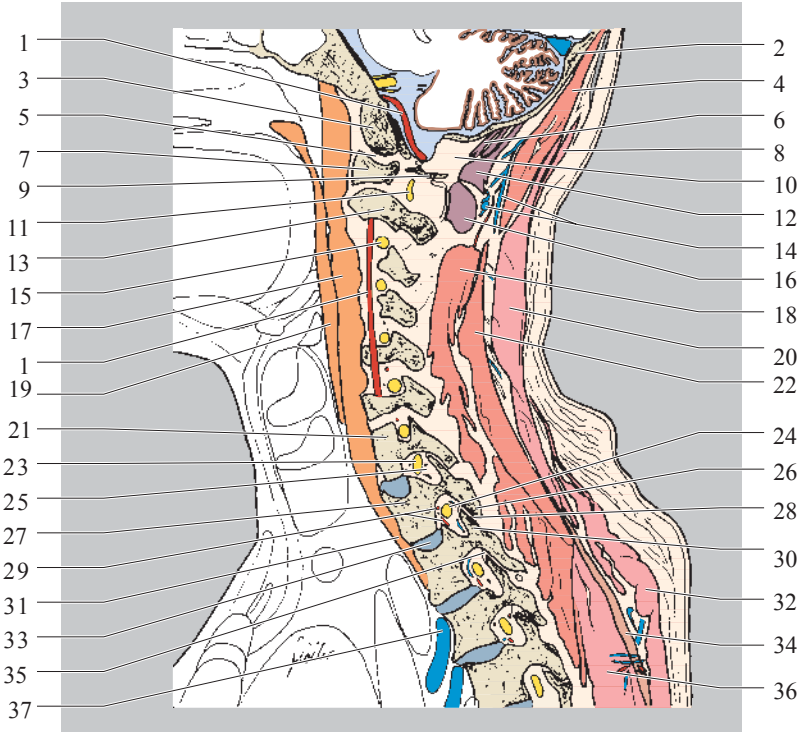

- 6 Cơ thẳng đầu sau bé
- 7 Đốt đội (khối bên)
- 8 Cơ thang (phần xuống)
- 9 Đốt đội (vòm sau)
- 10 Mô mỡ dưới cằm
- 11 Dây thần kinh tủy sống C2
- 12 Cơ thẳng đầu sau lớn
- 13 Đốt trục (thận)
- 14 Tĩnh mạch cổ sâu
- 15 Hạch dây thần kinh tủy C3
- 16 Cơ chéo đầu dưới
- 17 Cơ dài đầu
- 18 Cơ gai cổ và cơ nhiều chân
- 19 Cơ nặng màn khâu cái
- 20 Cơ gối đầu

- 21 Thân đốt sống cổ C7
- 22 Cơ bán gai cổ
- 23 Hạch thần kinh tủy C8
- 24 Hạch thần kinh tủy T1
- 25 Lỗ gian đốt sống
- 26 Mỏm khớp dưới
- 27 Thân đốt sống ngực 1
- 28 Khớp mỏm khớp
- 29 Động mạch gian sườn sau (Các nhánh tủy và rễ thần kinh của nhánh lưng)
- 30 Mỏm khớp trên
- 31 Cơ dài cổ
- 32 Cơ thang (phần ngang)
- 33 Đĩa gian đốt sống
- 34 Cơ trâm
- 35 Dây chằng vòng
- 36 Cơ gối cổ
- 37 Tĩnh mạch gian sườn sau

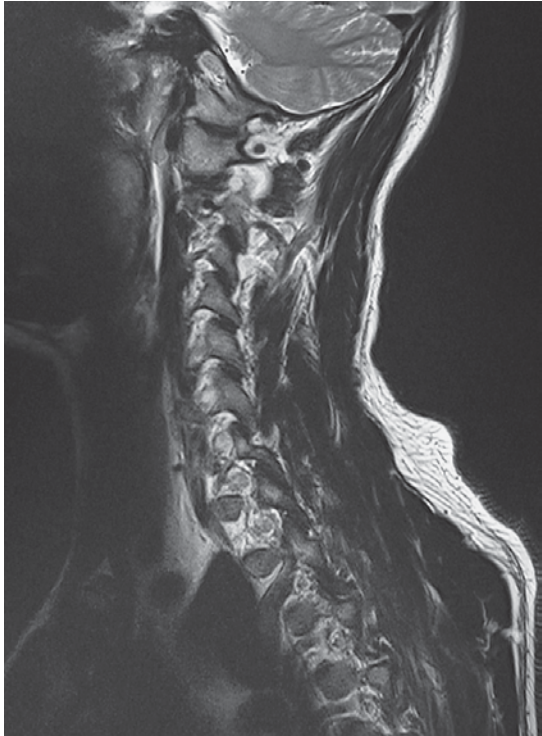

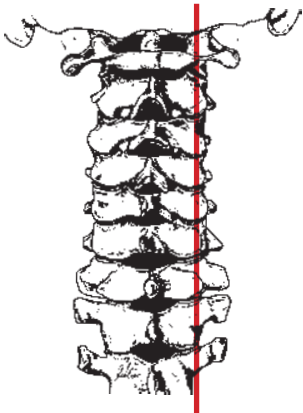

Hộp sọ
Bụng □ Lưng
Cùng cột



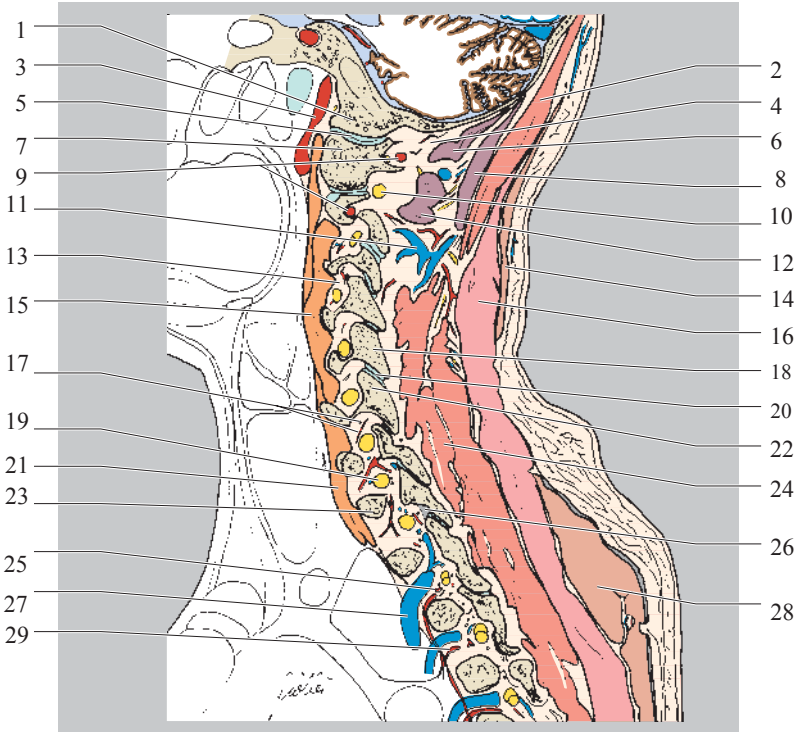

- 1 Lõi cầu chẩm
- 2 Cơ bán gai đầu
- 3 Động mạch cánh trong
- 4 Mô mỡ dưới chẩm
- 5 Khớp chẩm-đội
- 6 Cơ thẳng đầu sau bé
- 7 Đốt đội (khối bên)
- 8 Cơ thẳng đầu sau lớn
- 9 Động mạch đốt sống
- 10 Thân kinh tủy C2
- 11 Tĩnh mạch cổ sâu
- 12 Cơ chéo đầu dưới
- 13 Lỗ gian đốt sống
- 14 Cơ thang (phần xuống)
- 15 Cơ dài đầu
- 16 Cơ gối đầu

- 17 Động mạch đốt sống (các nhánh tủy và rễ thần kinh)
- 18 Mỏm khớp dưới
- 19 Hạch thần kinh tủy C8
- 20 Khớp mỏm khớp
- 21 Cơ dài cổ
- 22 Mỏm khớp trên
- 23 Thân đốt sống ngực 1
- 24 Cơ gai cổ và cơ nhiều chân
- 25 Động mạch gian sườn sau (Các nhánh tủy và rễ thần kinh của nhánh lưng)
- 26 Dây chằng vòng
- 27 Tĩnh mạch gian sườn sau
- 28 Cơ thang (phần ngang)
- 29 Động mạch gian sườn sau (nhánh lưng)

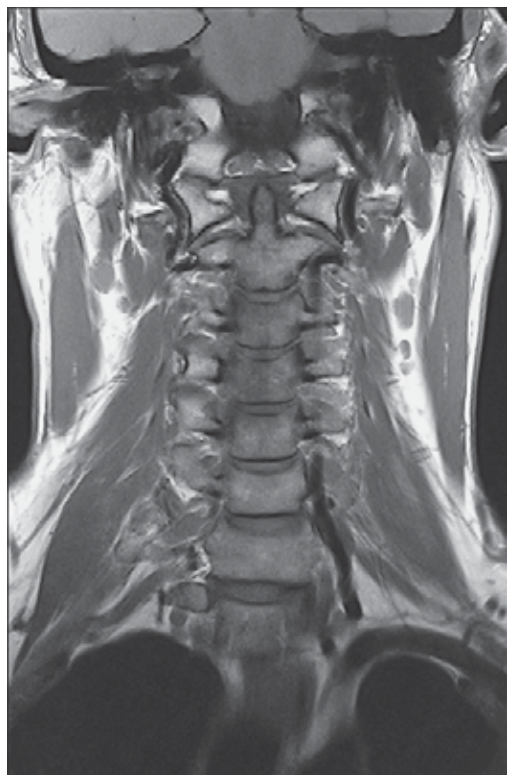

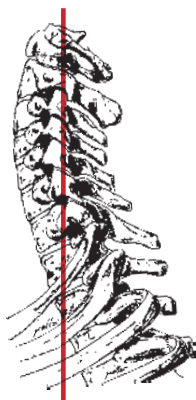

Hộp sọ

Phải Trái

Cùng cụt

- 1 Ống tai ngoài
- 2 Lỗ trâm-chũm
- 3 Tĩnh mạch đốt sống
- 4 Tĩnh mạch cánh trong
- 5 Lồi cầu chẩm
- 6 Xương chũm



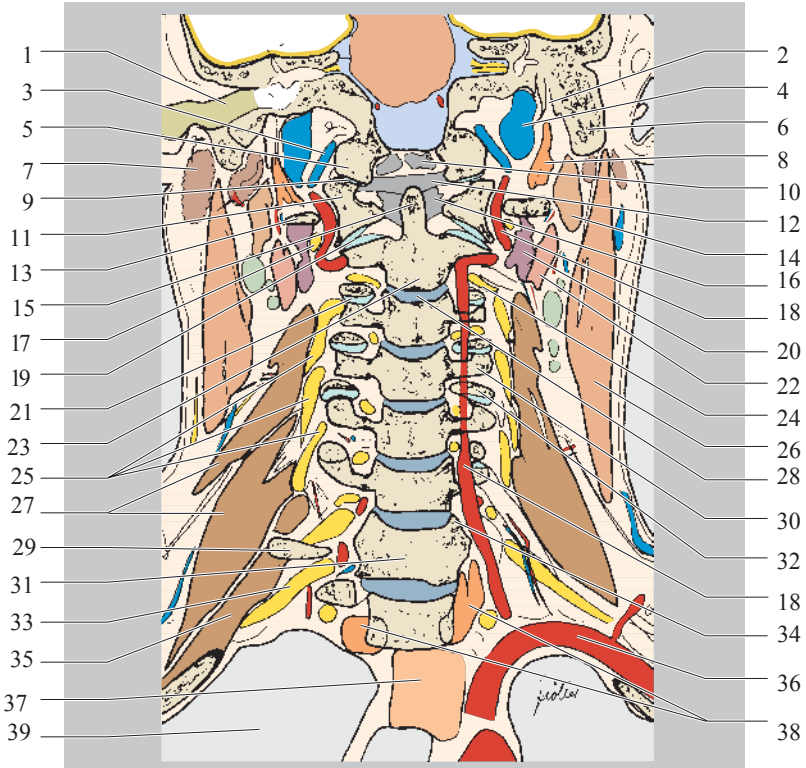

- 7 Tuyến mang tai
- 8 Cơ thẳng đầu bên
- 9 Khớp chẩm-đốt
- 10 Màng mái
- 11 Đốt đội (khối bên)
- 12 Dây chằng ngang
- 13 Đốt đội (mòm ngang)
- 14 Cơ nhị thân (bụng sau)
- 15 Đốt trục (răng)
- 16 Dây chằng cánh
- 17 Dây thần kinh tủy C2
- 18 Động mạch đốt sống
- 19 Khớp đội-trục
- 20 Cơ chéo đầu dưới
- 21 Khớp mòm khớp
- 22 Cơ nâng vai
- 23 Đốt trục (thân)
- 24 Hạch thần kinh tủy C3

- 25 Đám rối cổ
- 26 Cơ ức-đòn-chũm
- 27 Cơ bậc thang giữa
- 28 Đĩa gian đốt sống (C2/C3)
- 29 Mòm ngang C7
- 30 Mòm khớp trên C4
- 31 Thân đốt sống cổ C7
- 32 Mòm khớp dưới
- 33 Thần kinh tủy C8
- 34 Mòm móc C7
- 35 Cơ bậc thang sau
- 36 Động mạch dưới đòn
- 37 Thực quản
- 38 Cơ dài đầu
- 39 Phổi

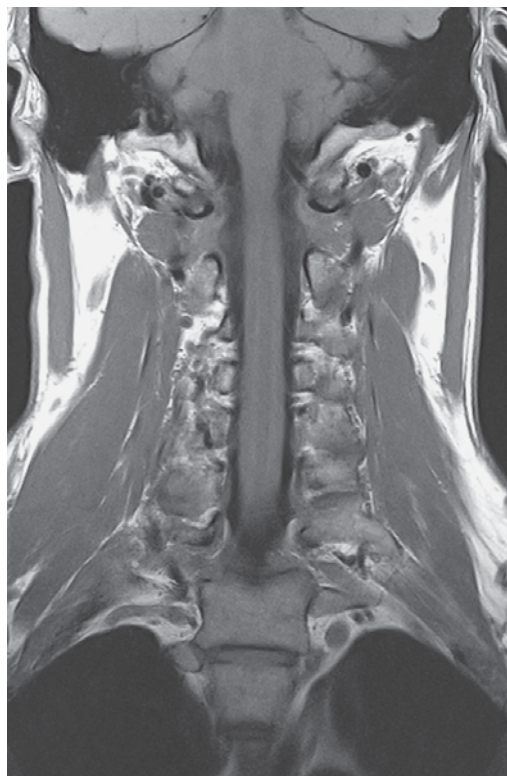

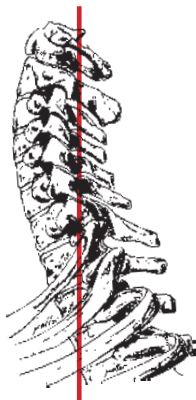

Hộp sọ

Phải Trái

Cùng cột

- 1 Hành não
- 2 Xoang xích-ma
- 3 Xương chũm
- 4 Lỗ chẩm
- 5 Động mạch đốt sống
- 6 Cơ gò đầu
- 7 Cơ nhị thân (bụng sau)

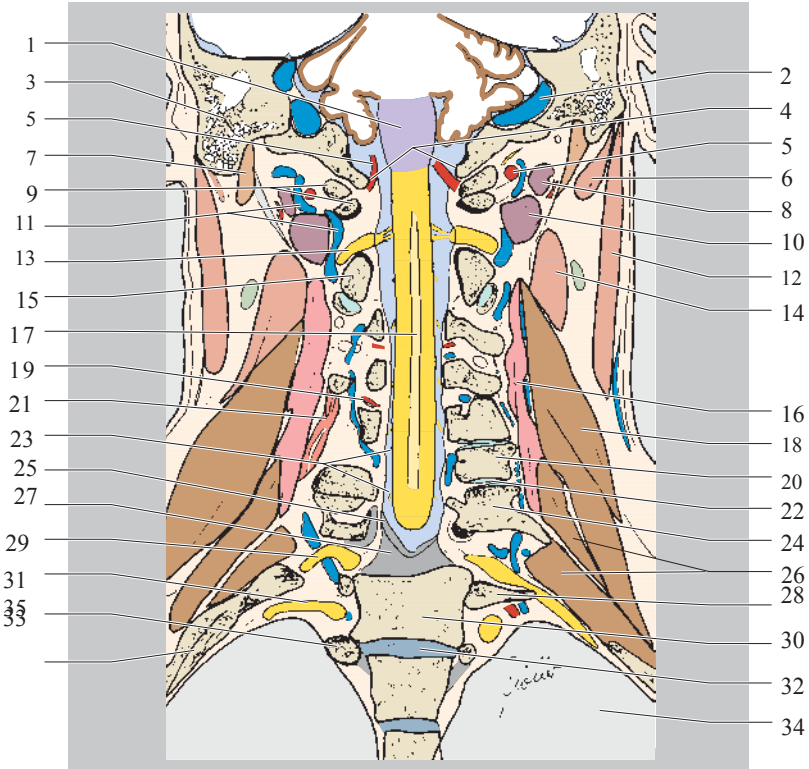

- | | |
|---|----------------------------------|
| 8 Cơ chéo đầu trên | 22 Khớp mỏm khớp |
| 9 Đốt đội (cung sau) | 23 Dịch não tủy ở trong ống sống |
| 10 Cơ chéo đầu dưới | 24 Mỏm khớp trên C7 |
| 11 Động mạch đốt sống | 25 Màng cứng |
| 12 Cơ ức-đòn-chùm | 26 Cơ bậc thang sau |
| 13 Hạch thần kinh tủy C2 | 27 Dây chằng dọc sau |
| 14 Cơ nâng vai | 28 Xương sườn số 1 (cổ) |
| 15 Đốt trục (Cung đốt sống) | 29 Thần kinh tủy C8 |
| 16 Cơ gõi cổ | 30 Thân đốt sống ngực T1 |
| 17 Tủy sống (tủy cổ với ống nội tủy) | 31 Thần kinh tủy T1 |
| 18 Cơ bậc thang giữa | 32 Đĩa gian đốt sống |
| 19 Động mạch gian sườn sau (Các nhánh tủy và rễ thần kinh của nhánh lưng) | 33 Xương sườn số 2 (đầu) |
| 20 Mỏm khớp dưới C6 | 34 Phổi trái |
| 21 Cơ bán gai cổ | 35 Xương sườn số 1 (thân) |



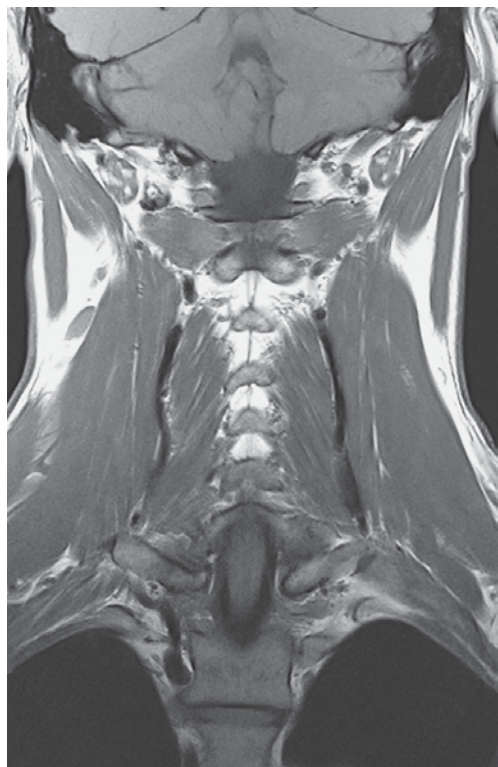

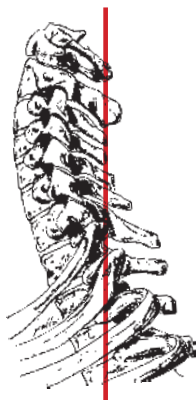

Hộp số
Phải Trái

Cùng cụt

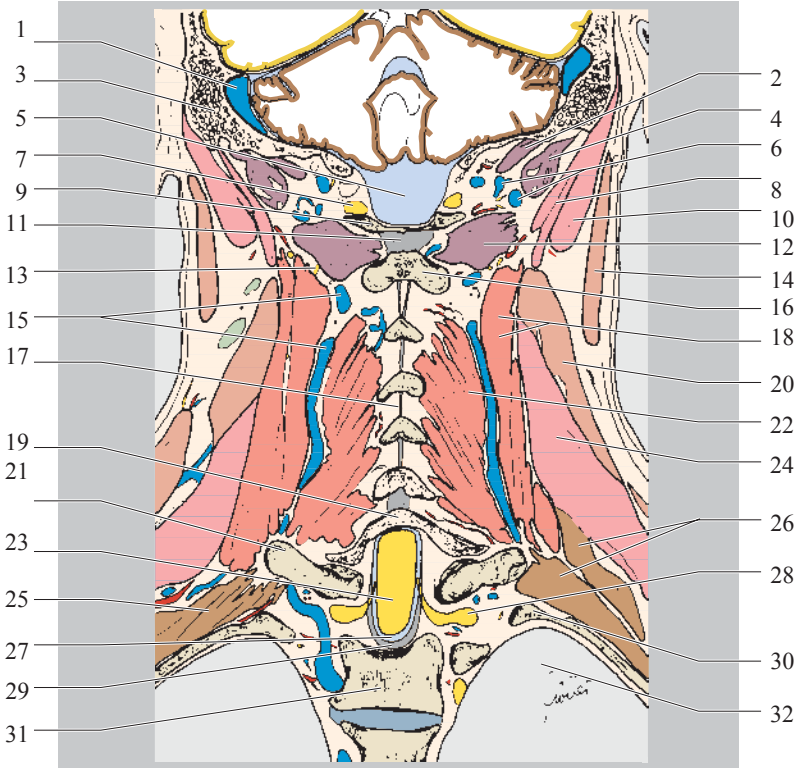

- 1 Xoang xích-ma
- 2 Cơ thẳng đầu sau lớn
- 3 Xương chũm
- 4 Cơ chéo đầu trên
- 5 Bê hành-tiền não
- 6 Đám rối tĩnh mạch dưới chẩm
- 7 Thân kinh dưới chẩm
- 8 Cơ cực dài đầu
- 9 Đốt đội (cung sau)
- 10 Cơ gò đầu
- 11 Dây chằng gáy
- 12 Cơ chéo đầu dưới
- 13 Thân kinh chẩm lớn
- 14 Cơ ức-dòn-chũm
- 15 Tĩnh mạch cổ sâu
- 16 Mòm gai C2

- 17 Dây chằng gạn gai
- 18 Cơ bán gai cổ
- 19 Cung đốt sống C7
- 20 Cơ nâng vai
- 21 Xương sườn số 1 (cổ và ụ)
- 22 Cơ gai cổ và cơ nhiều chân
- 23 Tủy ngực
- 24 Cơ gò cổ
- 25 Cơ gian sườn
- 26 Cơ bậc thang sau
- 27 Dịch não tủy ở trong ống sống
- 28 Hạch thân kinh tủy T1
- 29 Màng cứng và dây chằng dọc sau
- 30 Xương sườn số 2
- 31 Thân đốt sống ngực 2
- 32 Phổi trái



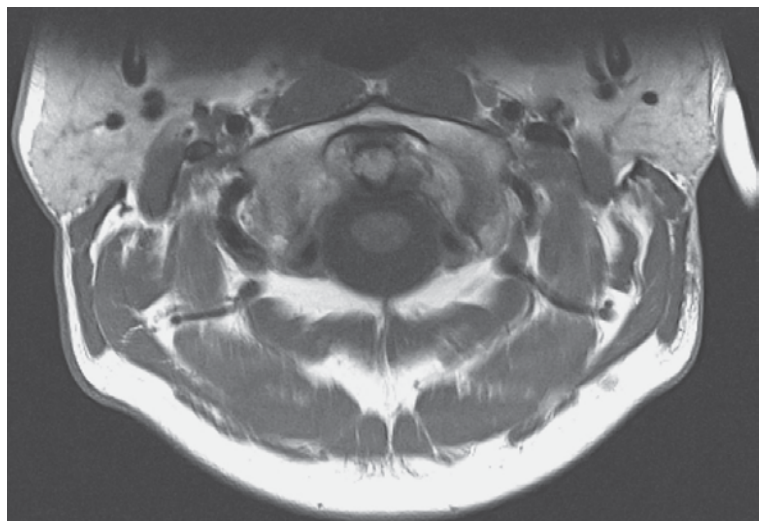

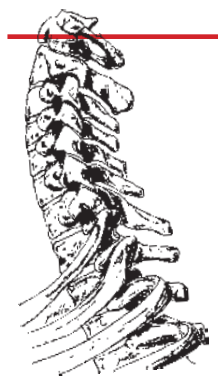

Bụng
Phải Trái
Lung



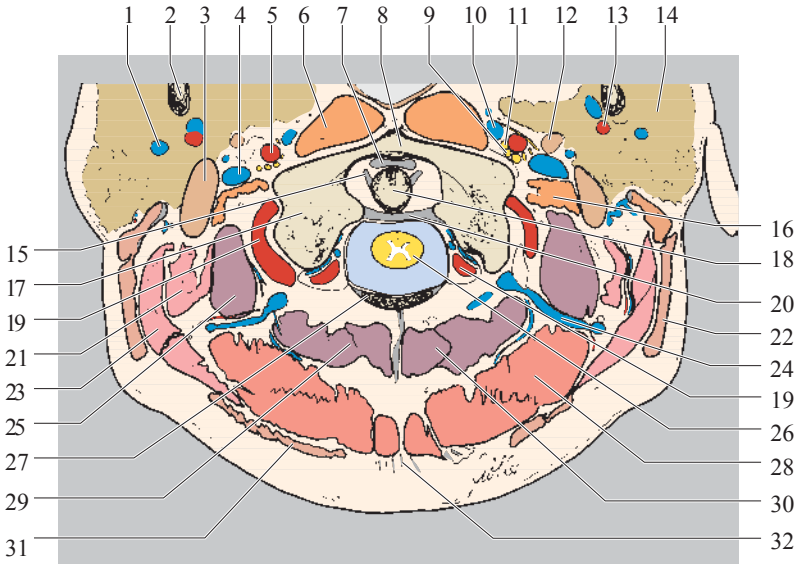

- | | |
|-------------------------------------|--|
| 1 Tĩnh mạch sau hàm | 17 Khối bên của đốt đội |
| 2 Xương hàm | 18 Răng của đốt trực |
| 3 Cơ nhị thân (bụng sau) | 19 Động mạch đốt sống |
| 4 Tĩnh mạch cảnh trong | 20 Dây chằng chữ thập của đốt đội
(các sợi dọc trên và dây chằng ngang) |
| 5 Động mạch cảnh trong | 21 Cơ cực dài đầu |
| 6 Cơ dài đầu | 22 Cơ ức-đòn-chũm |
| 7 Khớp đội-trực giữa | 23 Cơ gối đầu |
| 8 Đốt đội (cung trước) | 24 Tĩnh mạch cổ sâu |
| 9 Thân kinh hạ thiết (XII) | 25 Cơ chéo đầu trên |
| 10 Đám rối chân bướm | 26 Tủy sống |
| 11 Thân kinh lang thang (X) | 27 Đốt đội (cung sau) |
| 12 Cơ trâm-móng | 28 Cơ bán gai đầu |
| 13 Động mạch hàm
(phần hàm dưới) | 29 Cơ thẳng đầu sau lớn |
| 14 Tuyến mang tai | 30 Cơ thẳng đầu sau bé |
| 15 Dây chằng cánh | 31 Cơ thang |
| 16 Cơ thẳng đầu bên | 32 Dây chằng gáy |



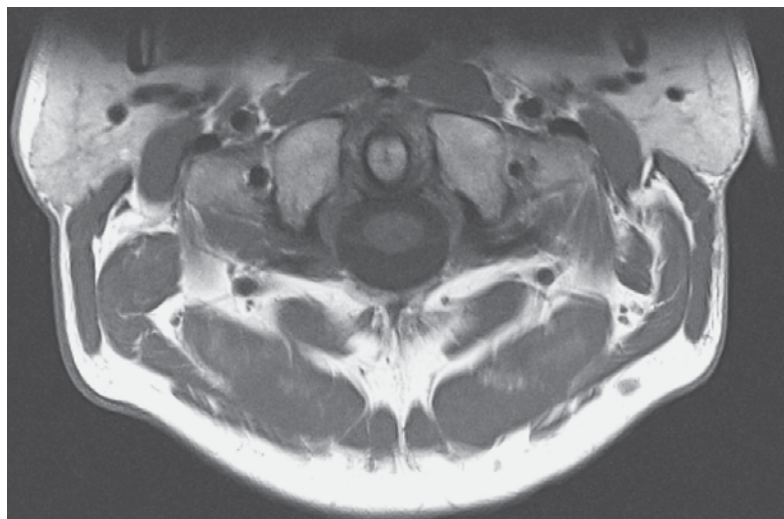

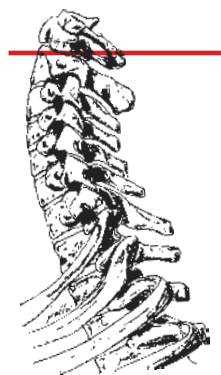

Bụng
Phải Trái
Lung



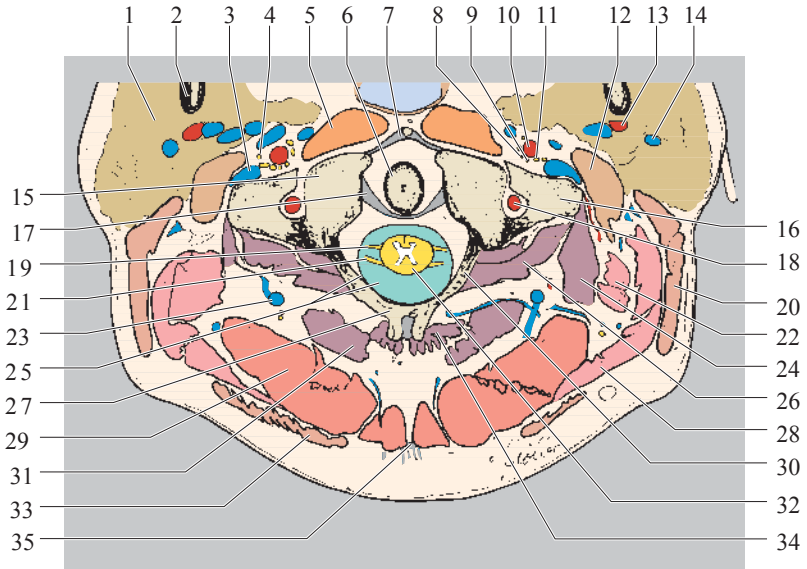

- | | |
|----------------------------------|--|
| 1 Tuyến mang tai | 19 Rễ trước |
| 2 Xương hàm dưới (ngành) | 20 Cơ ức-dòn-chũm |
| 3 Tĩnh mạch cảnh trong | 21 Rễ sau |
| 4 Thần kinh thiệt hầu (IX) | 22 Cơ cực dài đầu |
| 5 Cơ dài đầu | 23 Tĩnh mạch cổ sâu |
| 6 Răng đốt trục | 24 Cơ chéo đầu trên |
| 7 Dây chằng dọc trước | 25 Màng cứng và dịch não tủy
(khoang dưới nhện) |
| 8 Thần kinh lang thang (X) | 26 Cơ chéo đầu dưới |
| 9 Thần kinh hạ thiệt (XII) | 27 Gai đốt sống |
| 10 Động mạch cảnh trong | 28 Cơ gối đầu |
| 11 Thần kinh gai (XI) | 29 Cơ bán gai đầu |
| 12 Cơ nhị thân (bụng sau) | 30 Đốt trục (cung sau) |
| 13 Động mạch hàm (phần hàm dưới) | 31 Cơ thẳng đầu sau lớn |
| 14 Tĩnh mạch sau hàm dưới | 32 Tủy sống |
| 15 Đốt đốt (khối bên) | 33 Cơ thẳng |
| 16 Đốt đốt (mòm ngang) | 34 Cơ thẳng đầu sau bé |
| 17 Dây chằng ngang của đốt đốt | 35 Dây chằng gáy |
| 18 Động mạch đốt sống | |

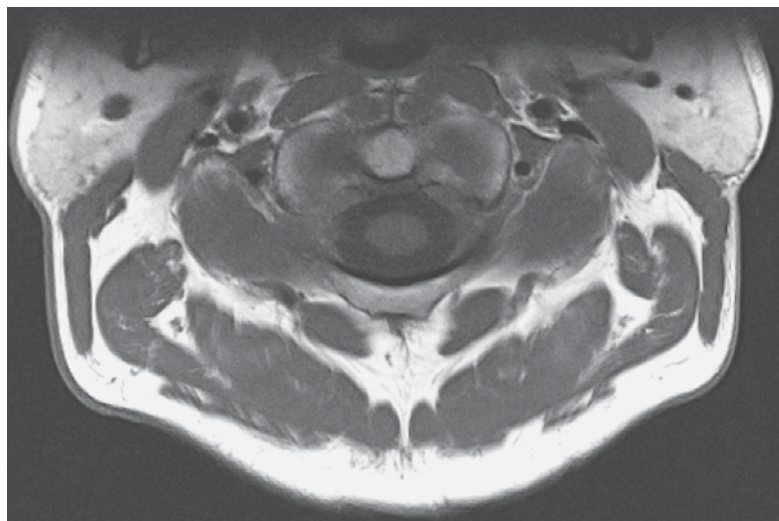

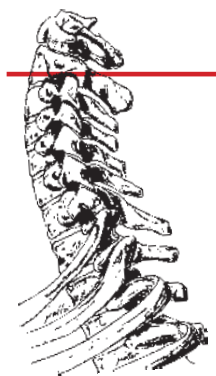

Bụng
Phải Trái
Lung

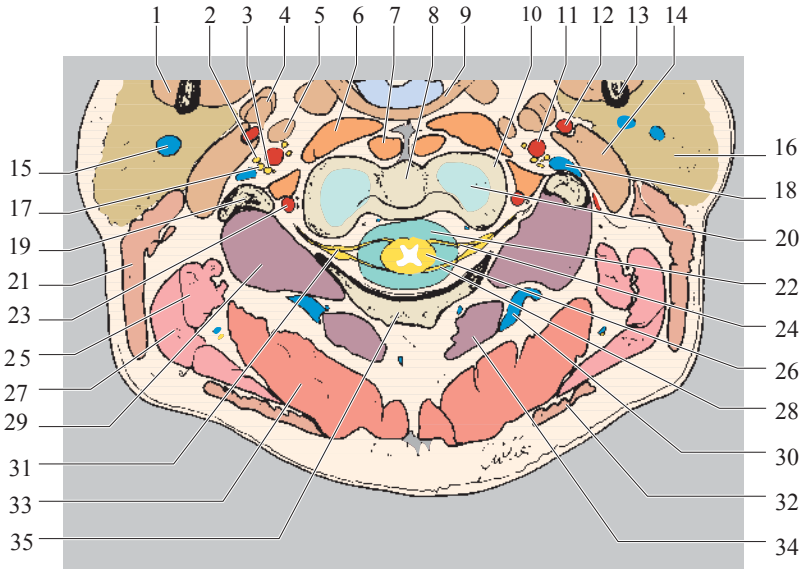

- 1 Cơ chân bướm trong
- 2 Thần kinh lang thang (X)
- 3 Thần kinh gai (XI)
- 4 Cơ trâm lưỡi
- 5 Cơ trâm hầu
- 6 Cơ dài đầu
- 7 Cơ dài cổ
- 8 Đốt trực (thân)
- 9 Cơ khí hầu trên
- 10 Đốt đội (mòm khớp)
- 11 Động mạch cảnh trong
- 12 Động mạch cảnh ngoài
- 13 Xương hàm dưới (ngành)
- 14 Cơ nhị thân (bụng sau)
- 15 Tĩnh mạch sau hàm dưới
- 16 Tuyến mang tai
- 17 Thần kinh hạ thiệt (XII)

- 18 Tĩnh mạch cảnh trong
- 19 Đốt đội (mòm ngang)
- 20 Đốt trực (thân)
- 21 Cơ ức-dòn-chùm
- 22 Khoảng dưới phệp trước tủy
- 23 Động mạch đốt sống
- 24 Rễ trước của dây thần kinh cổ 2
- 25 Cơ cực dài đầu
- 26 Tủy sống
- 27 Cơ gôi đầu
- 28 Rễ sau của dây thần kinh cổ 2
- 29 Cơ chéo đầu dưới
- 30 Tĩnh mạch cổ sâu
- 31 Hạch thần kinh tủy (rễ thần kinh)
- 32 Cơ thang
- 33 Cơ bán gai đầu
- 34 Cơ thẳng đầu sau lớn
- 35 Đốt trực (cung sau)



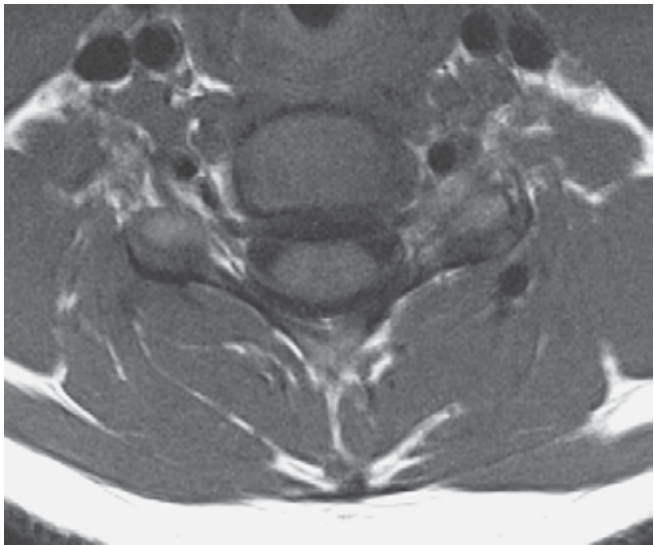

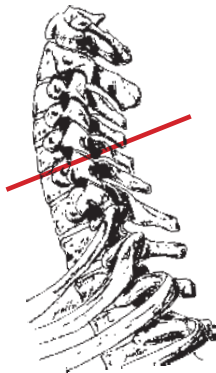

Bụng
Phải Trái
Lưng



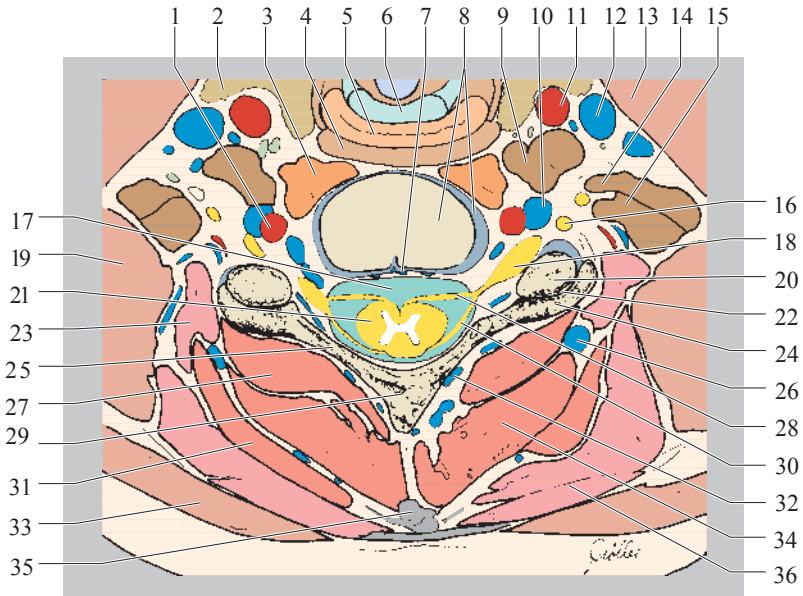

- | | |
|--|--------------------------------|
| 1 Động mạch đốt sống | 19 Cơ nâng vai |
| 2 Tuyến giáp | 20 Mỏm khớp trên |
| 3 Cơ dài cổ | 21 Túi sống |
| 4 Cơ khí hậu trên | 22 Khớp mỏm khớp |
| 5 Thực quản | 23 Cơ cực dài đầu |
| 6 Sụn nhẫn | 24 Mỏm khớp dưới |
| 7 Tĩnh mạch đốt sống-nền | 25 Cung sau đốt sống C5 (mảnh) |
| 8 Thân đốt sống cổ C5 và lỗ gian đốt C5/C6 | 26 Tĩnh mạch cổ sâu |
| 9 Cơ bậc thang trước | 27 Cơ gai cổ và cơ nhiều chân |
| 10 Tĩnh mạch đốt sống | 28 Rễ trước C6 |
| 11 Động mạch cánh chung | 29 Mỏm gai đốt sống |
| 12 Tĩnh mạch cánh trong | 30 Rễ sau C6 |
| 13 Cơ ức-dòn-chũm | 31 Cơ bán gai đầu |
| 14 Cơ bậc thang giữa | 32 Đám rối tĩnh mạch sau ngoài |
| 15 Cơ bậc thang sau | 33 Cơ thang |
| 16 Dây thần kinh tủy C5 | 34 Cơ bán gai cổ |
| 17 Khoảng dưới nhện trước tủy | 35 Dây chằng gáy |
| 18 Hạch thần kinh tủy (rễ thần kinh) | 36 Cơ gối đầu |



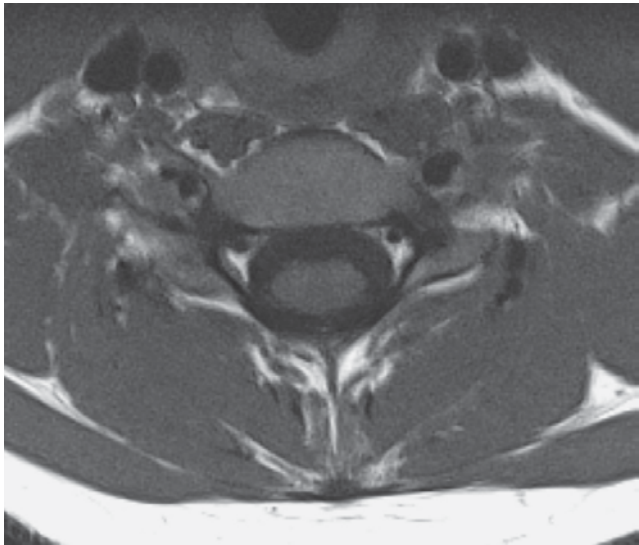

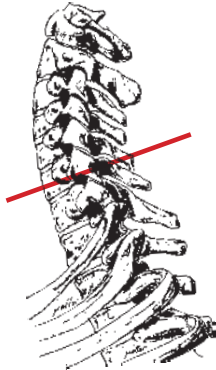

Bụng
Phải Trái
Lung



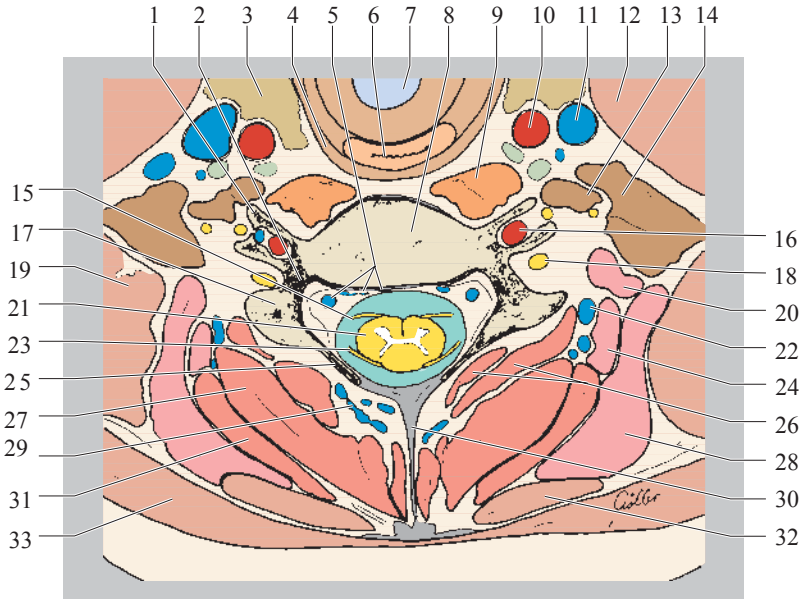

- | | |
|------------------------------------|--------------------------------|
| 1 Mỏm ngang | 18 Thần kinh tủy C6 |
| 2 Cuống của cung đốt sống | 19 Cơ nâng vai |
| 3 Tuyến giáp | 20 Cơ cực dài đầu |
| 4 Cơ khí hậu trên | 21 Tủy sống |
| 5 Đám rối tĩnh mạch trước
trong | 22 Tĩnh mạch cổ sâu |
| 6 Thực quản | 3 Rễ sau C7 |
| 7 Thanh quản | 24 Cơ cực dài cổ |
| 8 Thân đốt sống cổ C6 | 25 Cung sau đốt sống C6 (mảnh) |
| 9 Cơ dài cổ | 26 Cơ gai cổ và cơ nhiều chân |
| 10 Động mạch cảnh chung | 27 Cơ bán gai cổ |
| 11 Tĩnh mạch cảnh trong | 28 Cơ gối cổ |
| 12 Cơ ức-dòn-chũm | 29 Đám rối tĩnh mạch sau ngoài |
| 13 Cơ bậc thang trước | 30 Dây chằng gáy |
| 14 Cơ bậc thang giữa | 31 Cơ gối đầu |
| 15 Rễ trước C7 | 32 Cơ trám bé |
| 16 Động mạch đốt sống | 33 Cơ thang |
| 17 Mỏm khớp | |



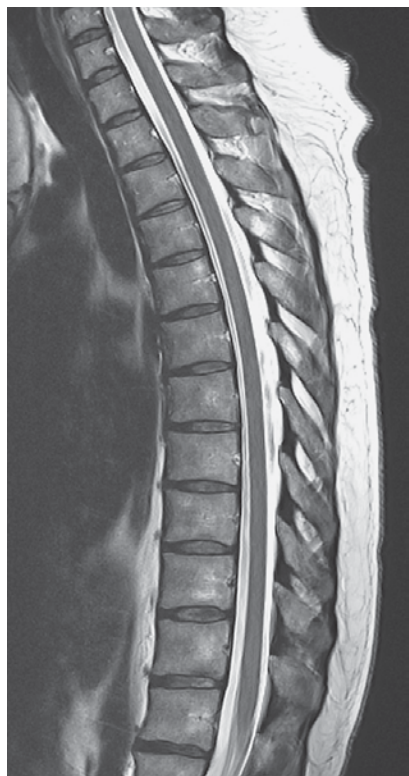

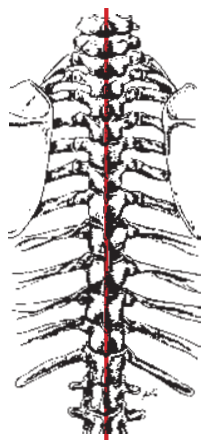

Đầu
Bụng Lung
Đuôi

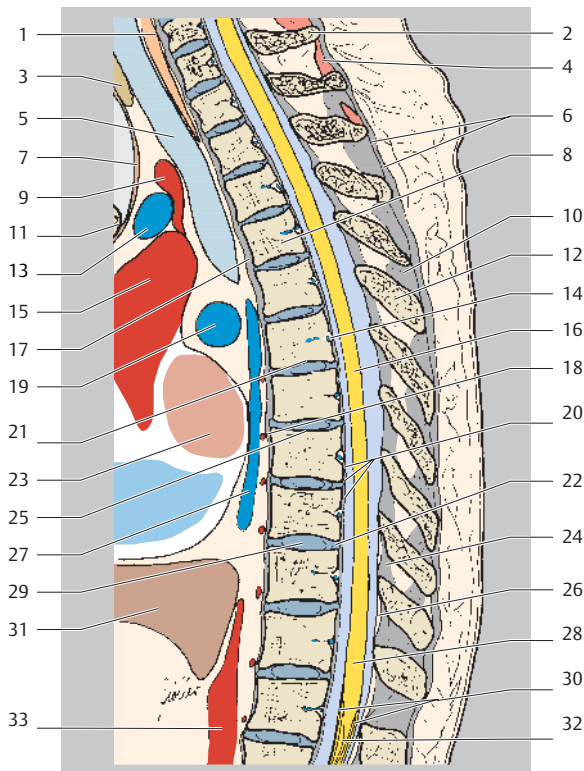

- | | |
|--------------------------------|--|
| 1 Thực quản | 18 Động mạch gian sườn sau |
| 2 Đốt sống lồng C7 | 19 Động mạch phổi |
| 3 Tuyến giáp | 20 Dây chằng dọc sau |
| 4 Cơ gian gai đốt sống cổ | 21 Mặt dưới đốt sống T6 |
| 5 Khí quản | 22 Đĩa gian đốt sống T9/T10 (Vòng sợi) |
| 6 Dây chằng trên móm gai | 23 Nhĩ trái |
| 7 Cơ ức móng | 24 Dây chằng vòng |
| 8 Thân đốt sống ngực T4 | 25 Mặt trên đốt sống T7 |
| 9 Thân ĐM cánh tay đầu | 26 Mô mỡ ngoài màng cứng (Mỡ sau đốt sống) |
| 10 Dây chằng gian gai | 27 Tĩnh mạch đơn |
| 11 Xương ức (Cán ức) | 28 Nón tủy |
| 12 Móm gai đốt sống | 29 Đĩa gian đốt sống T9/T10 (Nhân tủy) |
| 13 Tĩnh mạch cánh tay đầu trái | 30 Chùm đuôi ngựa |
| 14 Tĩnh mạch nền - đốt sống | 31 Gan |
| 15 Động mạch chủ lên | 32 Dây tận cùng |
| 16 Tụy sống ngực | 33 Động mạch chủ xuống |
| 17 Dây chằng dọc trước | |

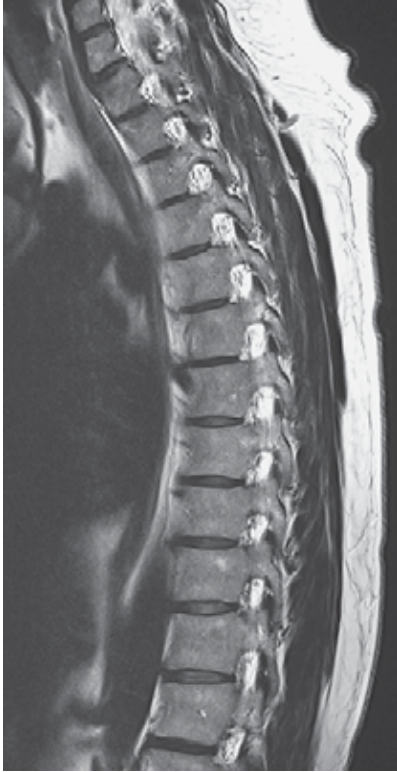

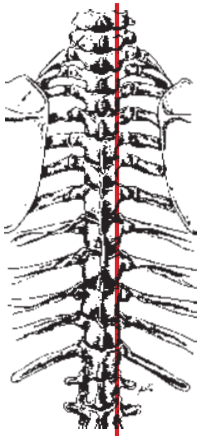

Đầu
Bụng Lung
Đuôi

- 1 Khí quản
- 2 Cơ gò cổ
- 3 Tuyến giáp
- 4 Cơ bán gai đầu
- 5 Cơ ức móng
- 6 Cơ răng cưa sau dưới
- 7 Thực quản
- 8 Cơ trám lớn
- 9 Thân cánh tay đầu



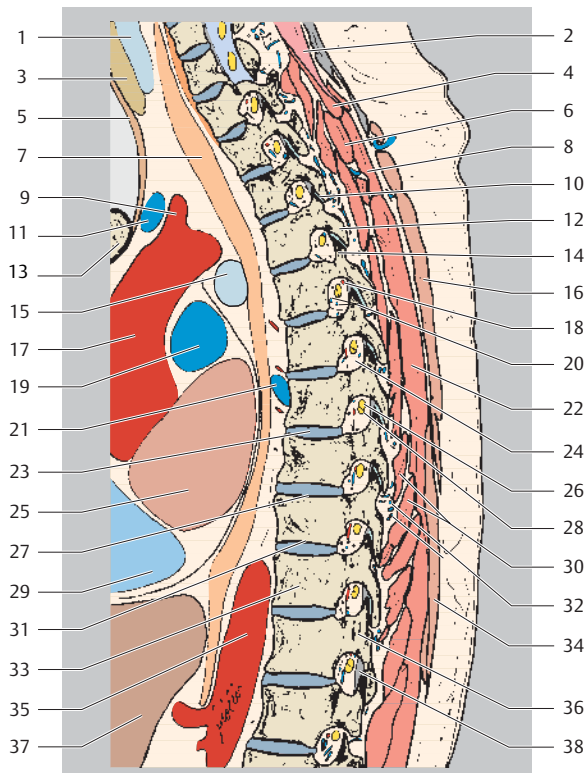

- | | |
|---------------------------------|---|
| 10 Mòm khớp đốt sống T3/T4 | 26 Hạch tủy sống (Rễ lưng) |
| 11 TM cánh tay đầu trái | 27 Mặt trên đốt sống T9 |
| 12 Mòm khớp dưới T4 | 28 Hạch gai (Rễ bụng) |
| 13 Xương ức (Cản ức) | 29 Nhĩ phải |
| 14 Mòm khớp trên T5 | 30 Cơ nhiều nhánh và cơ bán gai đốt sống cổ |
| 15 Phế quản chính trái | 31 Mặt dưới đốt sống T9 |
| 16 Cơ thang | 32 Đám rối tĩnh mạch đốt sống sau ngoài |
| 17 Động mạch chủ lên | 33 Thân đốt sống ngực T10 |
| 18 ĐM gian sườn sau (nhánh gai) | 34 Cơ lưng rộng |
| 19 Động mạch phổi | 35 Động mạch chủ xuống |
| 20 Tĩnh mạch gian đốt sống | 36 Cường của cung đốt sống (Phần liên khớp) |
| 21 Tĩnh mạch bán đơn | 37 Gan |
| 22 Cơ dựng gai | 38 Dây chằng vòng |
| 23 Đĩa gian đốt sống T7/T8 | |
| 24 Lỗ gian đốt sống | |
| 25 Nhĩ trái | |



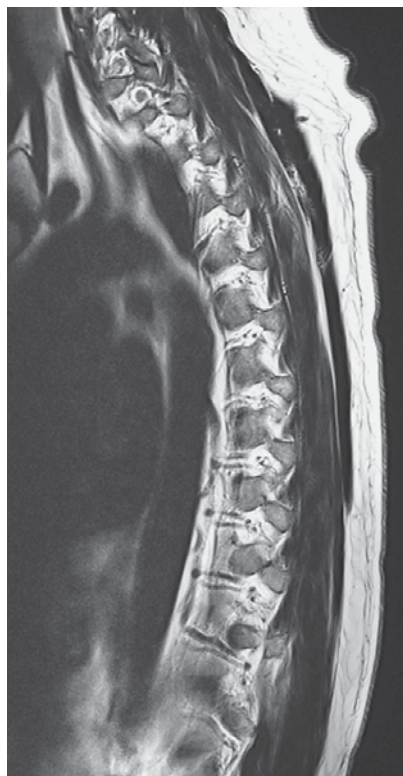

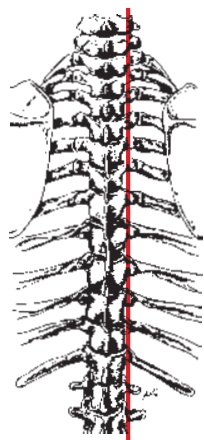

Đầu
Bụng Lung
Đuôi



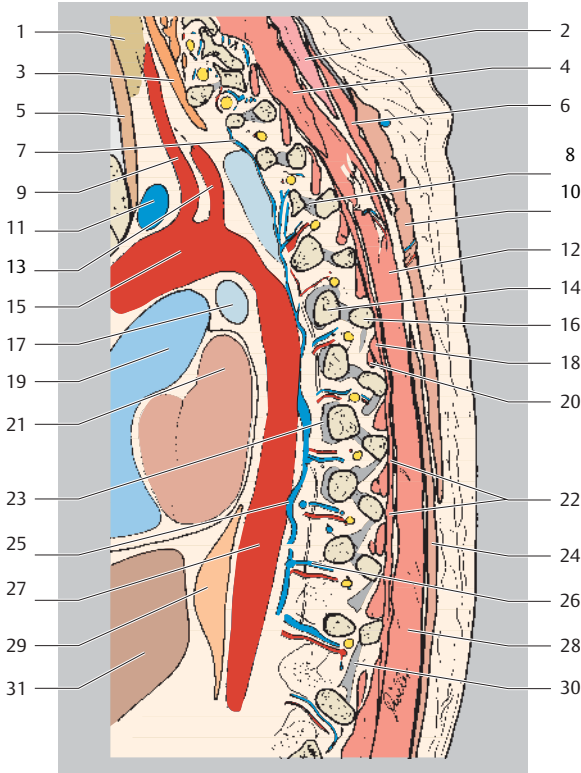

- | | |
|-------------------------------|--|
| 1 Tuyến giáp | 16 Mòm ngang T6 |
| 2 Cơ gôi cổ | 17 Động mạch cánh tay |
| 3 Cơ dài đầu | 18 Cơ liên mòm ngang đốt sống |
| 4 Cơ gôi cổ và cơ nhiều nhánh | 19 Thân động mạch phổi |
| 5 Cơ ức móng | 20 Cơ quay |
| 6 Cơ trám lớn | 21 Nhĩ trái |
| 7 Tĩnh mạch bán đơn phụ | 22 Cơ nhiều nhánh |
| 8 Dây chằng sườn - mòm ngang | 23 Dây chằng chỏm sườn nan hoa T8 |
| 9 Động mạch cánh chung | 24 Cơ lưng rộng |
| 10 Cơ thang | 25 Tĩnh mạch bán đơn |
| 11 TM cánh tay đầu trái | 26 Động mạch và tĩnh mạch gian sườn sau (nhánh lưng) |
| 12 Cơ gai lưng | 27 Động mạch chủ xuống |
| 13 Động mạch dưới đòn | 28 Cơ dựng gai |
| 14 Xương sườn 6 | 29 Thực quản |
| 15 Cung động mạch chủ | 30 Gan |
| | 31 Gan |



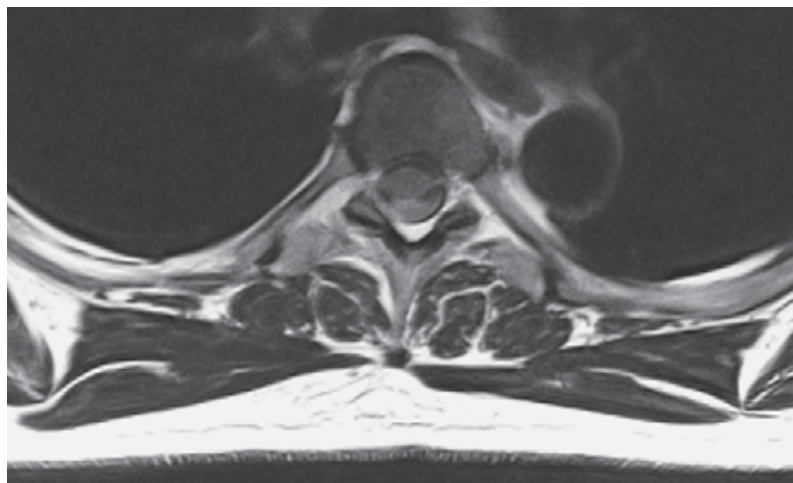

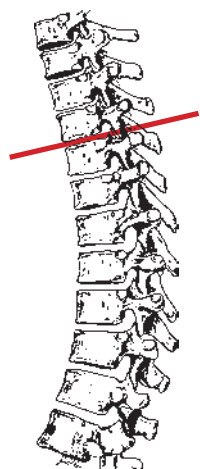

Bụng
Phải Trái
Lung



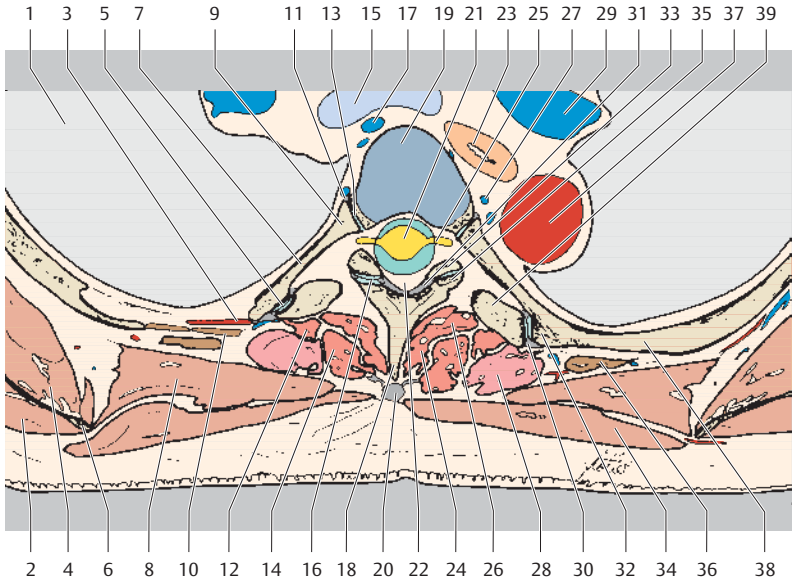

- | | |
|--------------------------------|--|
| 1 Phổi phải | 21 Tuỷ sống ngực |
| 2 Cơ dưới gai | 22 Tam giác mỡ sau gai
(mỡ ngoài màng cứng) |
| 3 Động mạch liên sườn | 23 Thực quản |
| 4 Cơ dưới vai | 24 Cơ gai lưng |
| 5 Khớp sườn - mỏm ngang | 25 Hạch gai |
| 6 Xương vai | 26 Cơ nhiều nhánh |
| 7 Xương sườn (cổ) | 27 Tĩnh mạch bán đơn phụ |
| 8 Cơ trám lớn | 28 Cơ ngực dài |
| 9 Xương sườn 5 (Chòm) | 29 Động mạch phổi trái |
| 10 Cơ gian sườn | 30 Dây chằng ngang |
| 11 Dây chằng chòm sườn nan hoa | 31 Dây chằng vòng |
| 12 Cơ quay lưng | 32 Xương sườn 5 (cũ) |
| 13 Khớp của chòm sườn | 33 Mỏm khớp trên T5 |
| 14 Cơ bán gai ngực | 34 Cơ thang |
| 15 Khí quản (chỗ phân đôi) | 35 Mỏm khớp dưới T4 |
| 16 Mỏm khớp đốt sống T4/T5 | 36 Cơ chậu sườn ngực |
| 17 Tĩnh mạch đơn | 37 Động mạch chủ xuống |
| 18 Mỏm gai | 38 Xương sườn 5 (thân) |
| 19 Đĩa gian đốt sống T4/T5 | 39 Mỏm ngang T5 |
| 20 Dây chằng trên gai | |



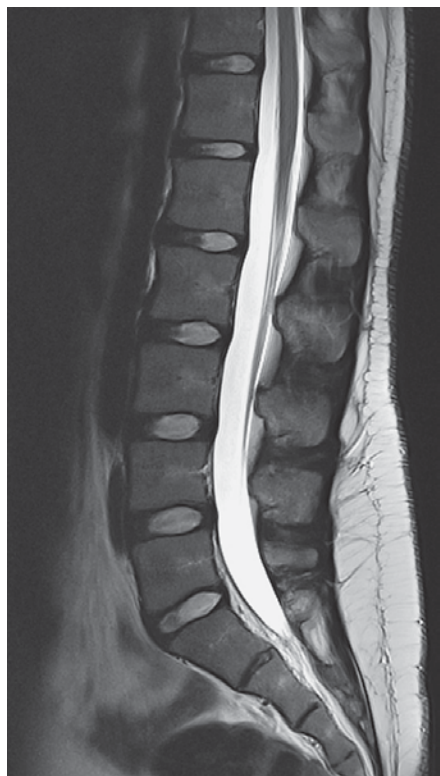

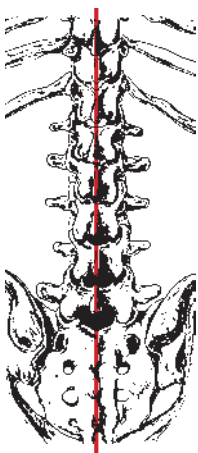

Đầu
Bụng Lung
Đuôi



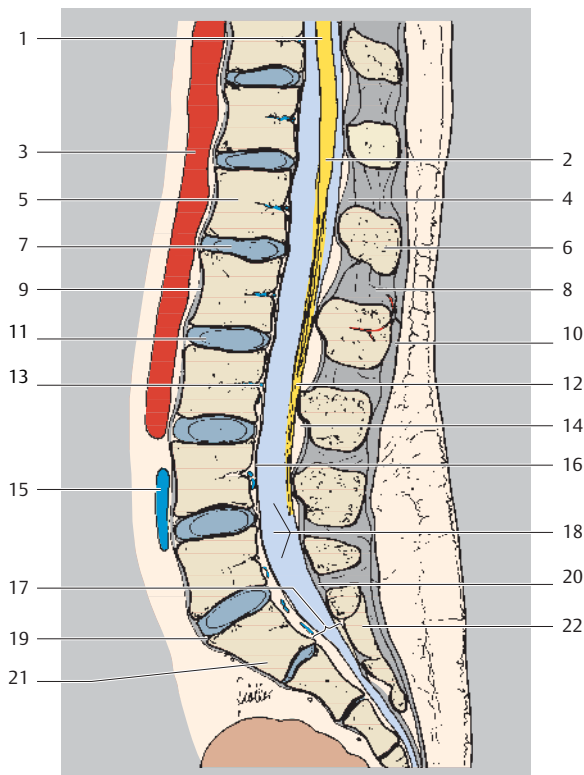

- | | |
|--|------------------------------|
| 1 Tuỷ sống | 12 Chùm đuôi ngựa |
| 2 Nón tuỷ | 13 Tĩnh mạch thân nền |
| 3 Động mạch chủ bụng | 14 Mô mỡ ngoài màng cứng |
| 4 Dây chằng vòng | 15 Động mạch chậu chung trái |
| 5 Thân đốt sống thắt lưng L1 | 16 Dây chằng dọc sau |
| 6 Móm gai L1 | 17 Ống cùng |
| 7 Địa gian đốt sống L1/L2
(Nhân tuỷ) | 18 Túi cùng (túi thắt lưng) |
| 8 Dây chằng liên gai | 19 Ụ nhô xương cùng |
| 9 Dây chằng dọc trước | 20 Màng cứng |
| 10 Dây chằng trên gai | 21 Xương cùng (S1) |
| 11 Địa gian đốt sống L2/L3
(vòng sợi) | 22 Mào cùng giữa |



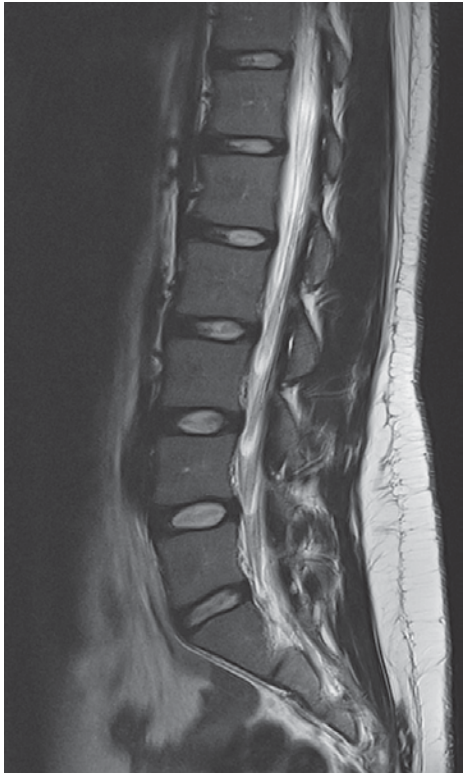

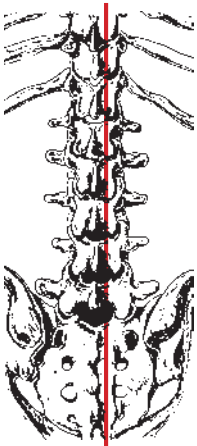

Đầu
Bụng □ Lung
Đuôi



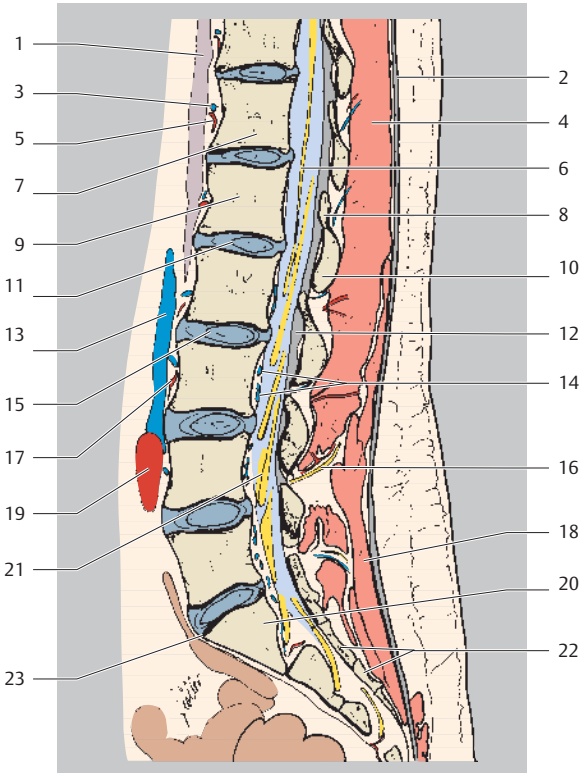

- | | |
|--|---|
| 1 Cơ hoành (đoạn thắt lưng) | 12 Dây chằng vòng |
| 2 Mạc ngực - lưng | 13 Tĩnh mạch chủ dưới |
| 3 Đám rối tĩnh mạch đốt sống trước ngoài | 14 Đám rối TM đốt sống trước trong |
| 4 Cơ dựng gai | 15 Đĩa gian đốt sống L2/L3 (Vòng sơ) |
| 5 Động mạch gian sườn sau | 16 ĐM thắt lưng và thần kinh (nhánh bì giữa của nhánh lưng) |
| 6 Dây thần kinh | 17 Động mạch thắt lưng |
| 7 Thân đốt sống ngực T12 | 18 Cơ nhiều nhánh |
| 8 Mỏm khớp trên | 19 Động mạch chậu chung |
| 9 Thân đốt sống thắt lưng L1 | 20 Xương cùng (S1) |
| 10 Cung đốt sống sau (lamina) | 21 Hạch gai |
| 11 Đĩa gian đốt sống L1/L2 (Nhân tủy) | 22 Mào cùng giữa |
| | 23 Mỏm nhỏ xương cùng |



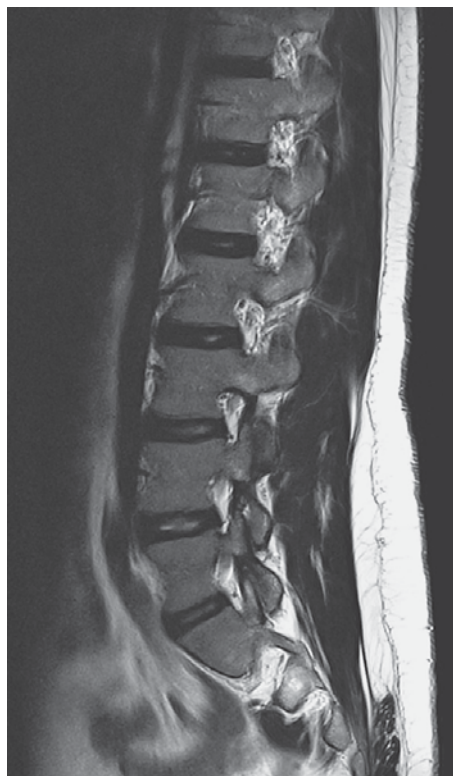

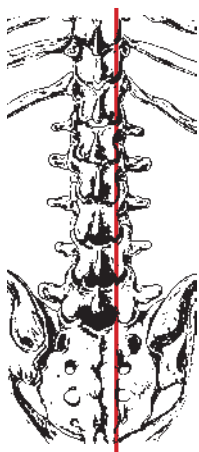

Đầu
Bụng Lung
Đuôi



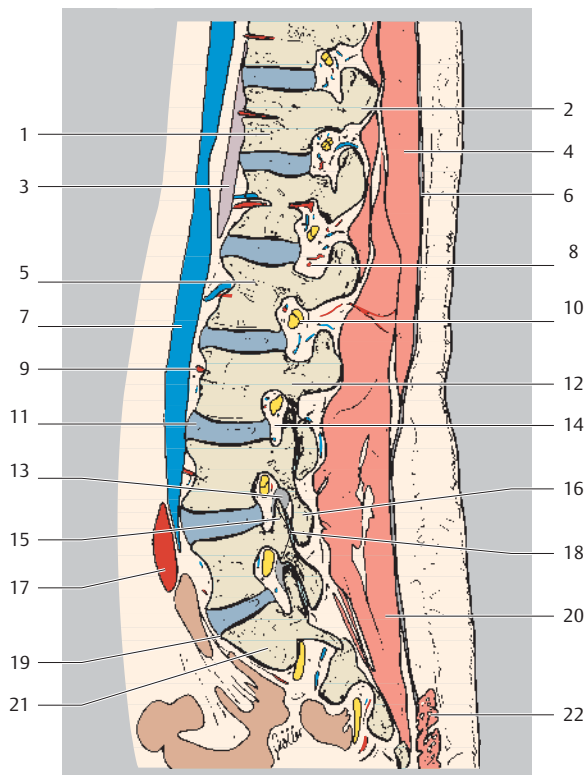

- | | |
|--|-------------------------|
| 1 Thân đốt sống ngực T12 | 12 Cung đốt sống sau |
| 2 Mõm núm vú | 13 Dây chằng vòng |
| 3 Cơ hoành (đoạn thắt lưng) | 14 Lỗ gian đốt sống |
| 4 Cơ dựng gạc | 15 Mõm khớp trên |
| 5 Thân đốt sống thắt lưng L2 | 16 Mõm khớp dưới |
| 6 Mạc ngực lưng | 17 Động mạch chậu chung |
| 7 Tĩnh mạch chủ dưới | 18 Khớp đốt sống |
| 8 Nhánh tuỷ của động mạch thắt lưng (nhánh lưng) | 19 Mõm nhô xương cùng |
| 9 Động mạch gian sườn sau | 20 Cơ nhiều nhánh |
| 10 Hạch gai L2 | 21 Xương cùng (S1) |
| 11 Địa gian đốt sống L3/L4 (nhân tuỷ) | 22 Cơ mông lớn |



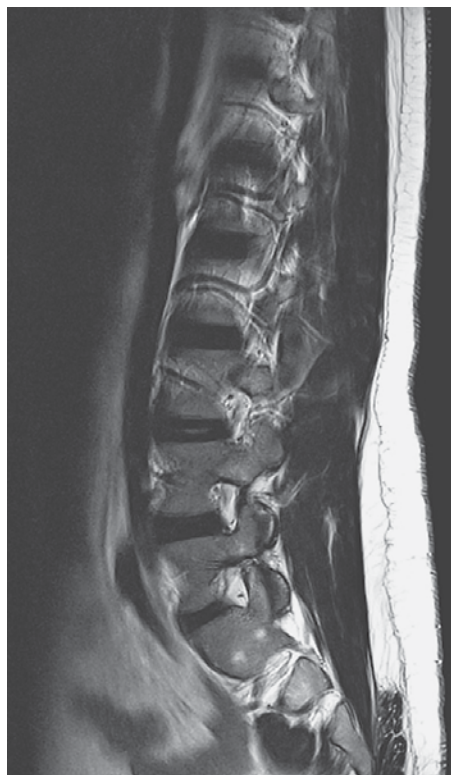

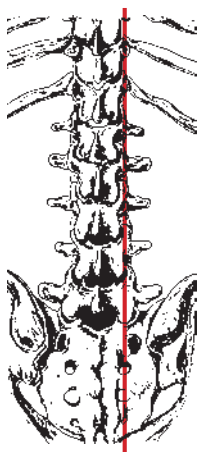

Đầu
Bụng Lưng
Đuôi



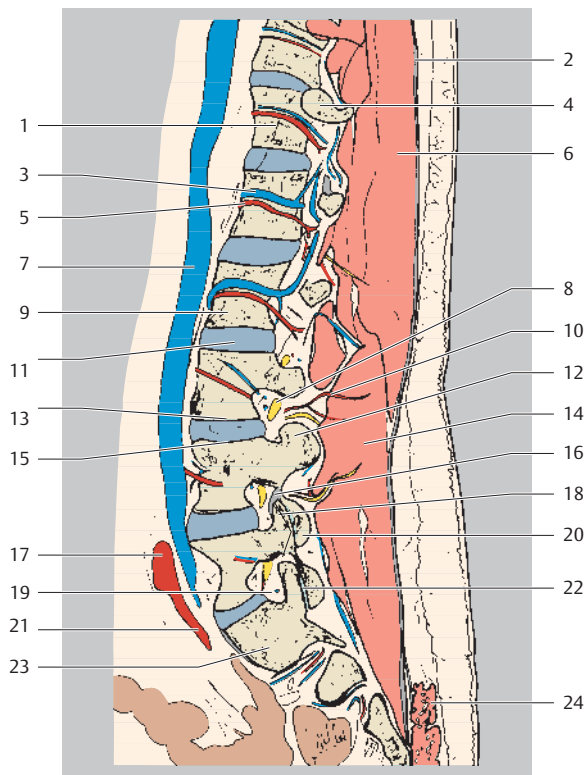

- | | |
|-------------------------------------|-------------------------|
| 1 Thân đốt sống ngực T12 | 13 Mặt dưới đốt sống |
| 2 Mạc ngực - thắt lưng | 14 Cơ nhiều nhánh |
| 3 Tĩnh mạch thắt lưng | 15 Mặt trên đốt sống |
| 4 Xương sườn (chòm) | 16 Dây chằng vòng |
| 5 Động mạch thắt lưng | 17 Động mạch chậu chung |
| 6 Cơ dựng gai | 18 Mỏm khớp trên |
| 7 Tĩnh mạch chủ dưới | 19 Lỗ gian đốt sống |
| 8 Dây thần kinh tủy L3 | 20 Mỏm khớp dưới |
| 9 Thân đốt sống thắt lưng L2 | 21 Động mạch chậu trong |
| 10 Động mạch thắt lưng (nhánh lưng) | 22 Khớp đốt sống |
| 11 Đĩa gian đốt sống | 23 Xương cụt (S1) |
| 12 Mỏm ngang | 24 Cơ mông lớn |

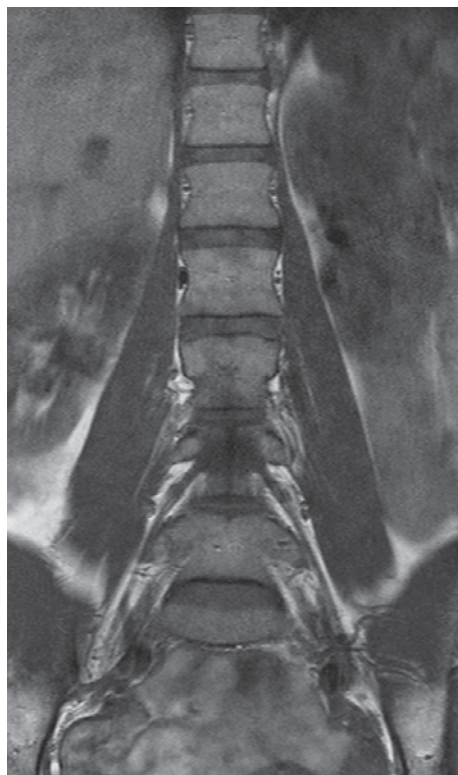

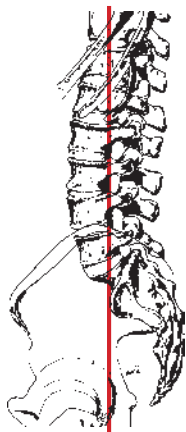

Đầu
Phải □ Trái
Đuôi



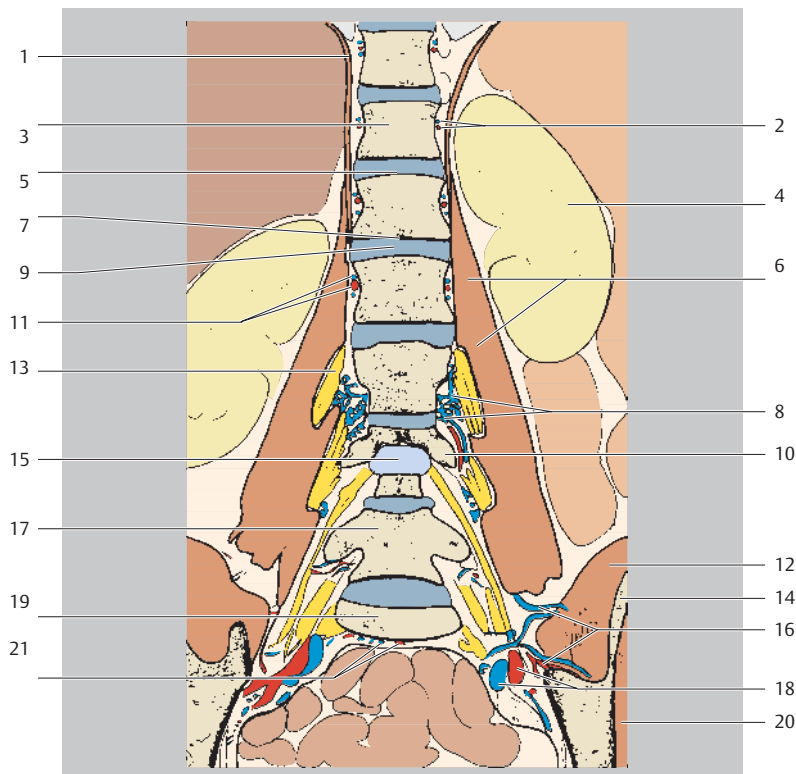

- 1 Cơ hoành (phần thắt lưng)
- 2 Động mạch và tĩnh mạch gian sườn sau
- 3 Thân đốt sống ngực T12
- 4 Thận trái
- 5 Mặt trên đốt sống L1
- 6 Cơ thắt lưng - chậu
- 7 Mặt dưới đốt sống L1
- 8 Đám rối tĩnh mạch trước ngoài
- 9 Đĩa gian đốt sống L1/L2 (vòng sợi)

- 10 Mỏm ngang L4
- 11 Động mạch và tĩnh mạch thắt lưng
- 12 Cơ chậu
- 13 Đám rối thắt lưng
- 14 Xương chậu
- 15 Túi cùng (Túi thắt lưng)
- 16 Động mạch và tĩnh mạch thắt lưng - chậu
- 17 Thân đốt sống thắt lưng L5
- 18 Động mạch và tĩnh mạch chậu trong
- 19 Mỏm nhô xương cùng
- 20 Cơ mông lớn
- 21 Động mạch và tĩnh mạch cùng giữa

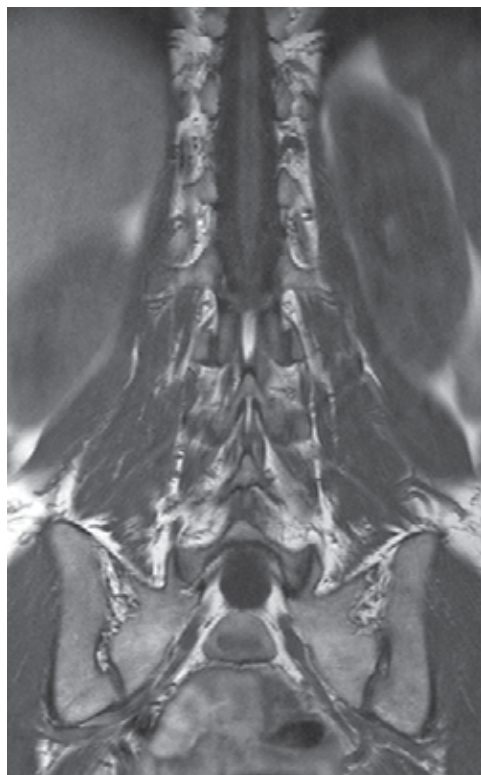

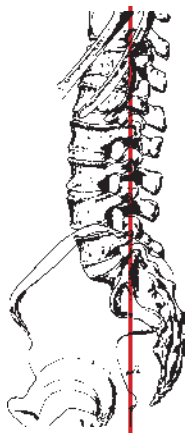

Đầu
 Phải □ Trái
 Đuôi

- 1 Phổi phải
- 2 Dịch não tủy trong túi cùng (túi thắt lưng)
- 3 Cuống của cung đốt sống T12
- 4 Cơ thắt lưng - chậu
- 5 Xương sườn 12 (đầu)



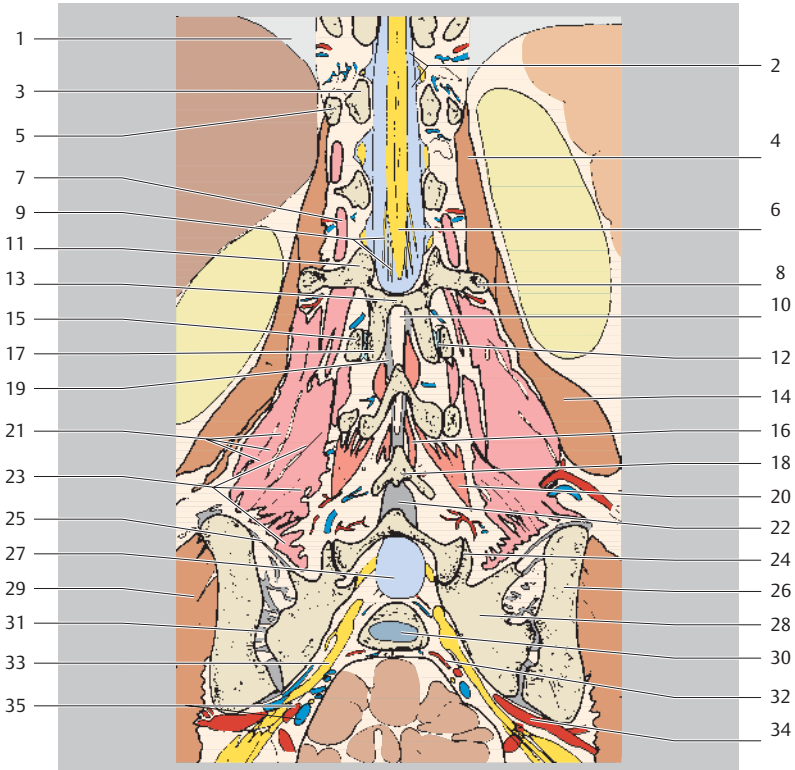

- | | |
|---|--------------------------------|
| 6 Nón tủy | 21 Cơ chậu - sườn - thắt lưng |
| 7 Cơ liên mòm ngang đốt sống | 22 Dây chằng liên mòm gai |
| 8 Mòm ngang L2 | 23 Cơ lưng dài |
| 9 Chùm đuôi ngựa | 24 Khớp thắt lưng - cùng L5/S1 |
| 10 Mỡ ngoài màng cứng (mỡ sau tủy, mỡ lưng) | 25 Dây chằng cùng - chậu |
| 11 Cung đốt sống sau L2(lamina) | 26 Xương chậu |
| 12 Khớp đốt sống | 27 Túi cùng (Túi thắt lưng) |
| 13 Cuống của cung đốt sống L2 | 28 Xương cùng |
| 14 Cơ vuông thắt lưng | 29 Cơ mông lớn |
| 15 Mòm khớp trên L3 | 30 Đĩa gian đốt sống S1/S2 |
| 16 Cơ liên gai | 31 Khớp cùng - chậu |
| 17 Mòm khớp dưới L2 | 32 ĐM và tĩnh mạch cùng sau |
| 18 Mòm gai L4 | 33 Đám rối thần kinh cùng |
| 19 Dây chằng vòng | 34 Động mạch mông trên |
| 20 Cơ nhiều chân | 35 ĐM và tĩnh mạch chậu trong |

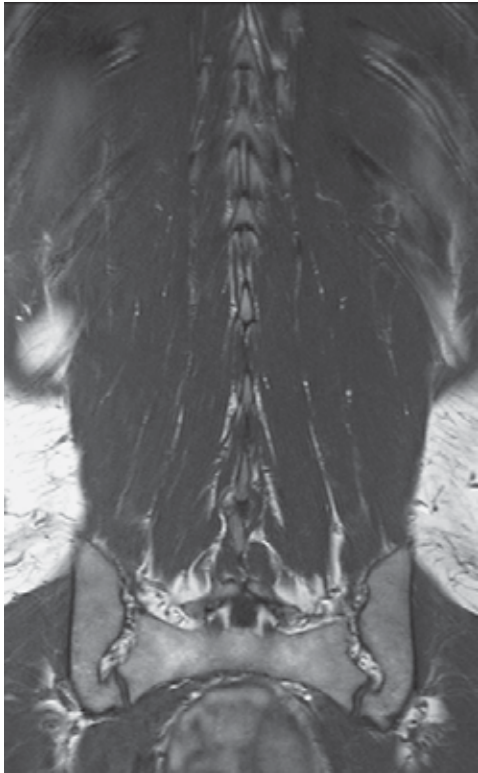

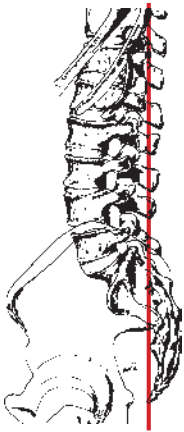

Đầu
Phải Trái
Đuôi

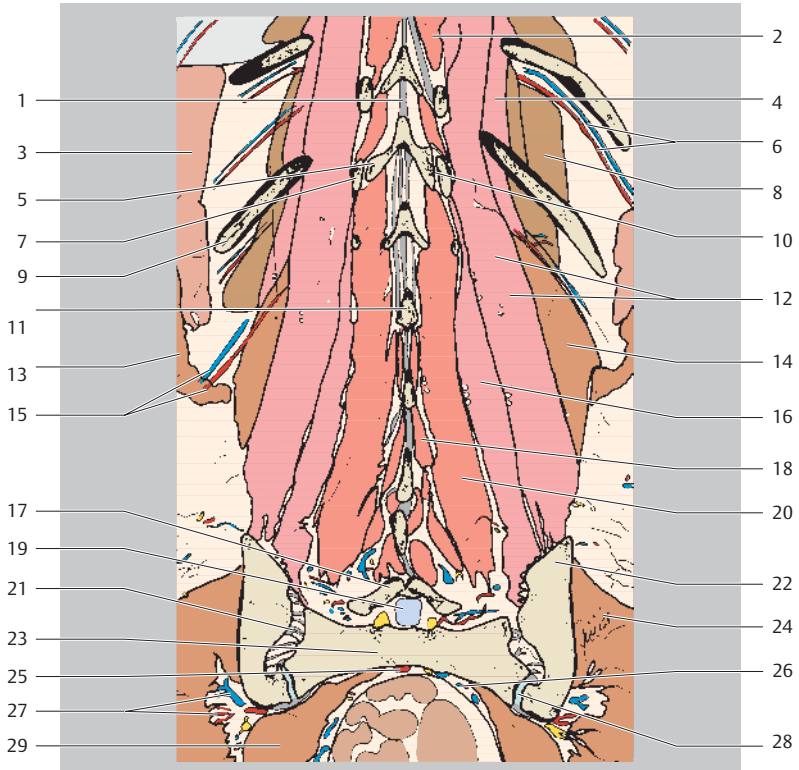

- 1 Dây chằng gian gai
- 2 Cơ gai ngực và các cơ xoay cổ
- 3 Cơ răng cưa trước
- 4 Cơ nâng sườn
- 5 Mỏm khớp dưới T12
- 6 Động mạch và tĩnh mạch gian sườn sau
- 7 Mỏm khớp trên L1
- 8 Cơ liên sườn
- 9 Xương sườn 11
- 10 Khớp đốt sống
- 11 Mỏm gai L2
- 12 Cơ chậu - sườn - thắt lưng
- 13 Cơ lưng rộng
- 14 Cơ vuông thắt lưng

- 15 ĐM và tĩnh mạch thắt lưng
- 16 Cơ lưng dài
- 17 Cung đốt sống sau S1 (lamina)
- 18 Cơ gian gai thắt lưng
- 19 Dịch não tủy trong túi cùng (túi thắt lưng)
- 20 Cơ nhiều chân
- 21 Dây chằng cùng - chậu
- 22 Xương chậu
- 23 Xương cùng
- 24 Cơ mông lớn
- 25 ĐM và tĩnh mạch cùng giữa
- 26 ĐM và tĩnh mạch cùng sau
- 27 ĐM và tĩnh mạch mông trên
- 28 Khớp cùng - chậu
- 29 Cơ tháp



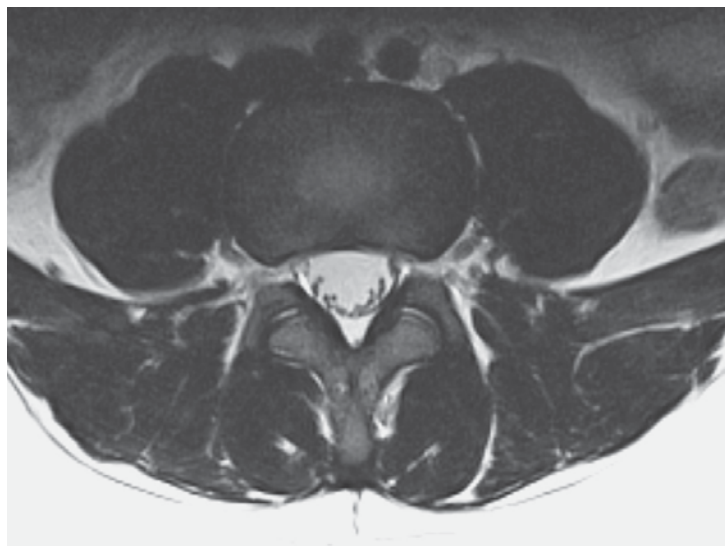

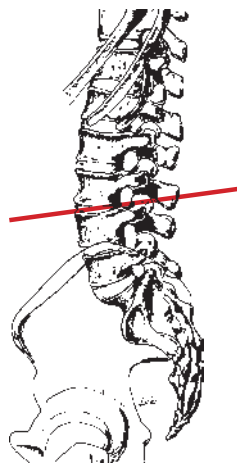

Bụng
Phải Trái
Lưng



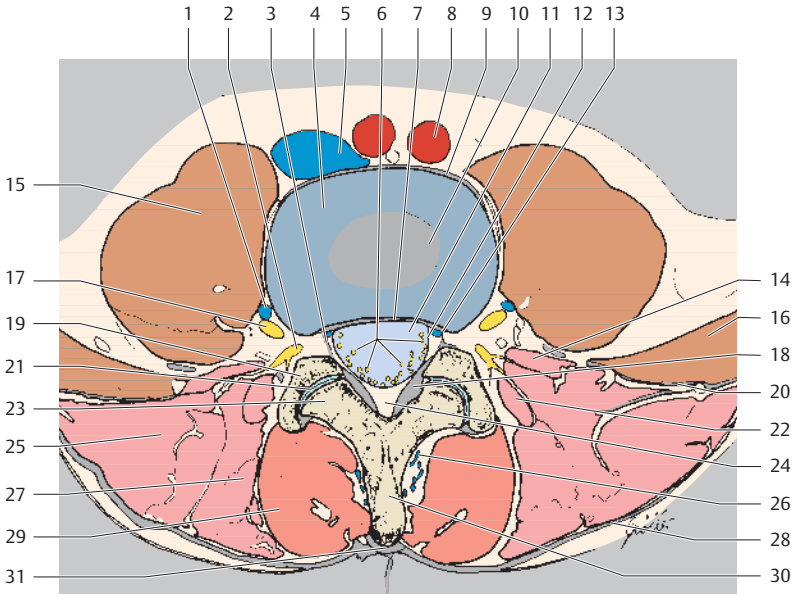

- | | |
|---|---|
| 1 Tĩnh mạch thắt lưng | 18 Dây chằng vòng |
| 2 Dây thần kinh tủy (rễ lưng) | 19 Mỏm khớp dưới |
| 3 Dây chằng răng | 20 Mạc ngực - lưng (lớp trước) |
| 4 Địa gian đốt sống L3/L4 (vòng sợi) | 21 Khớp đốt sống |
| 5 TM chụ dưới (hội lưu) | 22 Cơ dựng gai (bó bên: bó trong cơ gian mỏm ngang) |
| 6 Dây thần kinh | 23 Mỏm khớp trên |
| 7 Dây chằng dọc sau | 24 Mô mỡ ngoài màng cứng (sau tủy/tam giác mỡ lưng) |
| 8 Động mạch chậu chung trái | 25 Cơ dựng gai (bó bên: cơ chậu - sườn - thắt lưng) |
| 9 Dây chằng dọc trước | 26 Đám rối tĩnh mạch đốt sống sau ngoài |
| 10 Địa gian đốt sống L3/L4 (nhân tủy) | 27 Cơ dựng gai (bó ngoài: cơ lưng dài) |
| 11 Túi cùng (túi thắt lưng) | 28 Mạc ngực lưng (lớp sau) |
| 12 Màng cứng tủy sống | 29 Cơ dựng gai (bó giữa: Cơ nhiều chân) |
| 13 Đám rối TM thắt lưng trong | 30 Mỏm gai |
| 14 Cơ dựng gai (bó bên: bó ngoài mỏm ngang) | 31 Dây chằng trên gai |
| 15 Cơ thắt lưng - chậu | |
| 16 Cơ vương thắt lưng | |
| 17 Hạch gai L3 | |



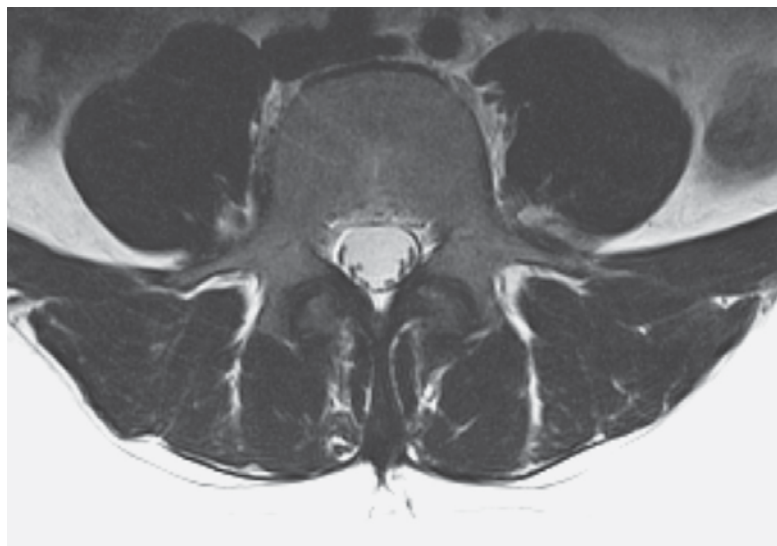

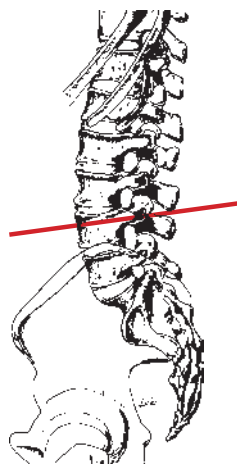

Bụng
Phải Trái
Lưng



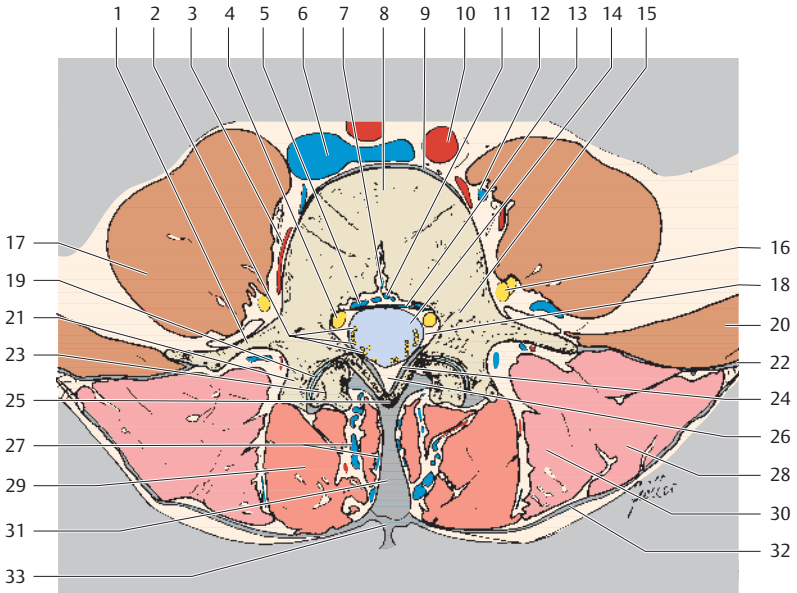

- | | |
|--|---|
| 1 Mỏm sườn | 20 Cơ vuông thắt lưng |
| 2 Dây thần kinh | 21 Mỏm khớp trên |
| 3 Động mạch đốt sống | 22 Mạc ngực lưng (lớp trước) |
| 4 Hạch gai ở hõm sau L4 | 23 Mỏm khớp dưới |
| 5 Đám rối tĩnh mạch đốt sống trước trong | 24 Dây chằng vòng |
| 6 Tĩnh mạch chủ dưới (hội lưu) | 25 Cung sau đốt sống (lamina) |
| 7 Lỗ dinh dưỡng | 26 Mô mỡ ngoài màng cứng (sau tuỷ/ tạm giác mỡ lưng) |
| 8 Thân đốt sống thắt lưng L4 | 27 Đám rối tĩnh mạch đốt sống sau ngoài |
| 9 Dây chằng dọc trước | 28 Cơ dựng gai (bó ngoài: cơ sườn - chậu - thắt lưng) |
| 10 Tĩnh mạch chậu chung trái | 29 Cơ dựng gai (bó giữa) |
| 11 Tĩnh mạch đốt sống - nền | 30 Cơ dựng gai (bó trong: cơ dài lưng) |
| 12 Tĩnh mạch thắt lưng lên | 31 Dây chằng liên gai |
| 13 Dây chằng dọc sau | 32 Mạc ngực lưng (lớp sau) |
| 14 Túi cùng (túi thắt lưng) | 33 Dây chằng trên gai |
| 15 Phần liên khớp L4 | |
| 16 Hạch gai L3 | |
| 17 Cơ thắt lưng - chậu | |
| 18 Màng cứng tuỷ sống | |
| 19 Khớp đốt sống | |



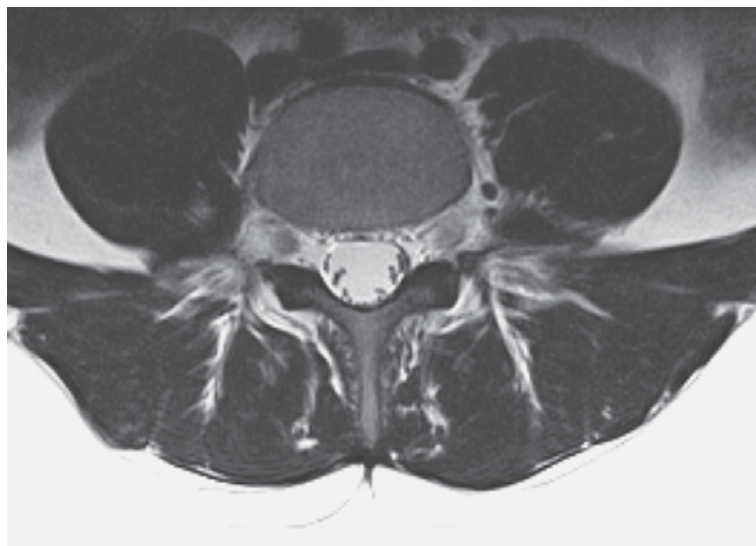

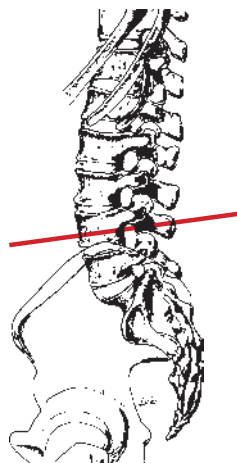

Bụng
Phải Trái
Lưng



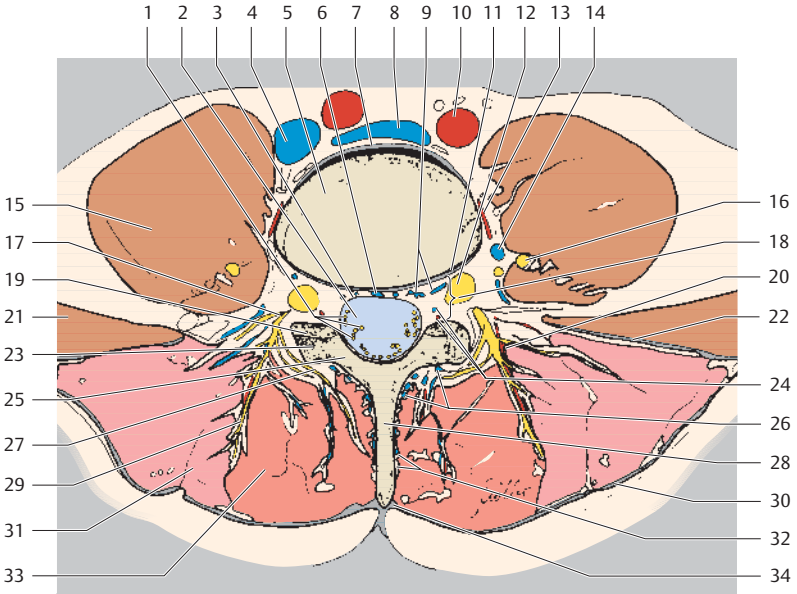

- | | |
|---|---|
| 1 Dây thần kinh | 21 Cơ vuông thắt lưng |
| 2 Túi cùng (túi thắt lưng) | 22 Mạc ngực lưng (lớp trước) |
| 3 Màng cứng tủy sống | 23 Môm khớp dưới |
| 4 Động mạch chậu chung phải | 24 Động mạch và tĩnh mạch rễ tủy |
| 5 Thân đốt sống L4 | 25 Cung đốt sống sau (lamina) |
| 6 Tĩnh mạch đốt sống - nền | 26 Đám rối tĩnh mạch sau ngoài |
| 7 Dây chằng dọc trước | 27 Dây thần kinh tủy (nhánh lưng giữa) |
| 8 Tĩnh mạch chậu chung trái | 28 Môm gai |
| 9 Đám rối tĩnh mạch đốt sống trước trong | 29 Dây thần kinh tủy (nhánh lưng bên) |
| 10 Động mạch chậu chung trái | 30 Mạc ngực lưng (lớp sau) |
| 11 Dây chằng dọc sau | 31 Cột dựng gai (bó ngoài: cơ sườn - thắt lưng - chậu và cơ lưng dài) |
| 12 Hạch gai L4 | 32 Mô mỡ cạnh tủy sống |
| 13 Động mạch đốt sống | 33 Cơ dựng gai (bó giữa: cơ nhiều chân) |
| 14 Động mạch thắt lưng lên | 34 Dây chằng trên gai |
| 15 Cơ thắt lưng - chậu | |
| 16 Hạch gai L3 | |
| 17 Thân kinh tủy (rễ lưng) | |
| 18 Lỗ gian đốt sống | |
| 19 Khớp đốt sống | |
| 20 Động mạch đốt sống (nhánh bì ngoài của nhánh lưng) | |